АНАТОМИЧЕСКИЙ АТЛАС ЧЕЛОВЕЧЕСКОГО ТЕЛА

ПОД РЕДАКЦИЕЙ

ПРОФЕССОРА
Д-РА ФЕРЕНЦ КИШШ
БУДАПЕШТ

ПРОФЕССОРА
Д-РА ЯНОШ СЕНТАГОТАИ
БУДАПЕШТ

ТОМ I

КОСТНАЯ СИСТЕМА · СУСТАВНАЯ СИСТЕМА МЫШЕЧНАЯ СИСТЕМА

СОРОК ВОСЬМОЕ ИЗДАНИЕ

AKADÉMIAI KIADÓ — MEDICINA KÖNYVKIADÓ
ИЗДАТЕЛЬСТВО АКАДЕМИИ НАУК ВЕНГРИИ — ИЗДАТЕЛЬСТВО «МЕДИЦИНА»
БУДАПЕШТ 1973

ПРЕДИСЛОВИЕ
К ПЕРВОМУ РУССКОМУ ИЗДАНИЮ

Изучение анатомии человека невозможно без помощи анатомического атласа. Задача атласа не только помочь студенту-медику разобраться в форме, положении и строении органов, когда студент изучает анатомию в секционном зале или музее. Атлас помогает восстановить в памяти натуральные анатомические препараты. Поэтому атлас служит не только студенту, но и врачу.

Существует много анатомических атласов и среди них такие отличные произведения, как старые атласы Шпальтегольца, Соботта, Раубер—Копша, новые атласы Вурдемана, Вольф-Хайдеггера и других. В нашей стране прекрасные оригинальные атласы созданы проф. В. П. Воробьевым и его учеником проф. Р. Д. Синельниковым. Естественно возникает вопрос, нужны ли новые атласы?

Да, они нужны. Анатомическая наука развивается в соответствии с развитием новых методов исследования и в новых связях с практической медициной, совершенствуется мастерство наблюдения на основе новой техники изучения формы, положения и особенно строения тела человека, изменяются взгляды на то, какие анатомические факты и детали важнее других для патологии человека и клинической медицины. В наше время в науке о строении тела человека все ярче развивается функционально-анатомическое направление, складывается целостное стереоморфологическое понимание конструкции органов, собрано много новых фактов, например, в анатомии вегетативной иннервации, ветвления кровеносных сосудов и нервов внутри органов, проводящих путей спинного и головного мозга. Новые достижения анатомической науки должны находить отражение в написанных по-новому учебниках и атласах.

Анатомический атлас проф. Ф. Кишша и проф. Я. Сентаготаи отражает большой научный и педагогический опыт этих венгерских ученых. Атлас выгодно отличается тем, что, оставаясь на высоком уровне современной науки, он предлагает изучающему анатомию студенту-медику только самое главное. Атлас не перегружен деталями. Он представляет обобщенные, нередко даже полусхематические, но совершенно натуральные анатомические картины. В каждом рисунке разметкой и обозначениями также выделено самое главное, а менее важное опущено.

Особенностью атласа являются многочисленные, по сравнению с другими изданиями этого рода, комплексные топографические изображения кровеносных сосудов и нервов. Весьма полезны пластические трехмерные схемы конструкции органов, например, печени, селезенки, легкого, почек, Кортиева органа и др.

С моей точки зрения, правильно, что рисунки атласа не сопровождаются текстом, кратко излагающим описательную анатомию соответствующей области тела или органа. Атлас не должен и не может заменить учебник, излагающий анатомию как науку о строении тела человека и составляющих его органов и тканей во взаимодействии с их функциями, в процессе происхождения и развития целостного организма.

Исполнение рисунков отличается большой экспрессией в передаче рельефа и пластики анатомических препаратов и хорошим вкусом в подборе соотношений цветов. В исполнении многих рисунков удалось избежать сухости изображения, характерной для многих анатомических атласов, и даже достичь в ряде случаев подлинной живописности.

Следует приветствовать издание атласа Кишша—Сентаготаи, вышедшего ранее на венгерском и немецком языках, на русском и китайском языках. Это способствует укреплению дружественных творческих контактов между учеными-медиками социалистических стран.

Нет сомнения, что этот атлас, наряду с атласами В. П. Воробьева и Р. Д. Синельникова, приобретет большую популярность среди студентов медицинских институтов СССР.

Москва, 23 марта 1959 г.

Заведующий кафедрой анатомии человека
I-го Московского ордена Ленина медицинского института
им. И. М. Сеченова,
чл.-корр. АМН СССР, лауреат Государственной премии
профессор Д. А. ЖДАНОВ

ПРЕДИСЛОВИЕ

Первому изданию нашего атласа предшествовала десятилетняя систематическая подготовительная работа. Рисунки были сделаны подготовленными для этой цели специалистами-графиками с оригинальных препаратов, изготовленных нами. Эта работа была проведена под нашим методическим руководством.

При определении характера и количества рисунков мы исходили из основных практических потребностей анатомического зала и операционного стола. Нашей целью было и то, чтобы рисунки, несмотря на схематичность, необходимую до некоторой степени с дидактической точки зрения, оставались натуральными, потому что только в таком случае ими может руководствоваться студент-медик при практических занятиях в секционном зале и хирург при операциях.

Мы очень рады тому, что советские специалисты, в первую очередь профессор Д. А. Жданов, оценивают наши усилия, тем более, что всемирно известно, что на основании работ Воробьева советская микро-макроскопия достигла такого высокого уровня, который не достигнут нигде в мире. Мы знакомы с учебными музеями при кафедрах анатомии советских институтов, с их ценными препаратами, не имеющими себе равных. Поэтому мы были рады тому, что имели возможность получить для нашего атласа фотографии нескольких препаратов из богатых коллекций кафедр анатомии I-го и II-го Московских медицинских институтов, а также Московского института мозга, за что мы выражаем здесь нашу искреннюю благодарность этим институтам.

Наряду с нашим личным опытом мы опирались также и на ценные традиции и взгляды венгерской макротехники. В этой области венгерскими пионерами прошлого века были профессора Й. Ленхошшек, Г. Михалькович (в Будапеште) и профессор Л. Давида (в Трансильвании), из школ которых вышел целый ряд выдающихся хирургов. Один из авторов (Кишш) — ученик величайшего венгерского морфолога И. Апати. Апати является основоположником научной микротехники, но своей техникой он часто переходил также и в область макро-микроскопии.

В 12-ом издании мы перешли на Парижскую анатомическую номенклатуру (PNA, 1955 г.), принятую всеми обществами анатомов, с видоизменениями, утвержденными на международном конгрессе анатомов в Нью-Йорке (1960 г.).

Мы надеемся, что наш атлас будет способствовать дальнейшему развитию плодотворных связей между советской и венгерской медициной.

АВТОРЫ

OSTEOLOGIA

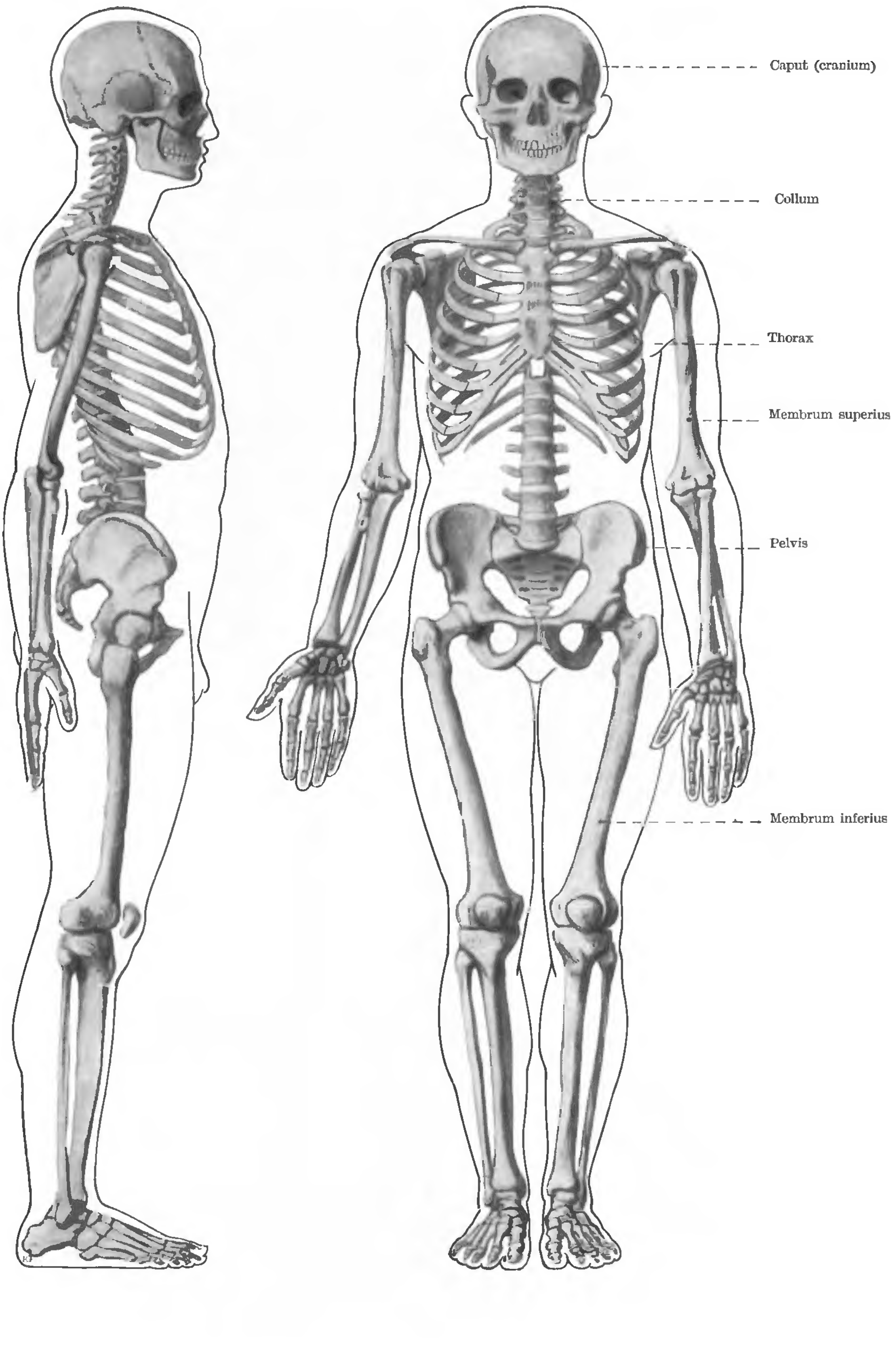

Fig. 1. SKELETON. PARTES CORPORIS

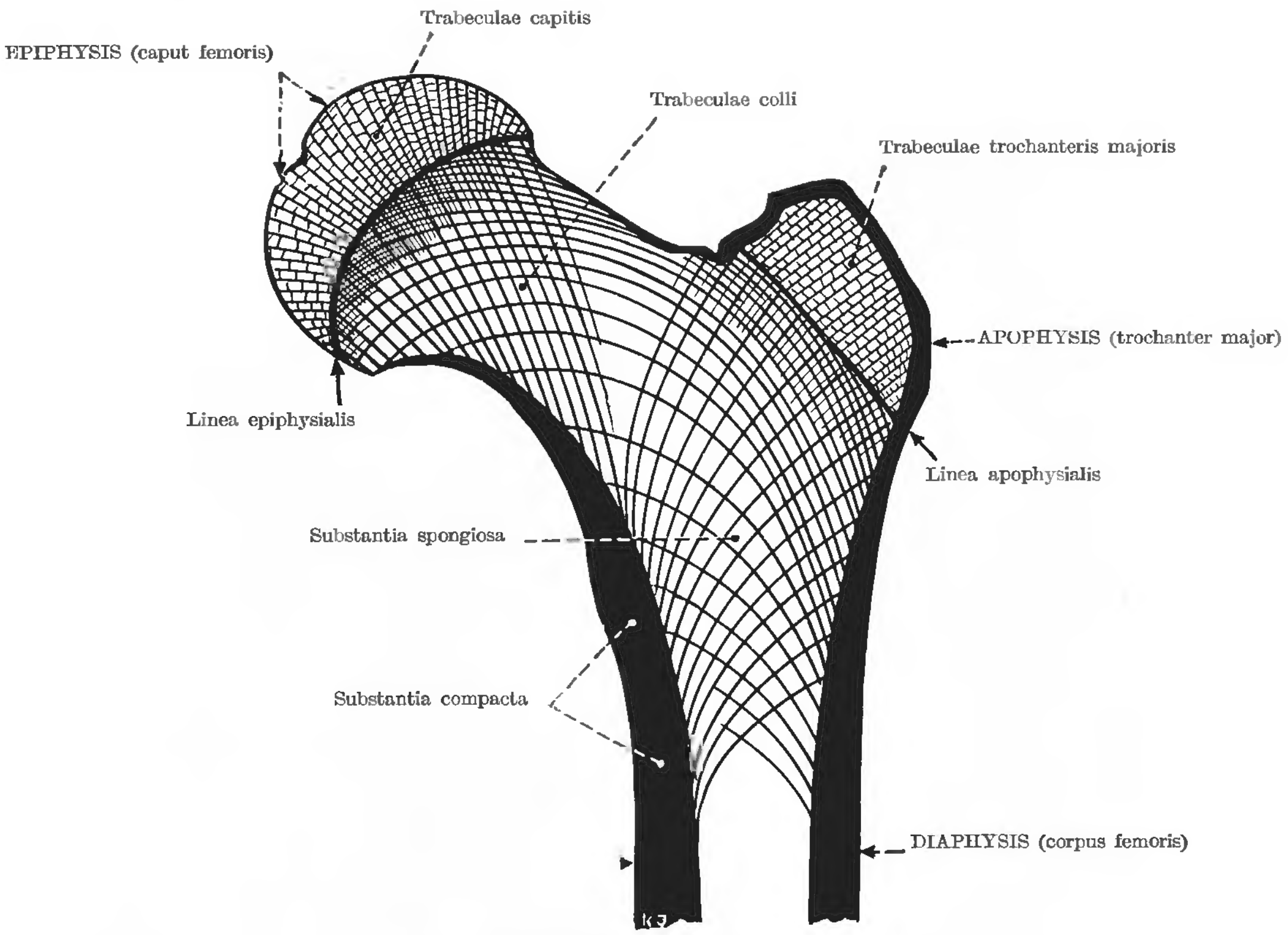

Fig. 2. EPIPHYSIS PROXIMALIS FEMORIS I.
(architectura ossis, sectio frontalis)

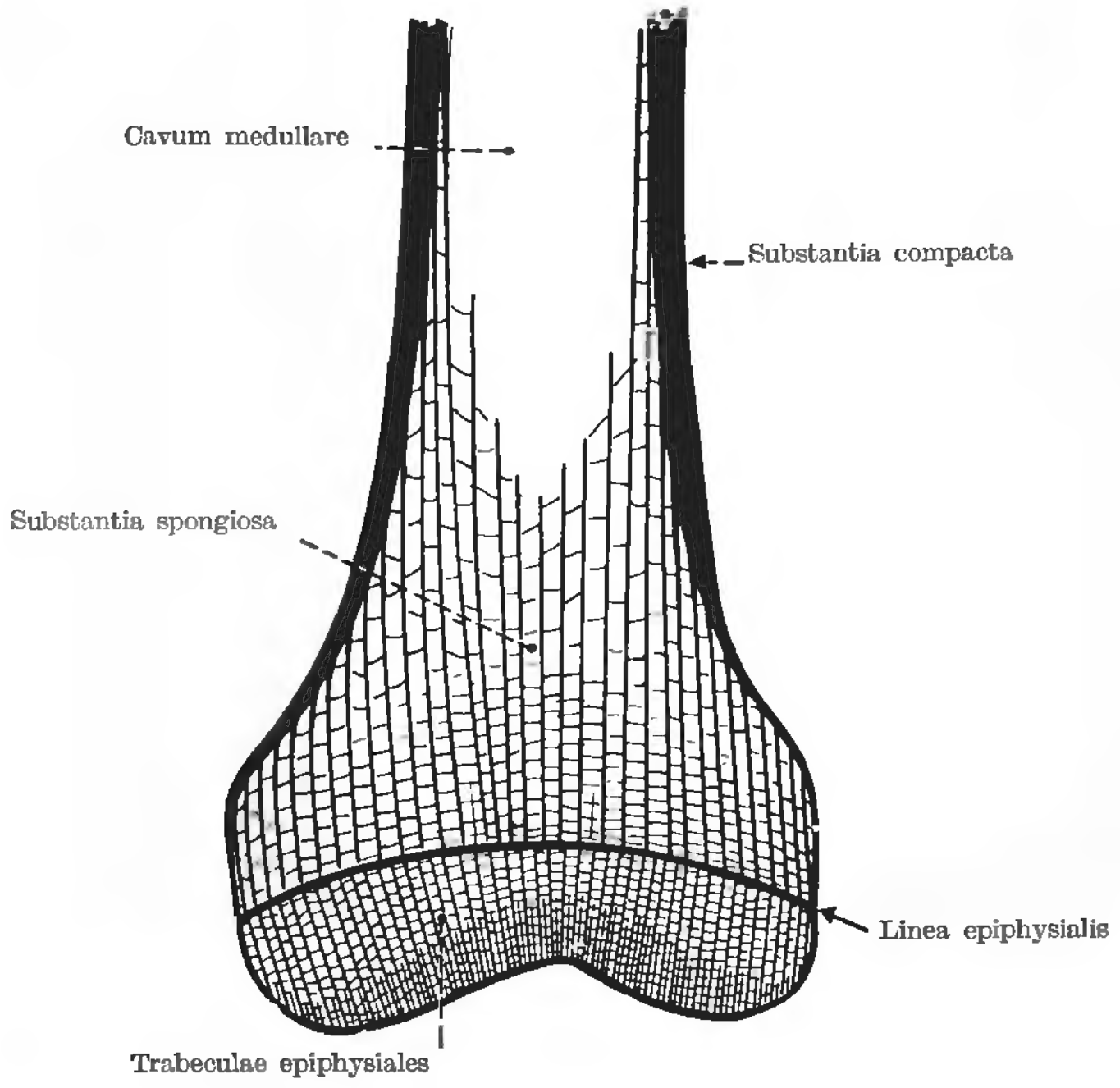

Fig. 3. EPIPHYSIS DISTALIS FEMORIS
(trajectoria)

Fig. 4. EPIPHYSIS PROXIMALIS FEMORIS II.
(trajectoria)

Fig. 5. SECTIO SAGITTALIS CALCANEI

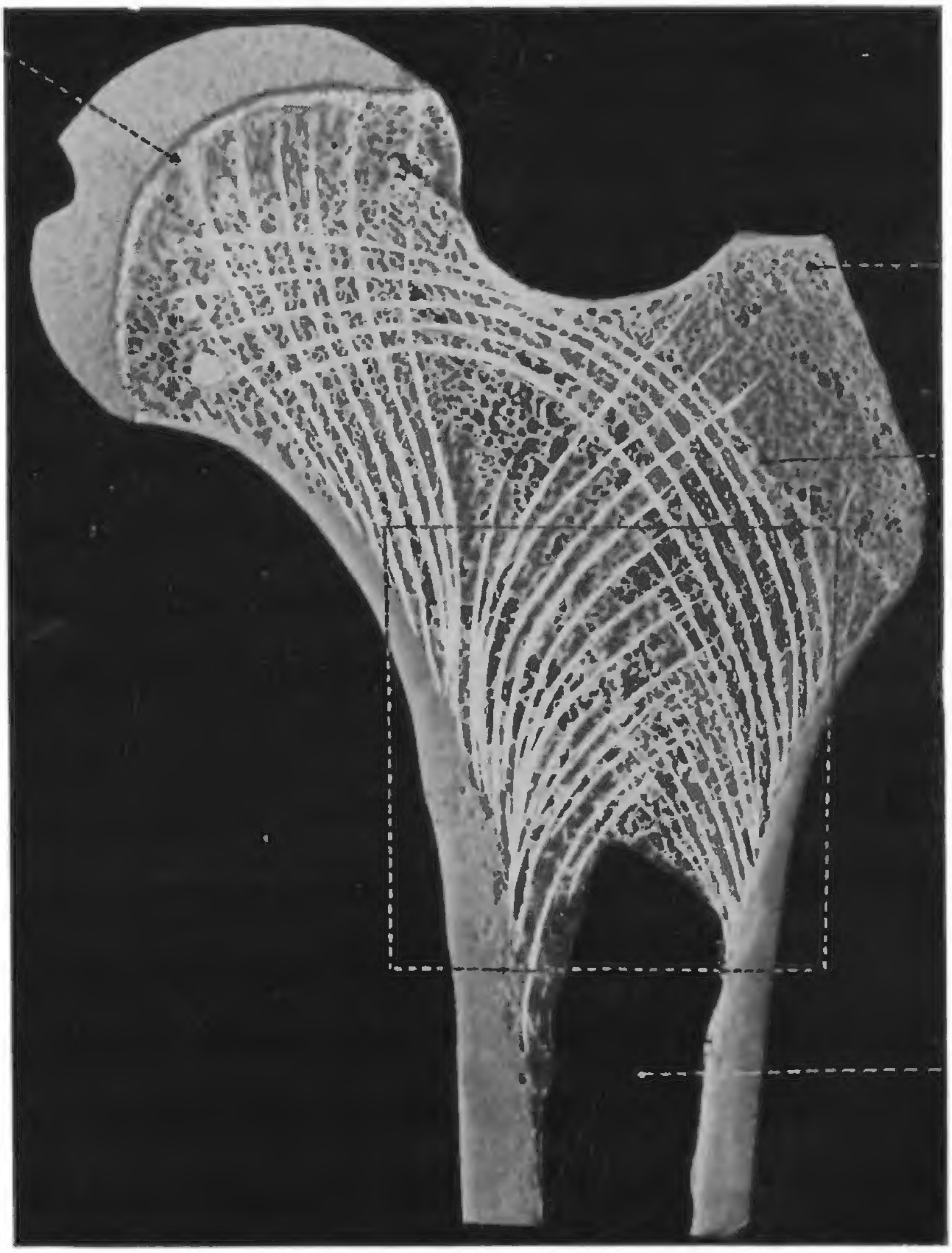

Fig. 6. LINEAE TRAJECTORIALES FEMORIS
(architectura ossis)

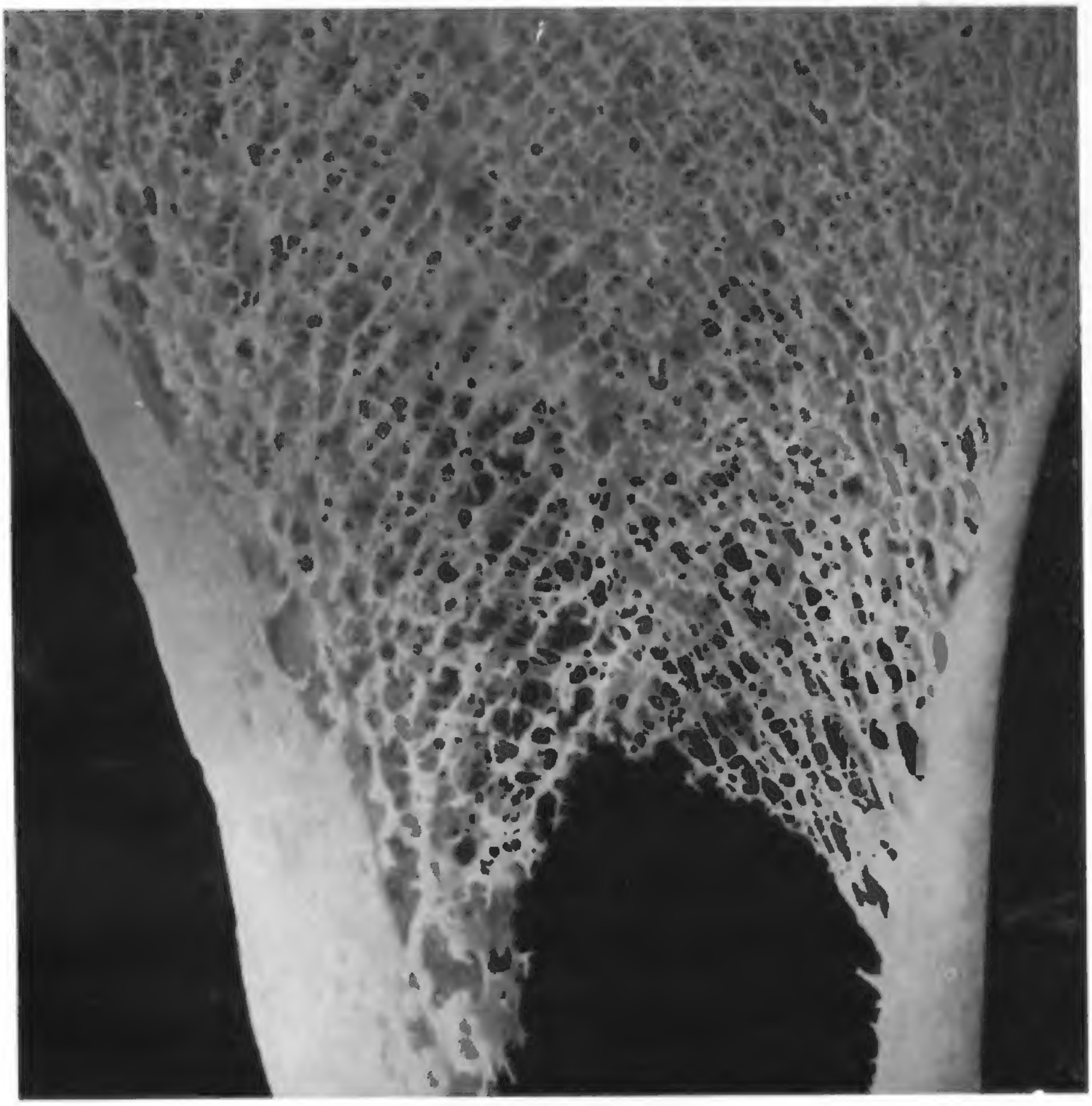

Fig. 7. SUBSTANTIA SPONGIOSA FEMORIS
(architectura ossis)

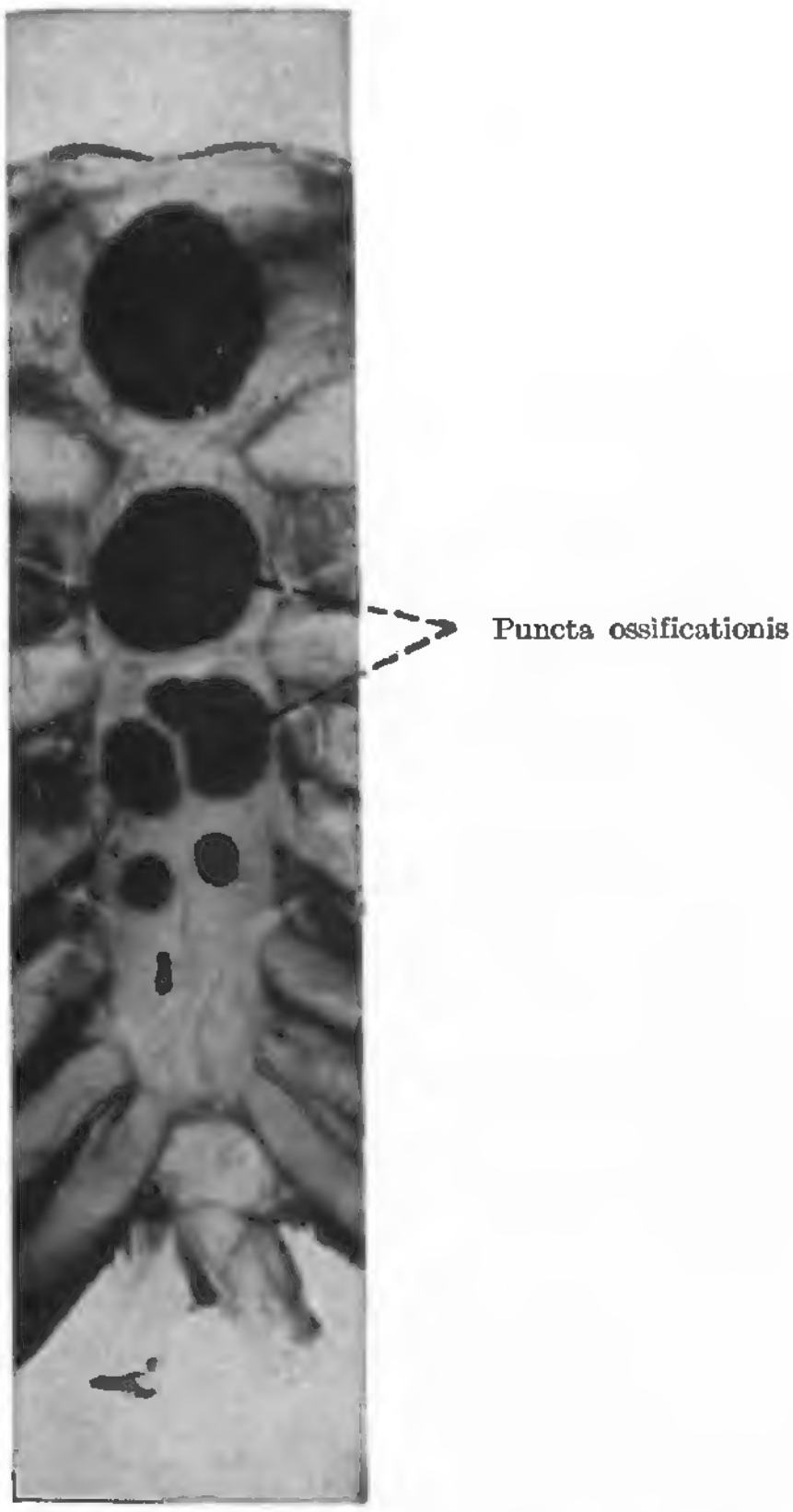

Fig. 8. PUNCTA OSSIFICATIONIS STERNI
(neonatus)

Fig. 9.
PUNCTA OSSIFICATIONIS FEMORIS
(neonatus)

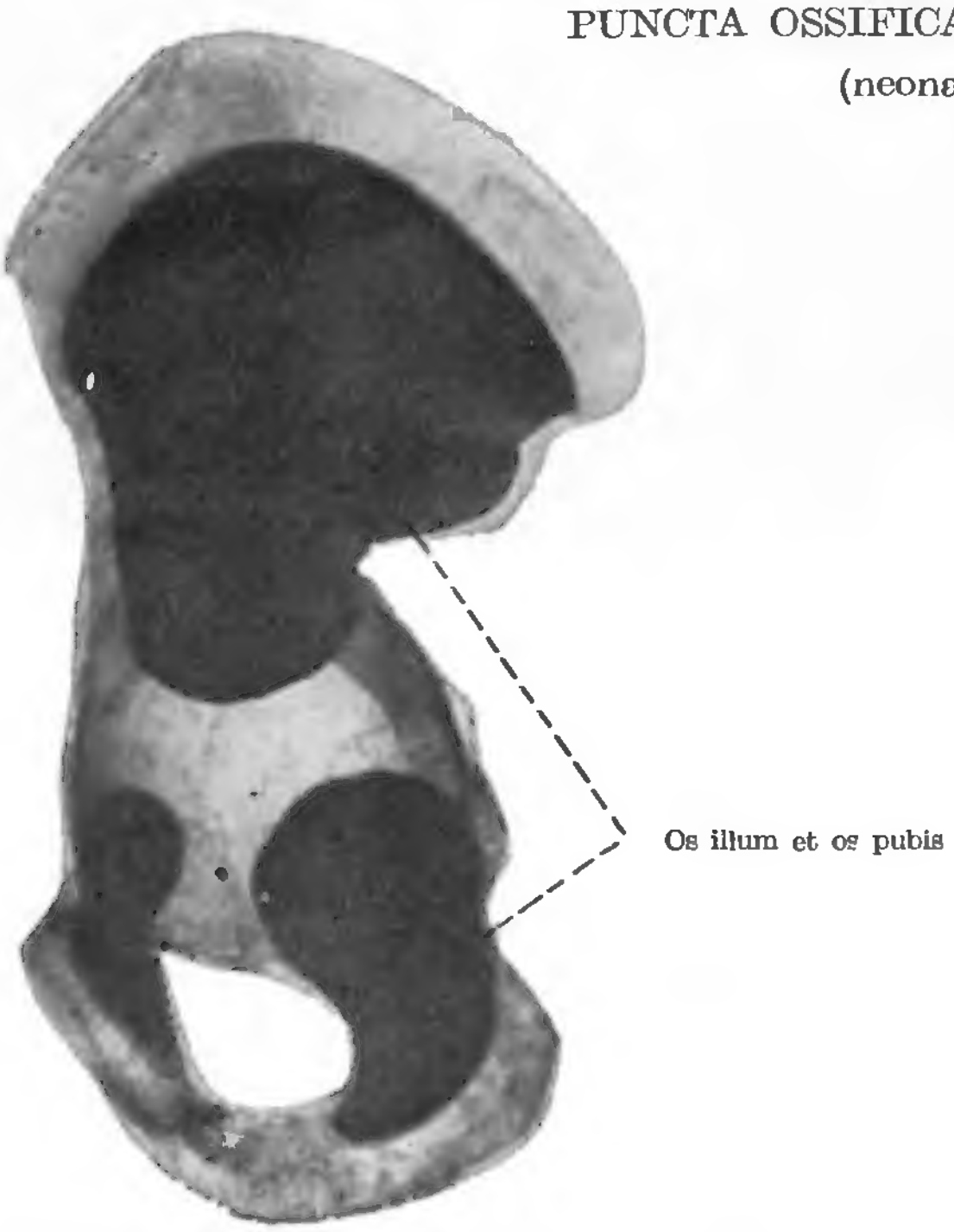

Fig. 10. PUNCTA OSSIFICATIONIS OSSIS COXAE
(neonatus)

Fig. 11. PUNCTA OSSIFICATIONIS OSSIUM MANUS
(neonatus)

Fig. 12. PUNCTA OSSIFICATIONIS OSSIUM PEDIS
(neonatus)

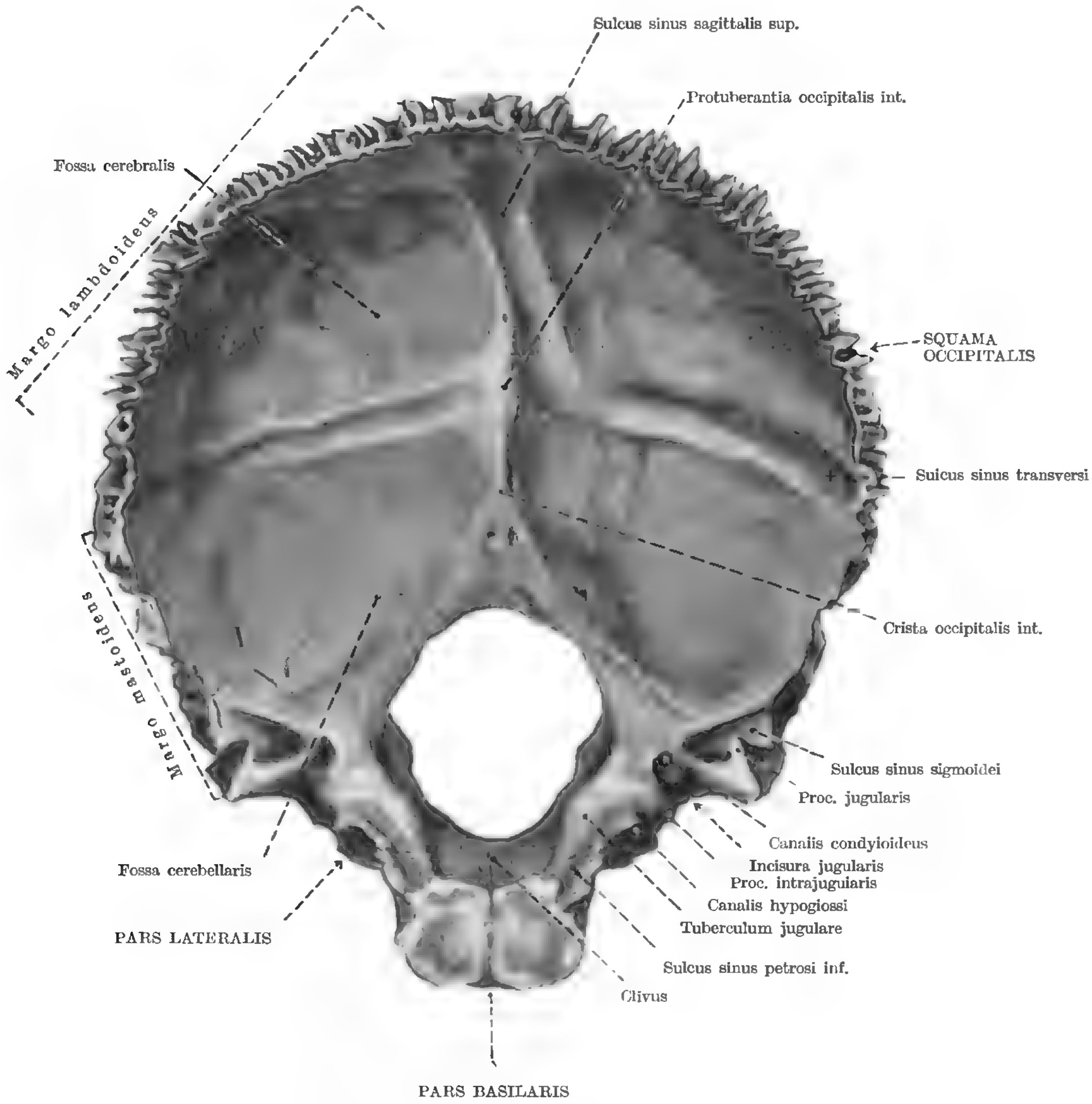

Fig. 13. OS OCCIPITALE I.
(facies interna)

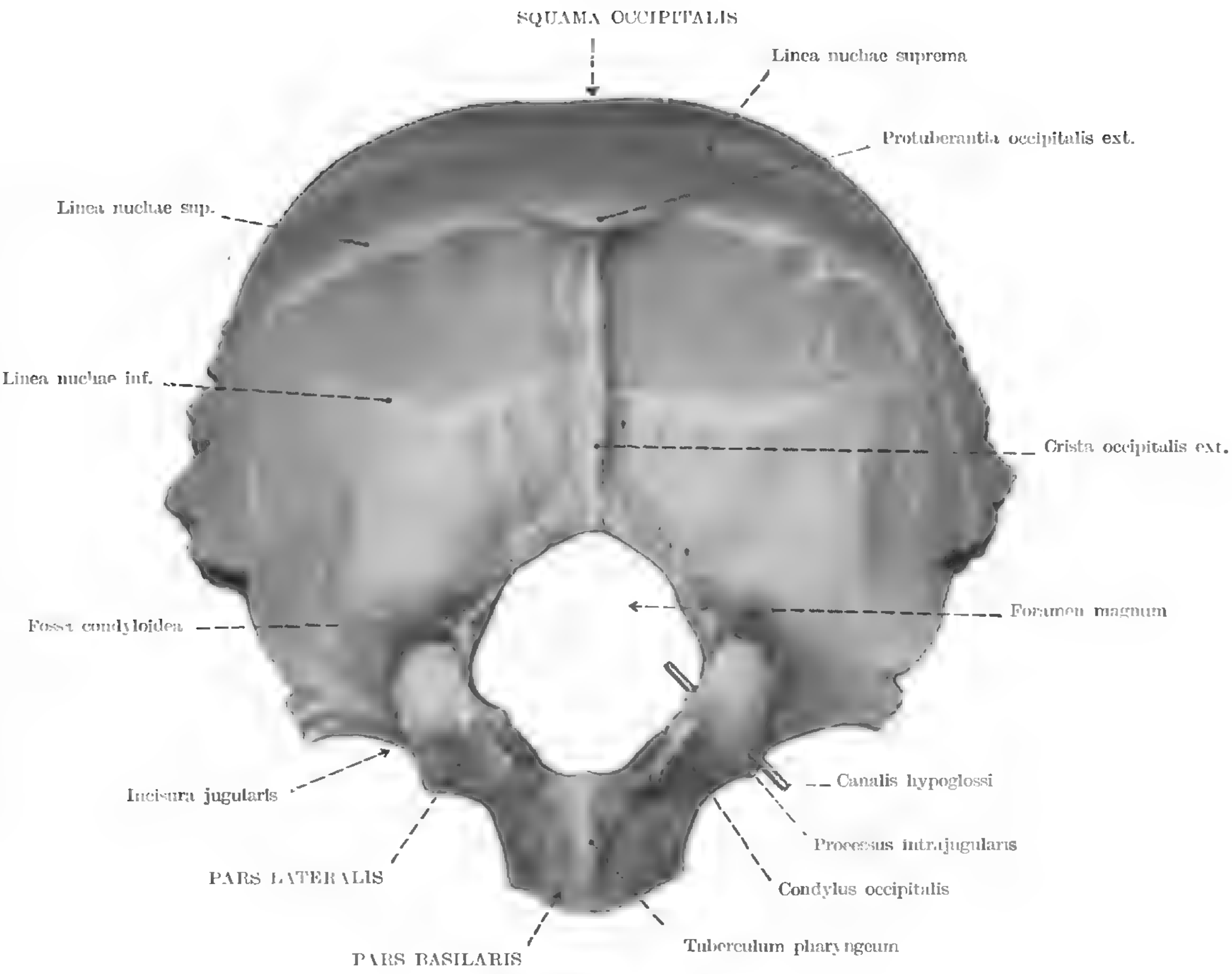

Fig. 14. OS OCCIPITALE II.
(facies externa)

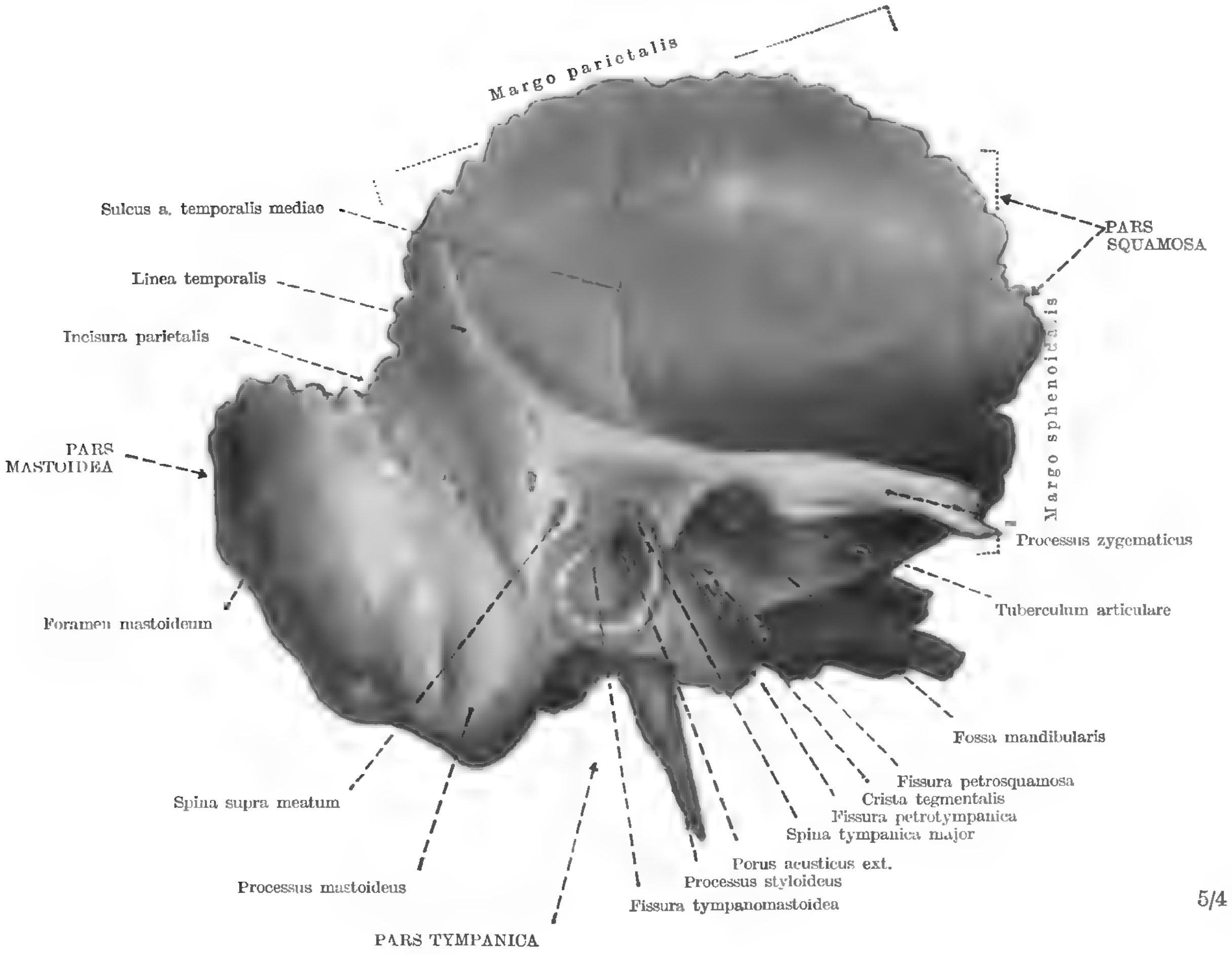

Fig. 15. OS TEMPORALE I.
(aspectus lateralis)

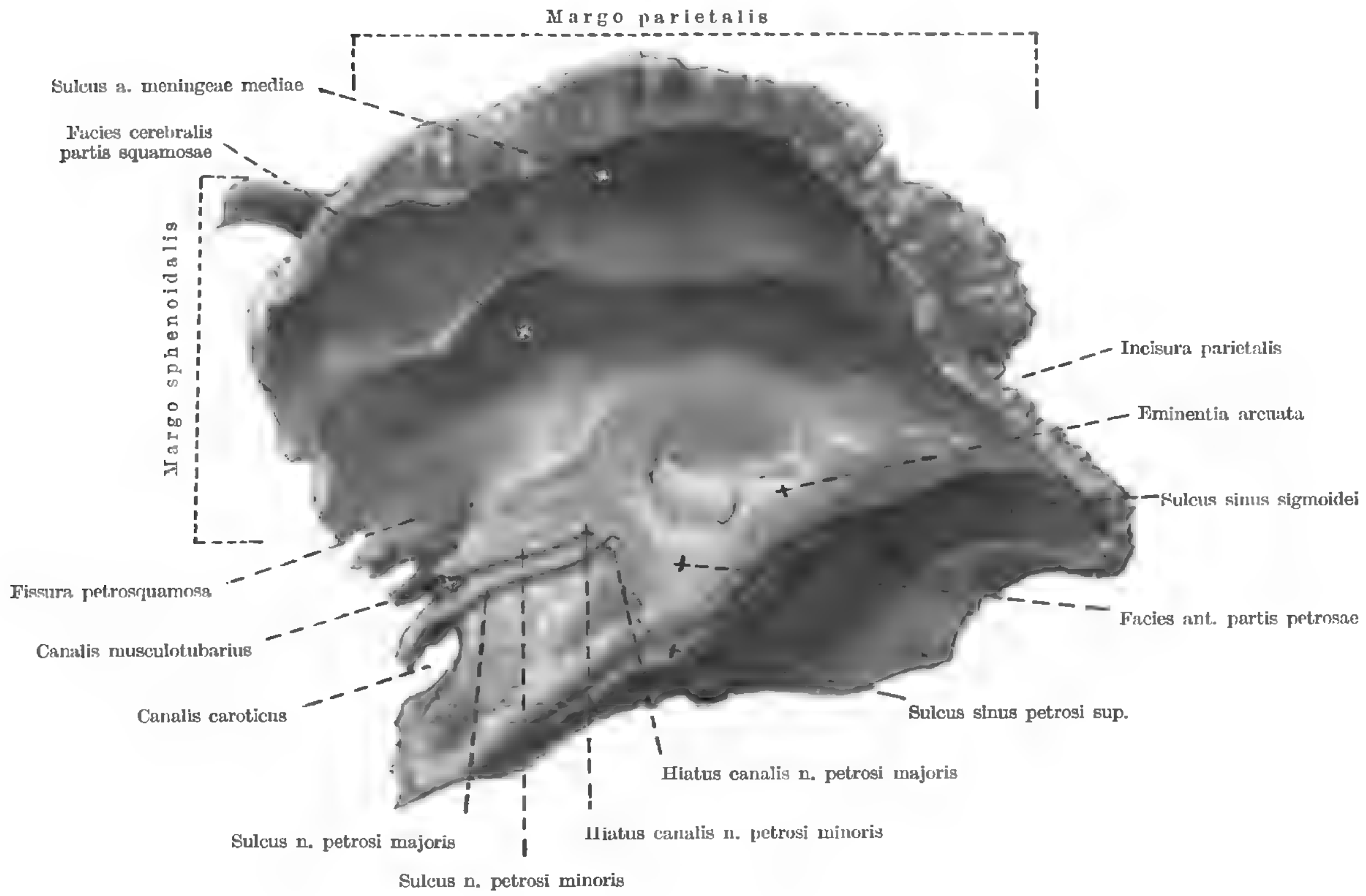

5/4

Fig. 16. OS TEMPORALE II.
(aspectus superior)

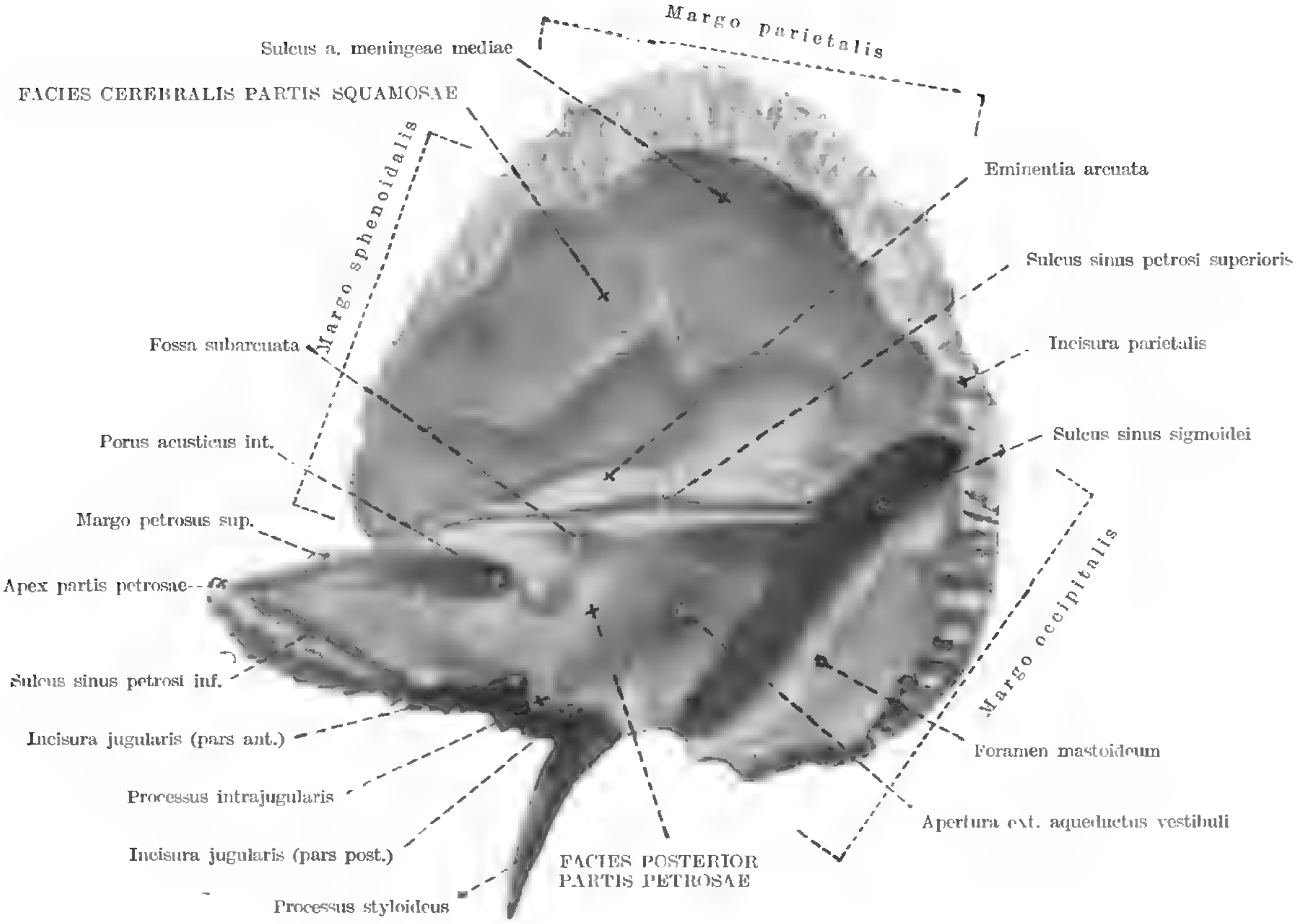

5/4

Fig. 17. OS TEMPORALE III.
(aspectus postero-medialis)

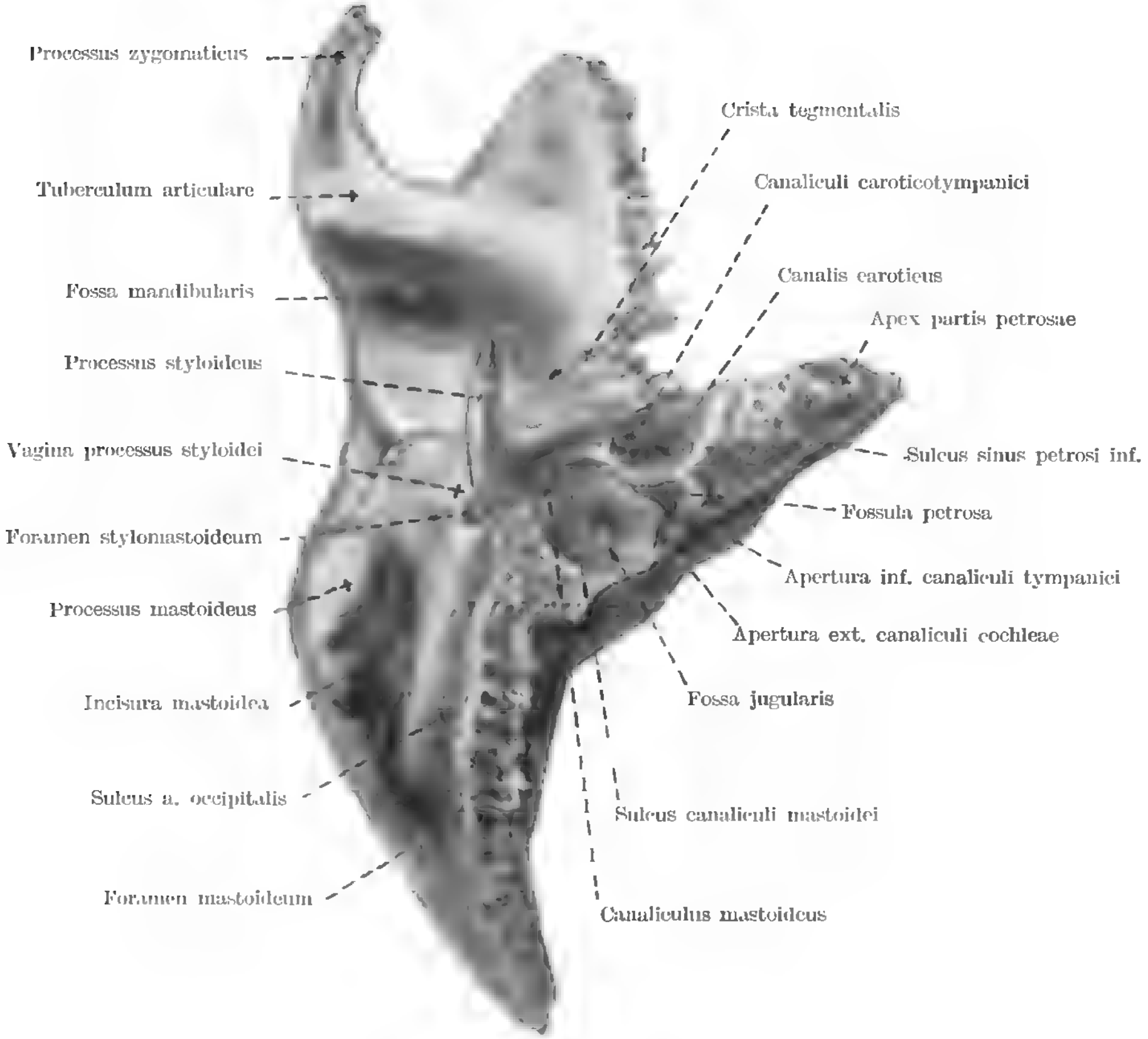

5/4

Fig. 18. OS TEMPORALE IV.
(facies inferior partis petrosae, aspectus inferior)

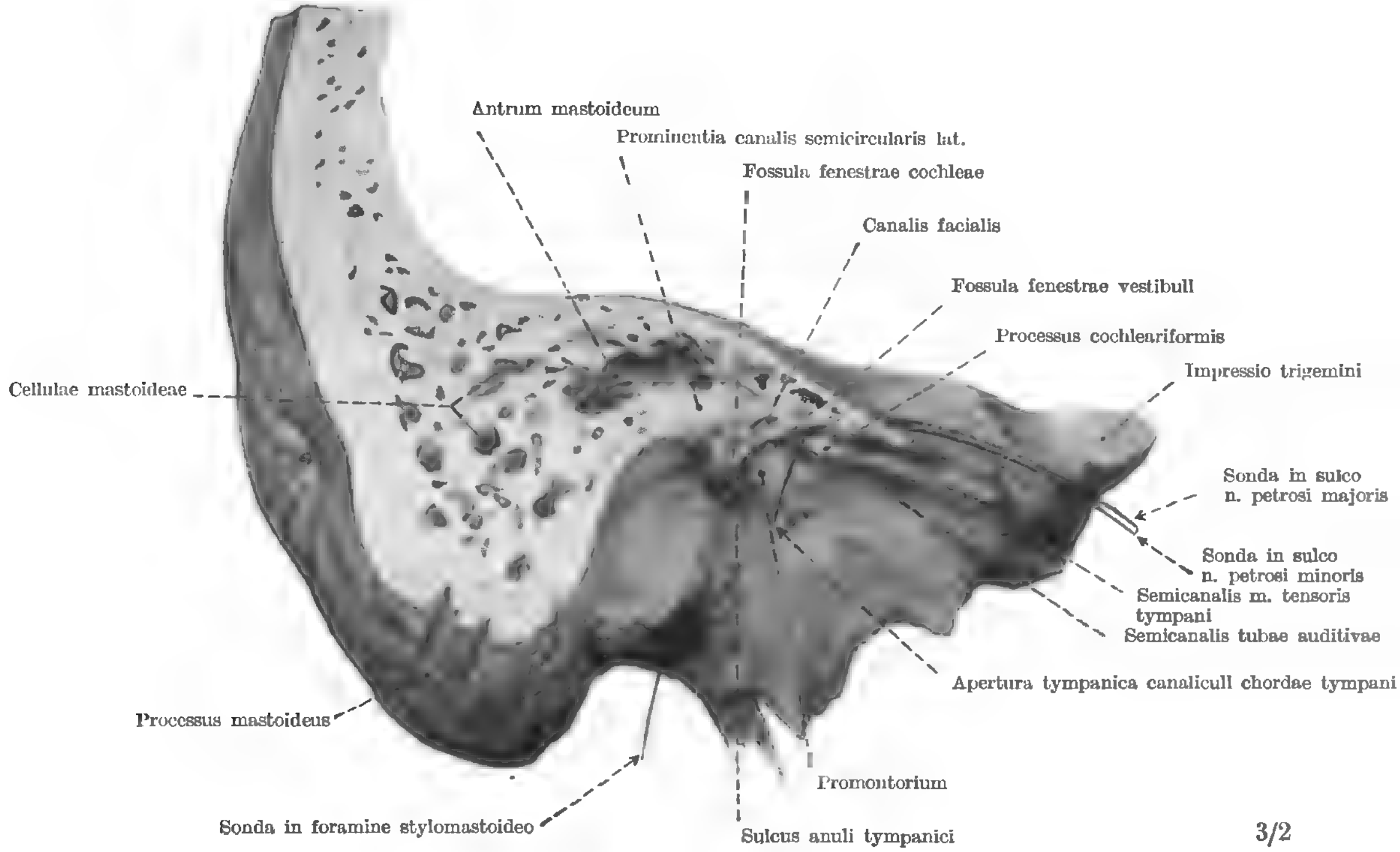

Fig. 19. OS TEMPORALE V.
(cavum tympani, sectio obliqua)

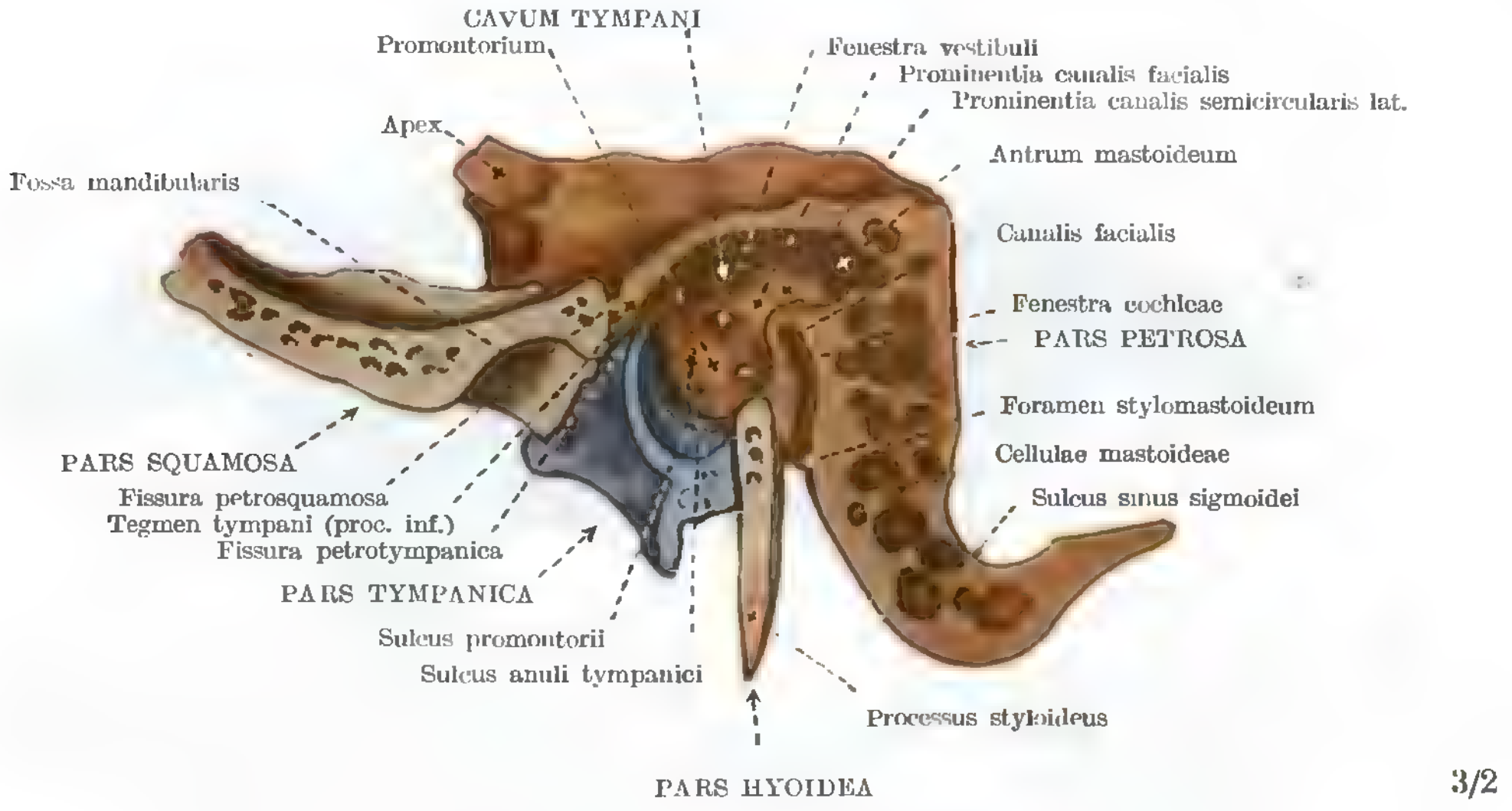

Fig. 20. OS TEMPORALE VI.
(partes, cavum tympani, sectio sagittalis, l. sin.)

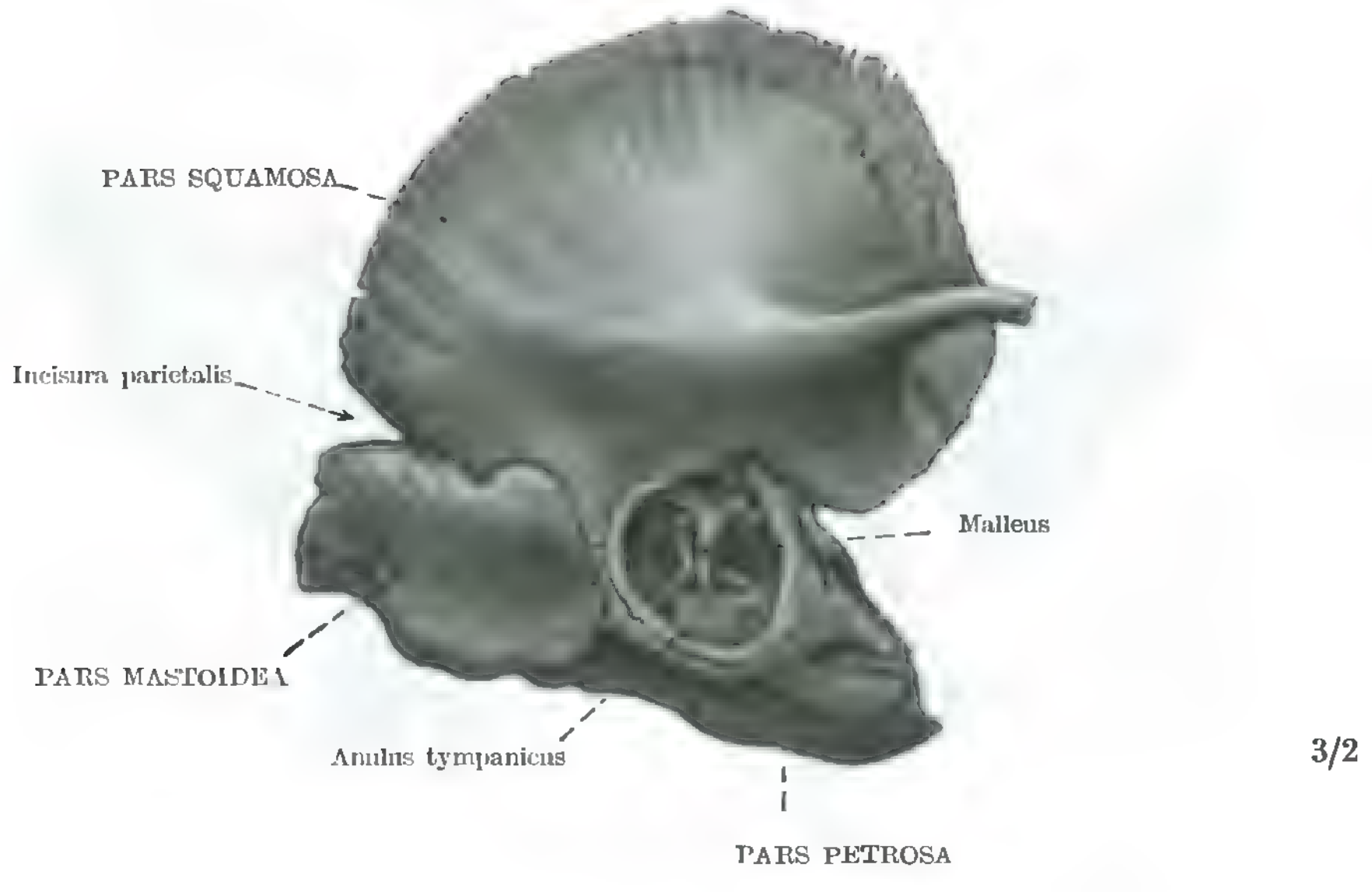

Fig. 21. OS TEMPORALE NEONATI

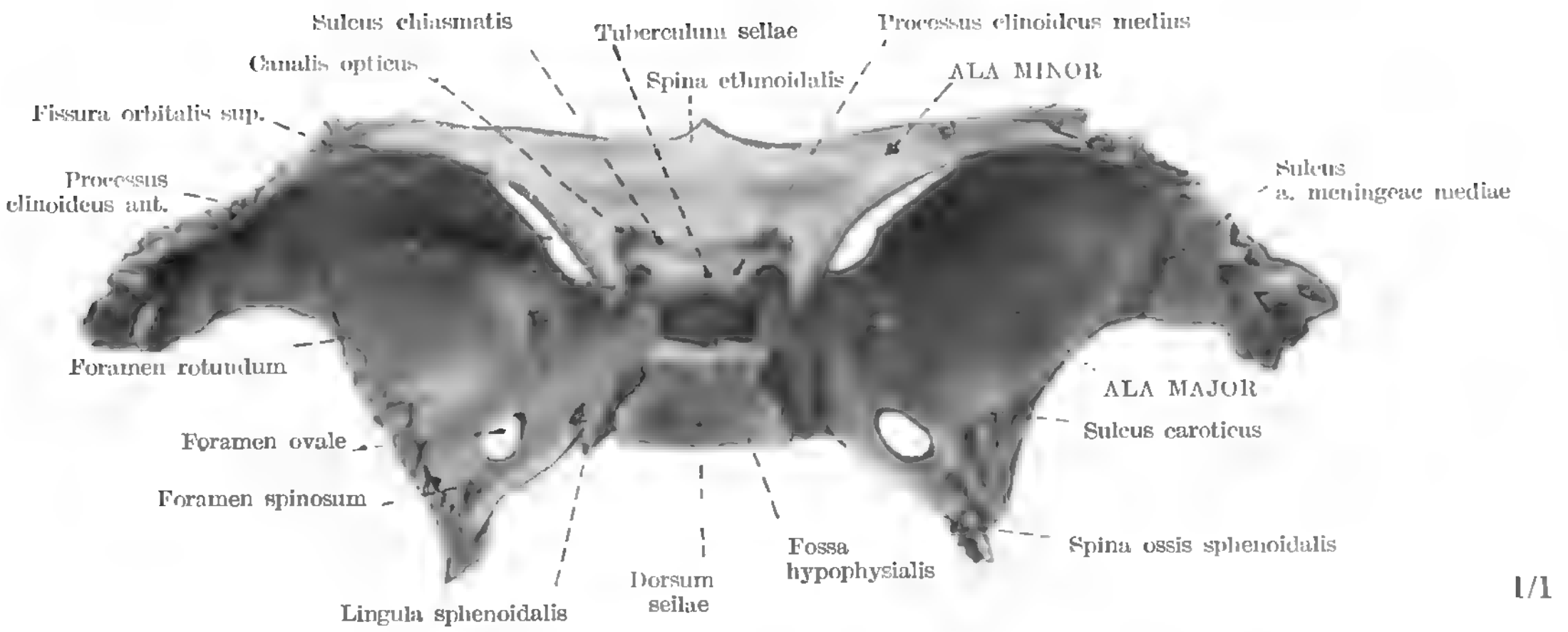

Fig. 22. OS SPHENOIDALE I.
(aspectus superior)

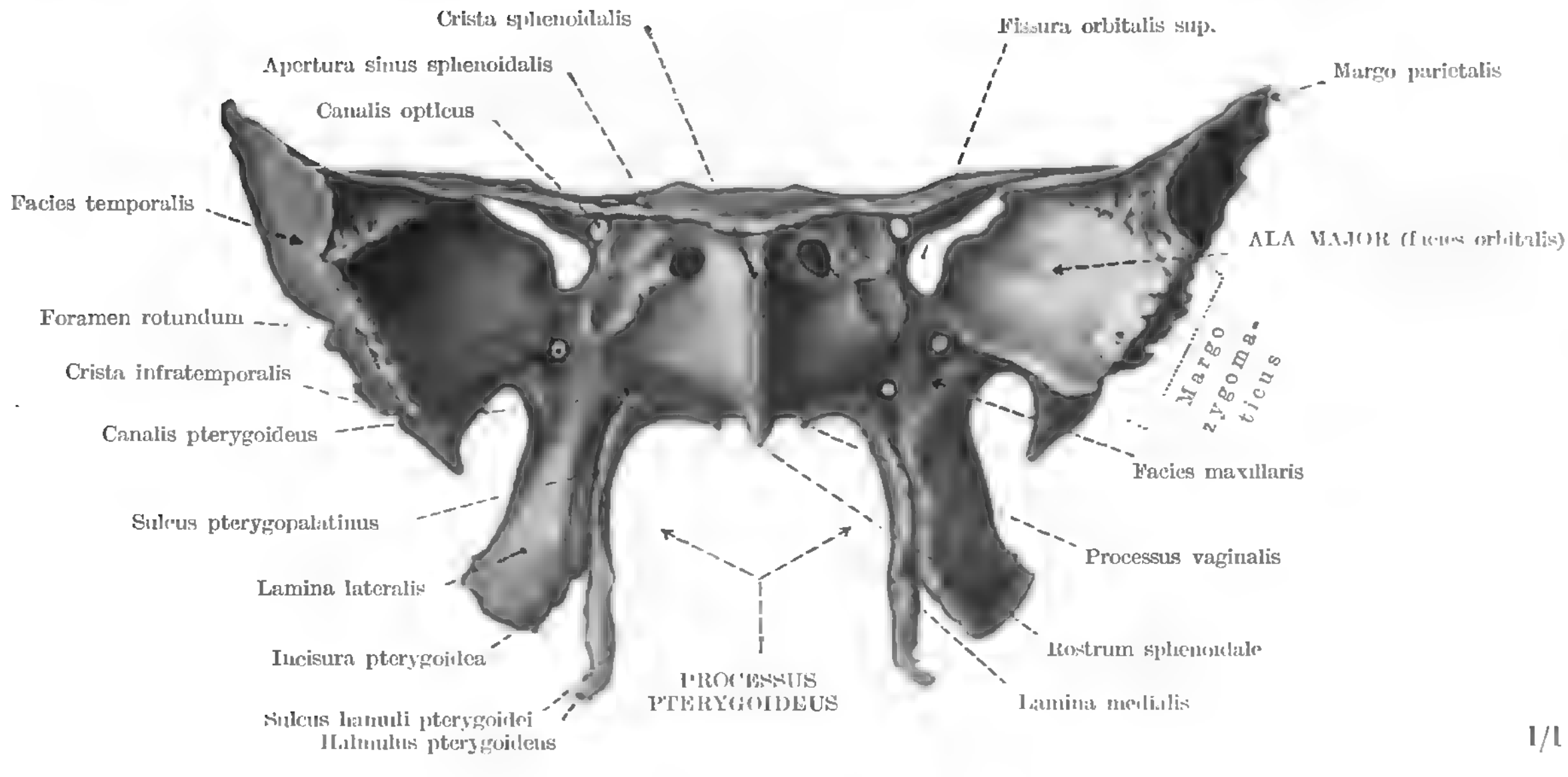

Fig. 23. OS SPHENOIDALE II.
(aspectus anterior)

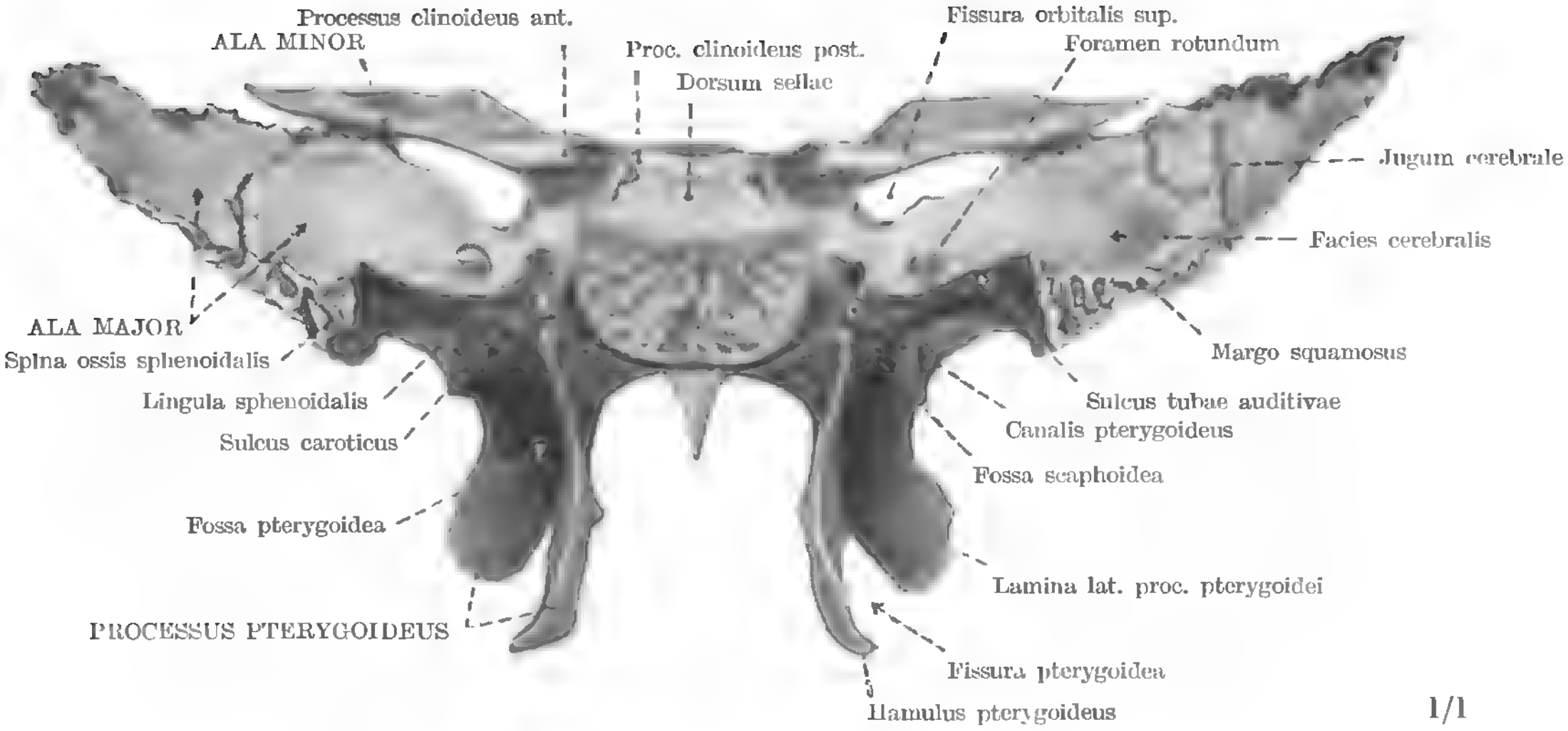

Fig. 24. OS SPHENOIDALE III.
(aspectus superior)

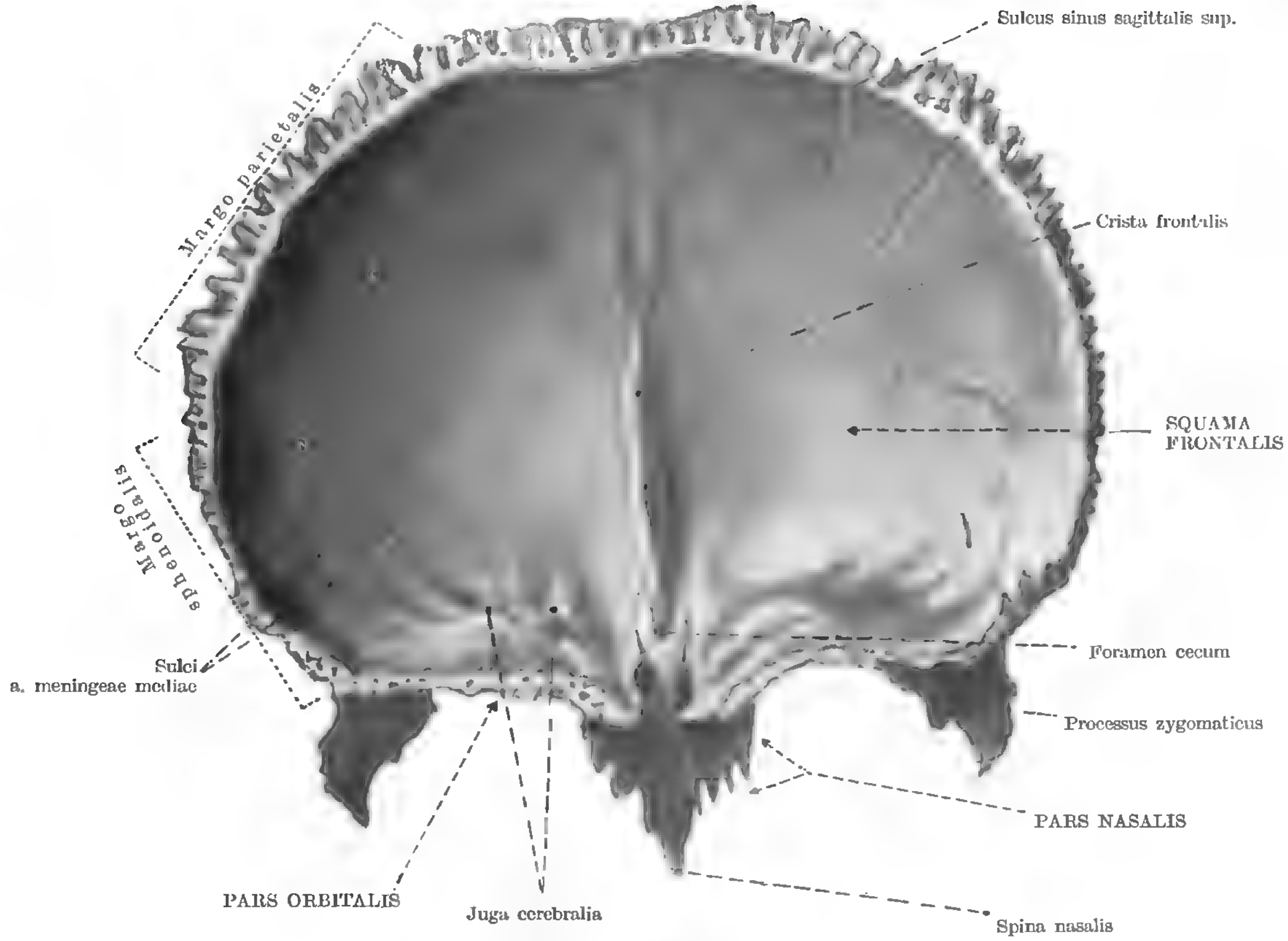

Fig. 25. OS FRONTALE I.
(aspectus posterior)

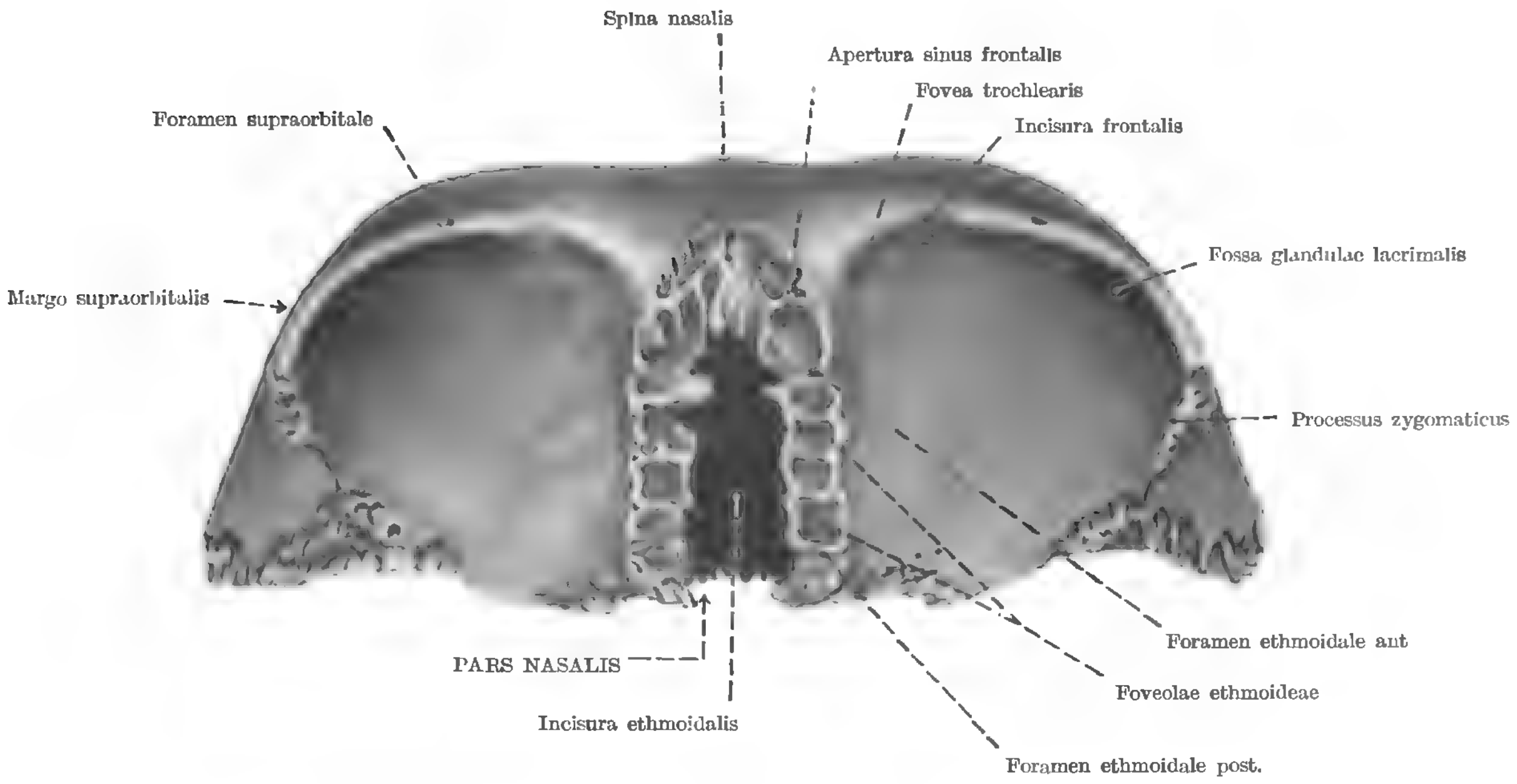

Fig. 26. OS FRONTALE II.
(aspectus inferior)

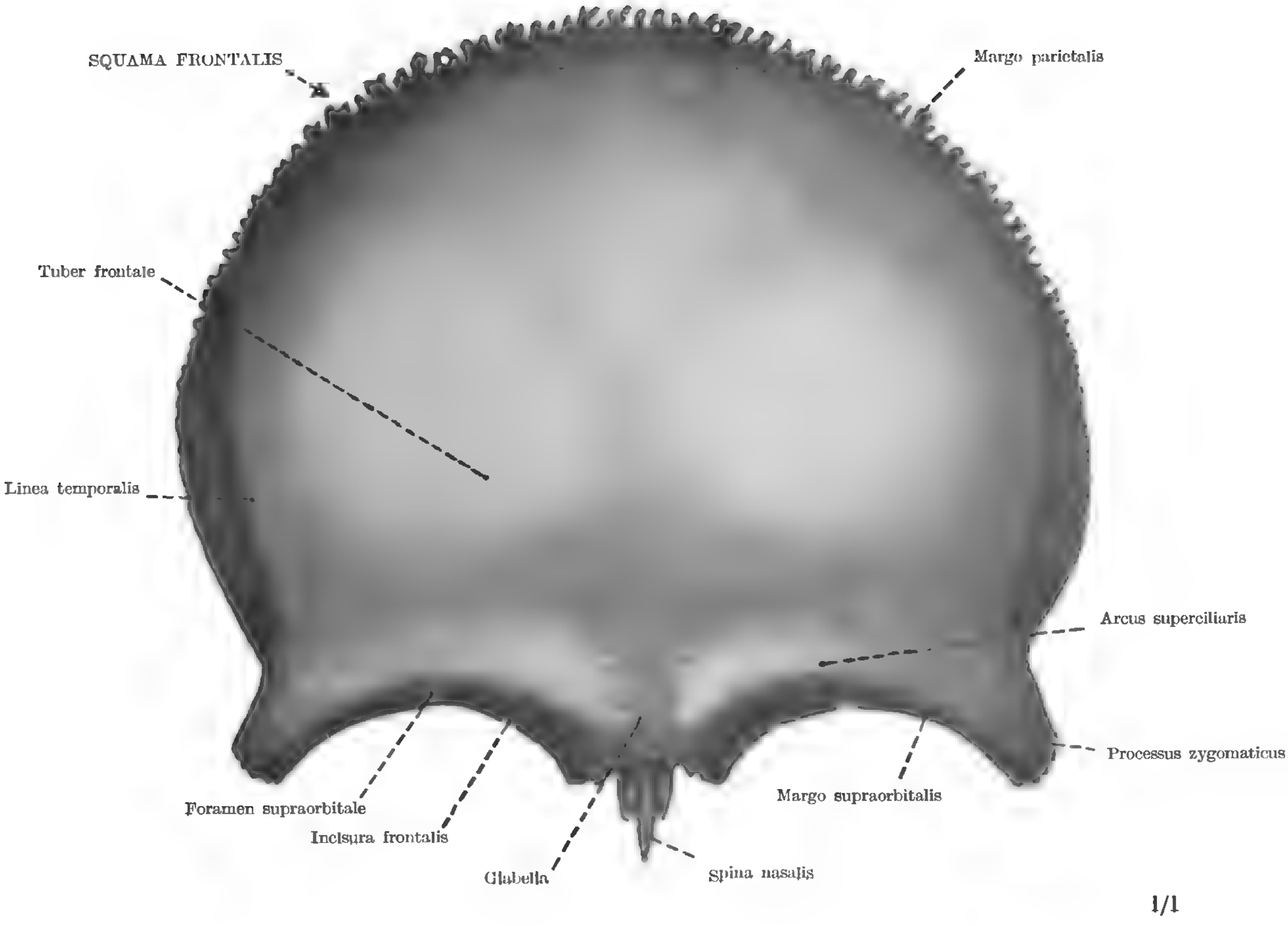

Fig. 27. OS FRONTALE III.
(aspectus anterior)

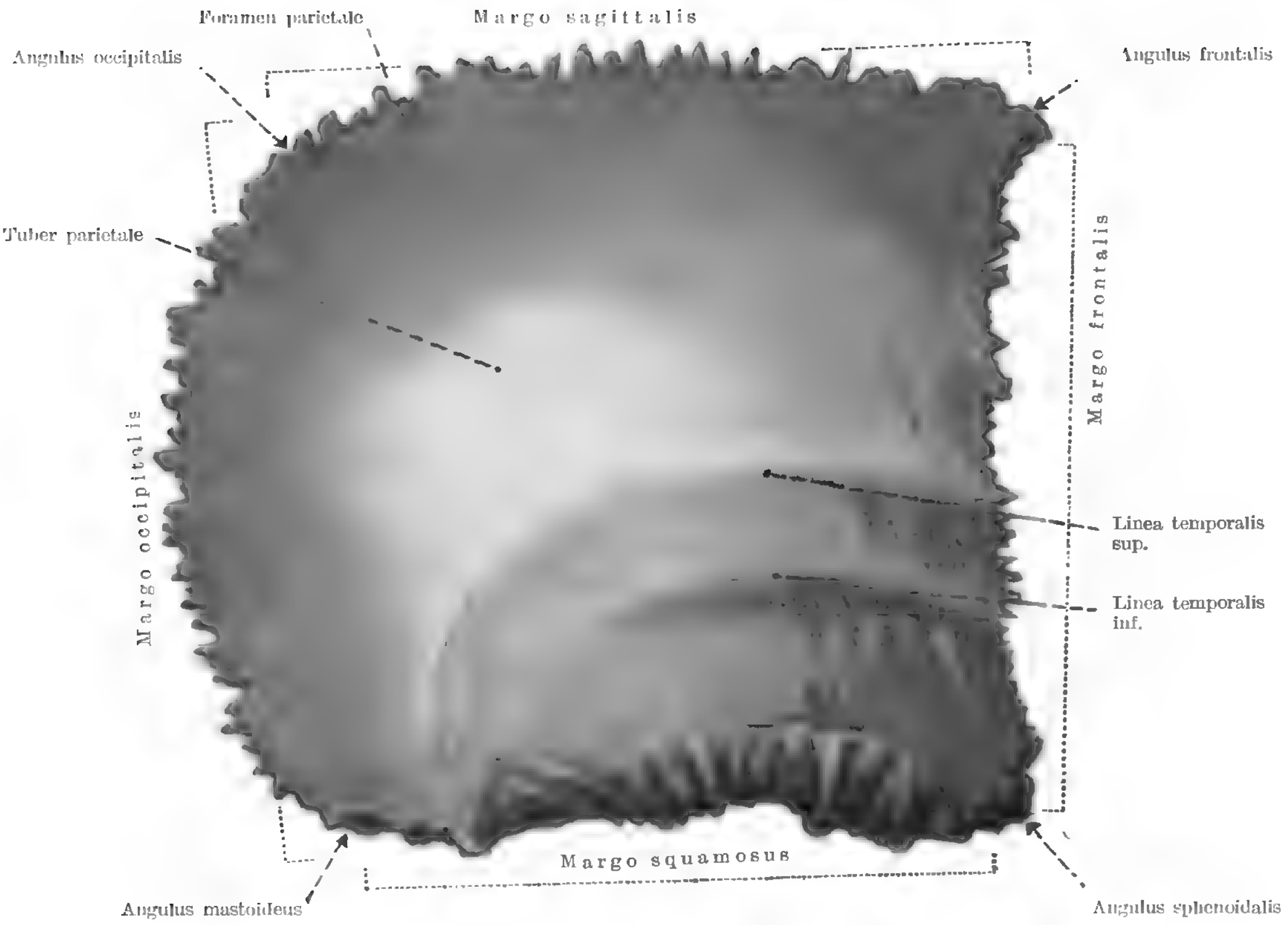

1/1

Fig. 28. OS PARIETALE I.
(facies externa)

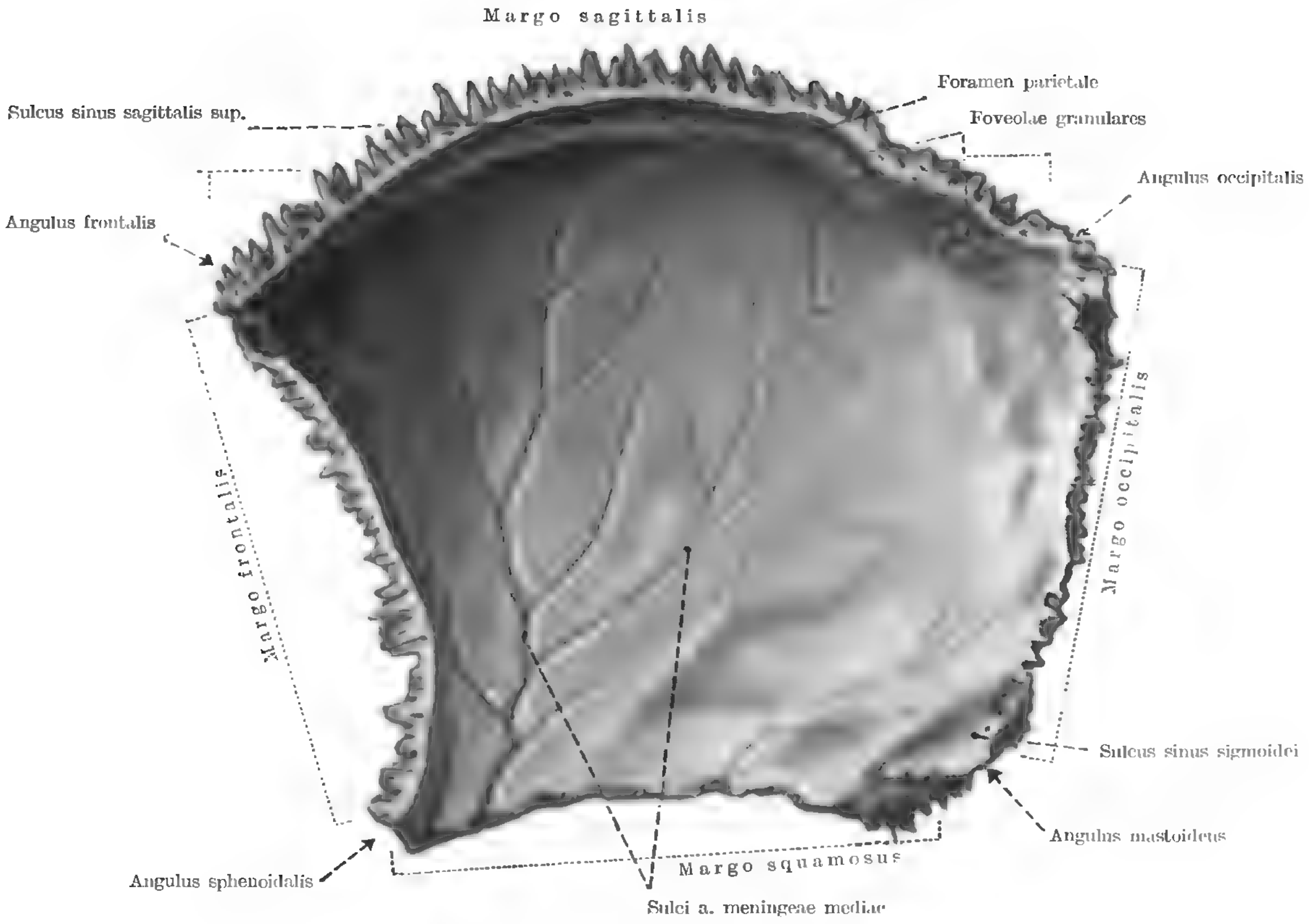

Fig. 29. OS PARIETALE II.
(facies interna)

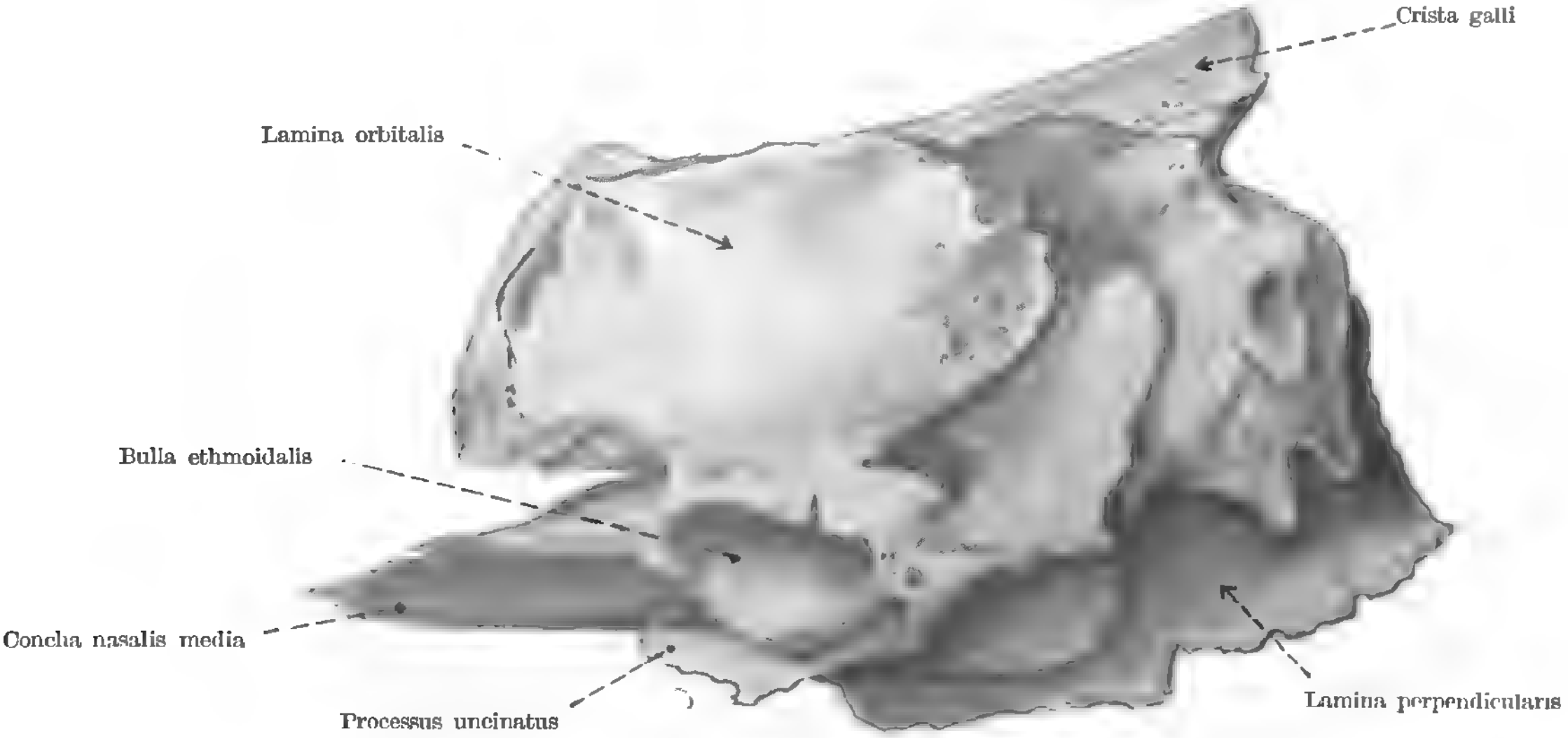

3/1

Fig. 30. OS ETHMOIDALE I.
(aspectus lateralis)

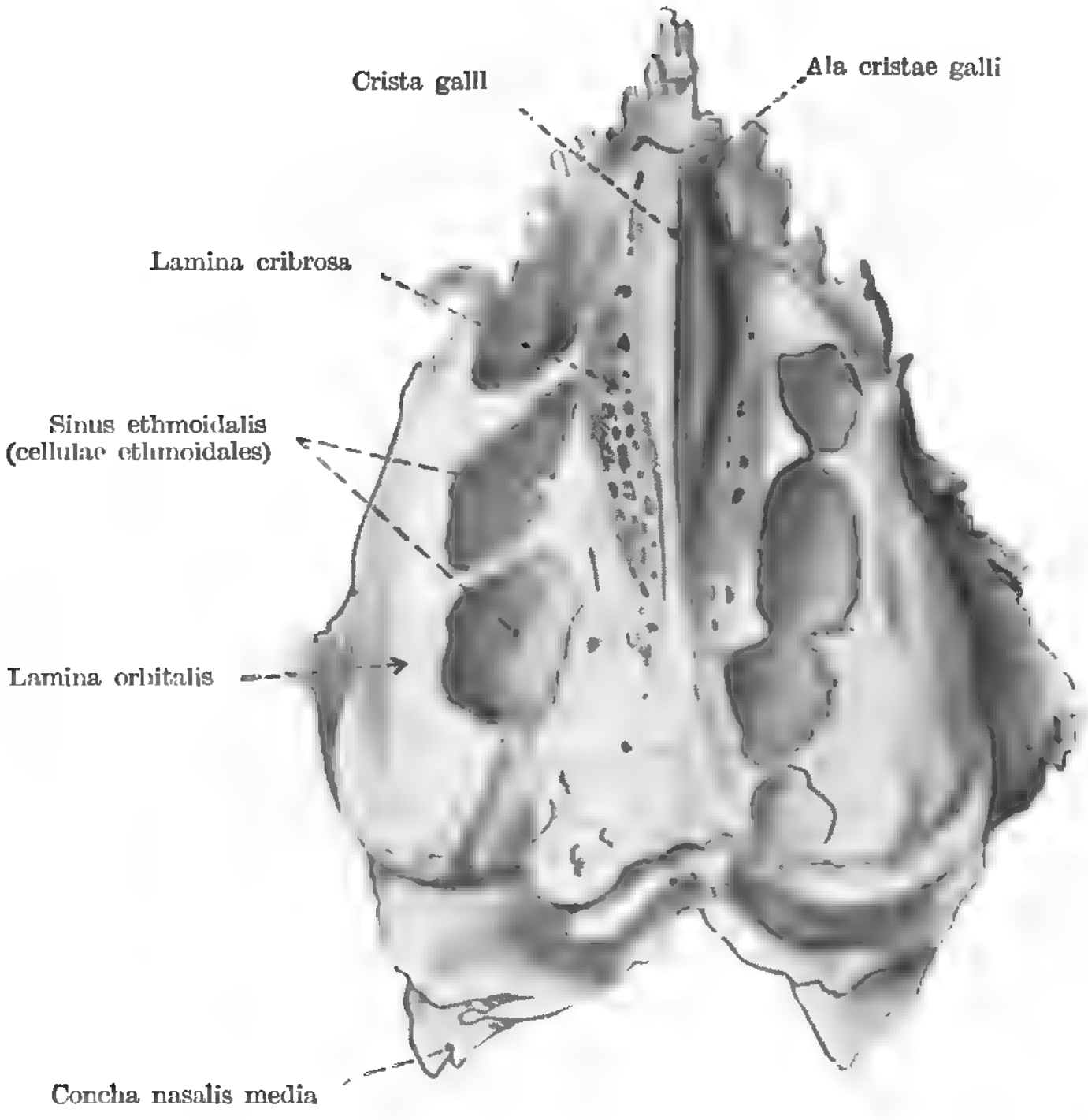

3/1

Fig. 31. OS ETHMOIDALE II.
(aspectus superior)

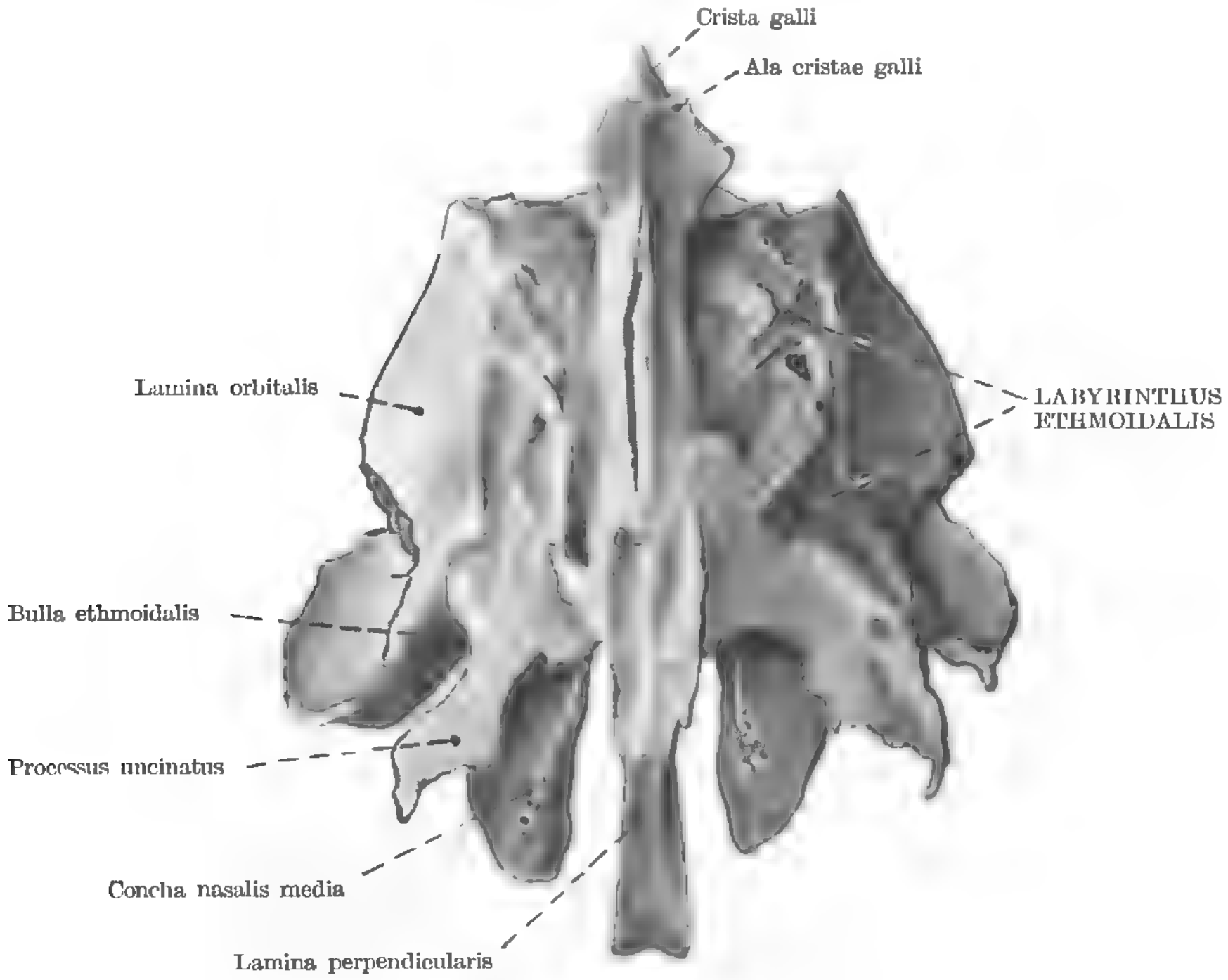

3/1

Fig. 32. OS ETHMOIDALE III.
(aspectus antero-inferior)

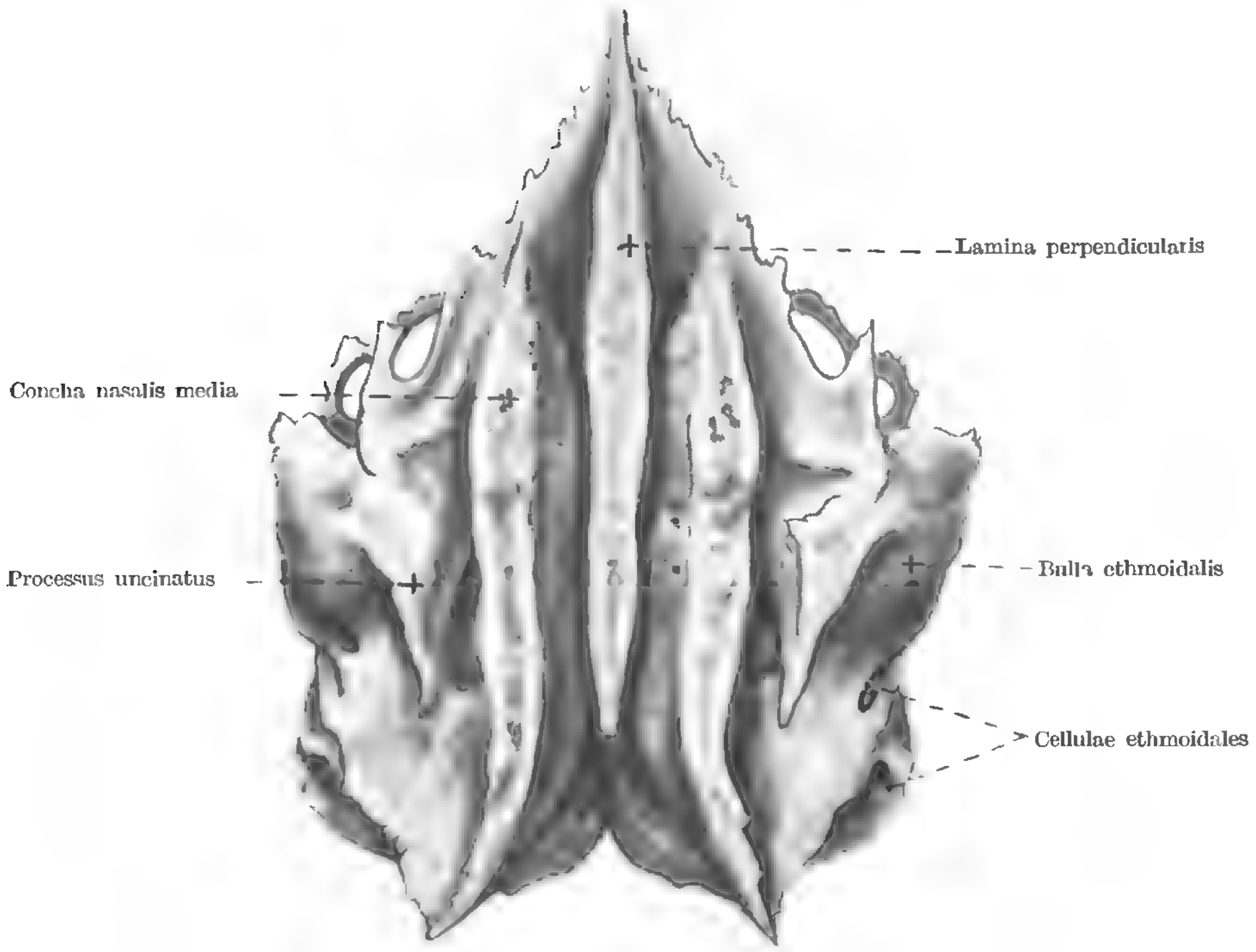

3/1

Fig. 33. OS ETHMOIDALE IV.
(aspectus inferior)

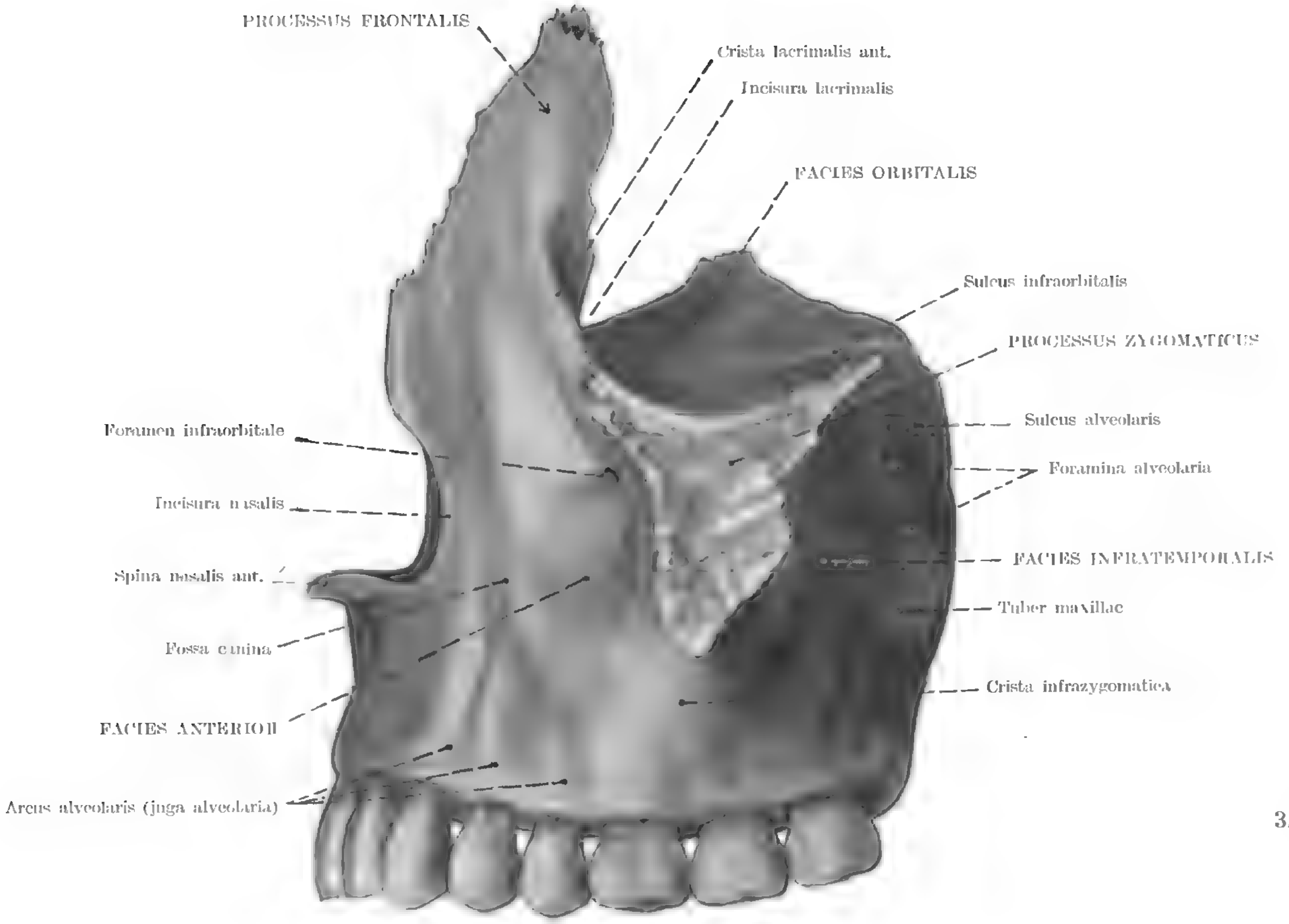

Fig. 34. MAXILLA I.
(facies anterior, infratemporalis et orbitalis, l. sin.)

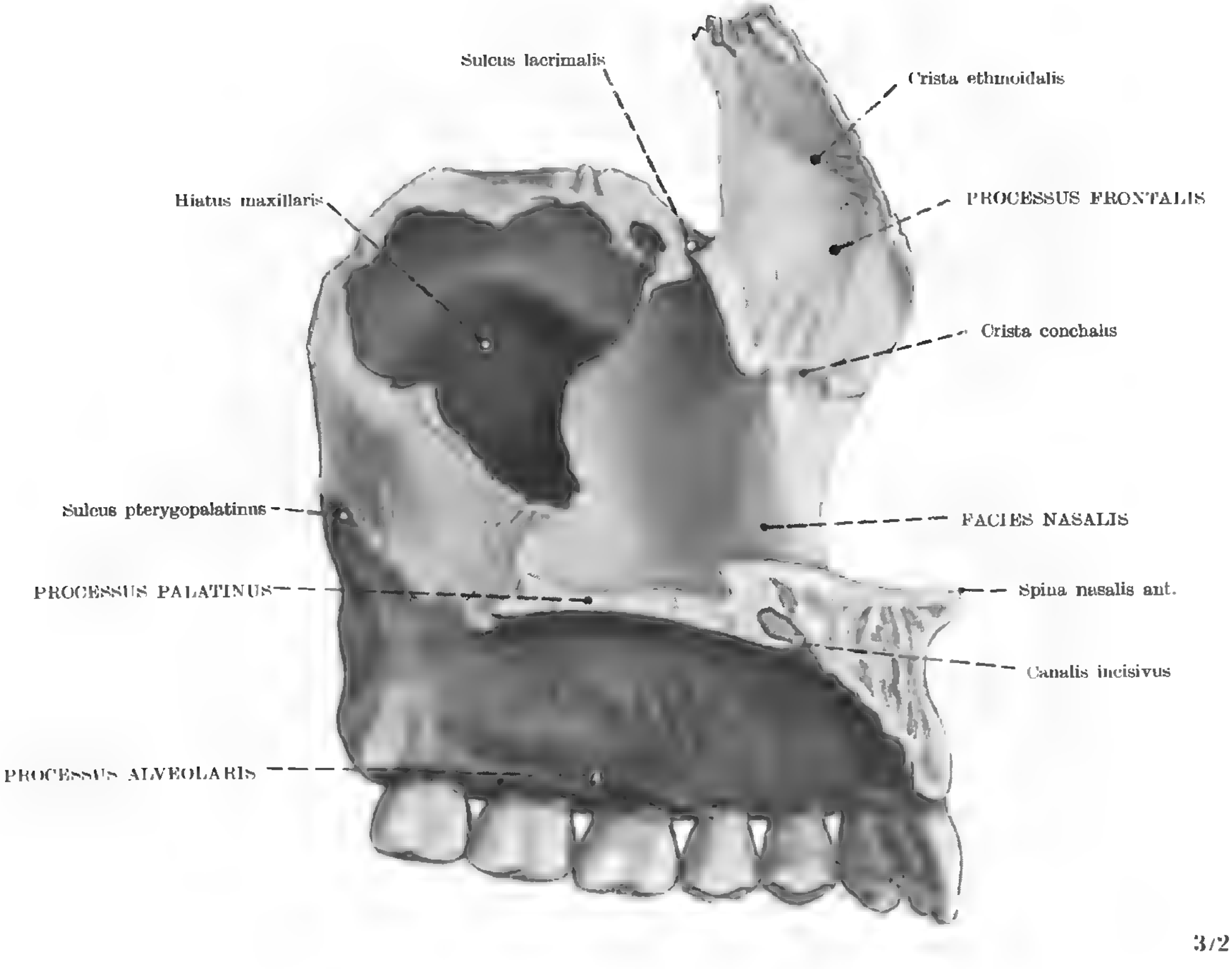

Fig. 35. MAXILLA II.
(facies nasalis, l. sin.)

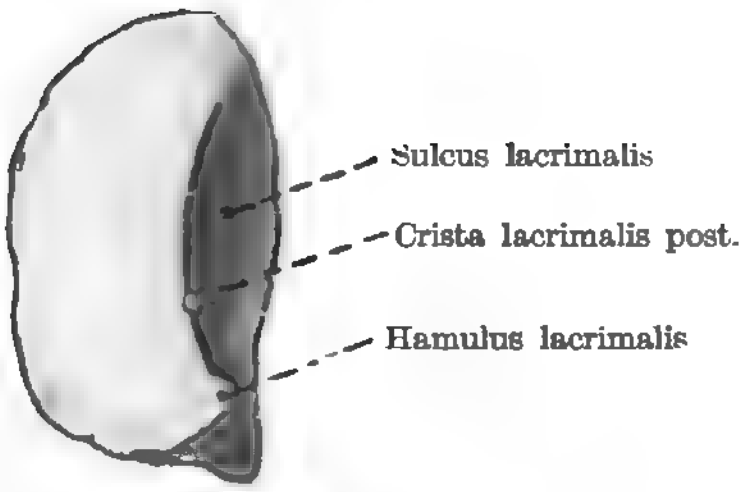

5/3

Fig. 36. OS LACRIMALE
(l. dext.)

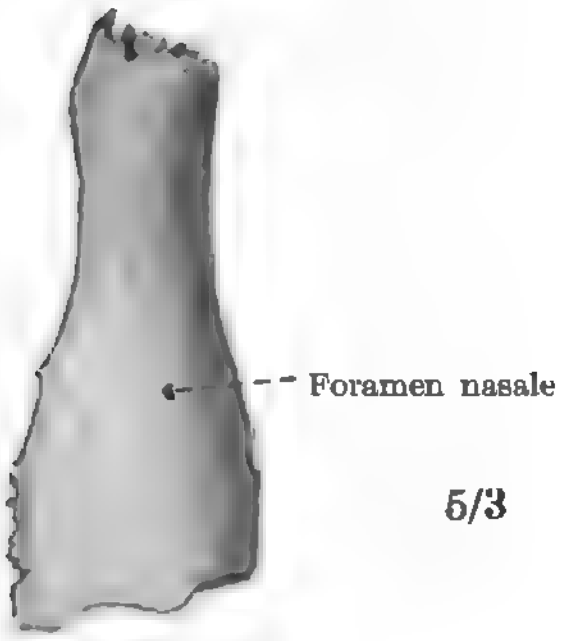

Fig. 37. OS NASALE I.
(facies externa, l. sin.)

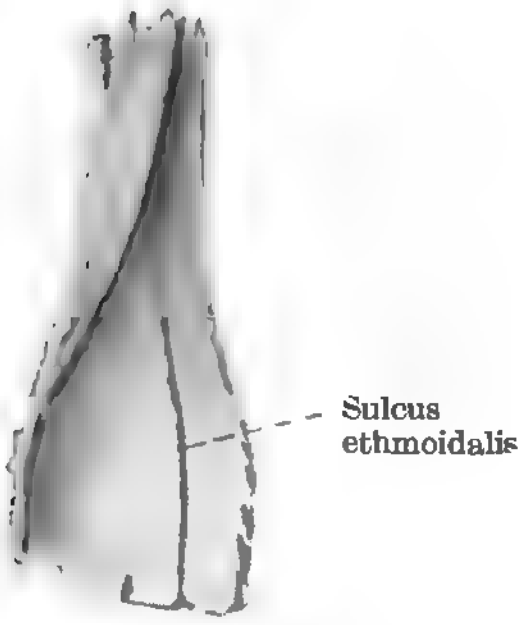

Fig. 38. OS NASALE II.
(facies interna, l. sin.)

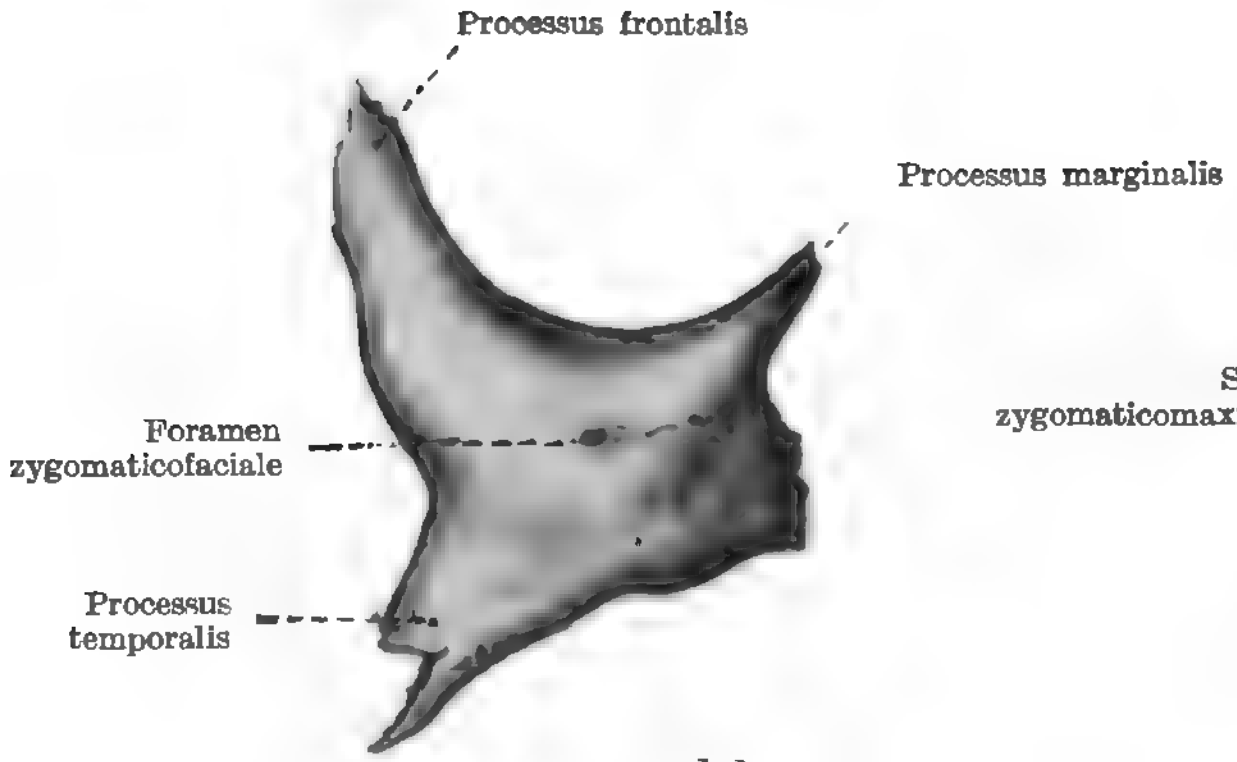

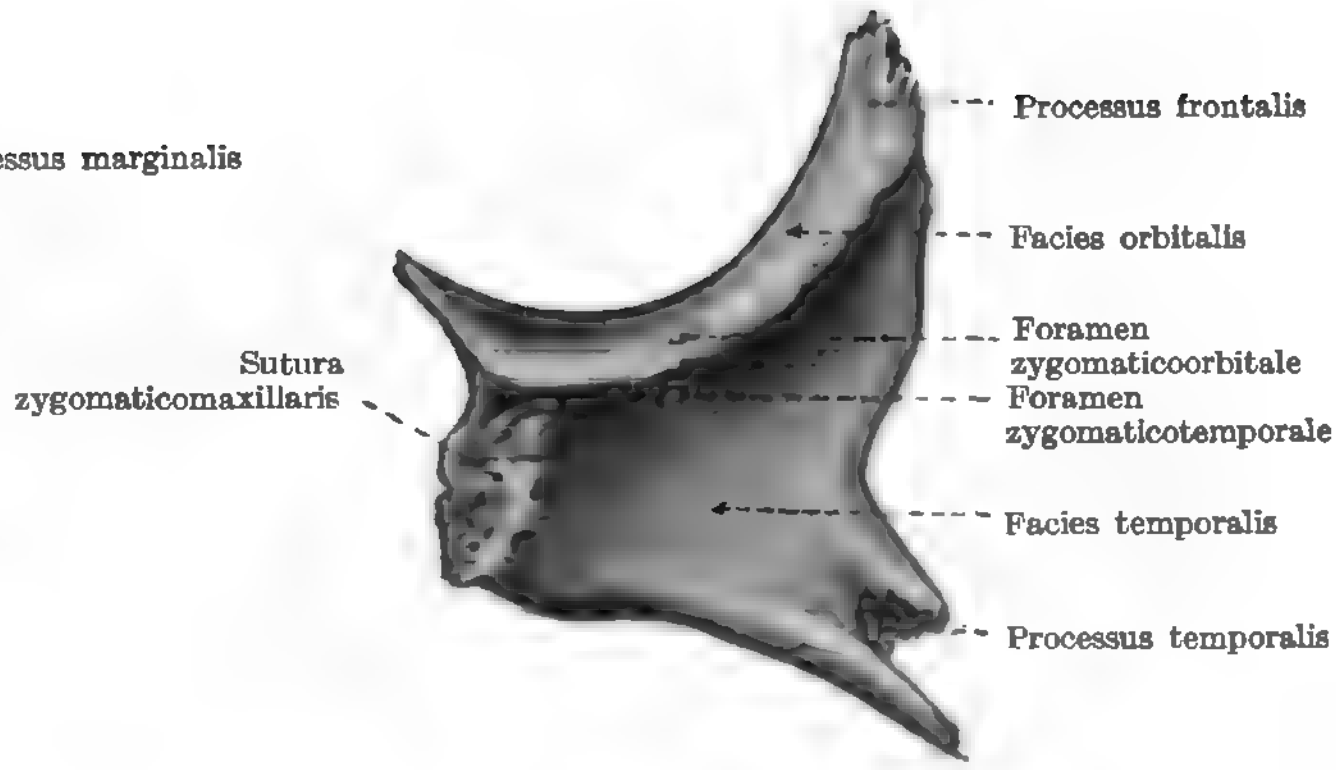

Fig. 39. OS ZYGOMATICUM I.
(facies lateralis, l. dext.)

Fig. 40. OS ZYGOMATICUM II.
(facies temporalis, l. dext.)

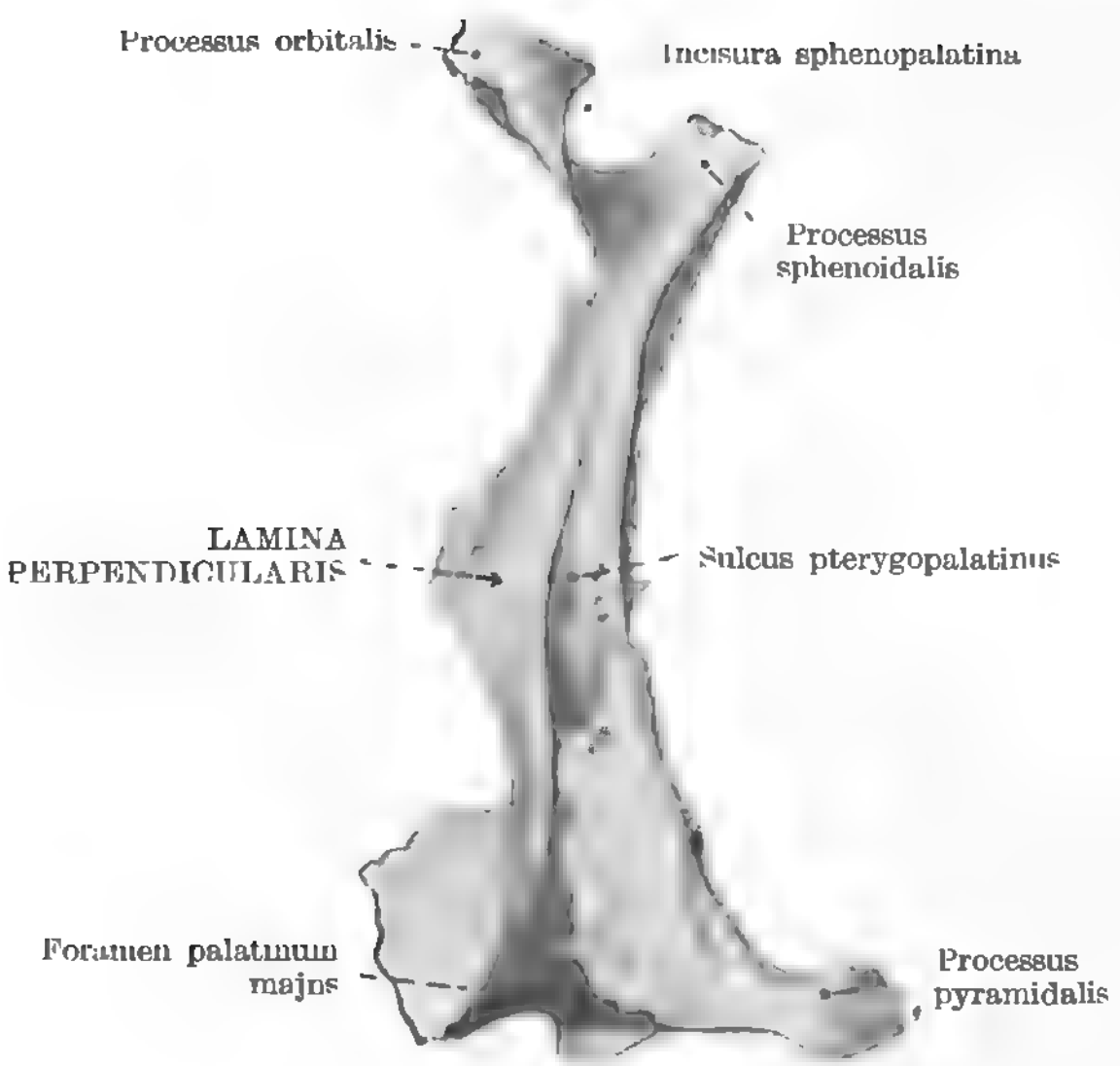

Fig. 41. OS PALATINUM I.
(facies maxillaris, l. sin.)

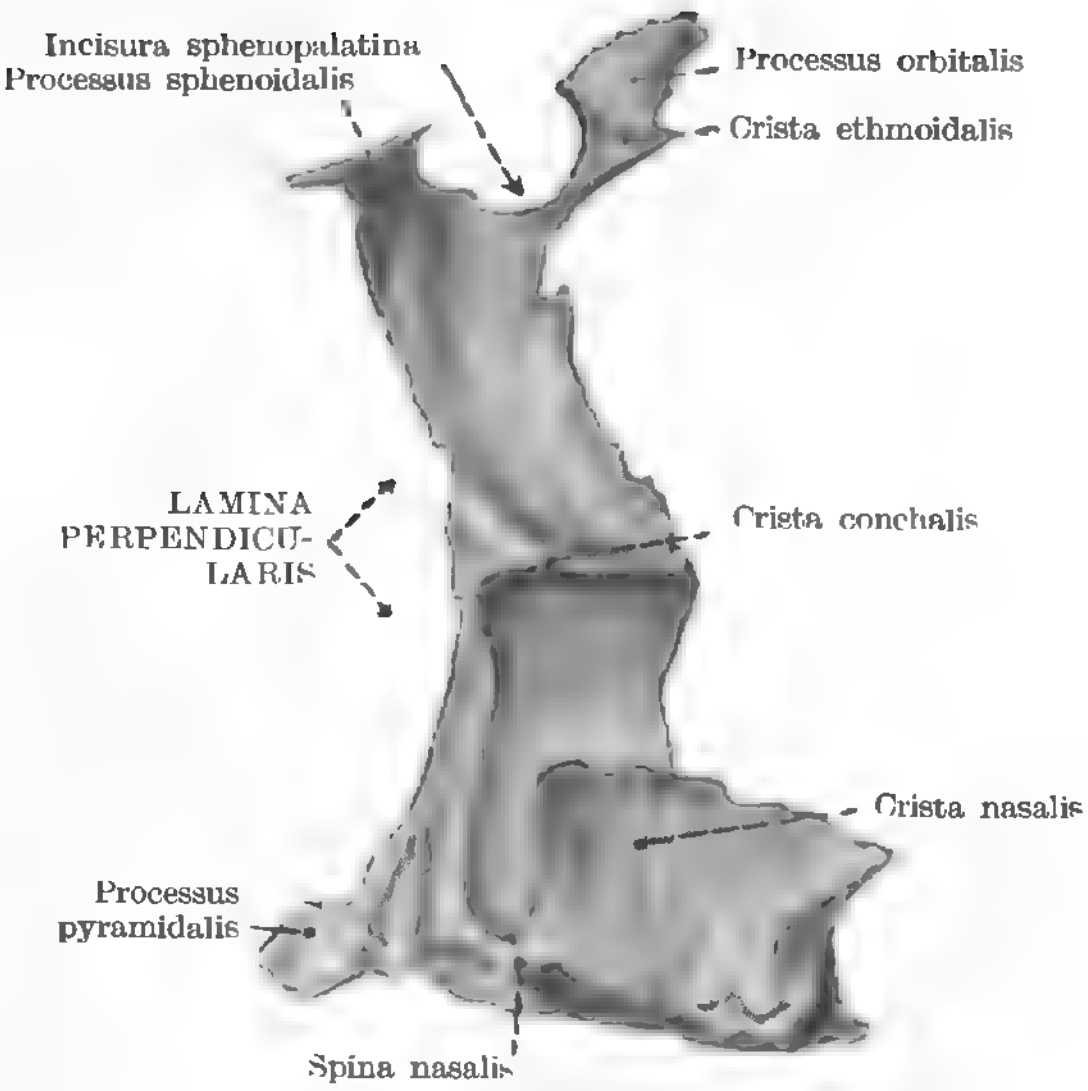

Fig. 42. OS PALATINUM II.
(facies nasalis, l. sin.)

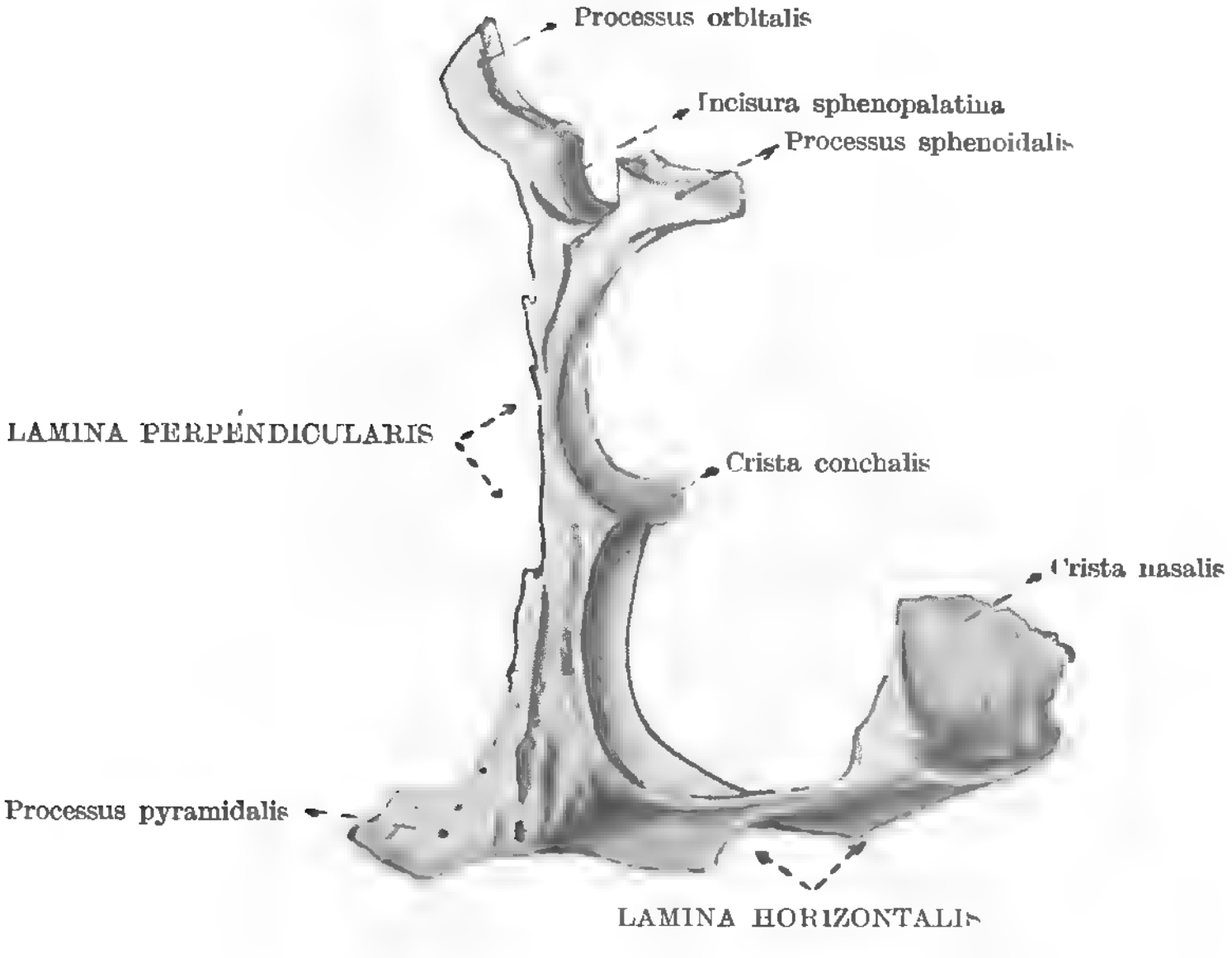

2/1

Fig. 43. OS PALATINUM III.
(aspectus posterior, l. sin.)

3/2

Fig. 44. VOMER

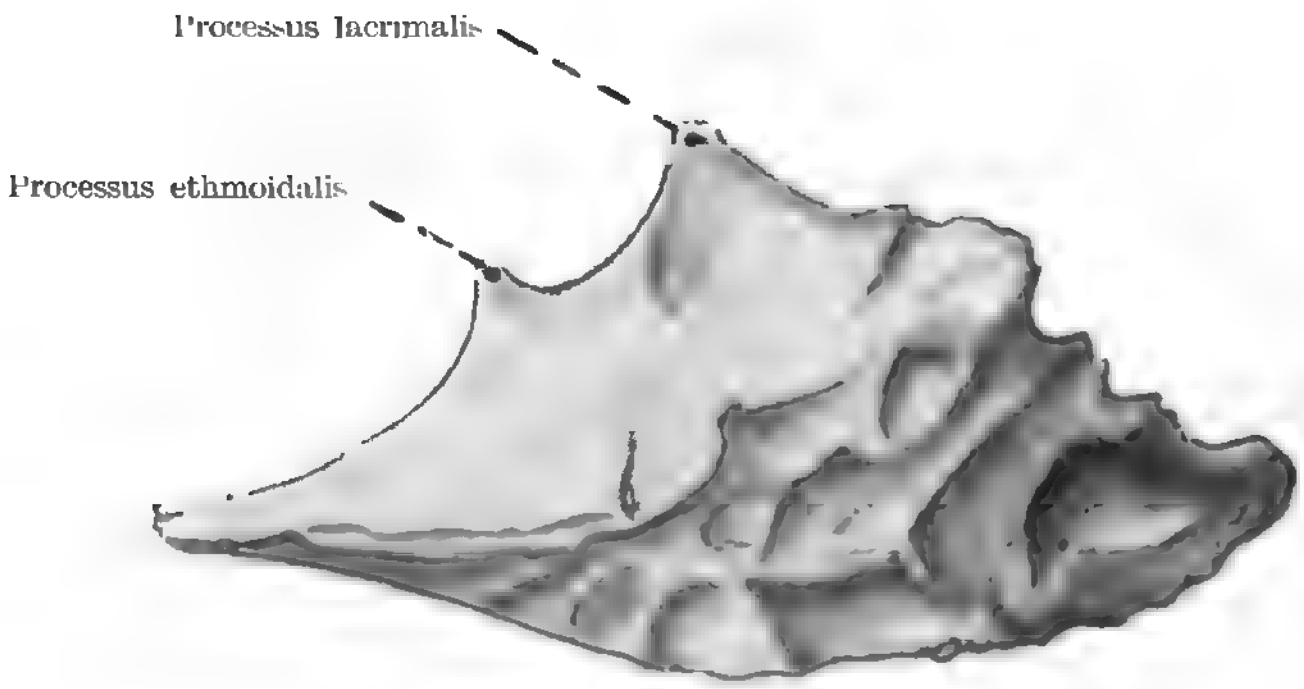

2/1

Fig. 45. CONCHA NASALIS INFERIOR I.
(aspectus medialis. I. sin.)

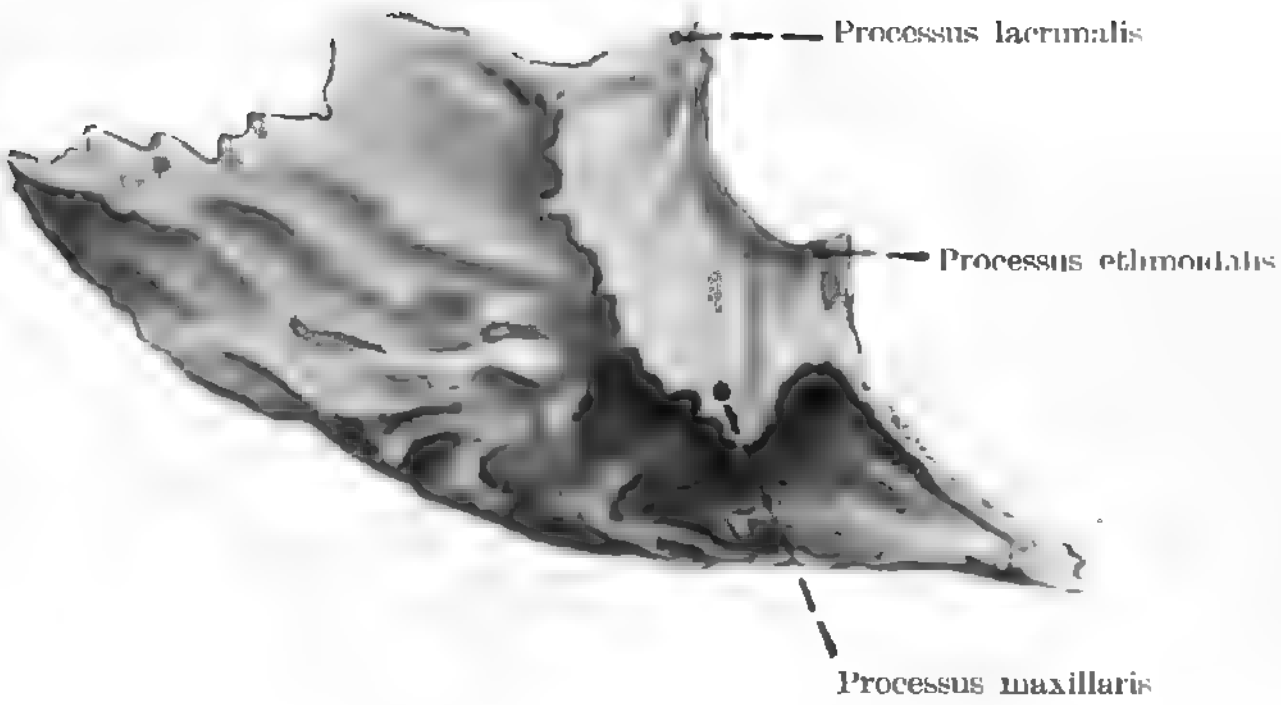

Fig. 46. CONCHA NASALIS INFERIOR II.
(aspectus lateralis, I. sin.)

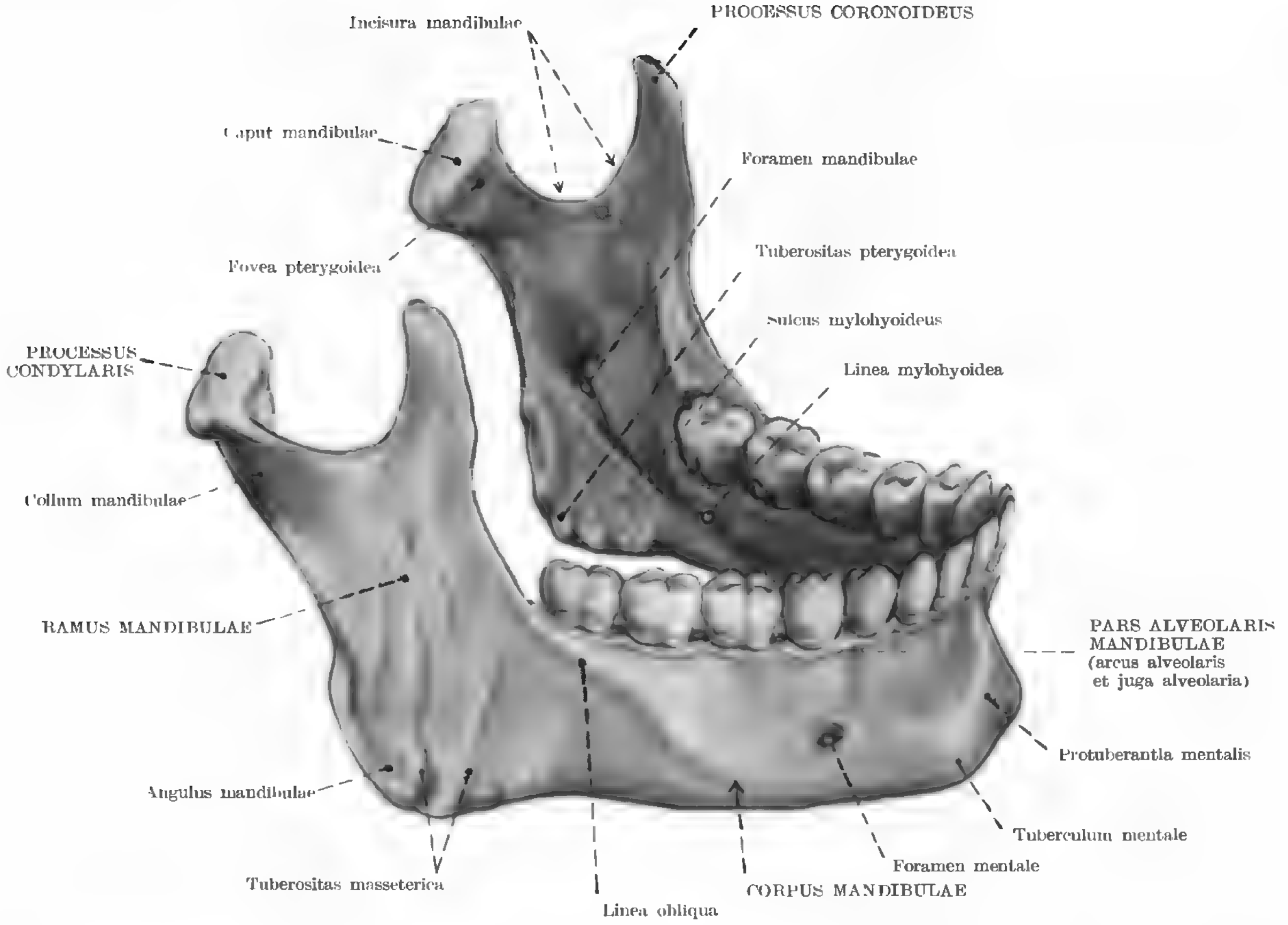

Fig. 47. MANDIBULA I.

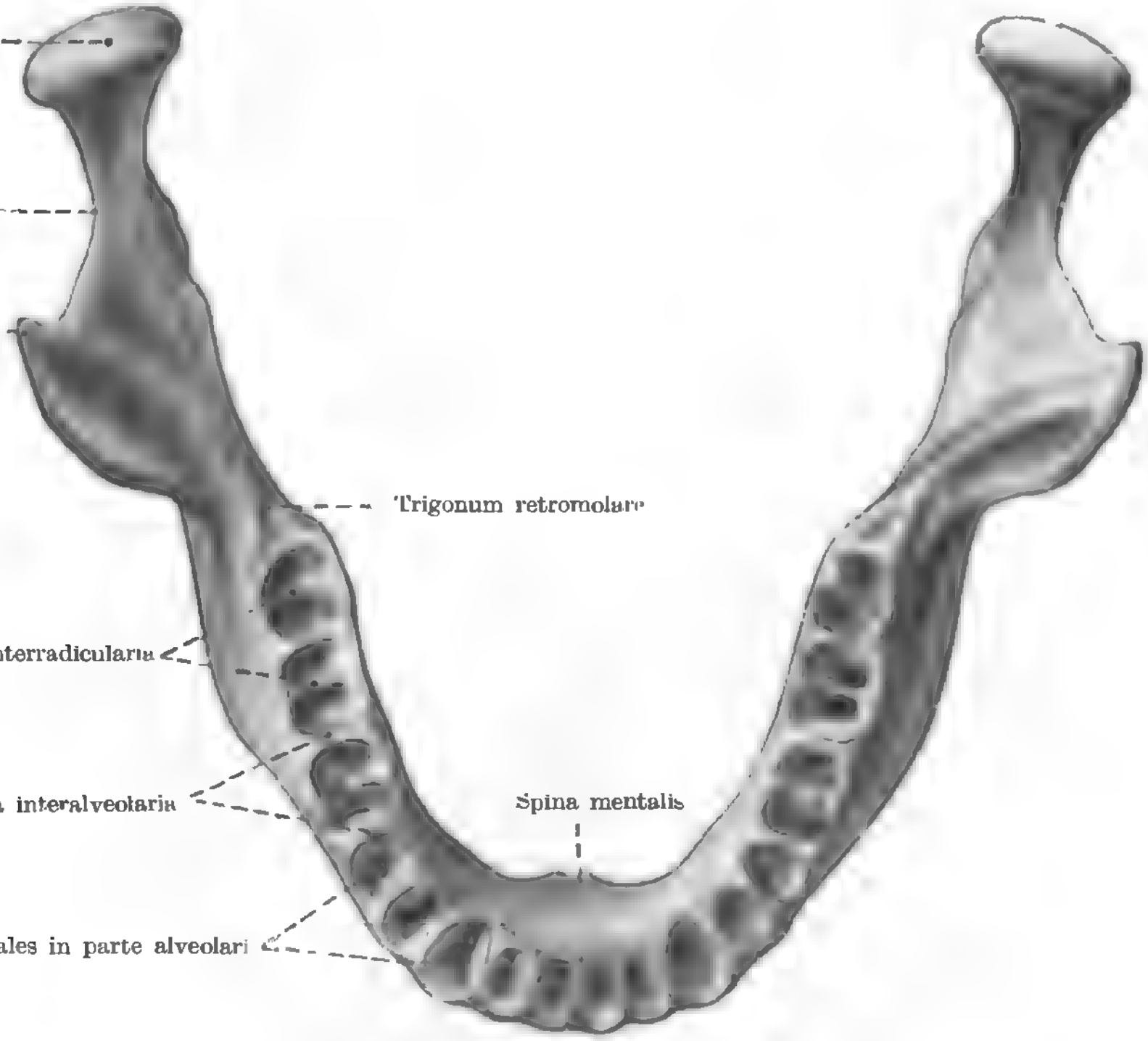

Fig. 48. MANDIBULA II

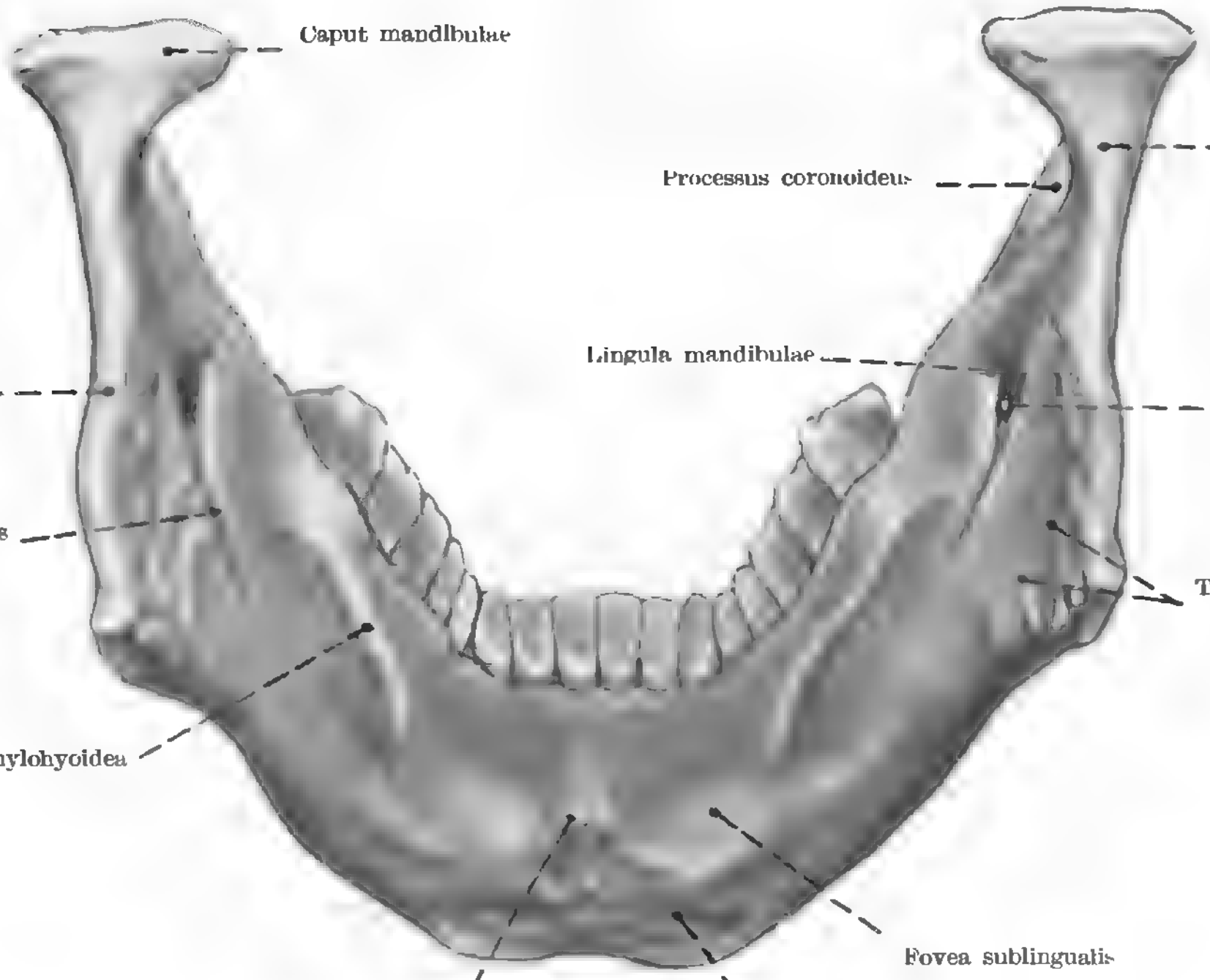

Fig. 49. MANDIBULA III.

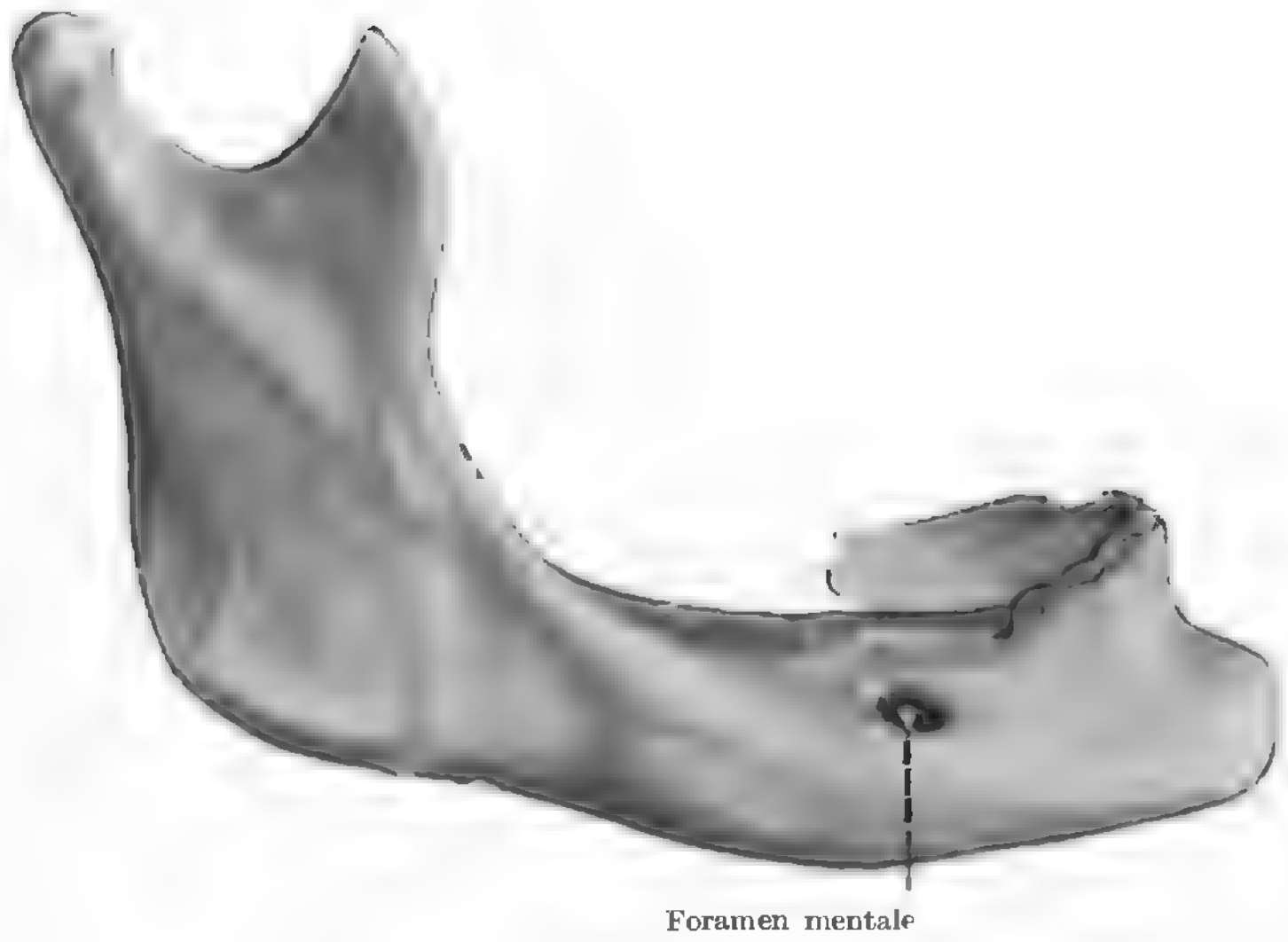

Fig. 50. MANDIBULA SENILIS

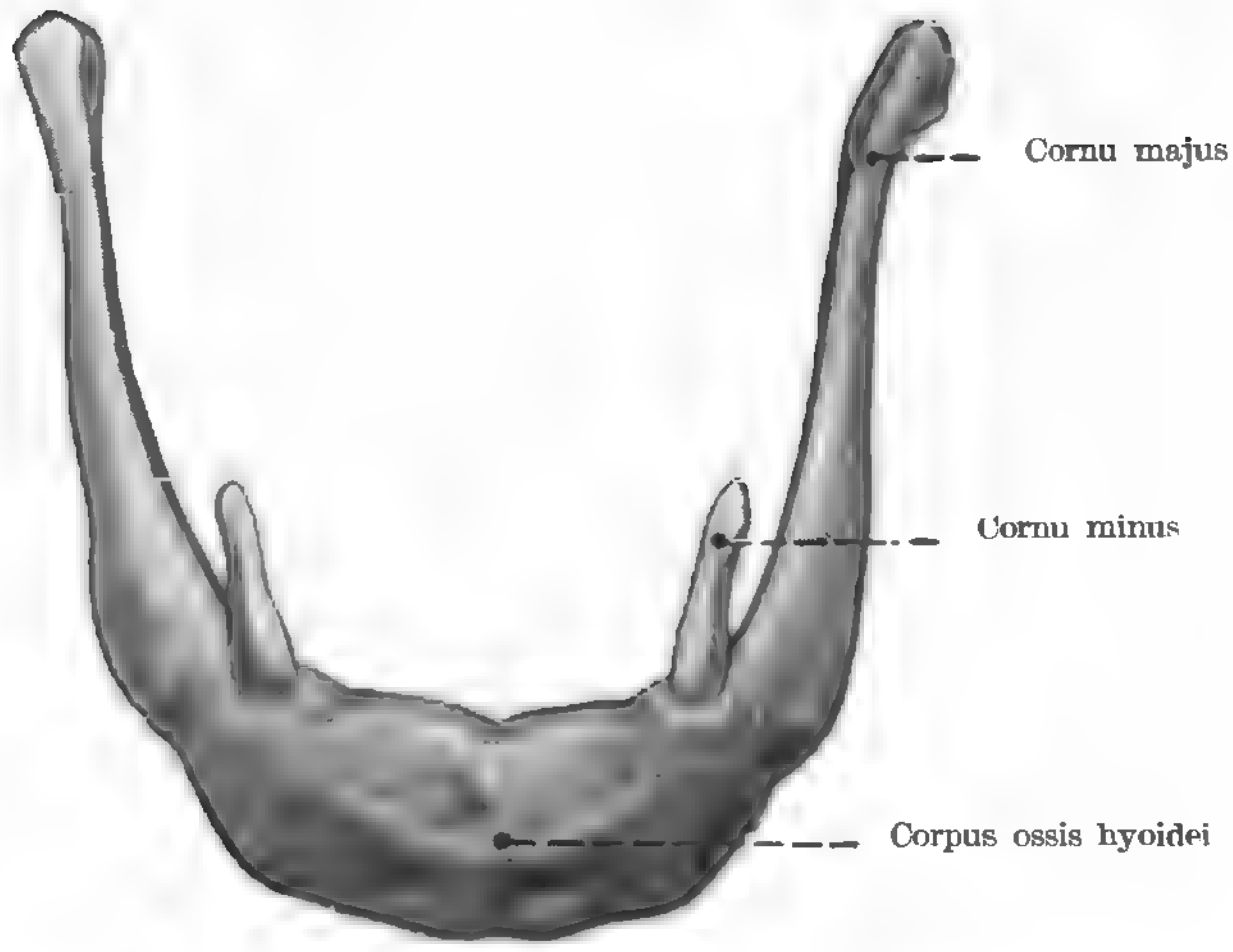

2/1

Fig. 51. OS HYOIDEUM
(aspectus antero-superior)

Fig. 52. NORMA FRONTALIS CRANII

Fig. 53. NORMA LATERALIS CRANII

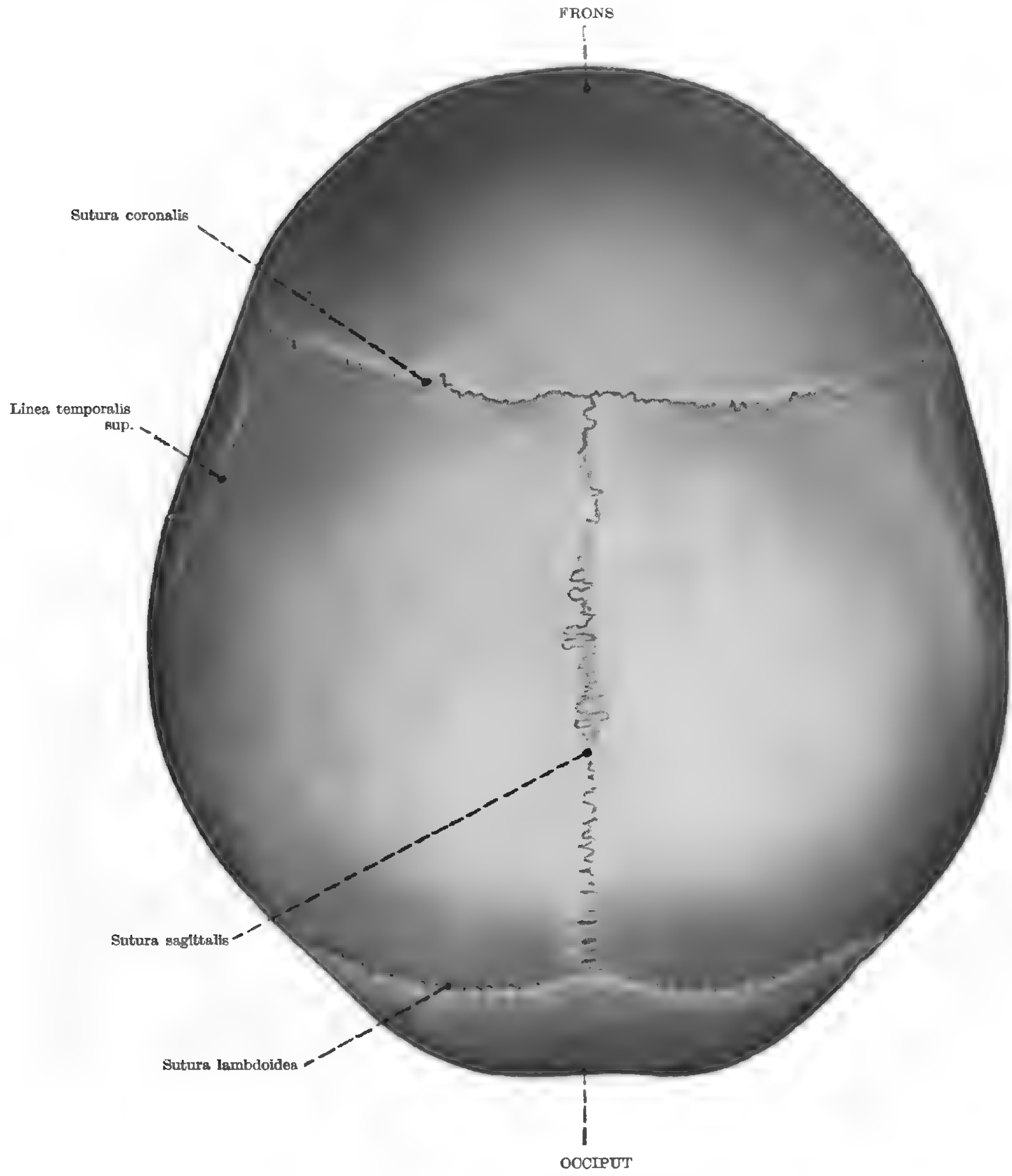

Fig. 54. CALVARIA I.
(facies externa)

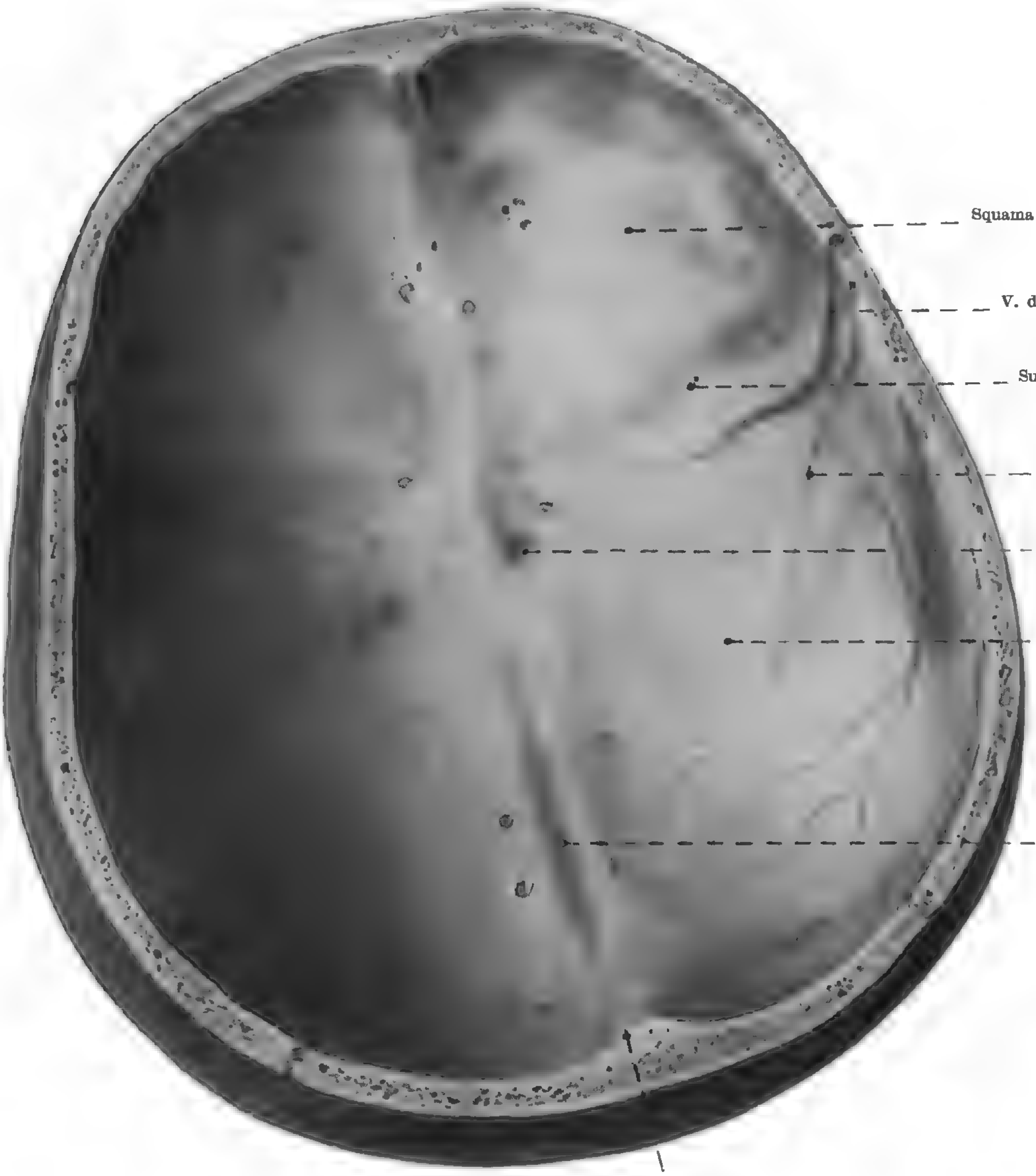

Fig. 55. CALVARIA II.
(facies interna)

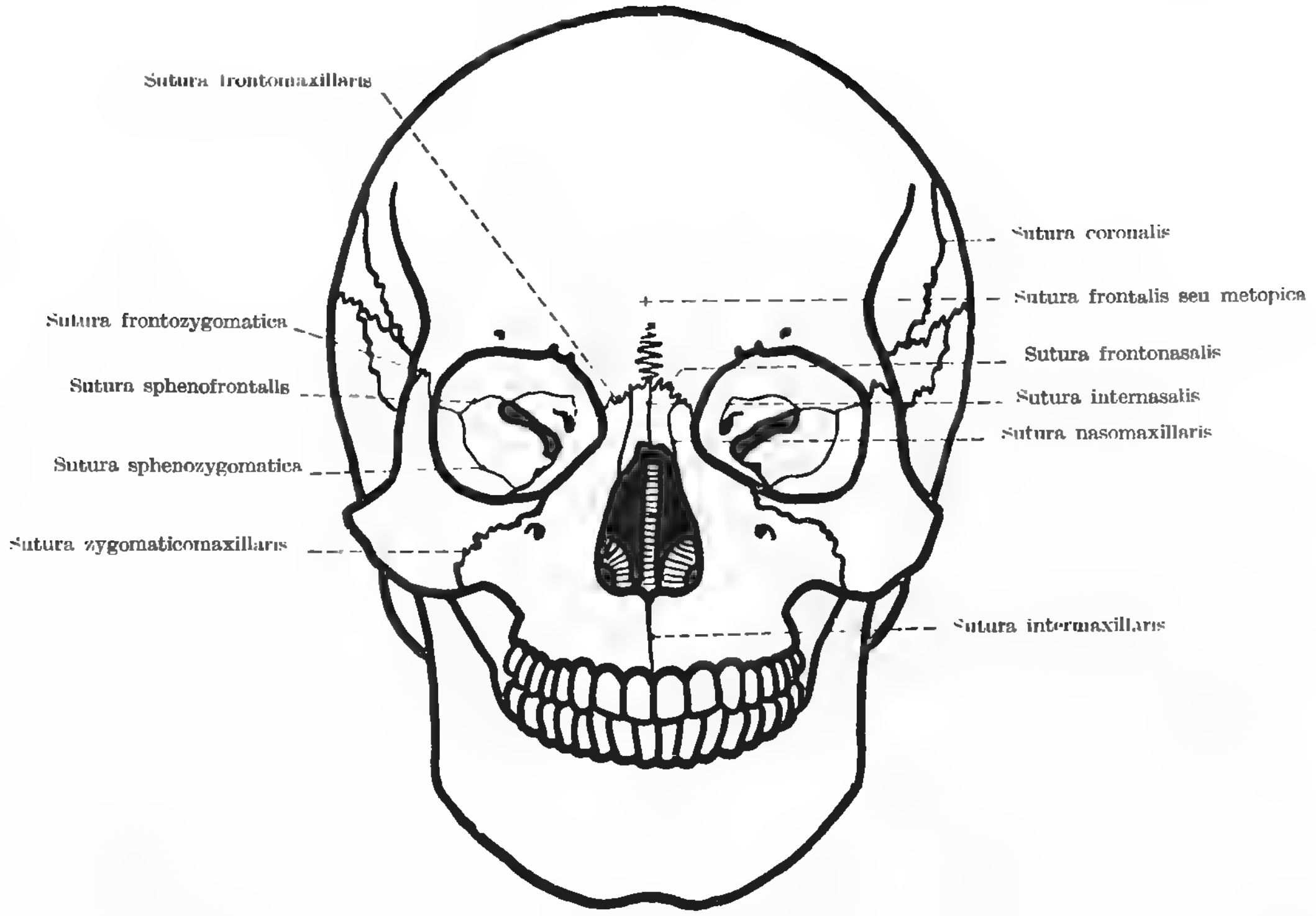

Fig. 56. SUTURAE CRANII I

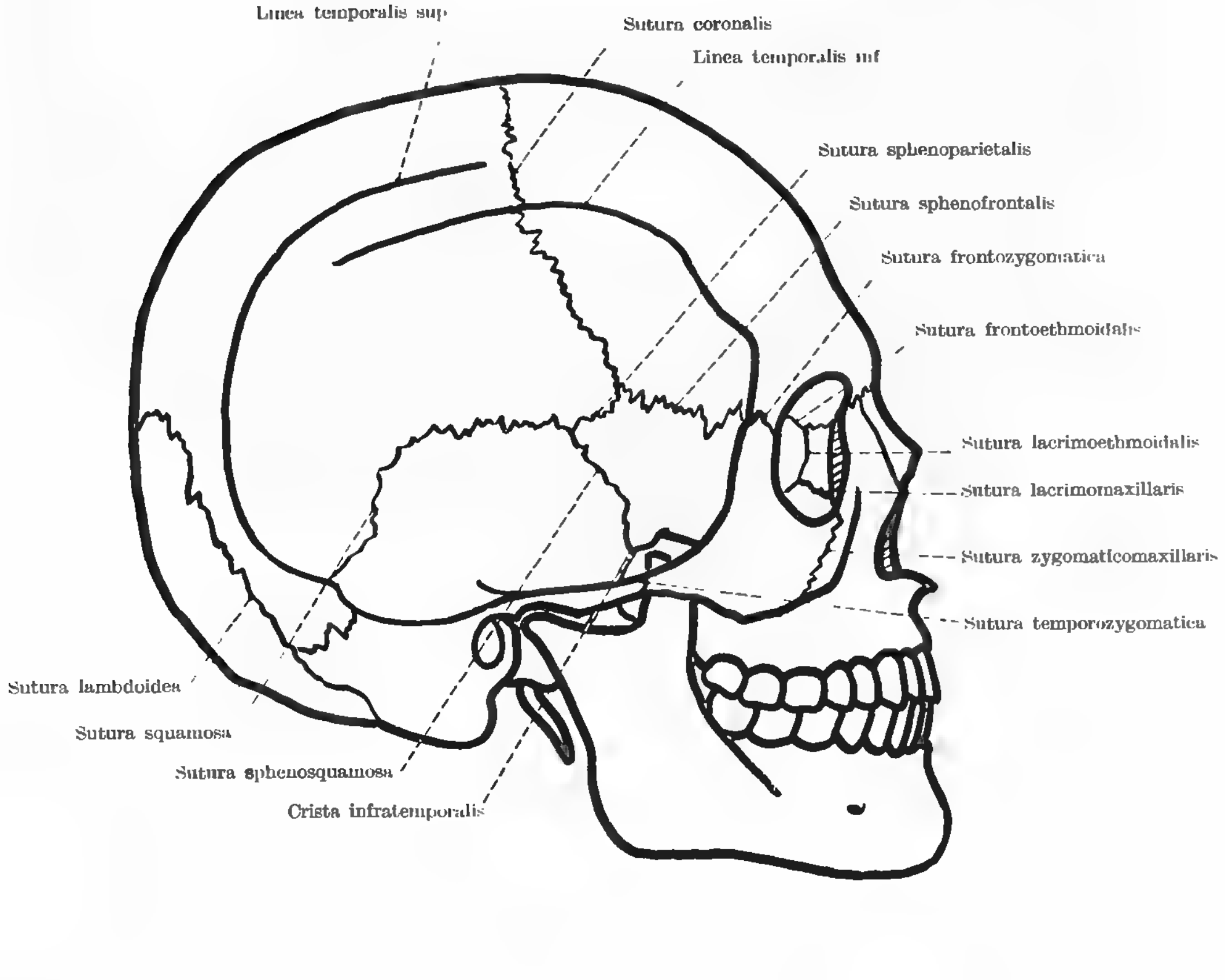

Fig. 57. SUTURAE CRANII II

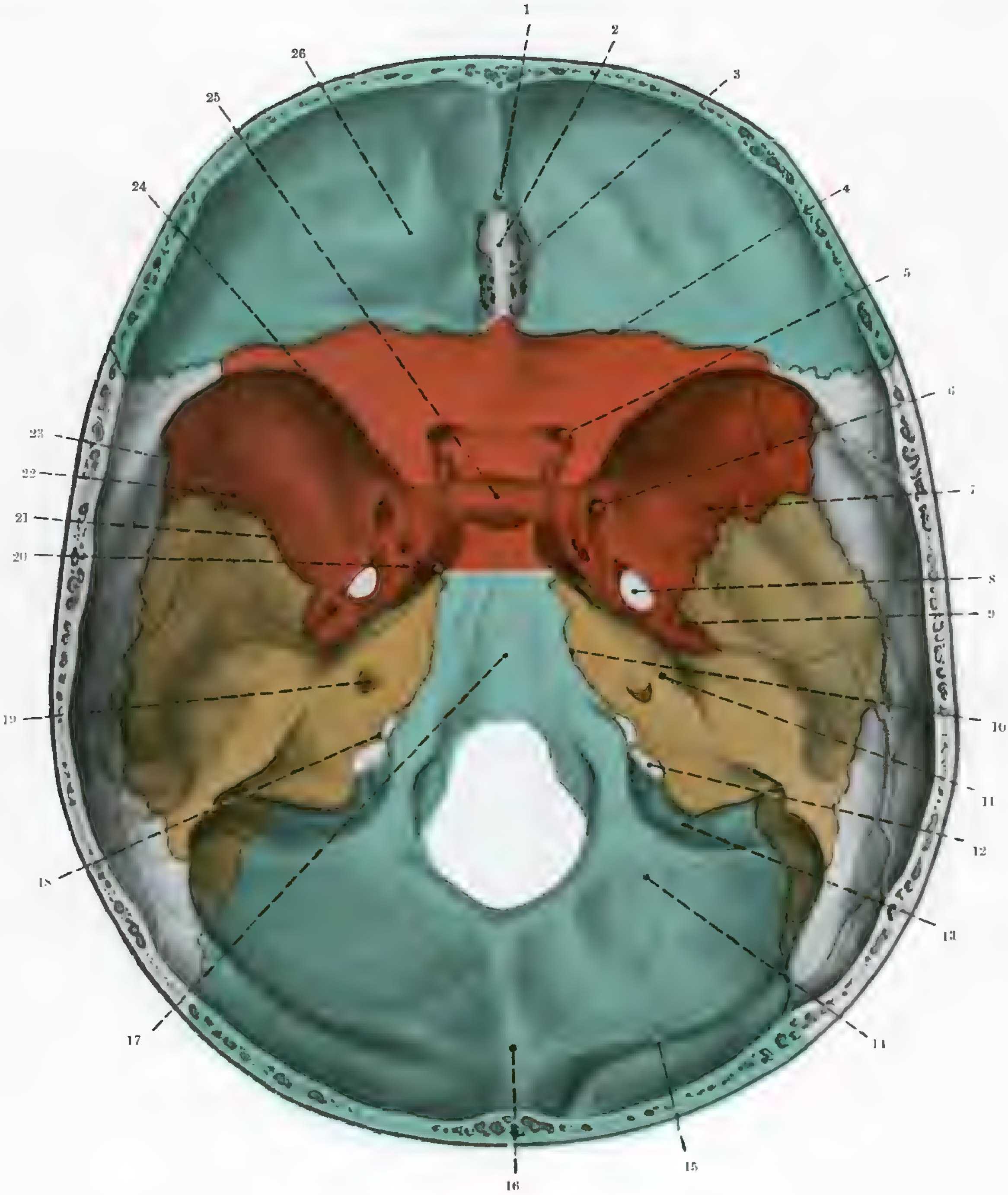

1. Foramen cecum
2. Crista galli
3. Lamina cribrosa
4. Sutura sphenoorbitalis
5. Canalis opticus
6. Foramen rotundum
7. Fossa cranii media (scala media)
8. Foramen ovale
9. Foramen spinosum
10. Sulcus sinus petrosi inf.
11. Sulcus sinus petrosi sup.
12. Foramen jugulare
13. Sulcus sinus sigmoidei
14. Fossa cranii post. (scala post.)
15. Sulcus sinus transversi
16. Protuberantia occipitalis int.
17. Clivus
18. Processus intrajugularis
19. Porus acusticus int.
20. Sulcus caroticus
21. Sutura sphenosquamosa
22. Sulcus a. meningeae mediae
23. Sutura sphenoparietalis
24. Ala minor ossis sphenoidalis
25. Fossa hypophysialis (sella turcica)
26. Fossa cranii ant. (scala ant.)

Fig. 58. BASIS CRANII INTERNA

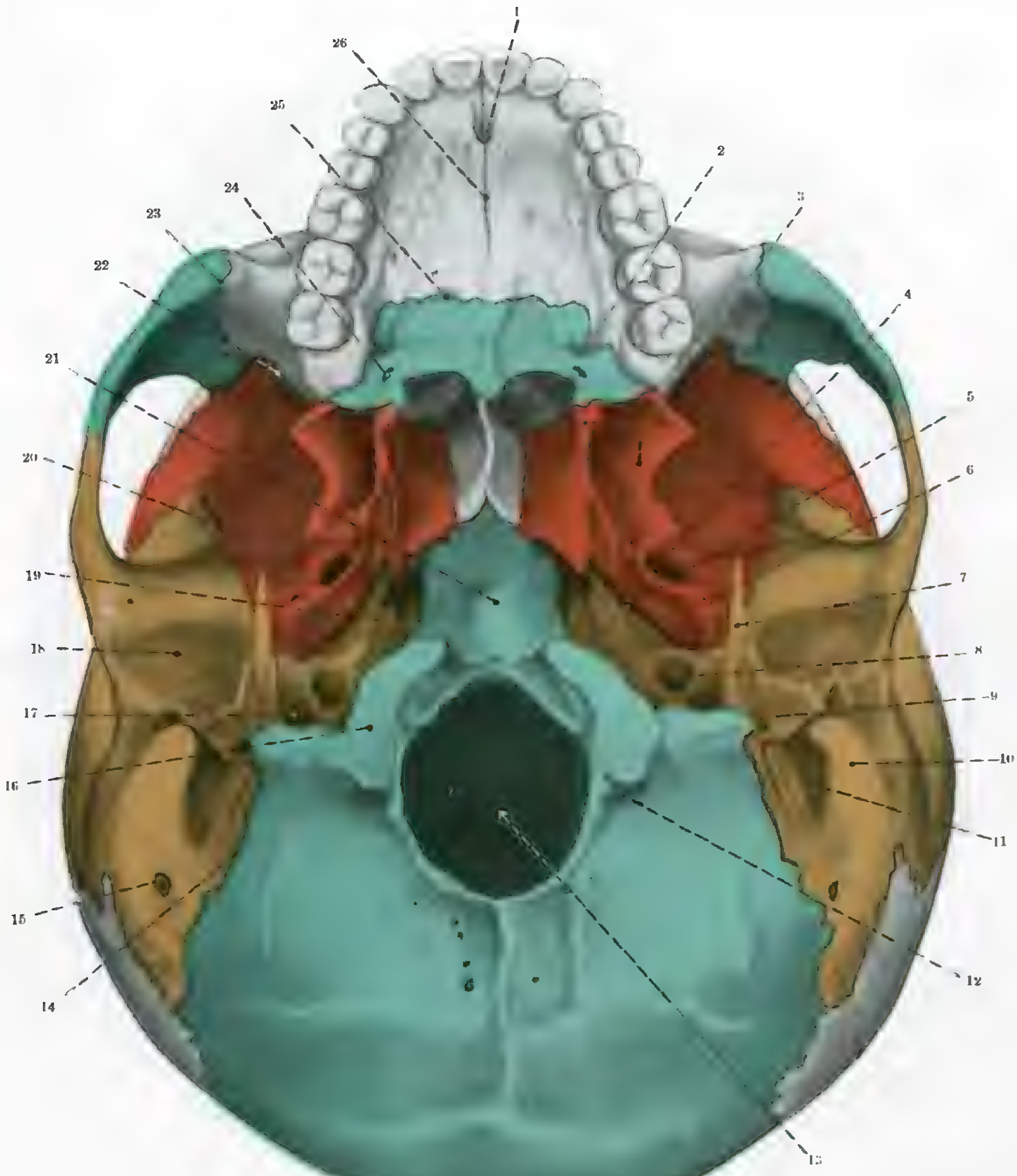

1. Foramen incisivum
2. Foramen palatinum majus
3. Processus pterygoideus
4. Foramen ovale
5. Fissura sphenopetrosa
6. Foramen spinosum
7. Processus styloideus
8. Canalis caroticus
9. Foramen stylomastoideum
10. Processus mastoideus
11. Incisura mastoidea
12. Fossa condyloidea
13. Foramen magnum
14. Sutura occipitomastoidea
15. Foramen mastoideum
16. Condylus occipitalis
17. Fossa jugularis
18. Fossa mandibularis
19. Fissura petrooccipitalis
20. Sutura sphenosquamosa
21. Tuberculum pharyngeum
22. Fissura orbitalis inf.
23. Sutura zygomaticomaxillaris
24. Foramen palatinum minus
25. Sutura palatina transversa
26. Sutura palatina mediana

Fig. 59. BASIS CRANII EXTERNA I.

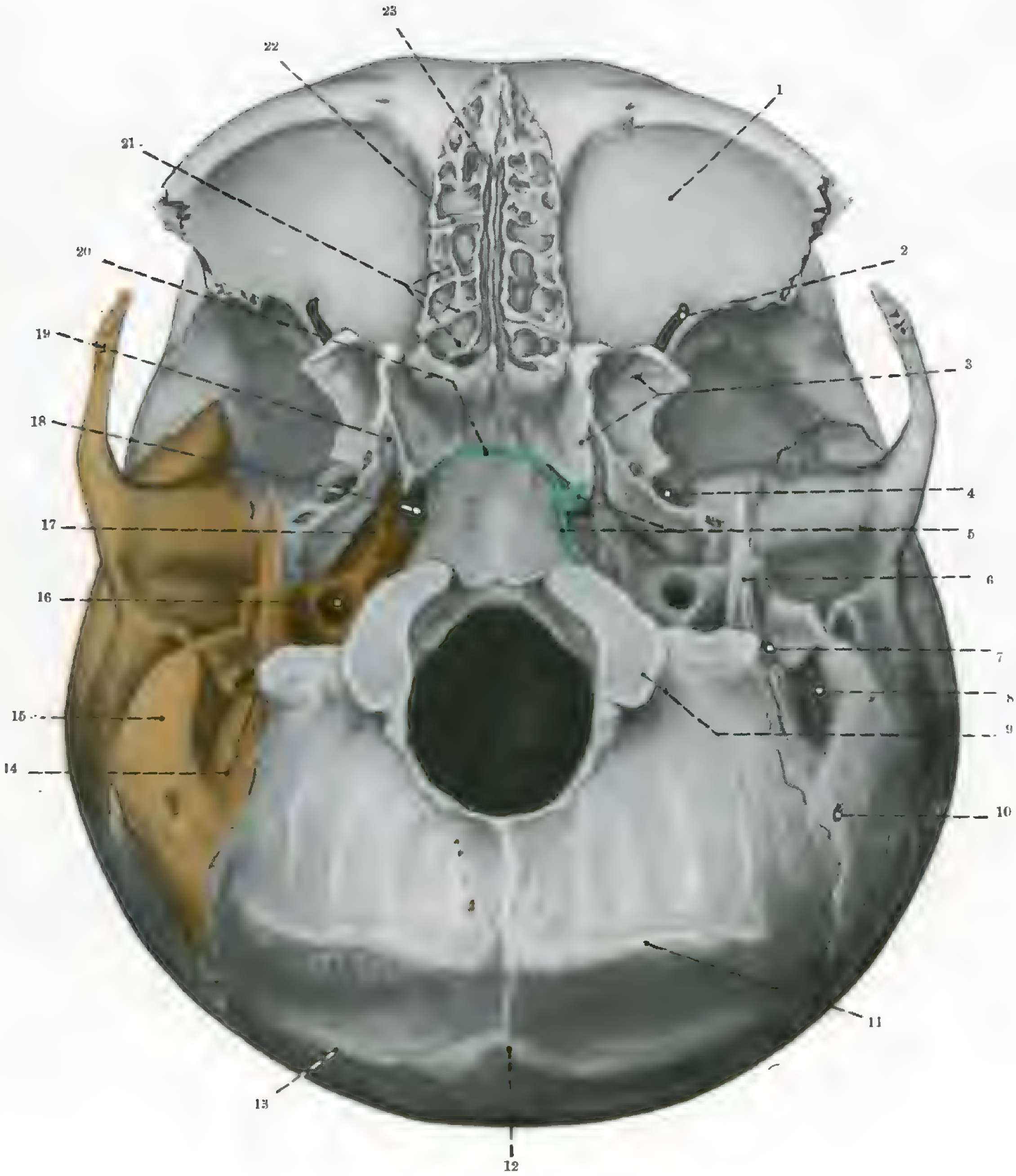

1. Facies orbitalis ossis frontalis
2. Fissura orbitalis sup.
3. Processus pterygoideus
4. Foramen ovale
5. Synchondrosis petrooccipitalis
6. Processus styloideus
7. Foramen stylomastoideum
8. Incisura mastoidea
9. Condylus occipitalis
10. Foramen mastoideum
11. Linea nuchae inf.
12. Protuberantia occipitalis ext.
13. Linea nuchae sup.
14. Sulcus a. occipitalis
15. Processus mastoideus
16. Canalis caroticus
17. Apex partis petrosae
18. Foramen lacerum
19. Fossa scaphoidea
20. Synchondrosis sphenooccipitalis
21. Cellulae sinus ethmoidalis
22. Foramen ethmoidale ant.
23. Lamina perpendicularis ossis ethmoidalis

Fig. 60. BASIS CRANII EXTERNA II

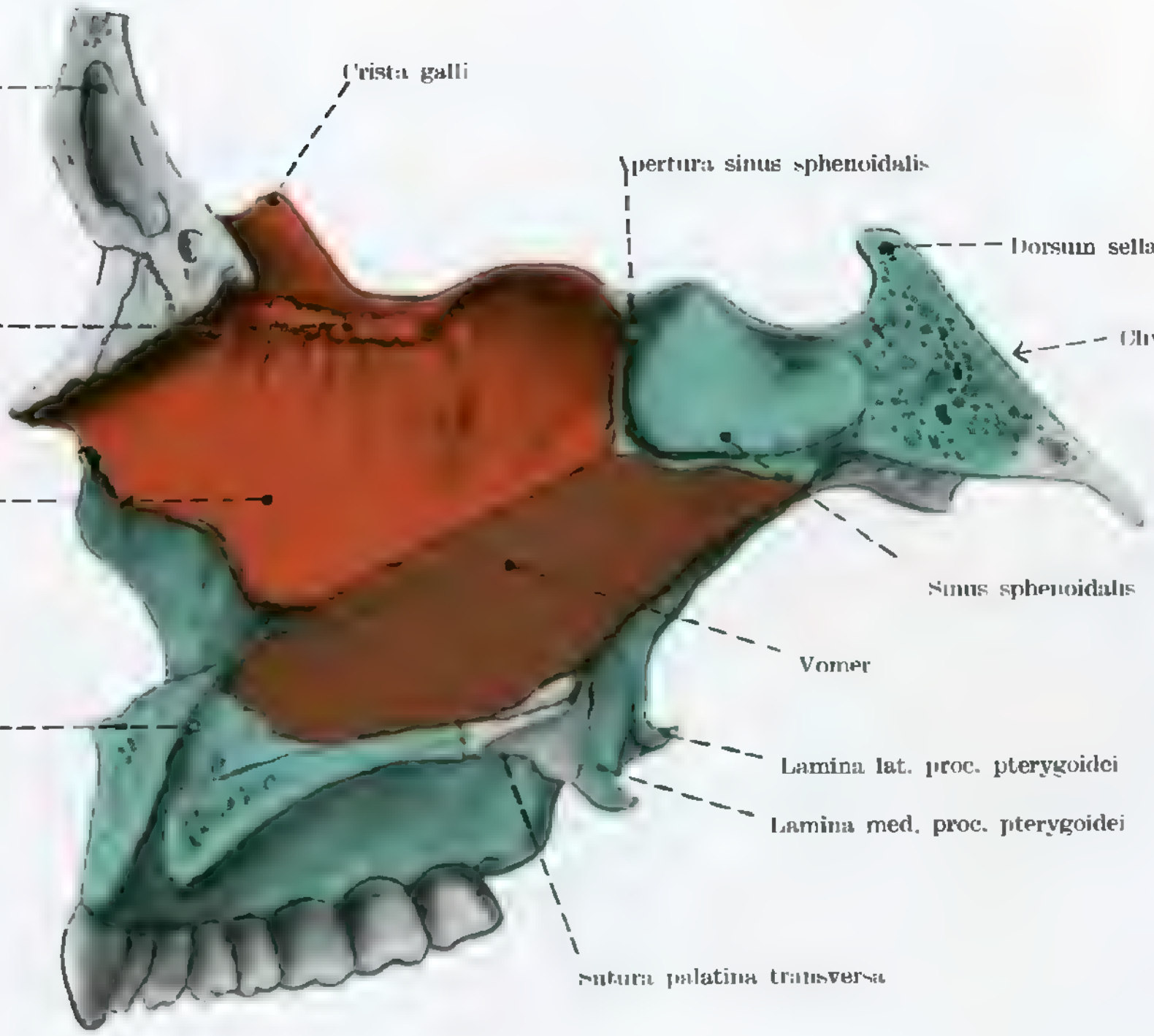

Fig. 61. SECTIO SAGITTALIS CRANII VISCERALIS I
(septum nasi osseum, aspectus lateralis e sinistro)

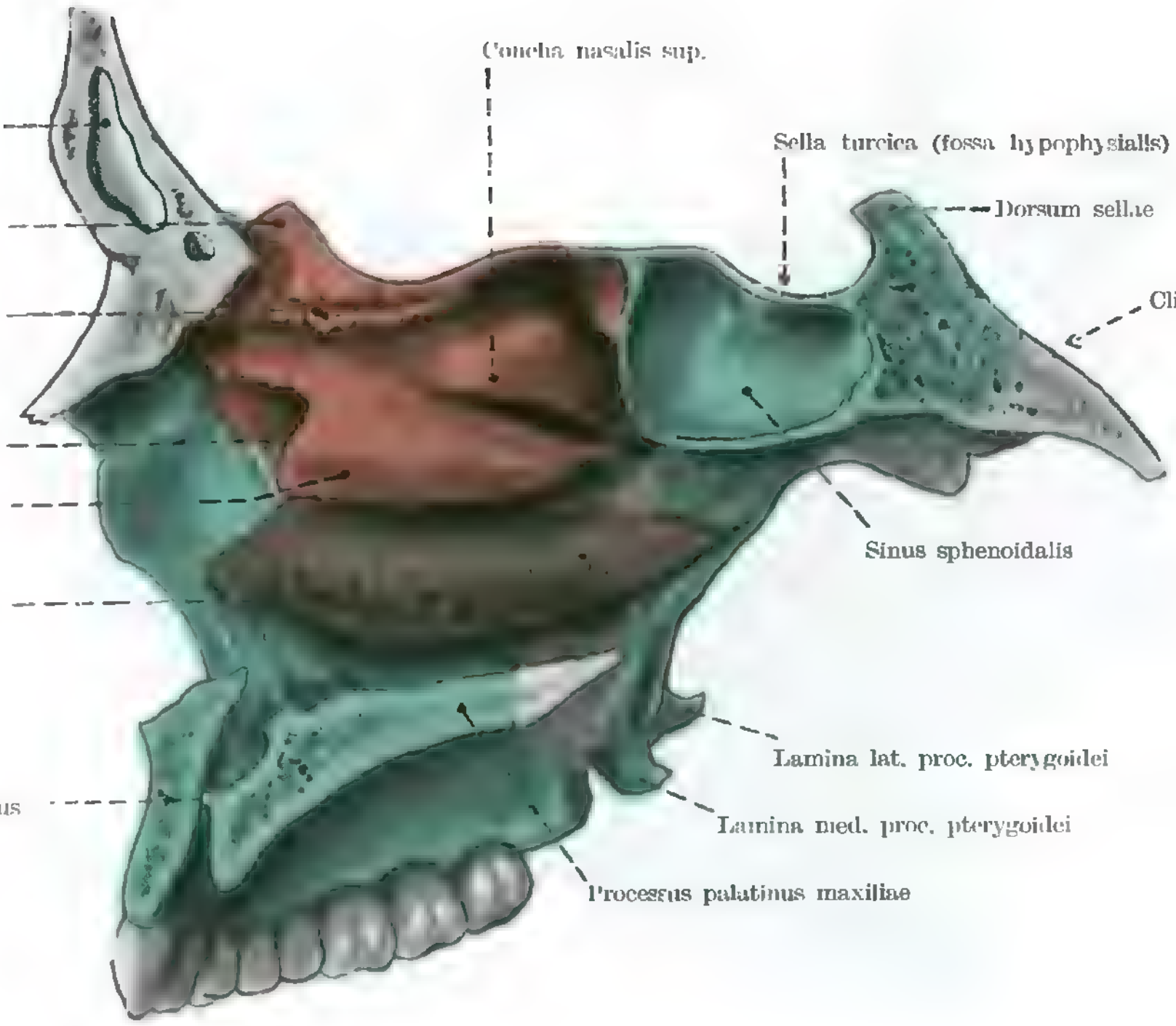

Fig. 62. SECTIO SAGITTALIS CRANII VISCERALIS II.
(cavum nasi, paries lateralis, aspectus medialis, l. dext.)

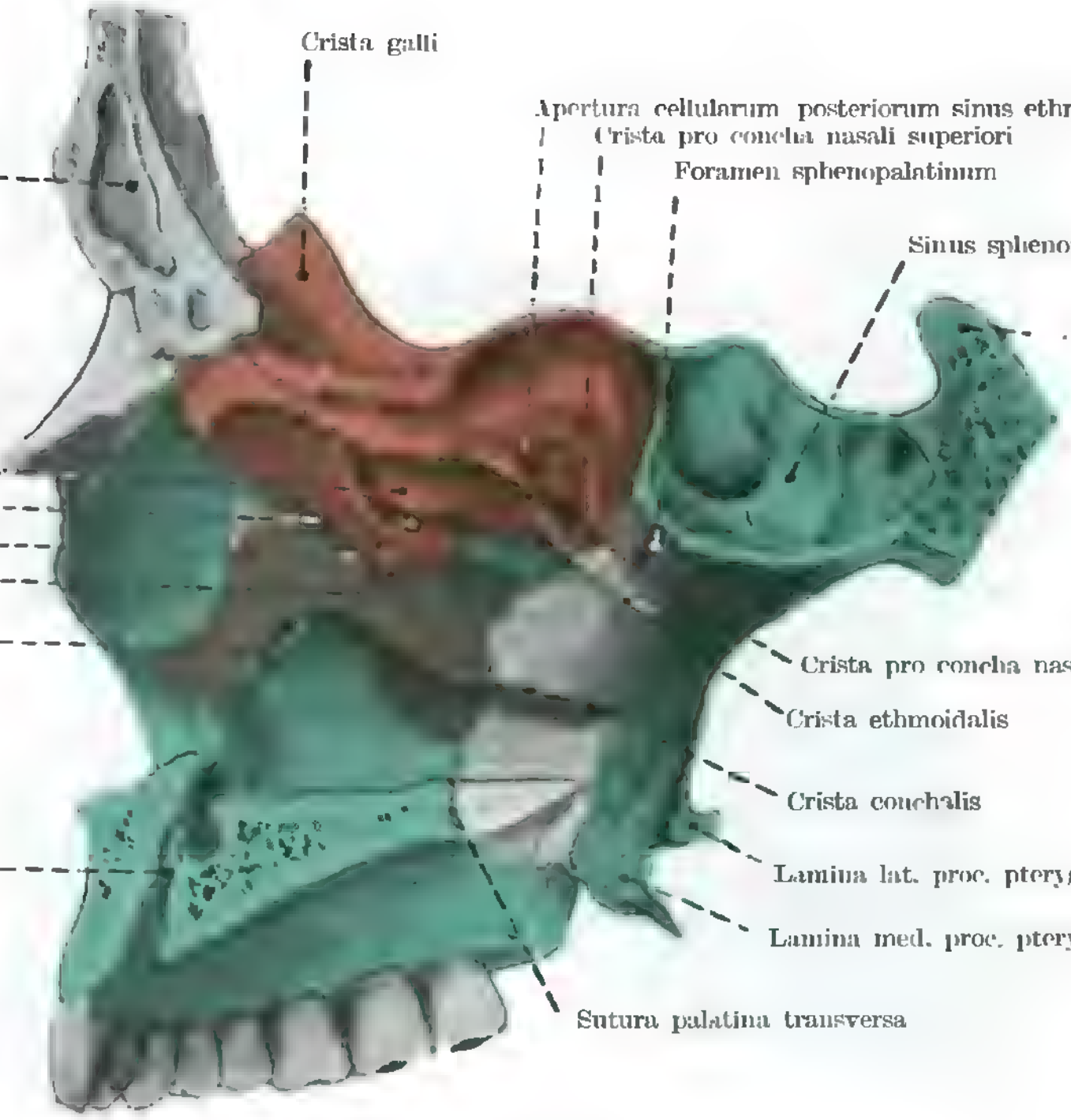

Fig. 63. SECTIO SAGITTALIS CRANII VISCERALIS III.
(cavum nasi, paries lateralis, aspectus medialis, l. dext.)

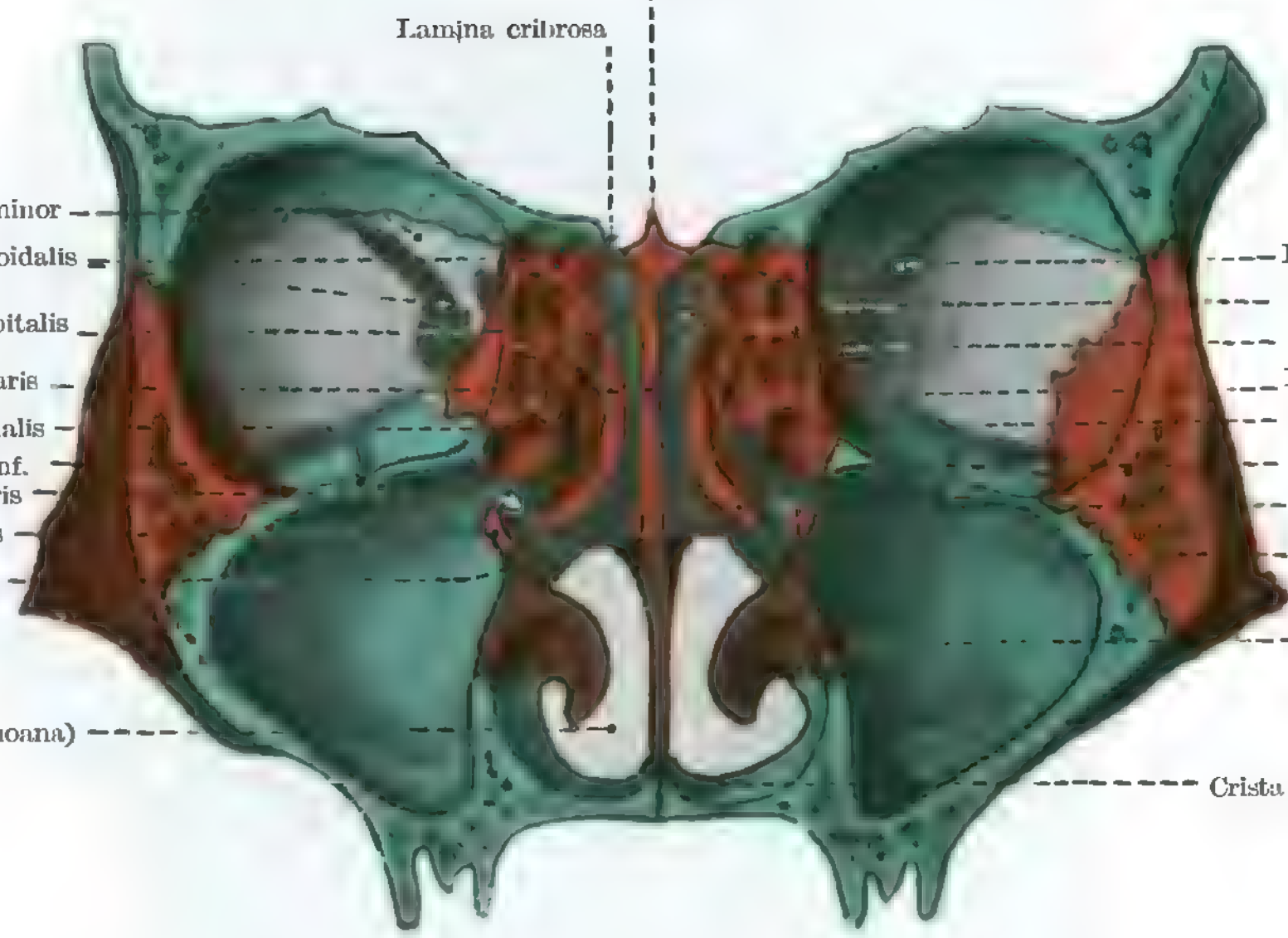

Fig. 64. SECTIO FRONTALIS CRANII VISCERALIS
(aspectus anterior)

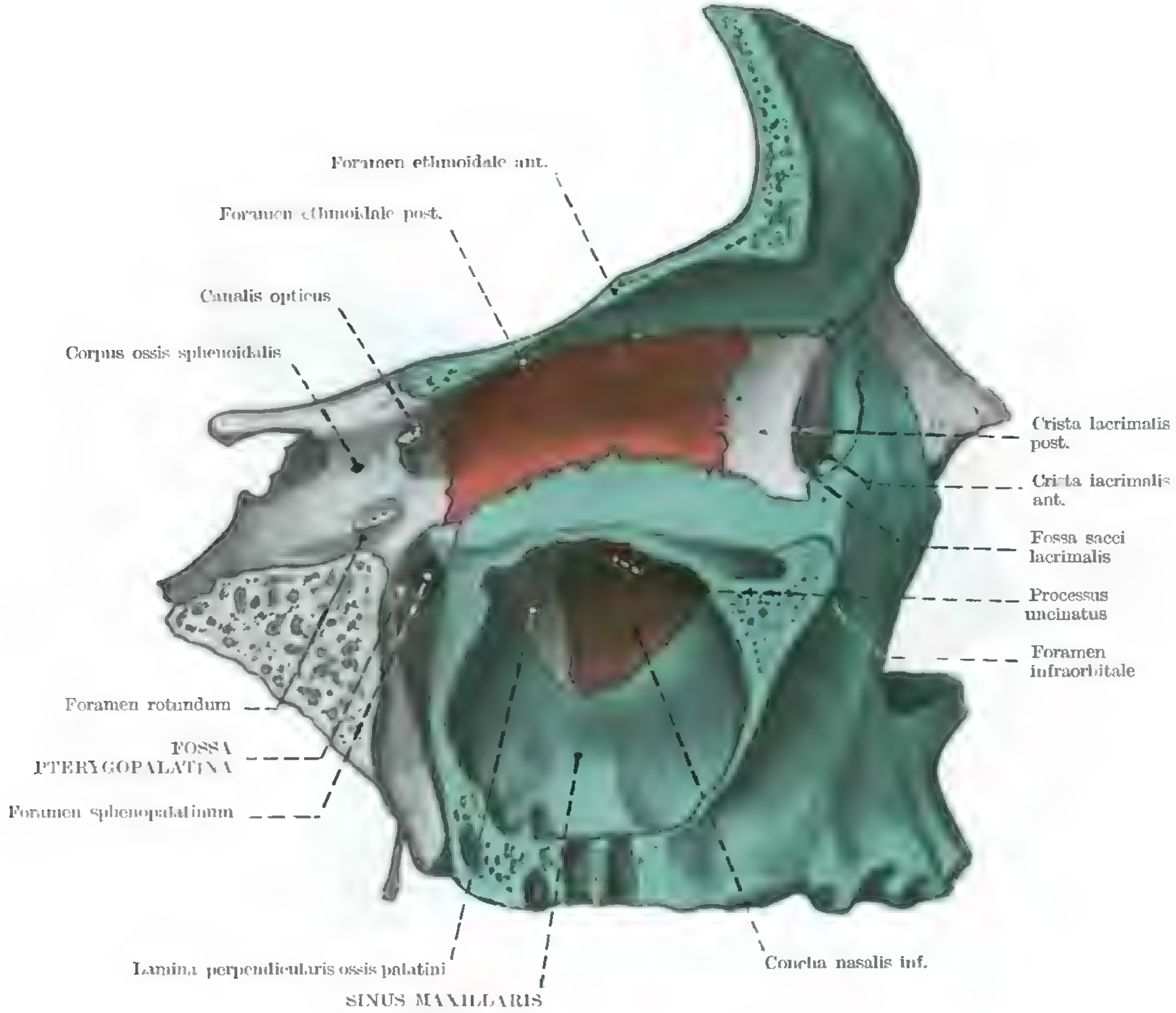

Fig. 65. SECTIO SAGITTALIS CRANII VISCERALIS IV.
(paries medialis orbitae, sinus maxillaris et fossa pterygopalatina, aspectus lateralis, l. dext.)

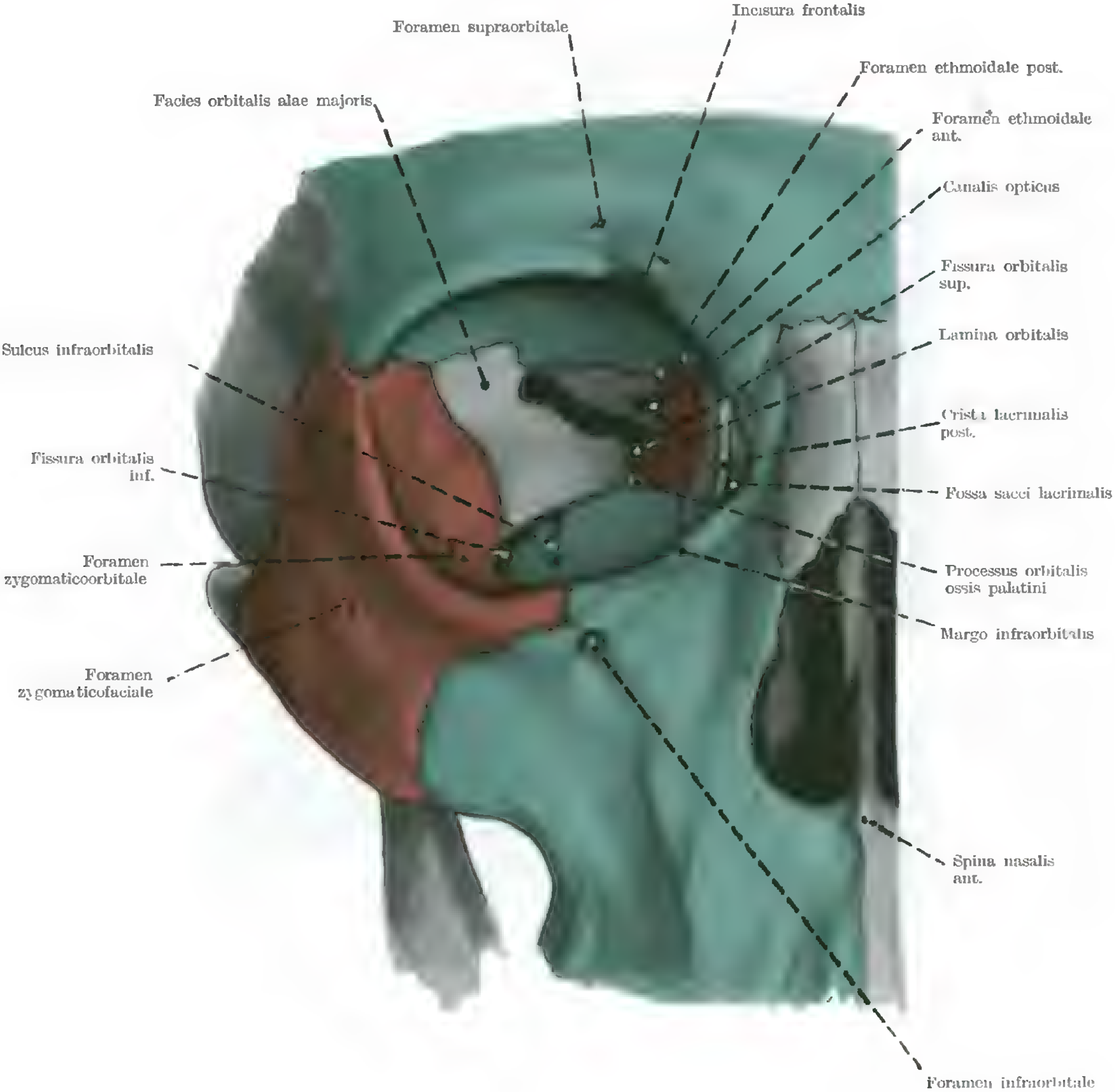

Fig. 66. ORBITA

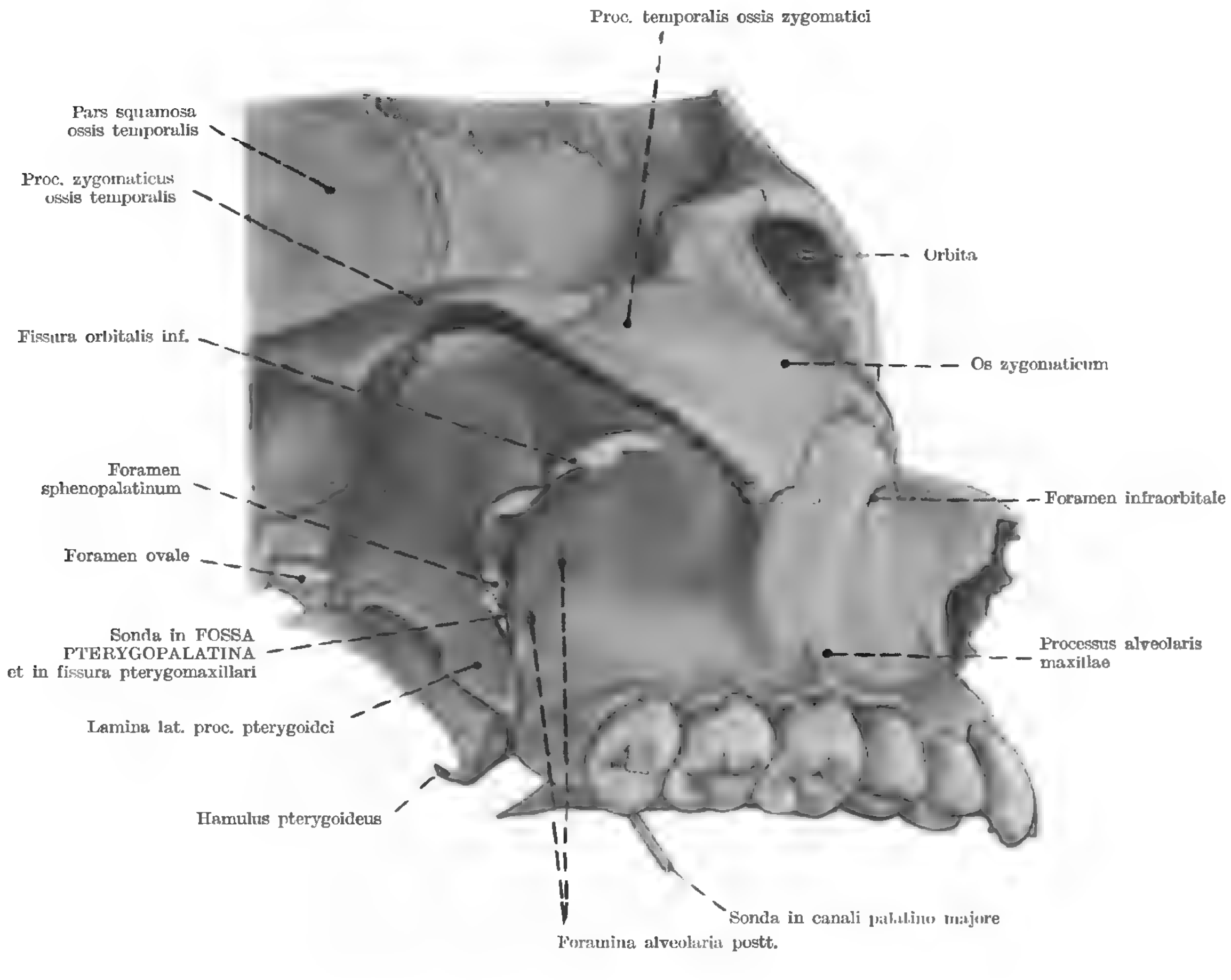

Fig. 67. FOSSA PTERYGOPALATINA

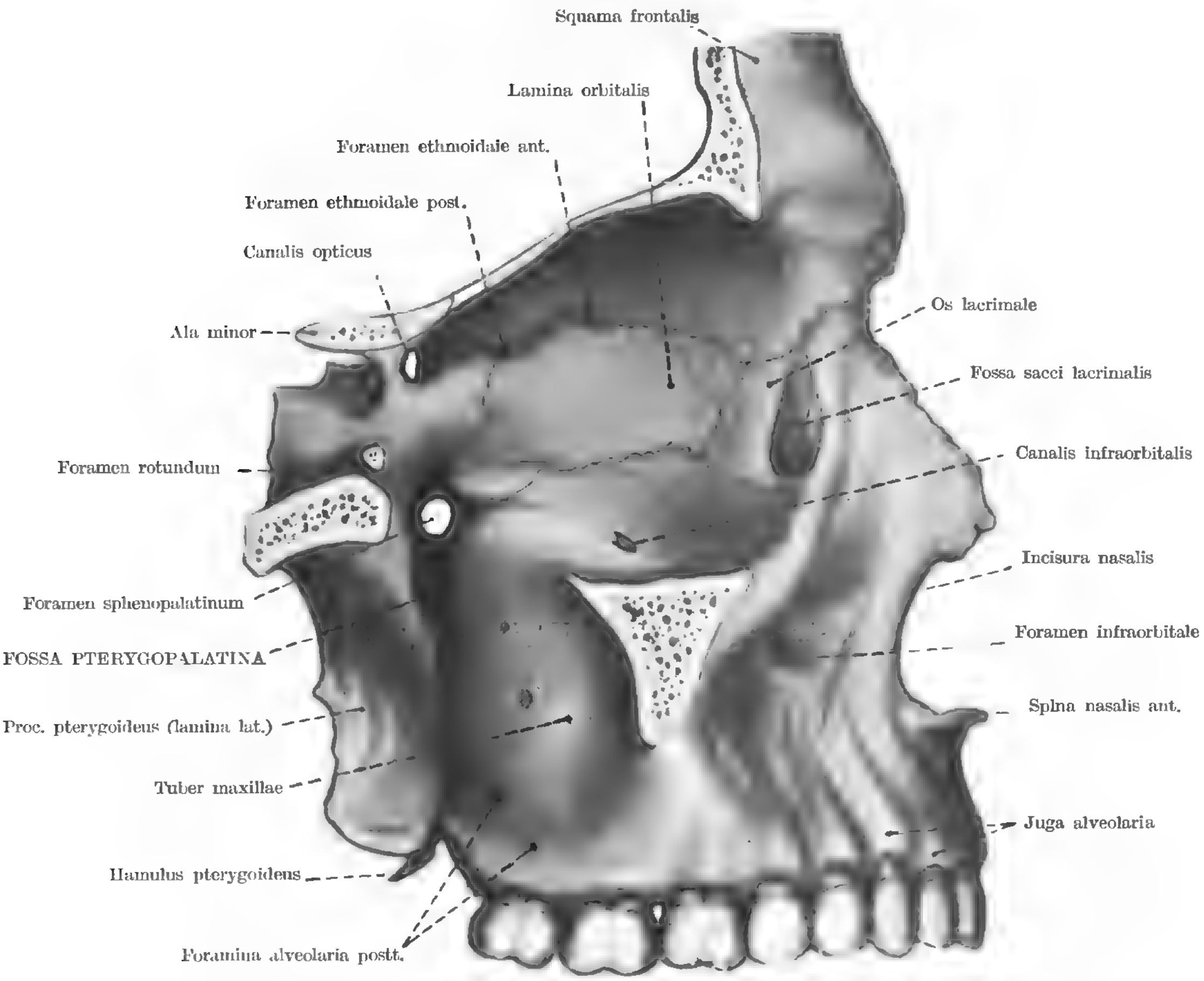

Fig. 68. SECTIO SAGITTALIS CRANII VISCERALIS V.
(paries medialis orbitae et fossa pterygopalatina, aspectus lateralis, l. dext.)

Fig. 69. CANALES DIPLOICI ET SINUS PARANASALES

Fig. 70. CANALES DIPLOICI ET CELLULAE MASTOIDEAE

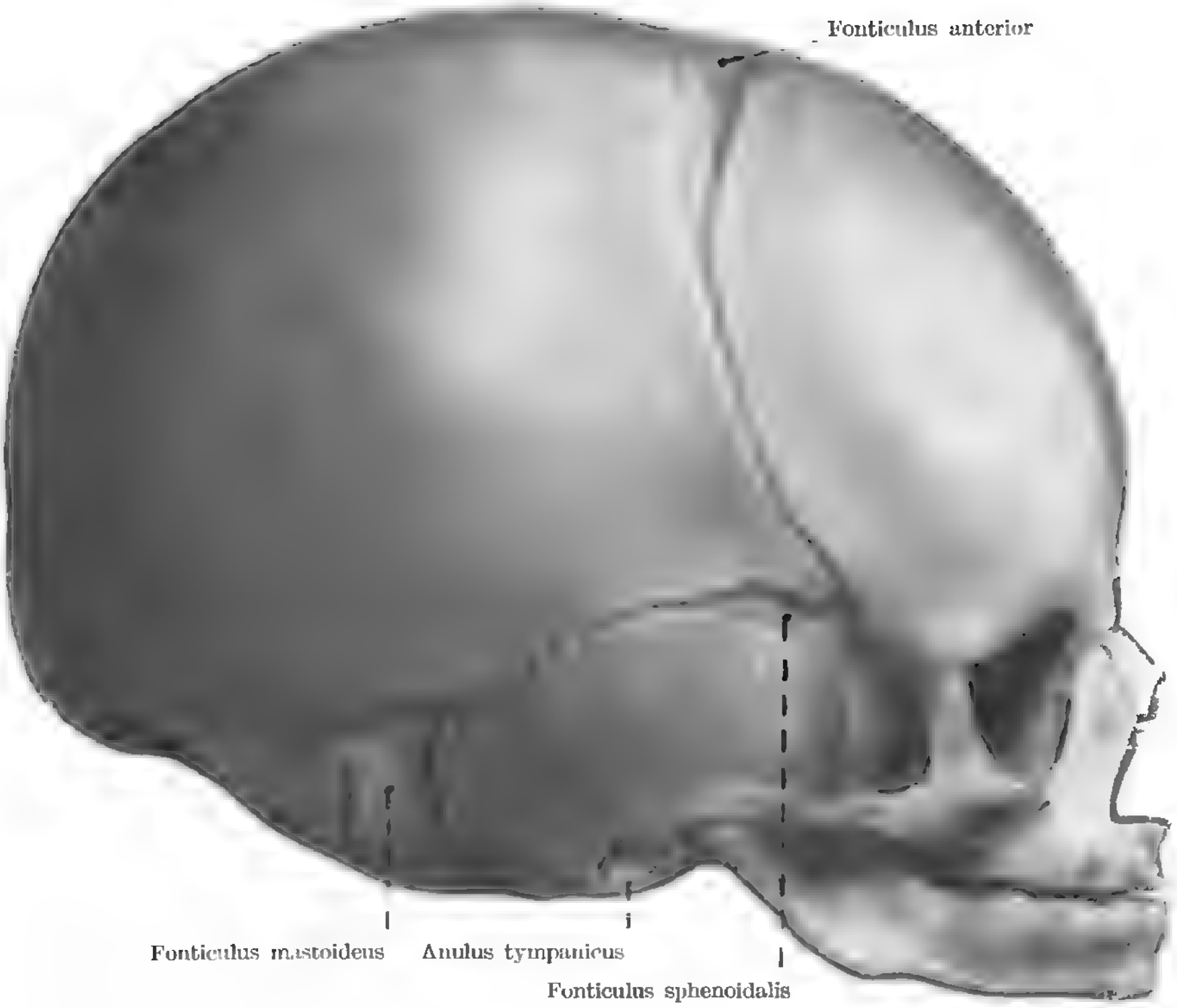

Fig. 71. CRANIUM NEONATI I.
(aspectus lateralis)

Fig. 72. CRANIUM NEONATI II.
(aspectus superior)

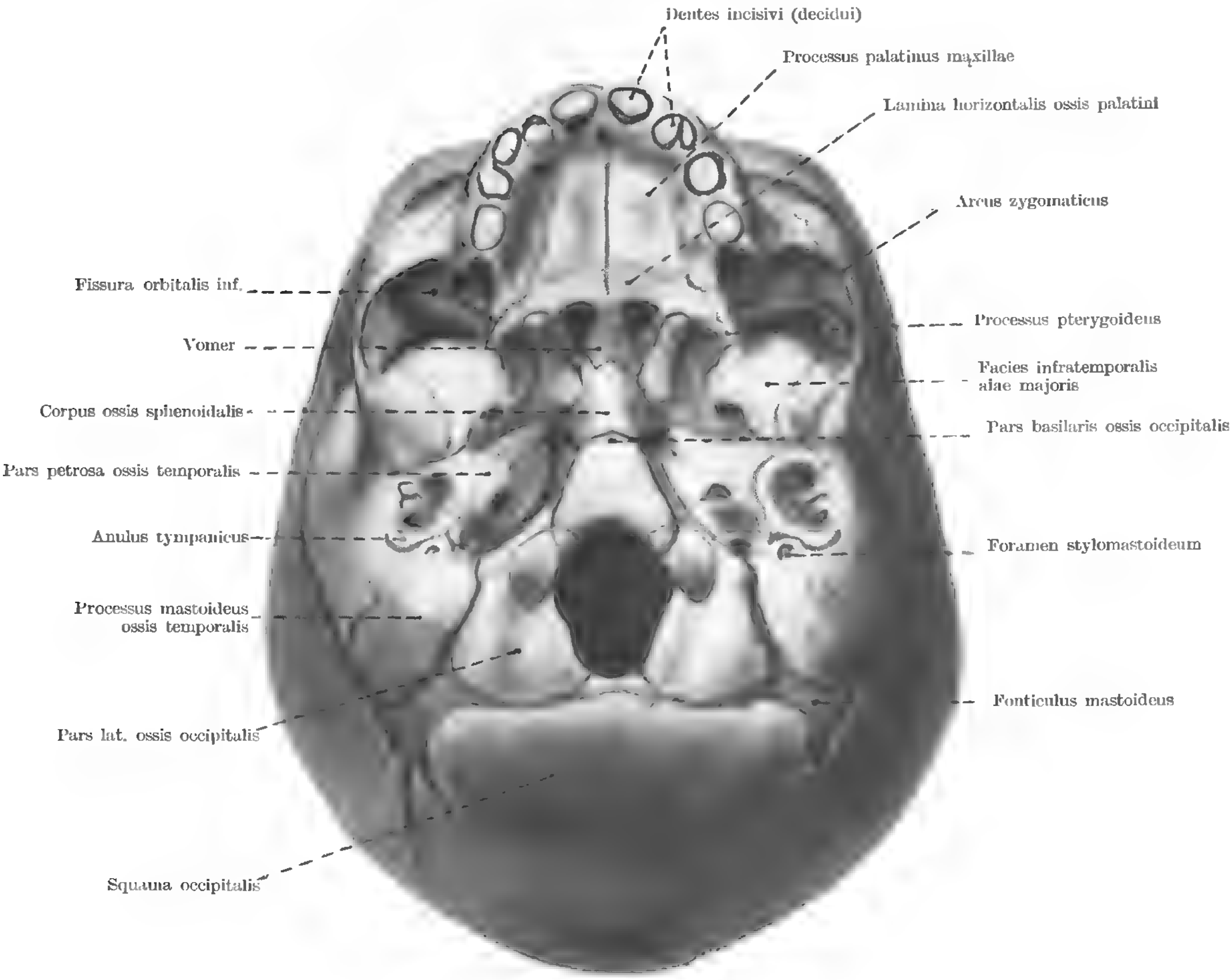

Fig. 73. CRANIUM NEONATI III.
(aspectus inferior)

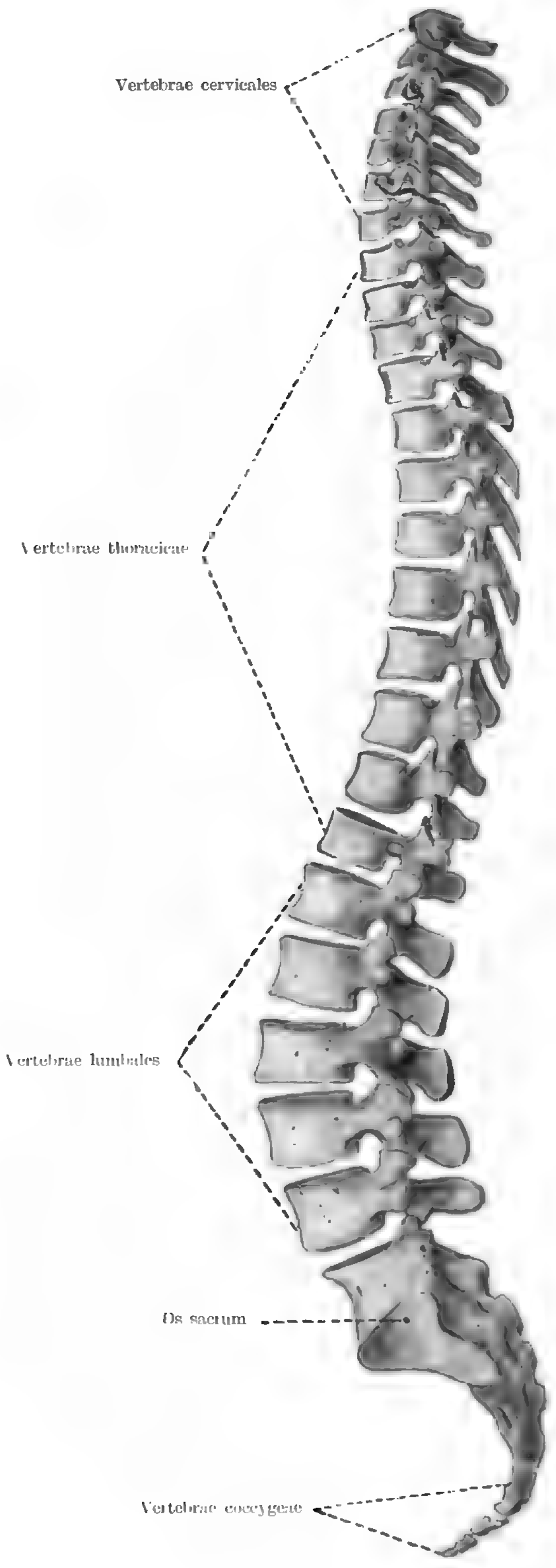

Fig. 74. COLUMNA VERTEBRALIS

5/4

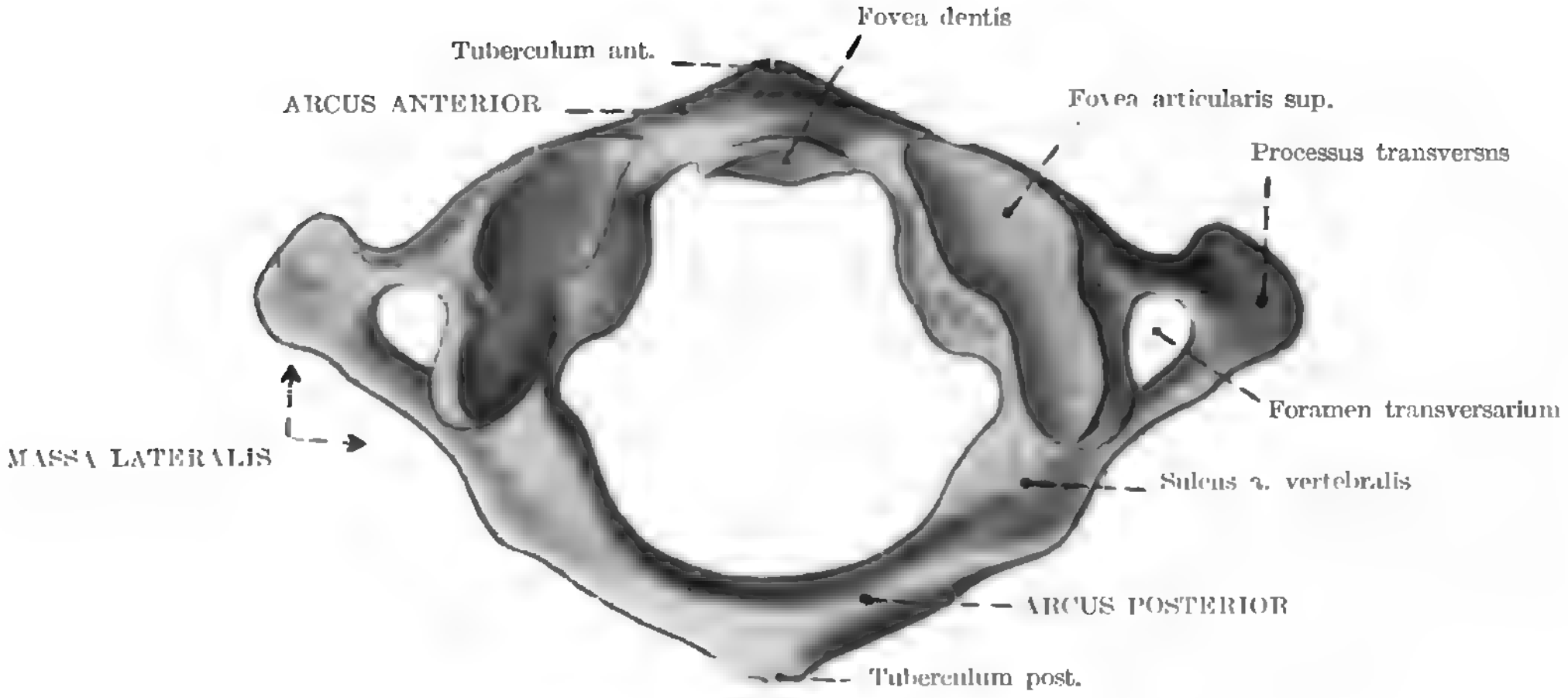

Fig. 75. ATLAS I.
(vertebra C. I., aspectus superior)

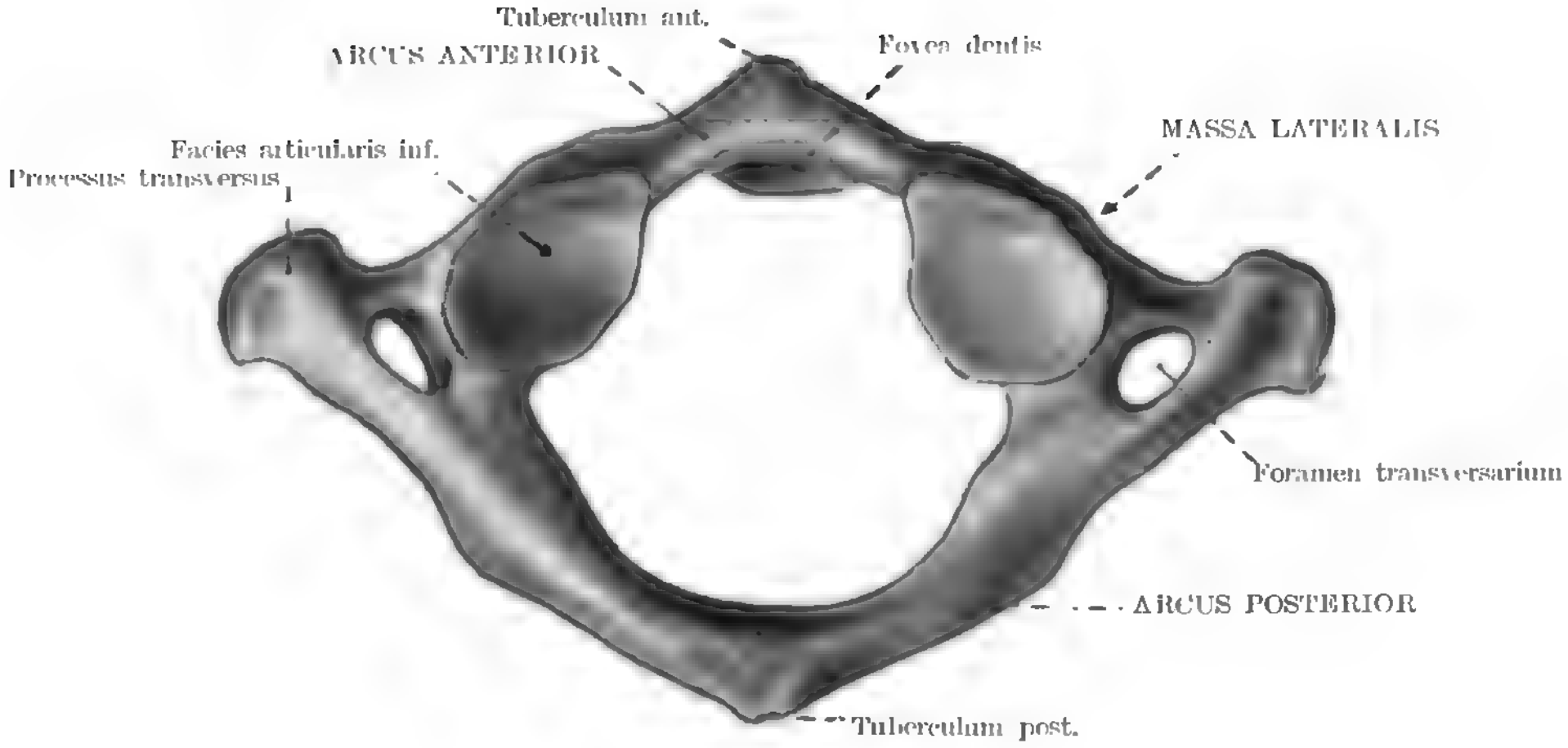

Fig. 76. ATLAS II.
(vertebra C. I., aspectus inferior)

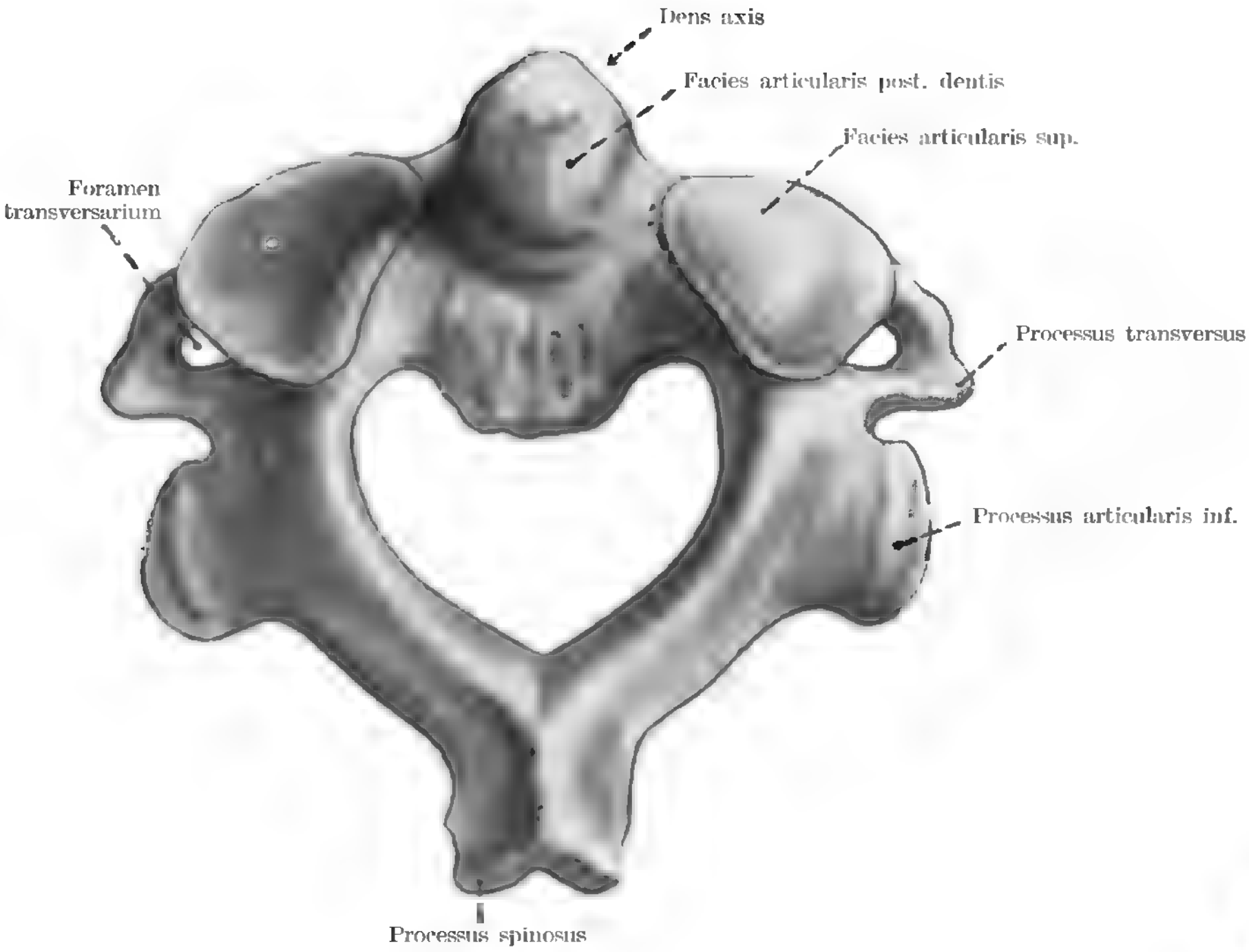

Fig. 77. AXIS I.
(vertebra C. II., aspectus superior)

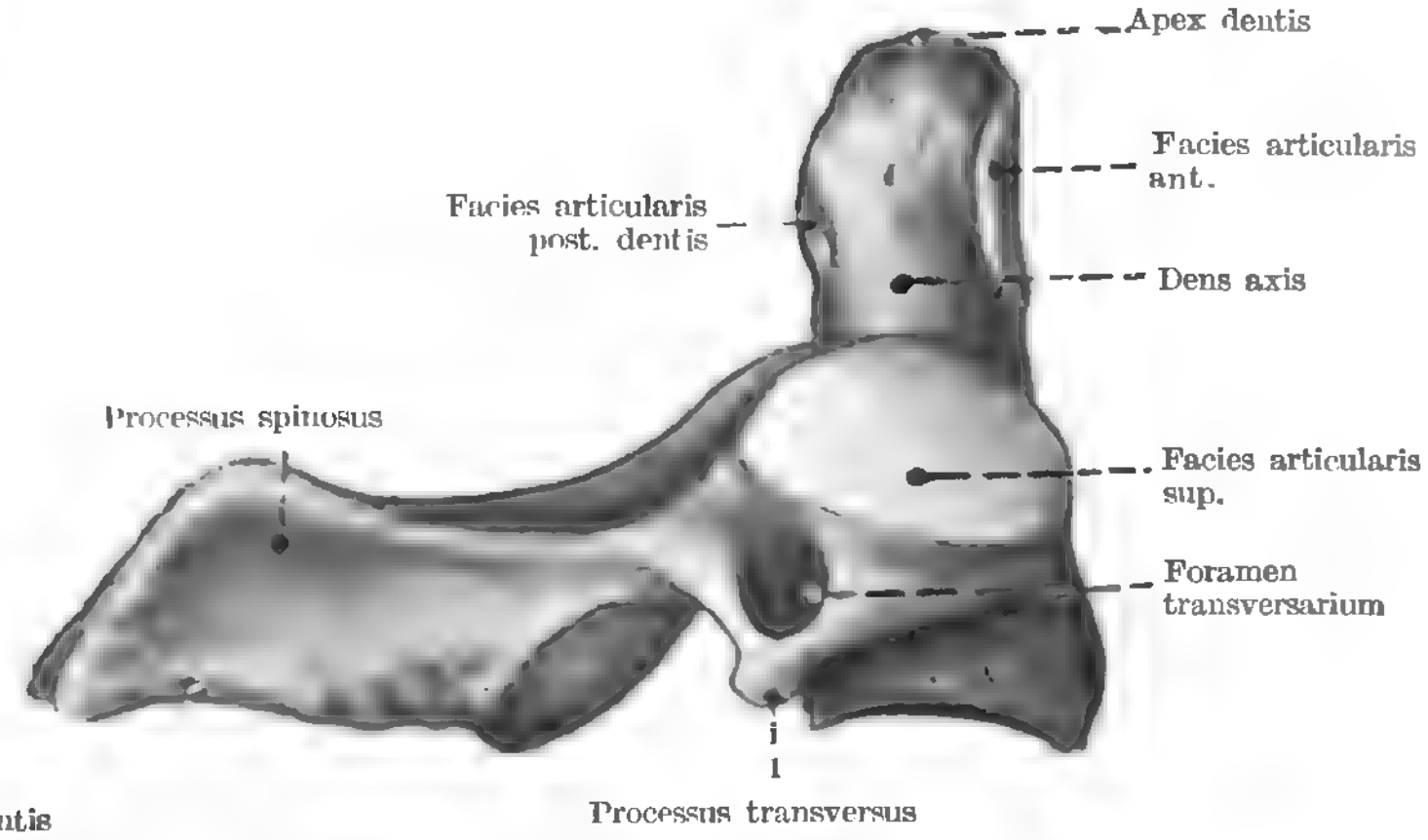

Fig. 78. AXIS II.
(vertebra C. II., aspectus lateralis)

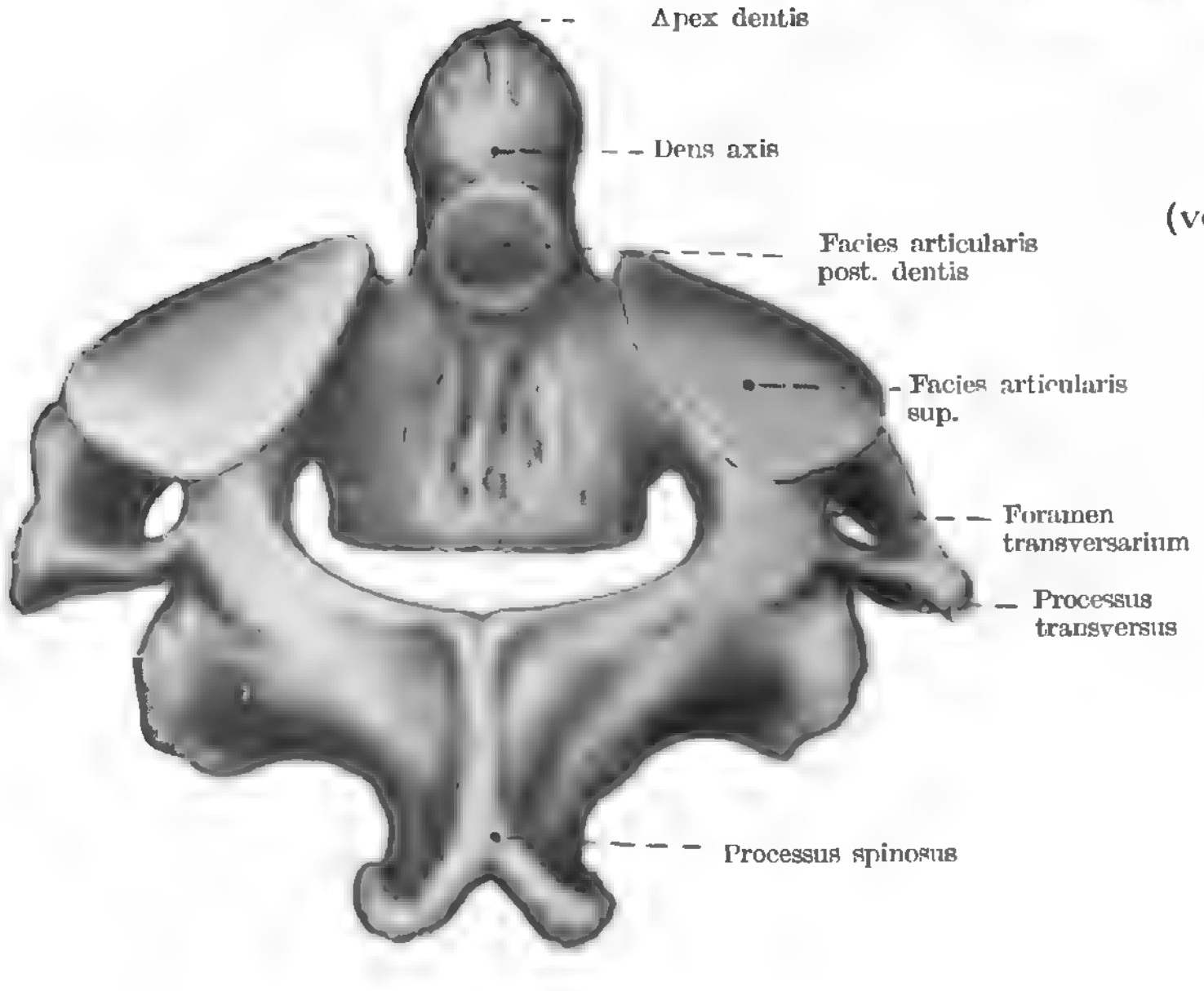

3/2

Fig. 79. AXIS III.
(vertebra C. II., aspectus posterior)

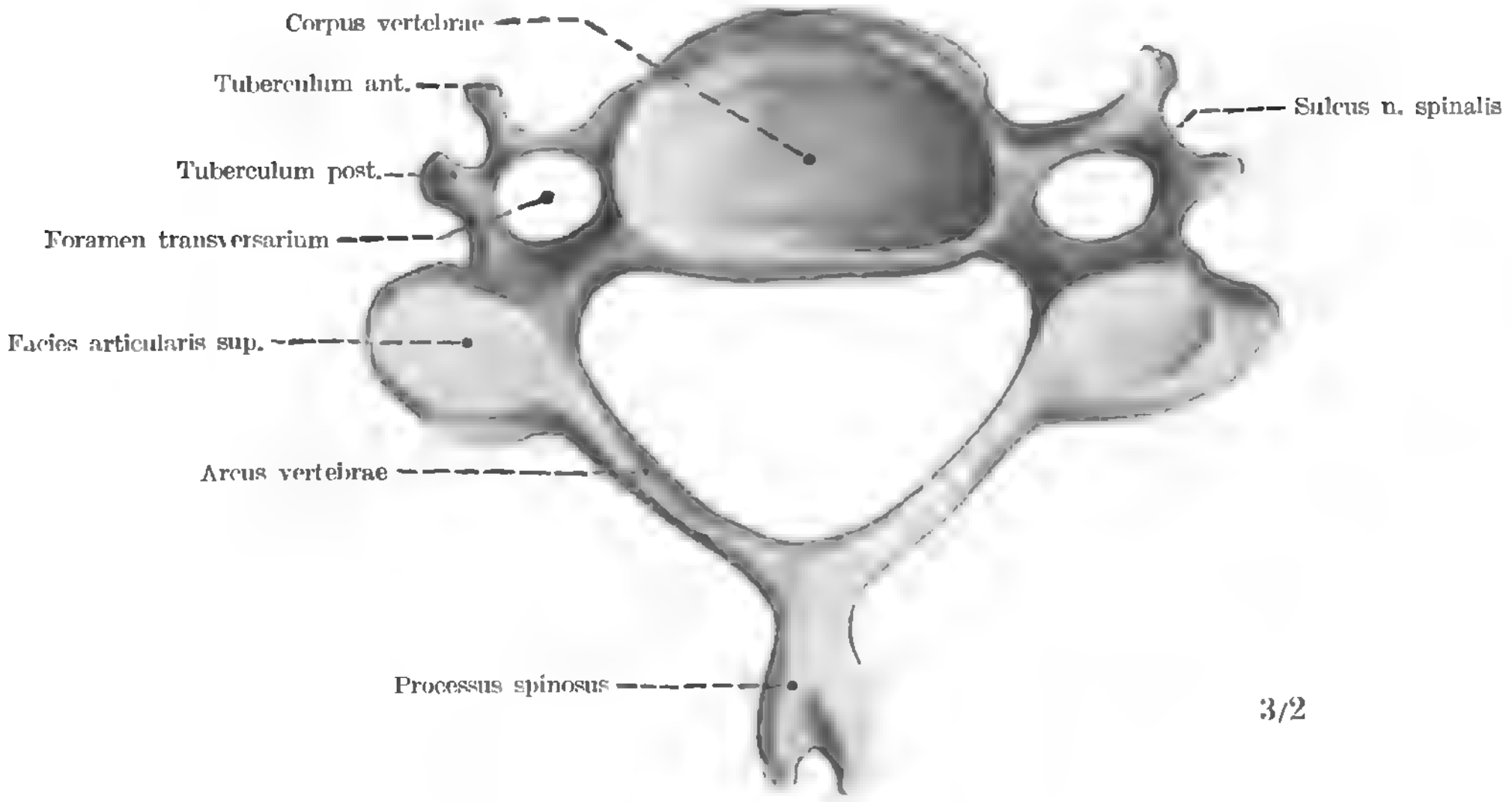

Fig. 80. VERTEBRA CERVICALIS I.
(vertebra C. V., aspectus superior)

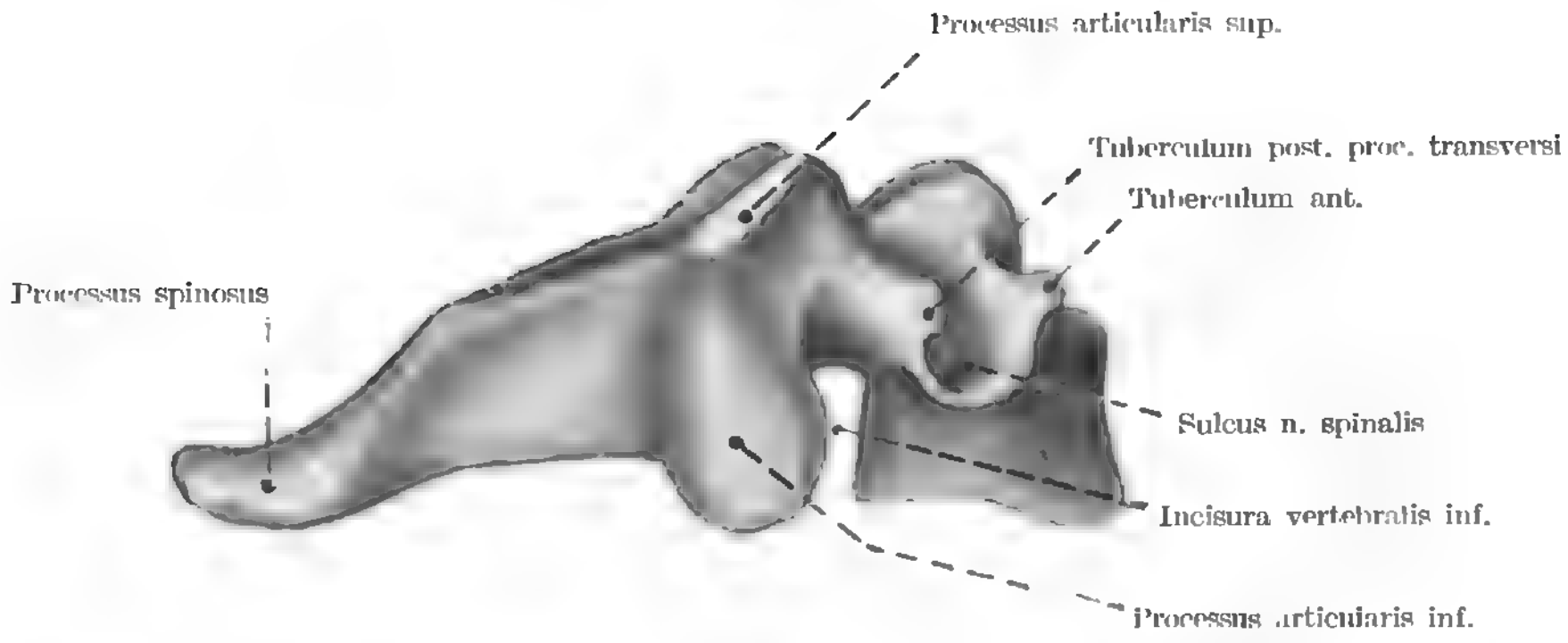

Fig. 81. VERTEBRA CERVICALIS II.
(vertebra C. V., aspectus lateralis)

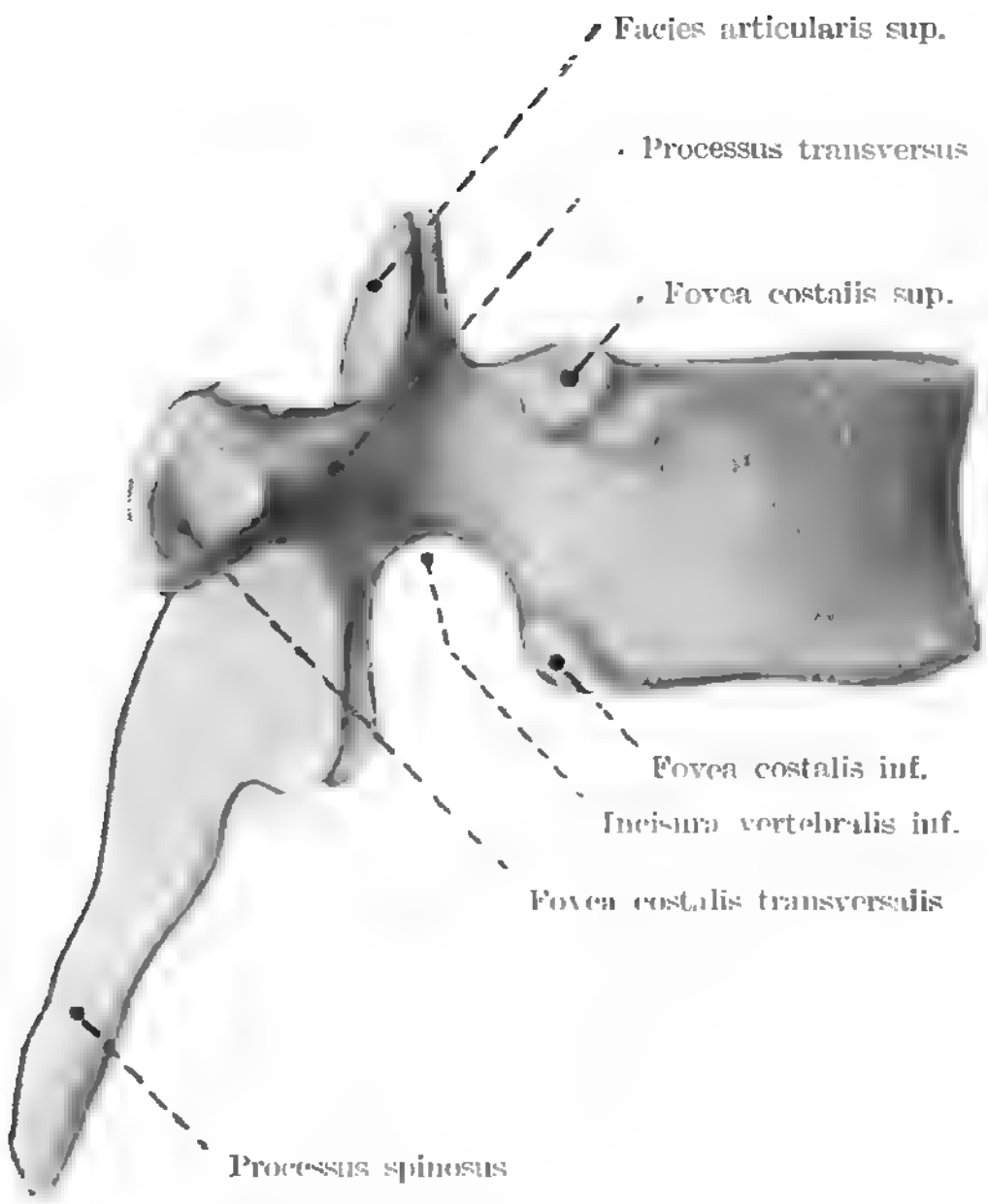

Fig. 82. VERTEBRA THORACICA
(vertebra Th. VI., aspectus lateralis)

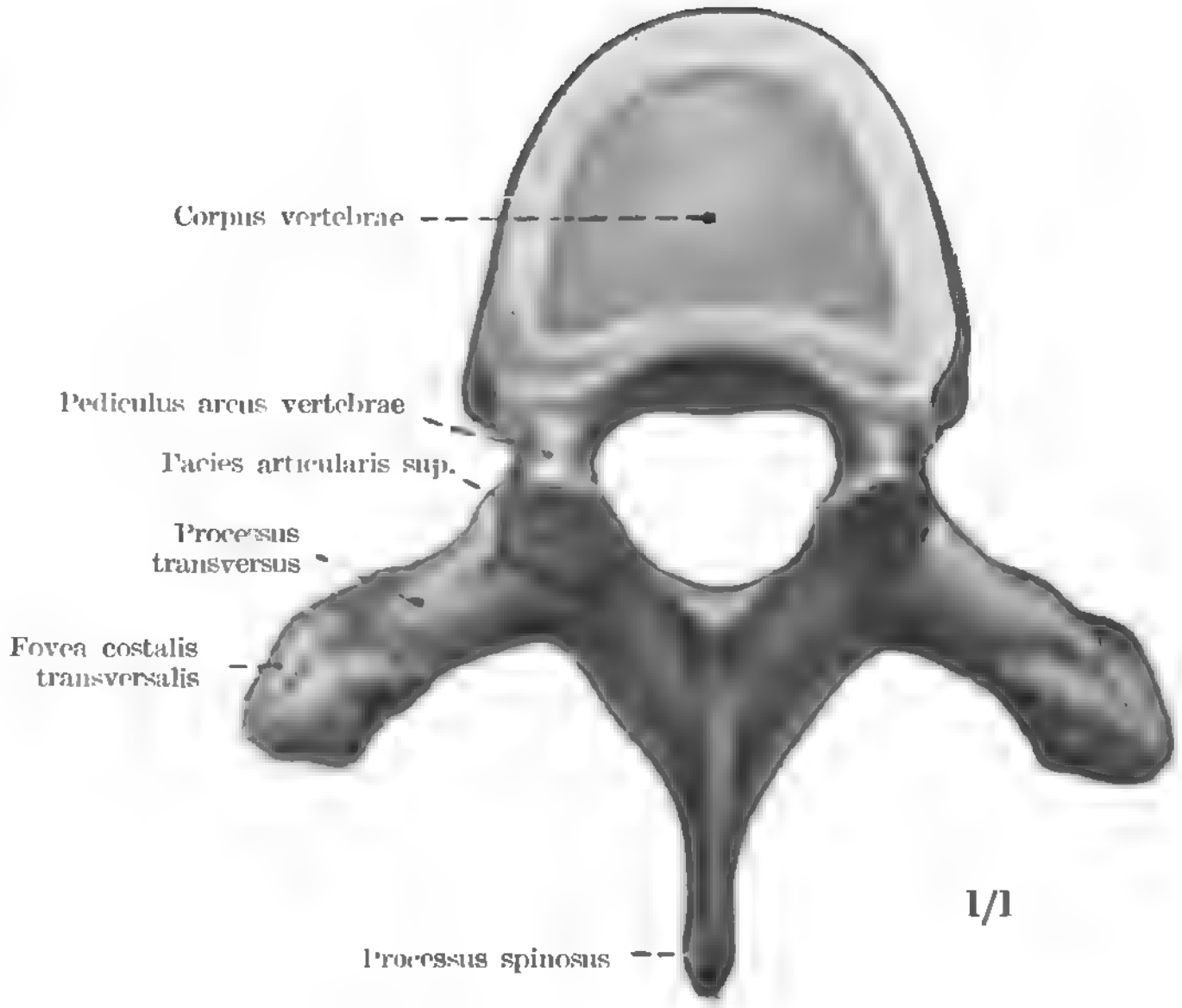

Fig. 83. VERTEBRA THORACICA
(vertebra Th. VI., aspectus superior)

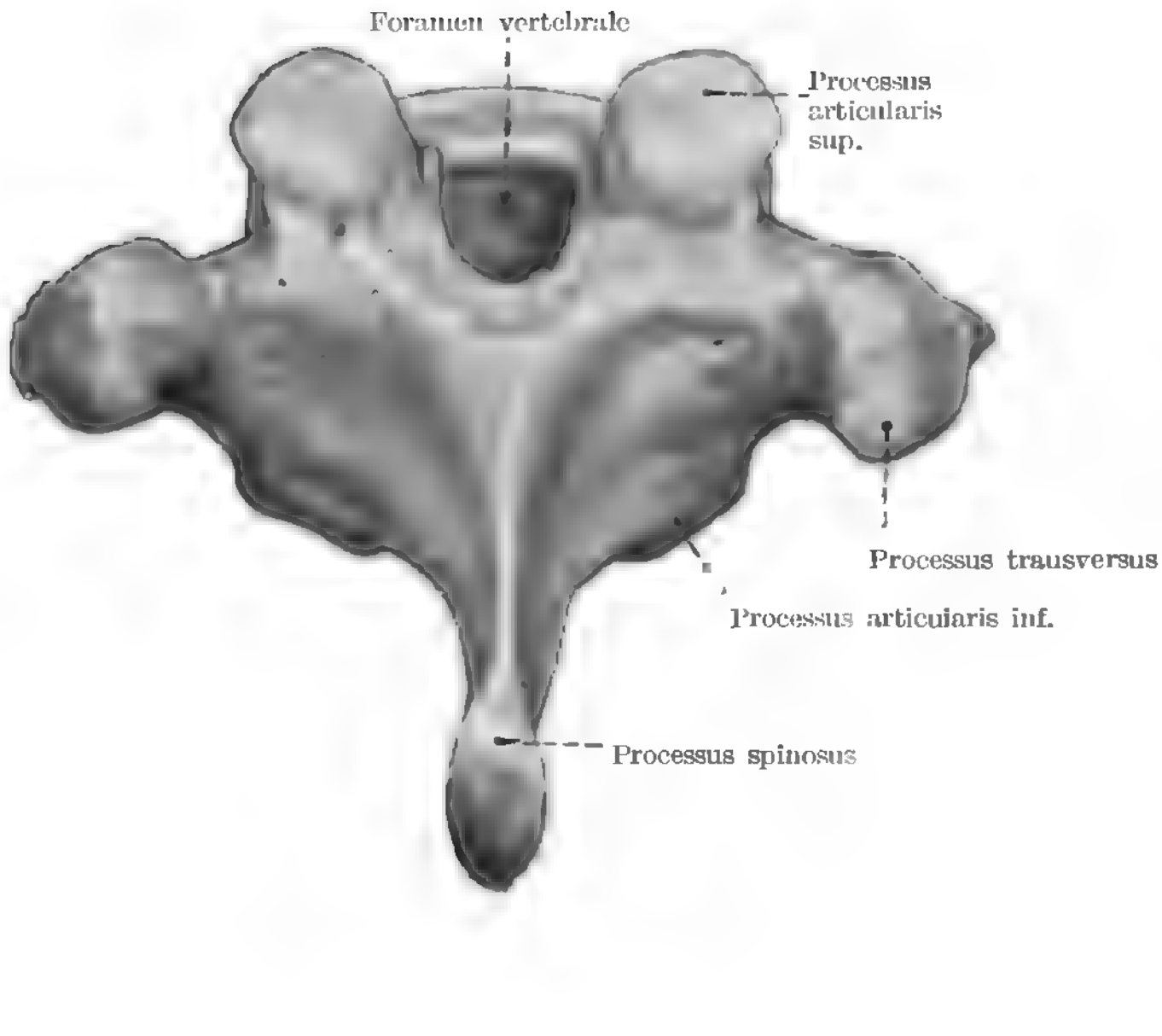

Fig. 84. VERTEBRA THORACICA
(vertebra Th. VI., aspectus posterior)

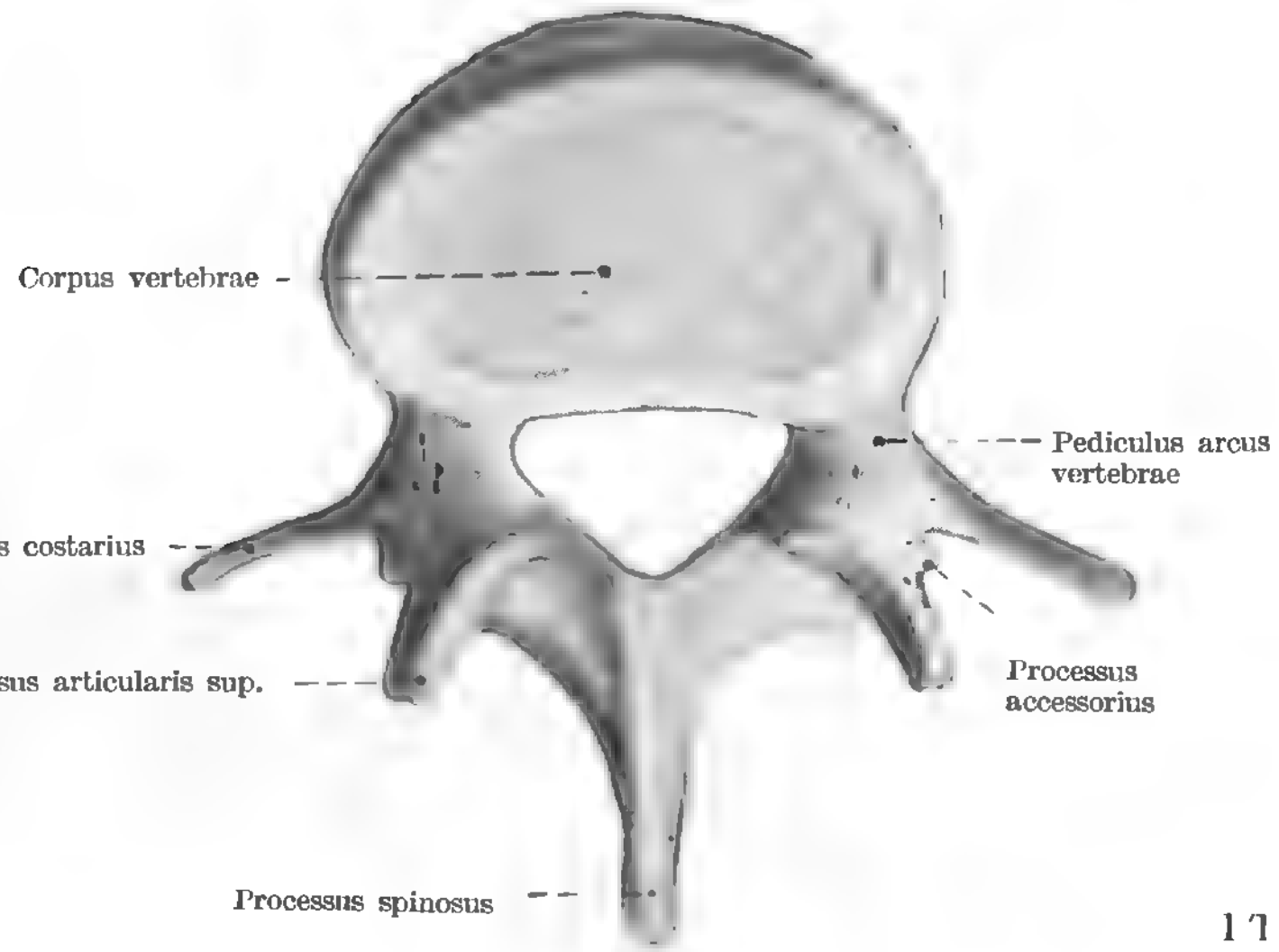

11

Fig. 85. VERTEBRA LUMBALIS
(vertebra L. II., aspectus superior)

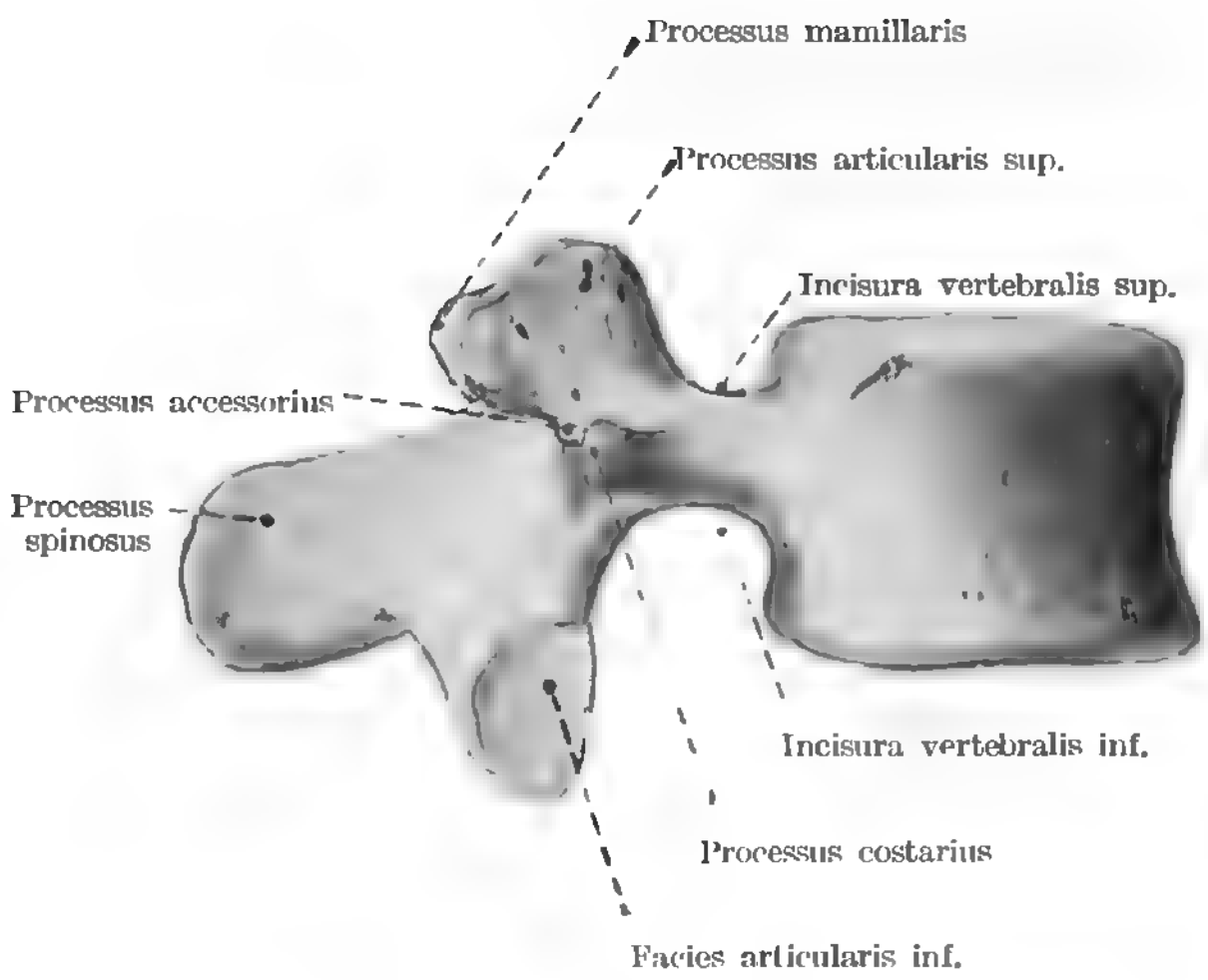

Fig. 86. VERTEBRA LUMBALIS
(vertebra L. II., aspectus lateralis)

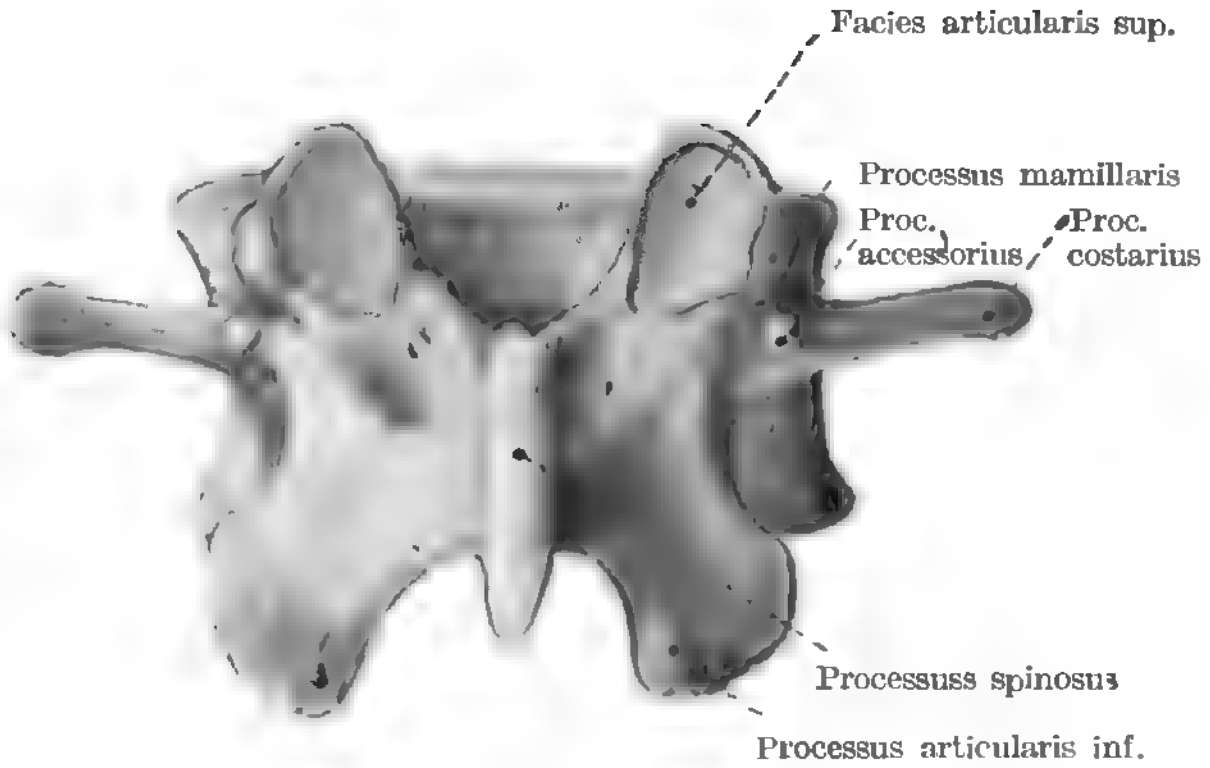

Fig. 87. VERTEBRA LUMBALIS
(vertebra L. II., aspectus posterior)

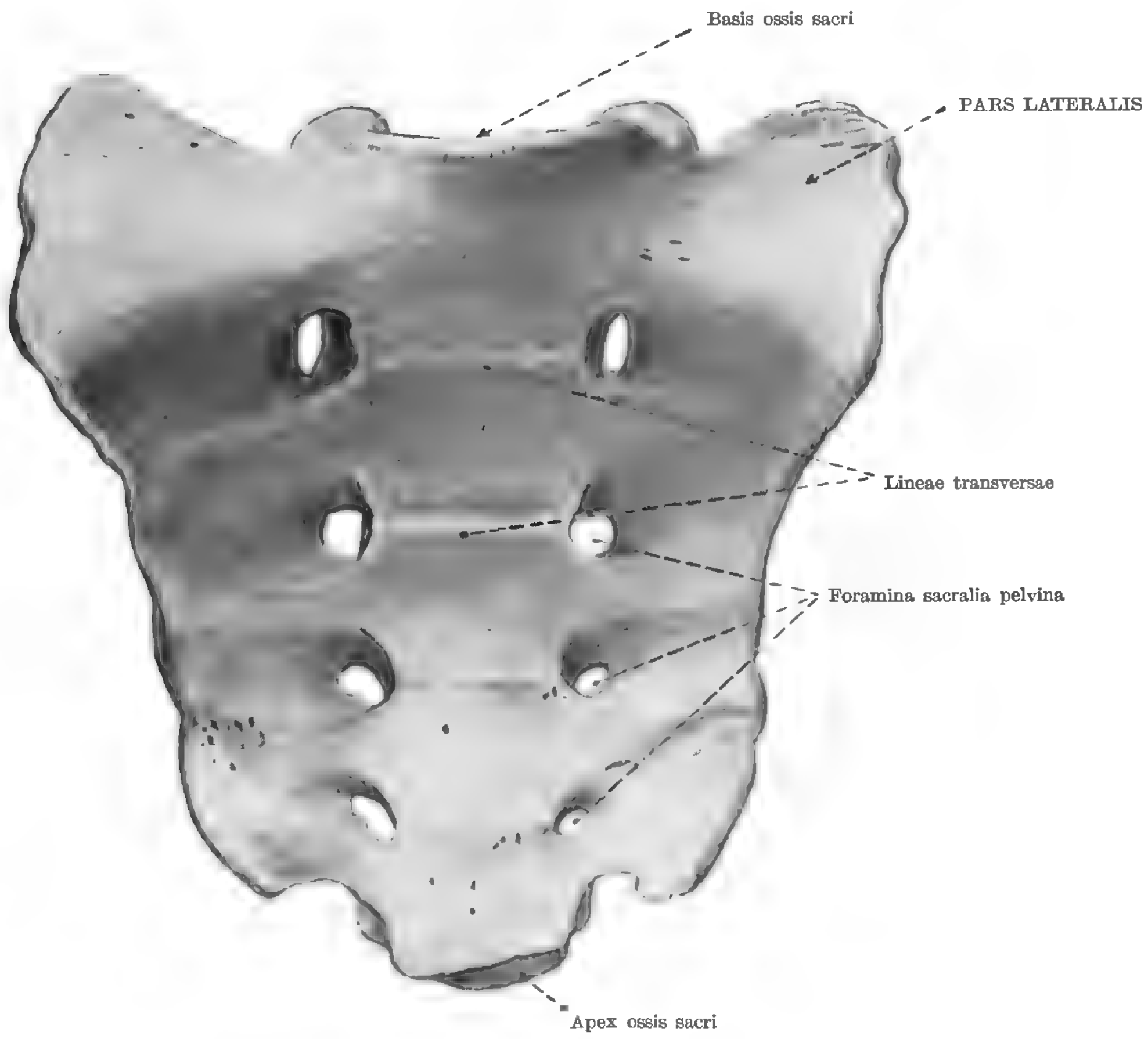

Fig. 88. OS SACRUM I.
(facies pelvina)

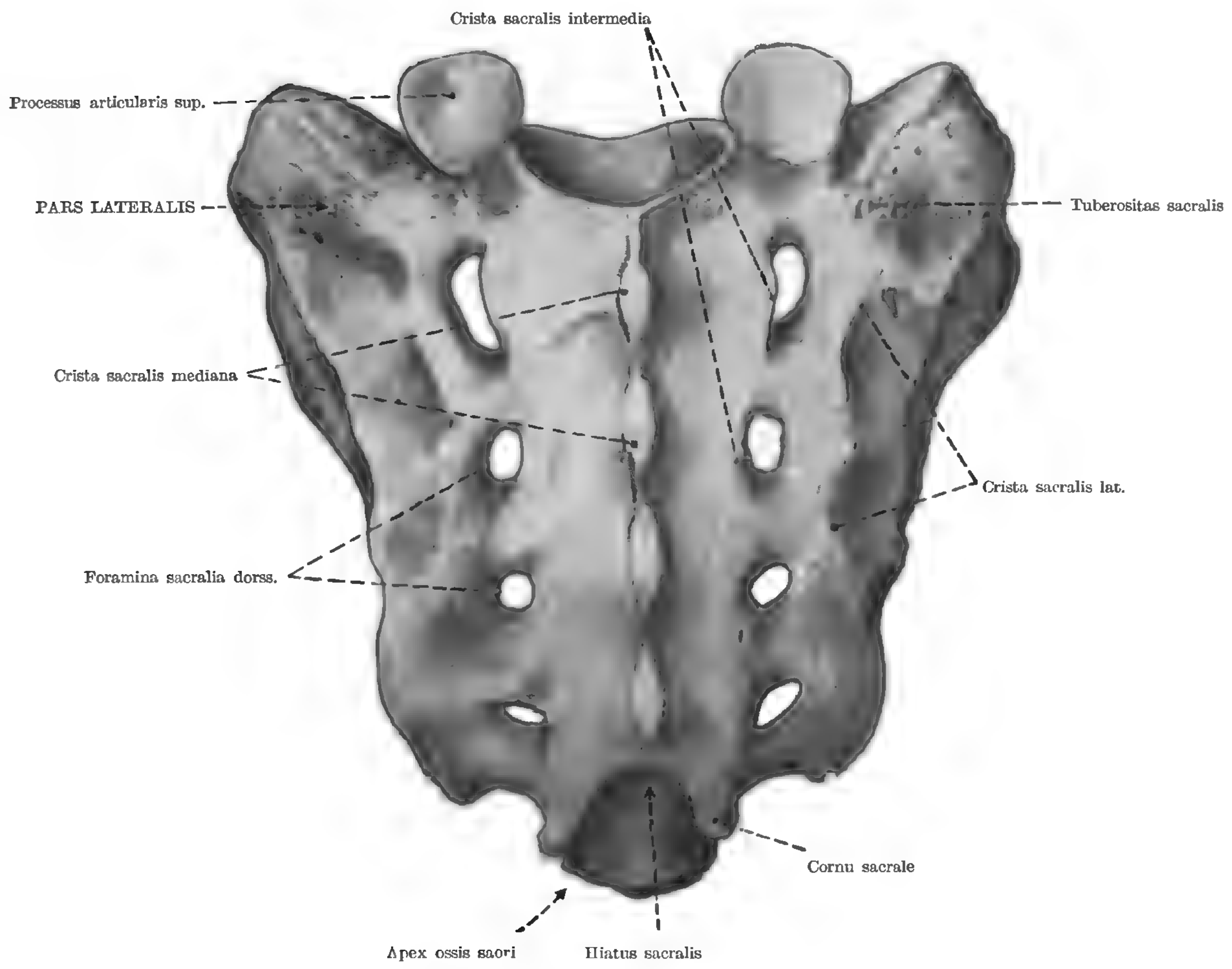

Fig. 89. OS SACRUM II.
(facies dorsalis)

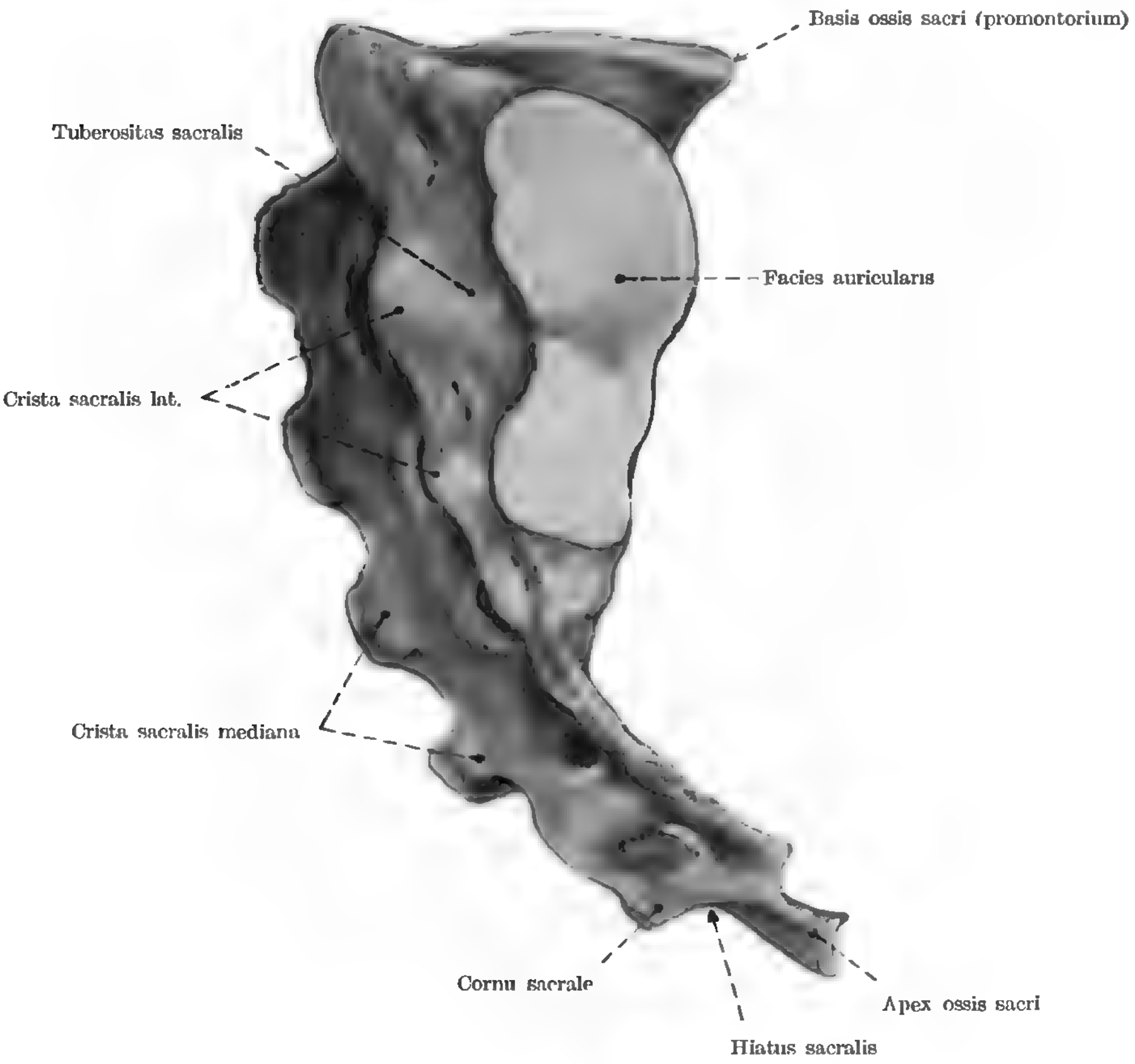

Fig. 90. OS SACRUM III.
(aspectus lateralis)

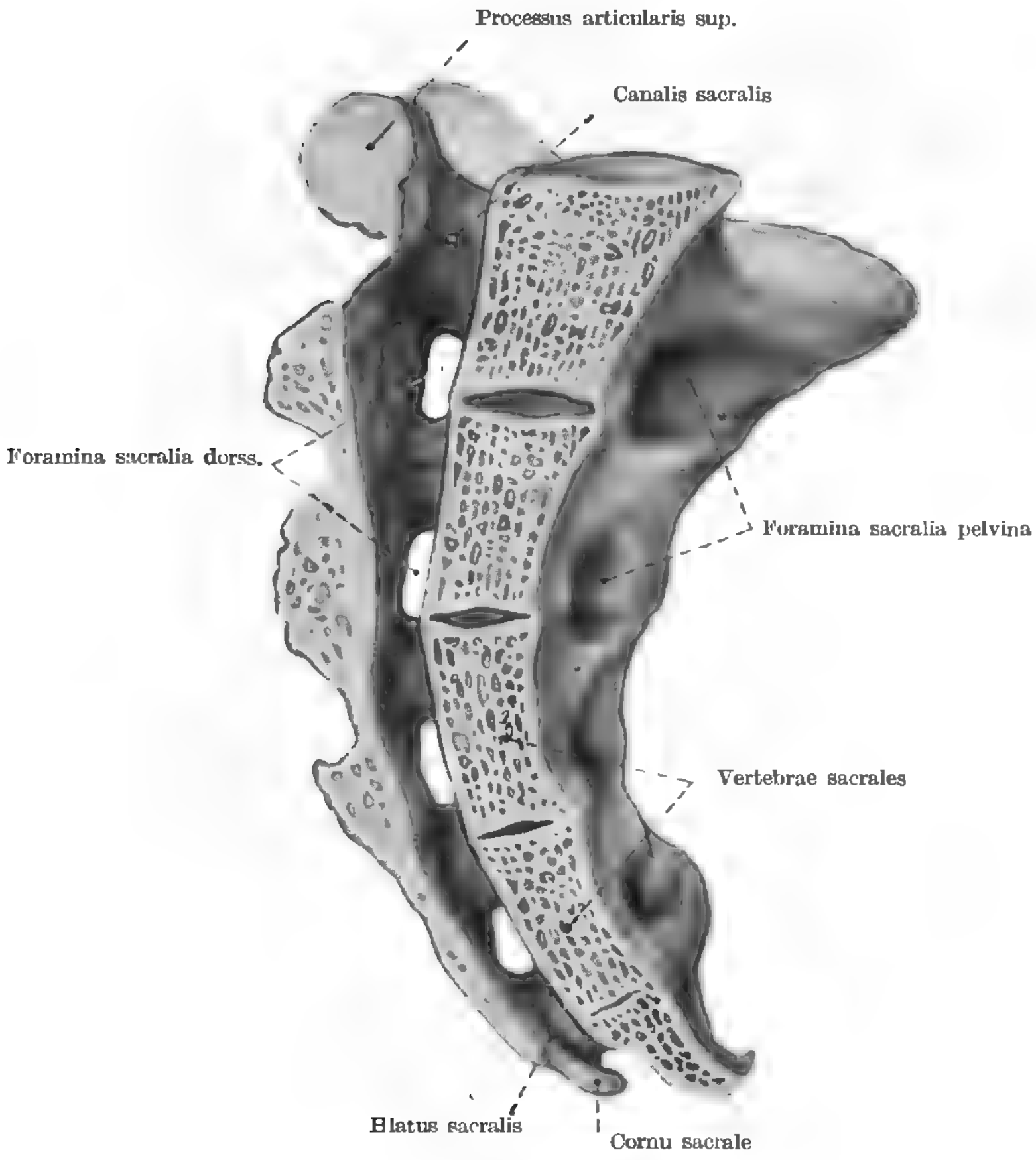

Fig. 91. OS SACRUM IV.
(sectio sagittalis)

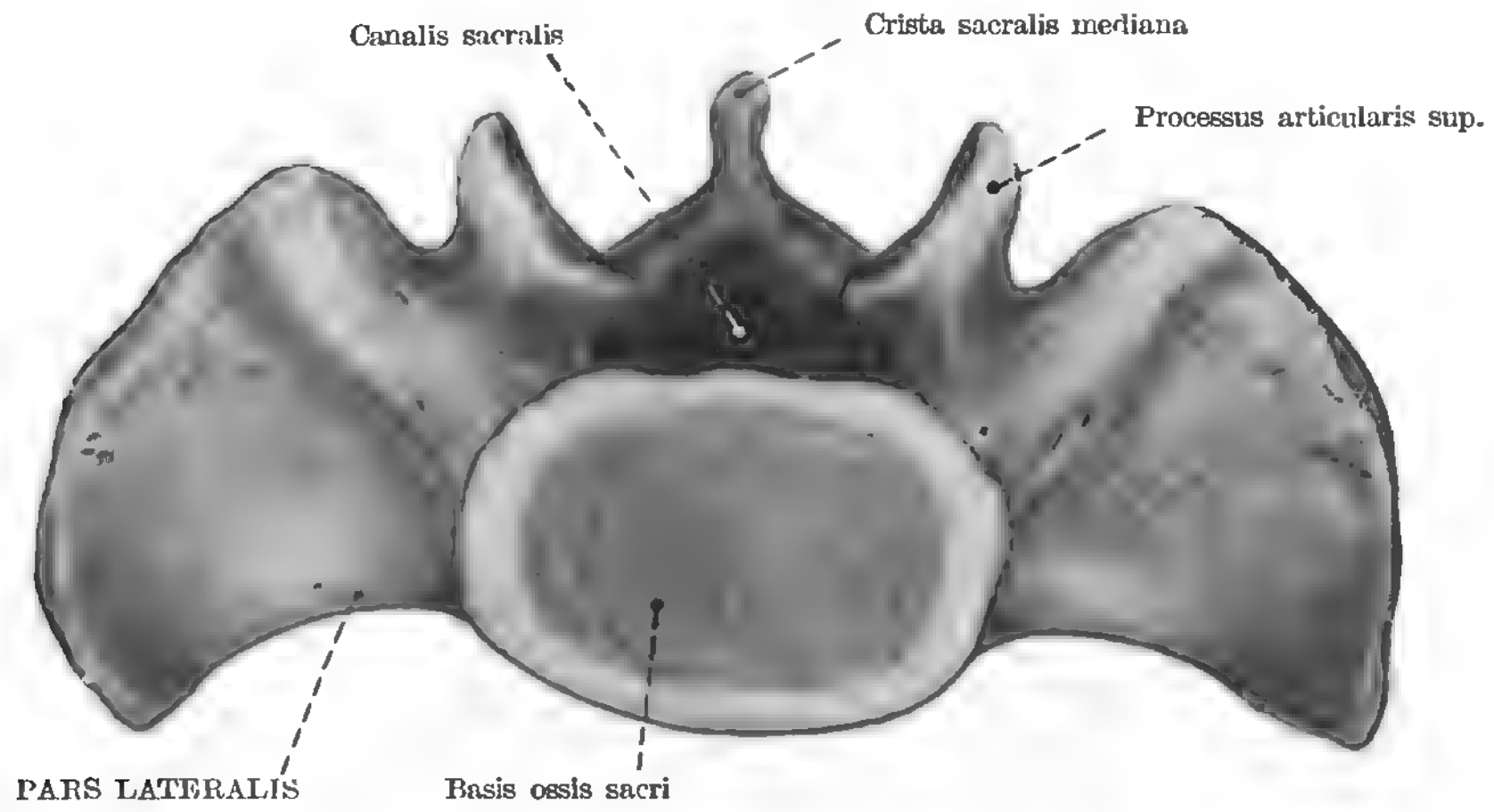

Fig. 92. OS SACRUM V.
(aspectus superior)

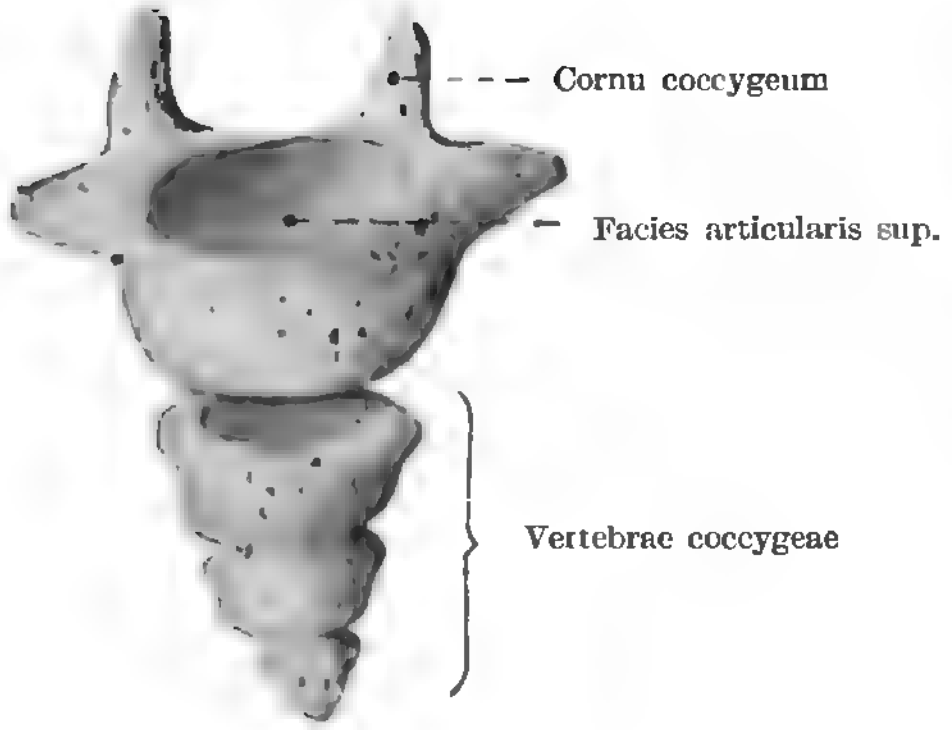

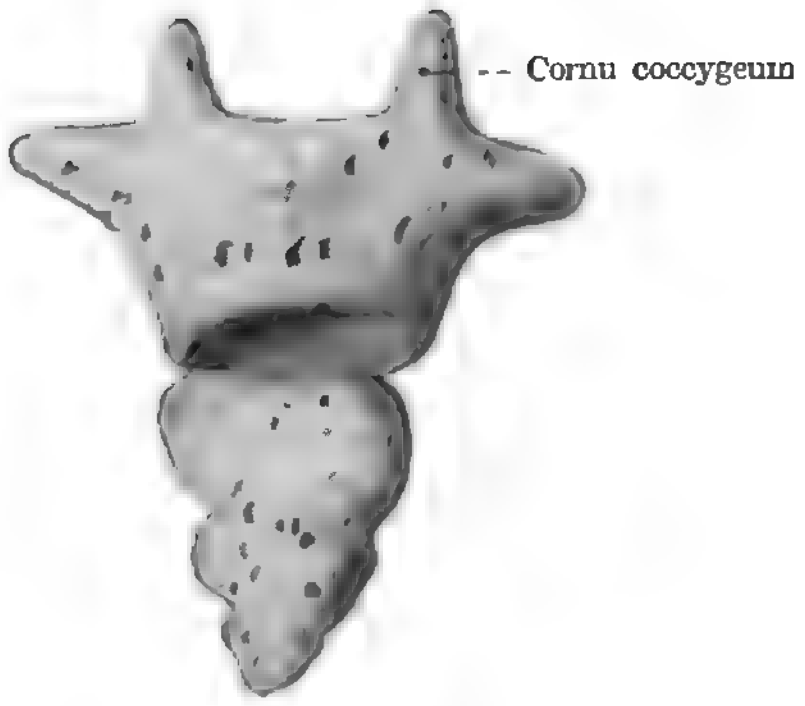

Fig. 93. OS COCCYGIS I.
(aspectus anterior)

Fig. 94. OS COCCYGIS II.
(aspectus posterior)

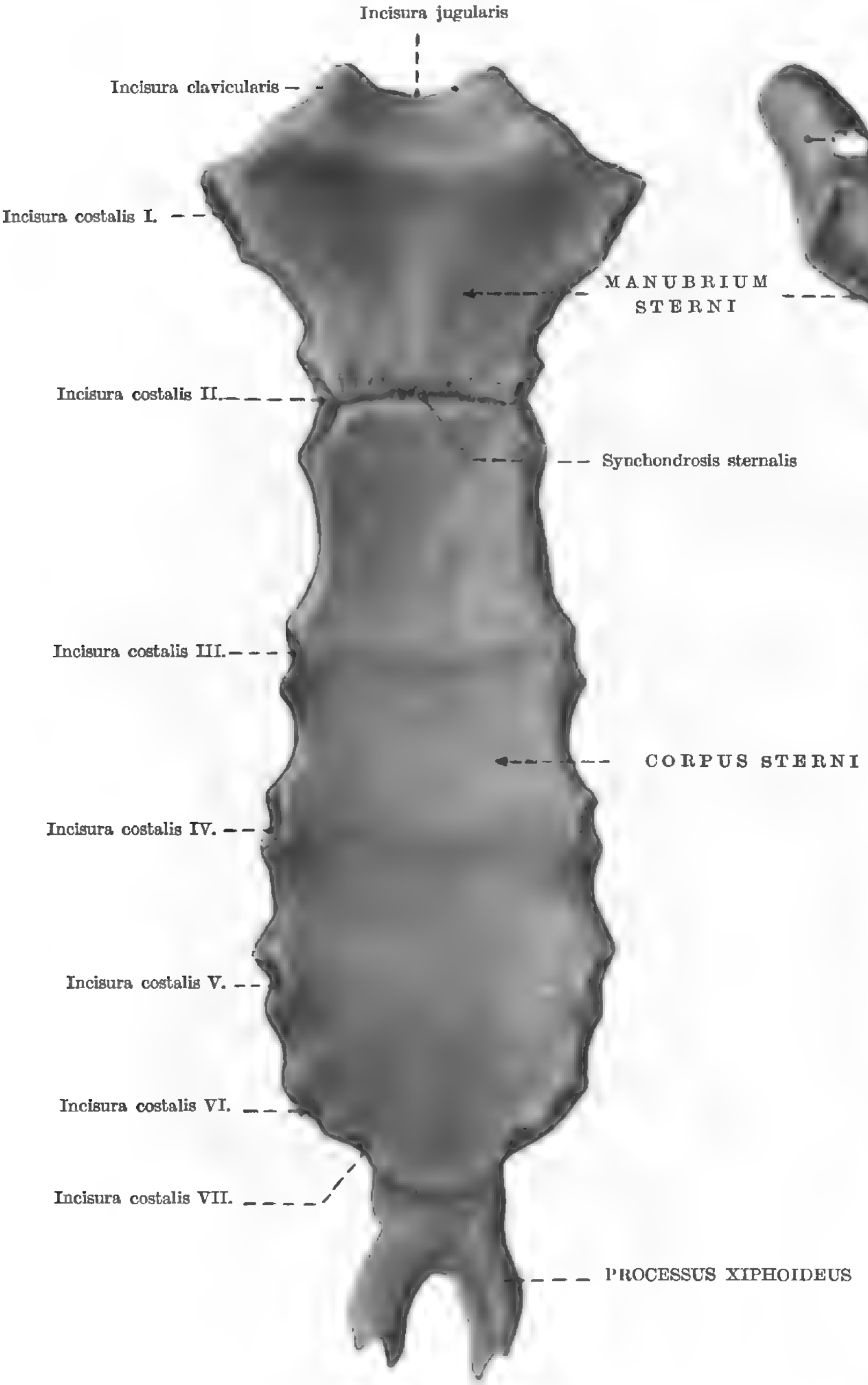

Fig. 95. STERNUM I.
(aspectus anterior)

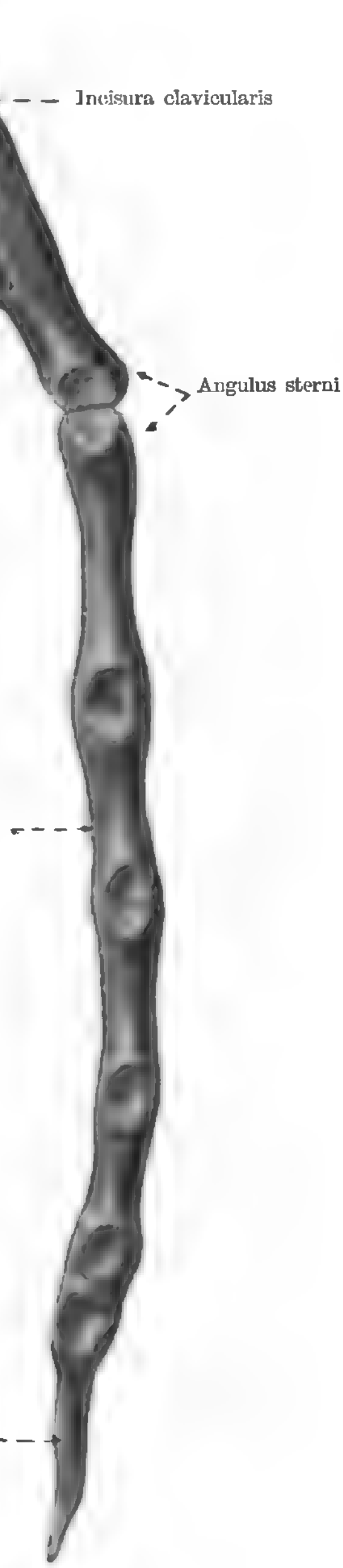

Fig. 96. STERNUM II.
(aspectus lateralis)

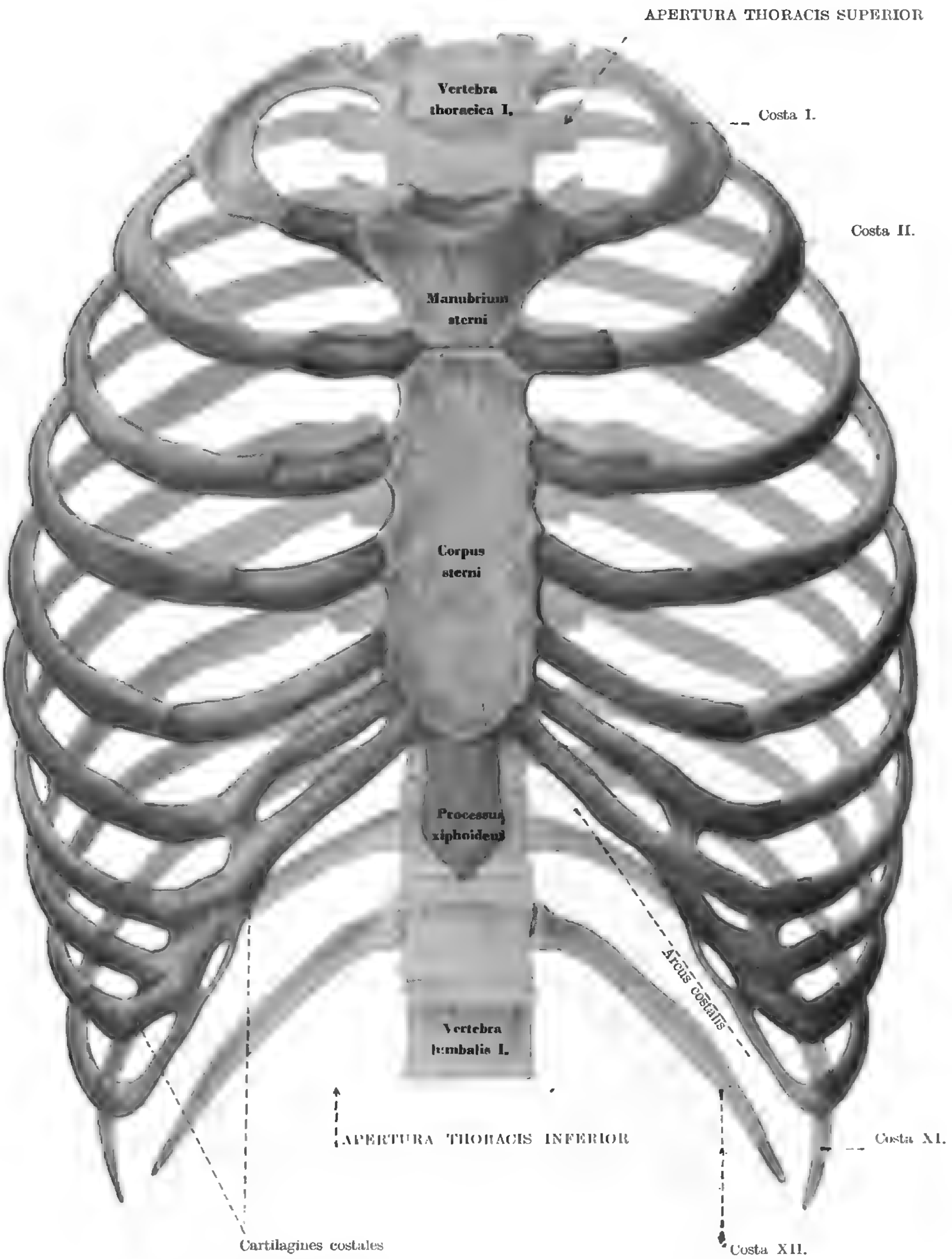

Fig. 97. THORAX I.
(aspectus anterior)

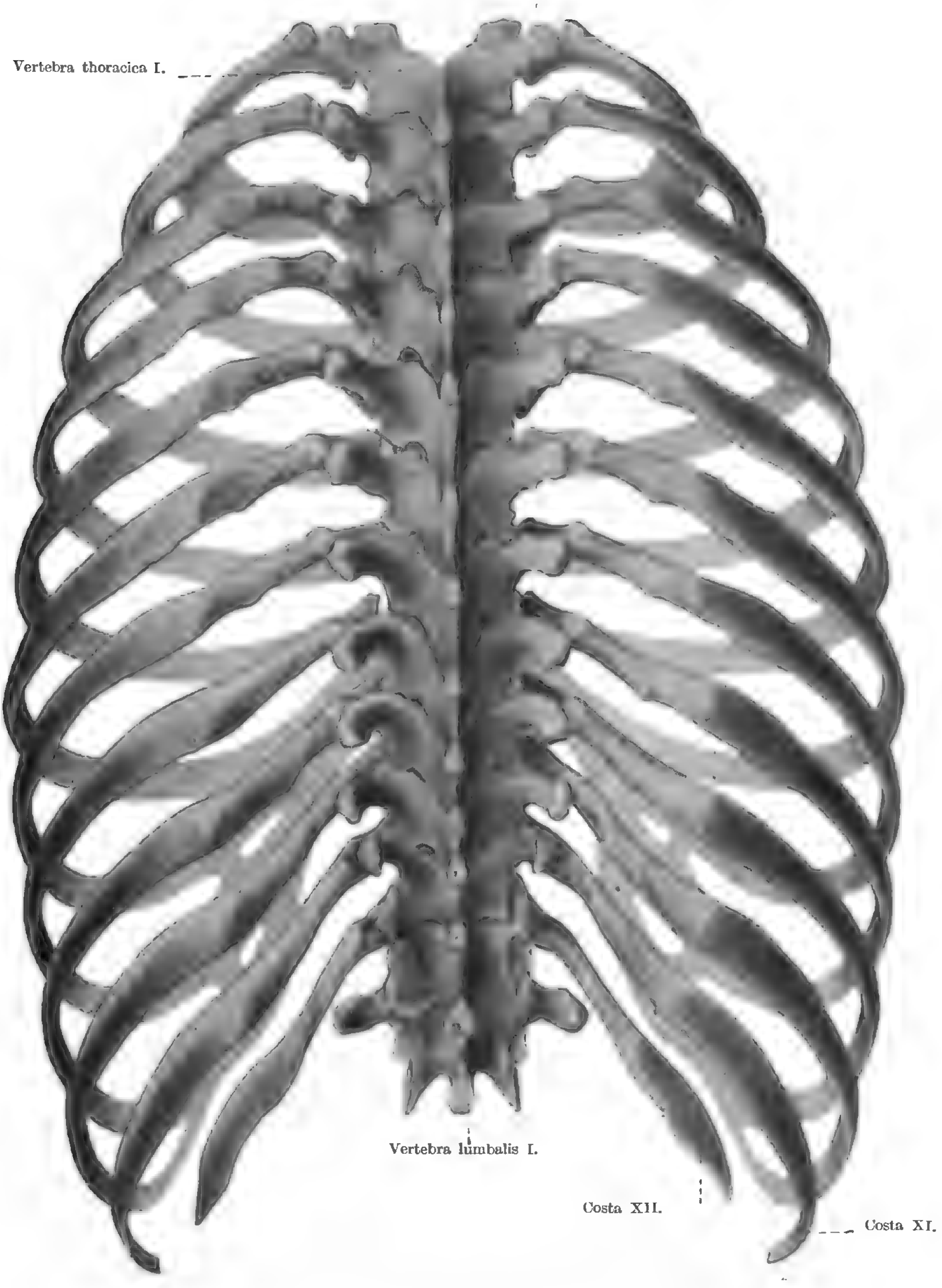

Fig. 98. THORAX II.
(aspectus posterior)

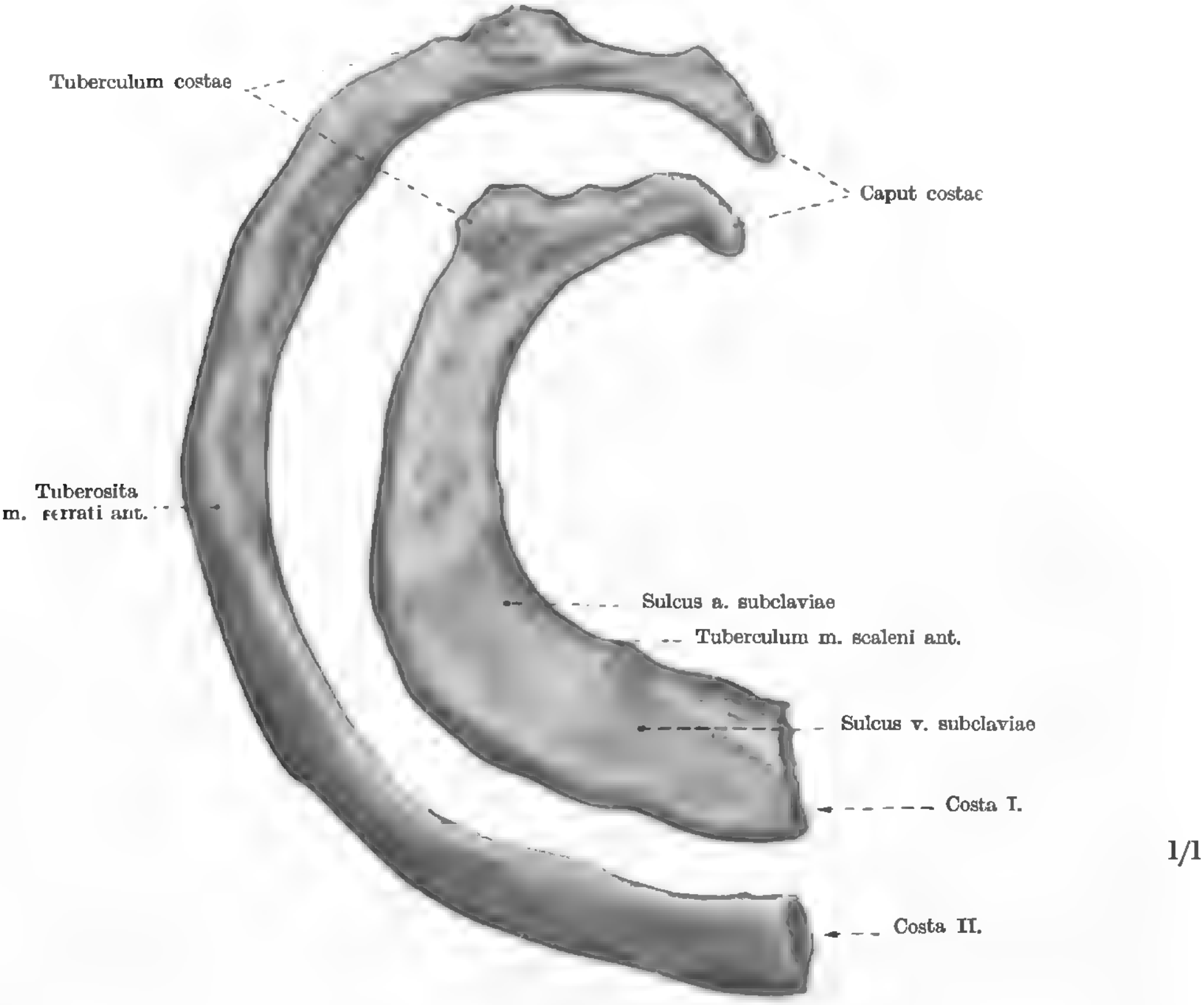

Fig. 99. COSTAE I.
(costae I. et II., aspectus superior)

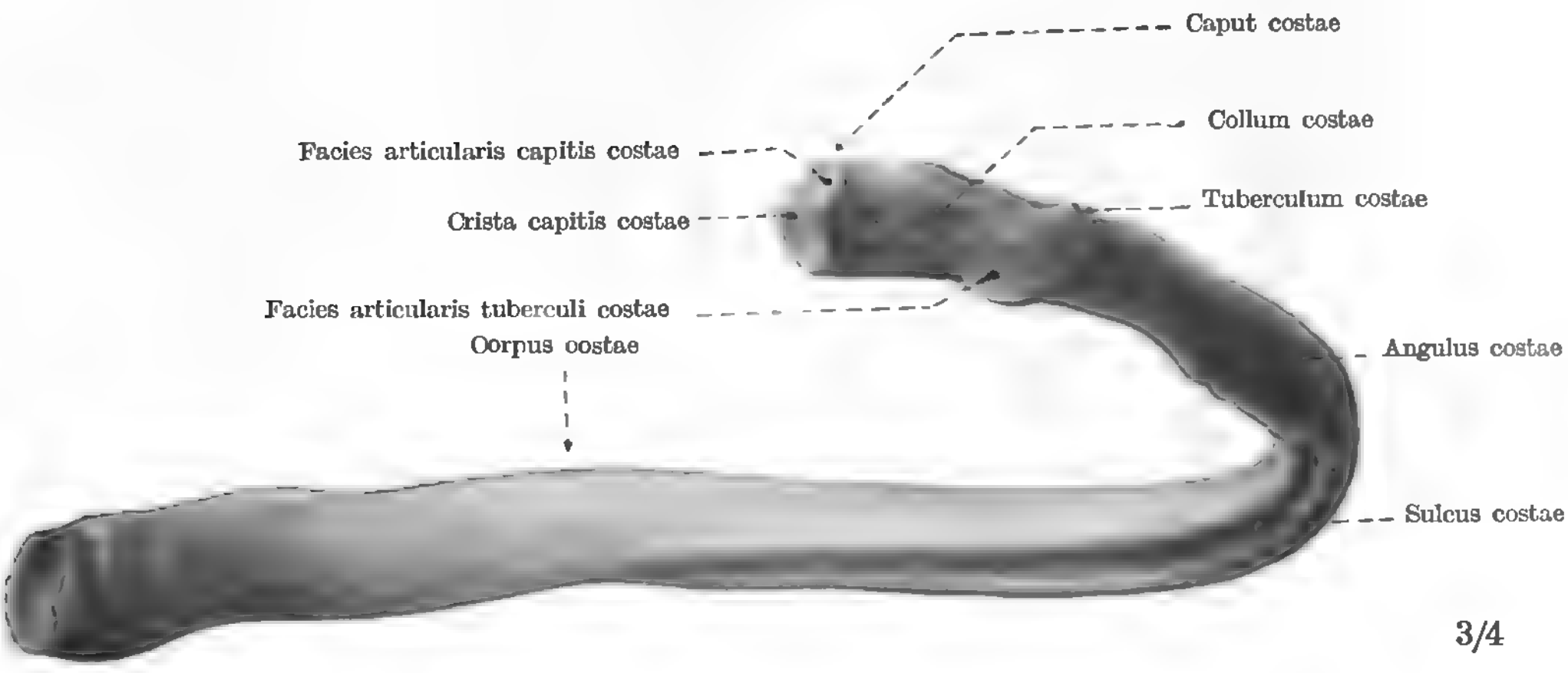

Fig. 100. COSTAE II.
(costa V., aspectus posterior)

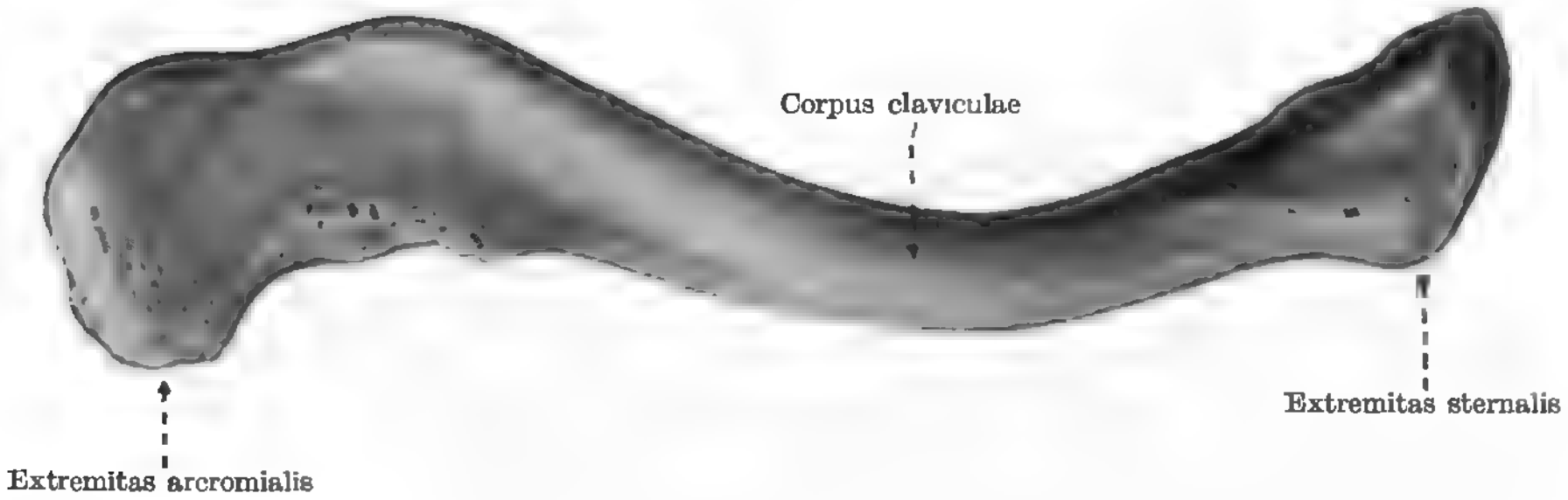

3/4

Fig. 101. CLAVICULA I.
(aspectus superior)

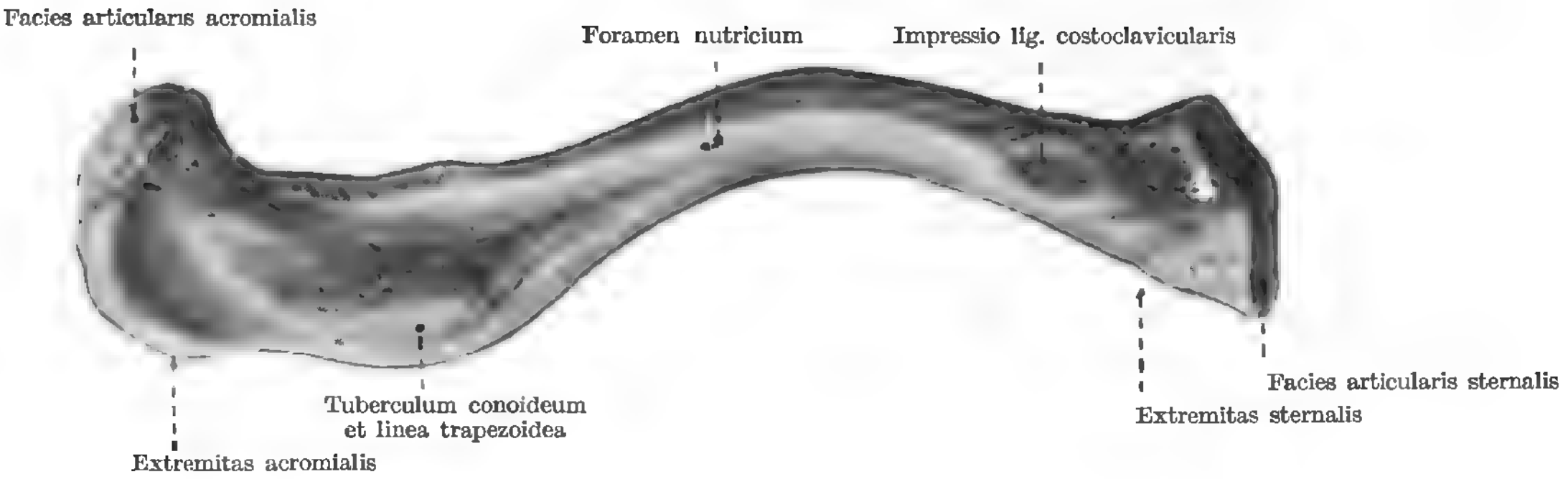

Fig. 102. CLAVICULA II.
(aspectus inferior)

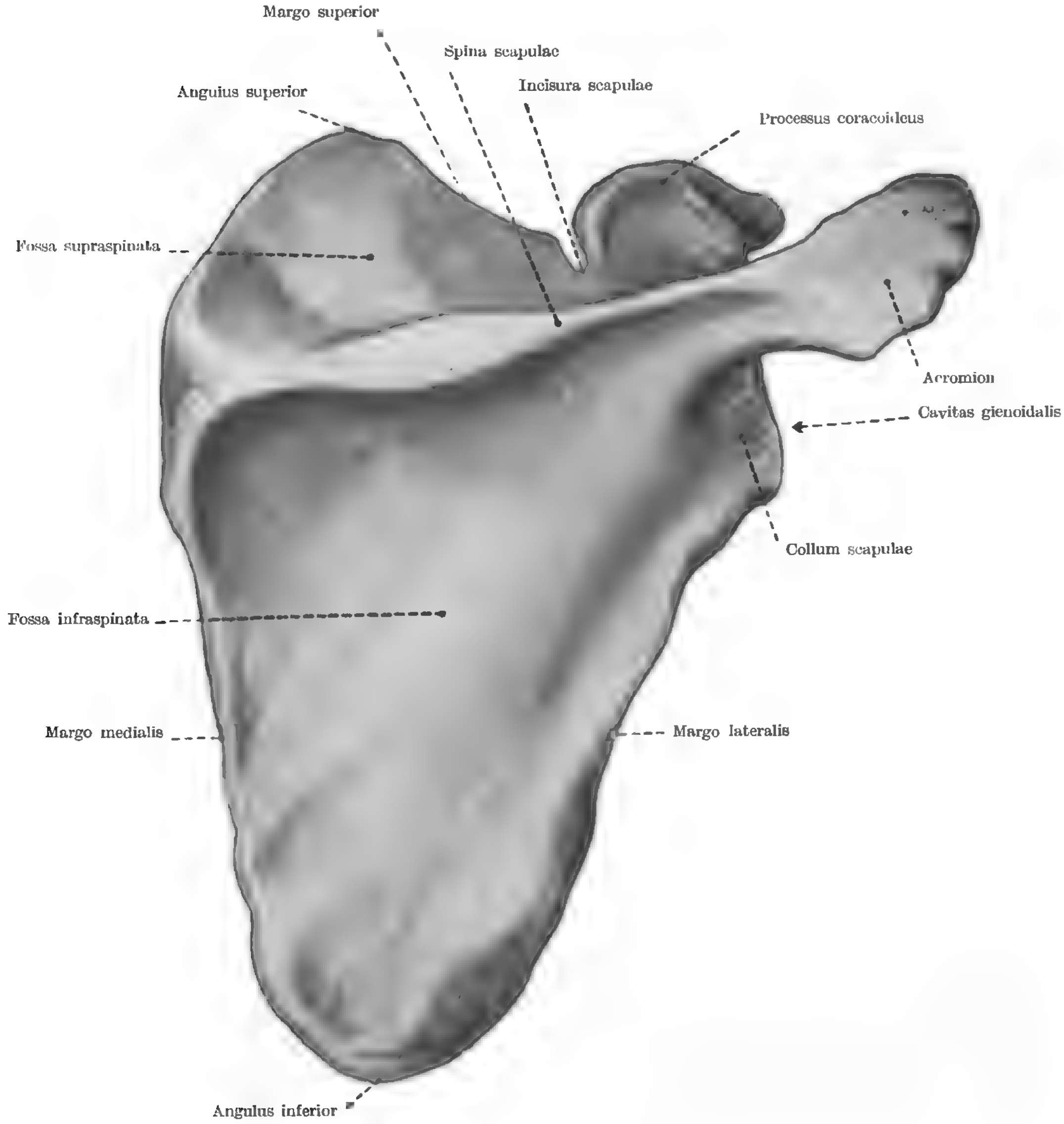

1/1

Fig. 103. SCAPULA I.
(facies dorsalis)

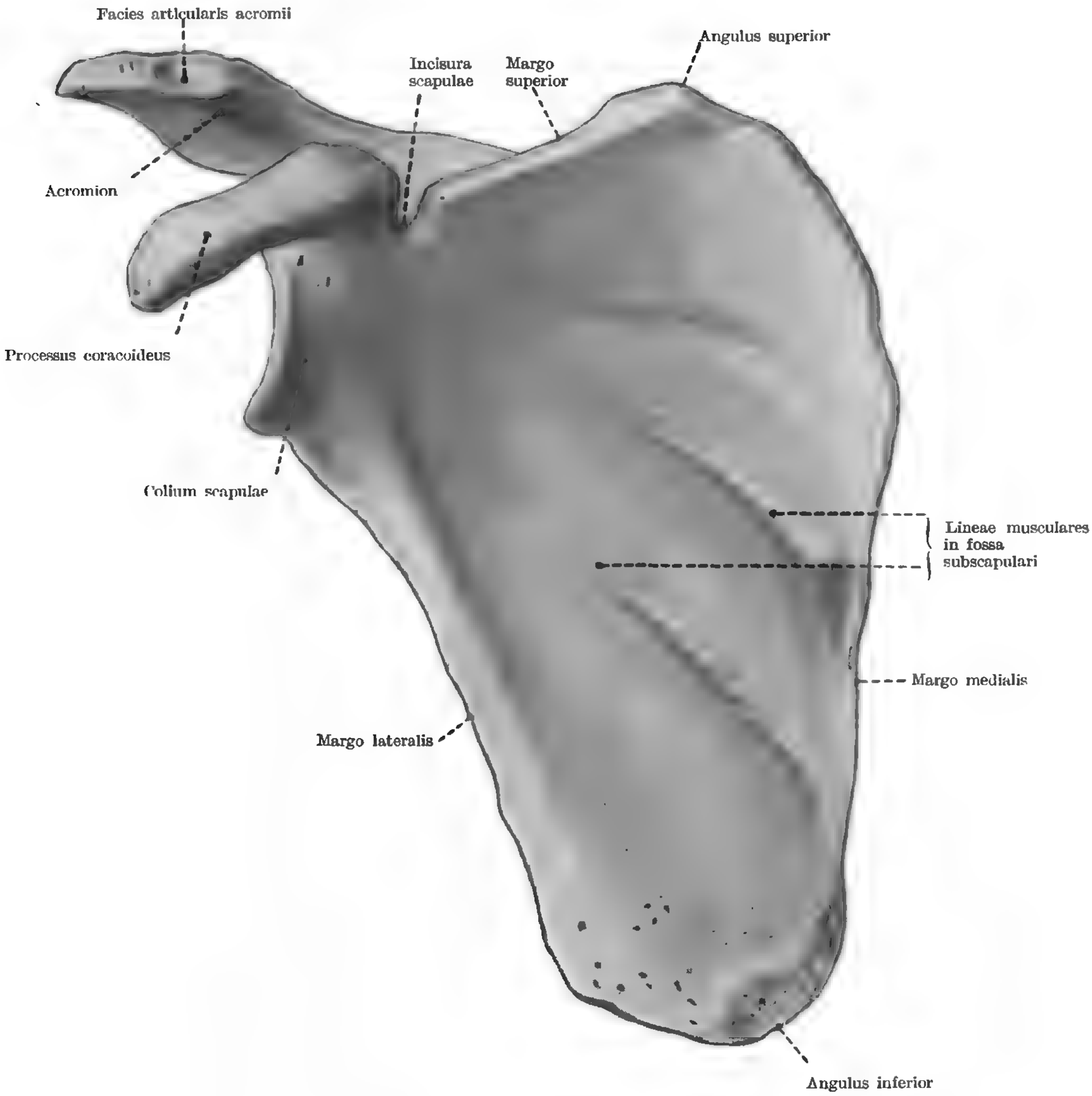

Fig. 104. SCAPULA II.
(facies costalis)

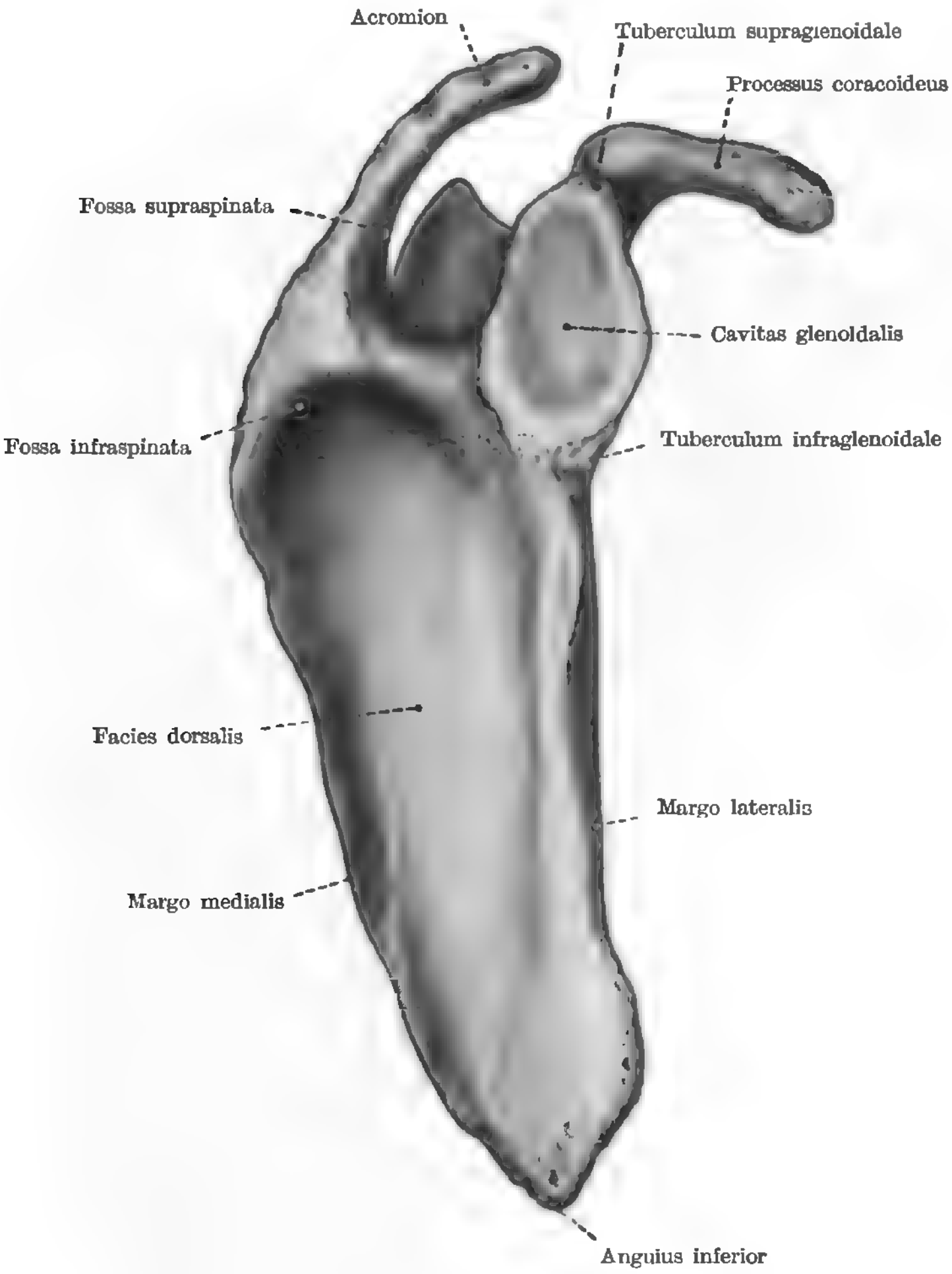

3/4

Fig. 105. SCAPULA III.
(aspectus lateralis)

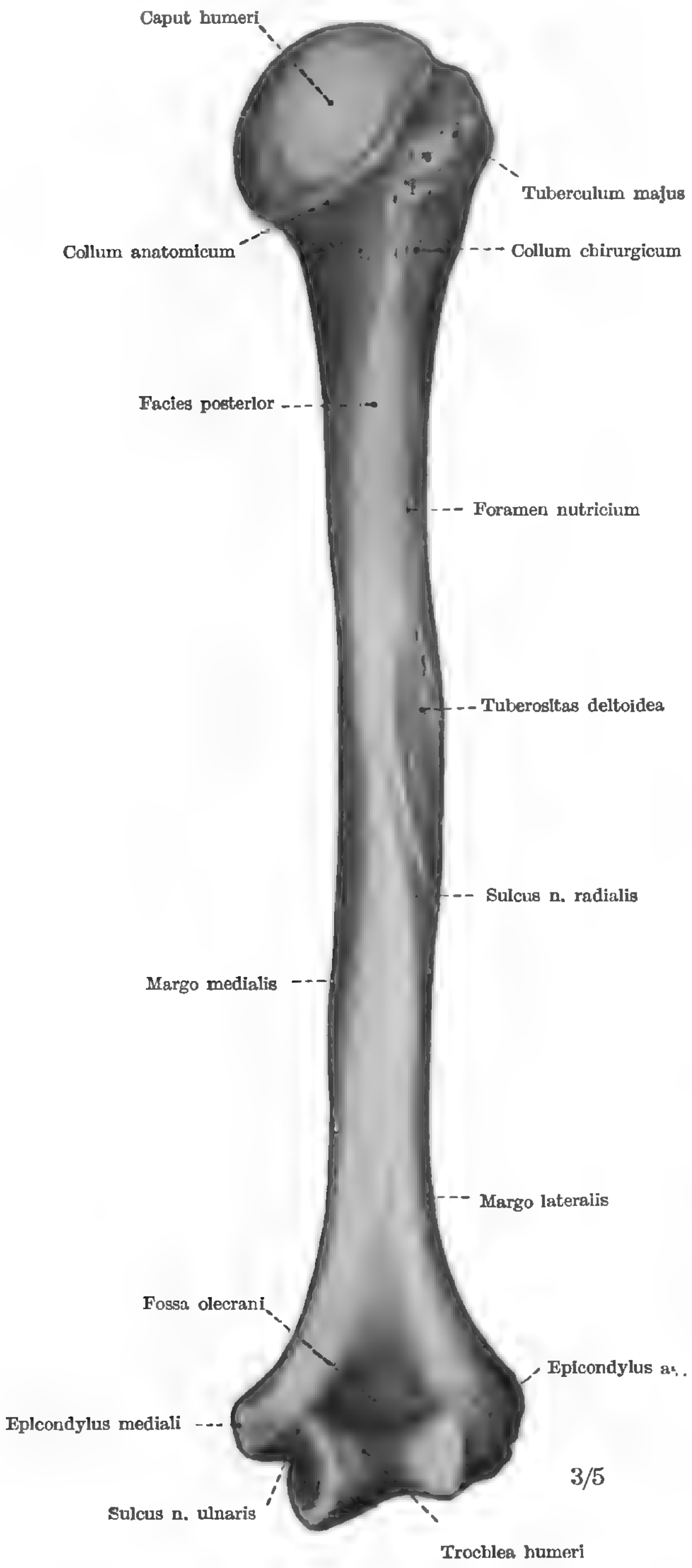

Fig. 106. HUMERUS I.
(aspectus posterior)

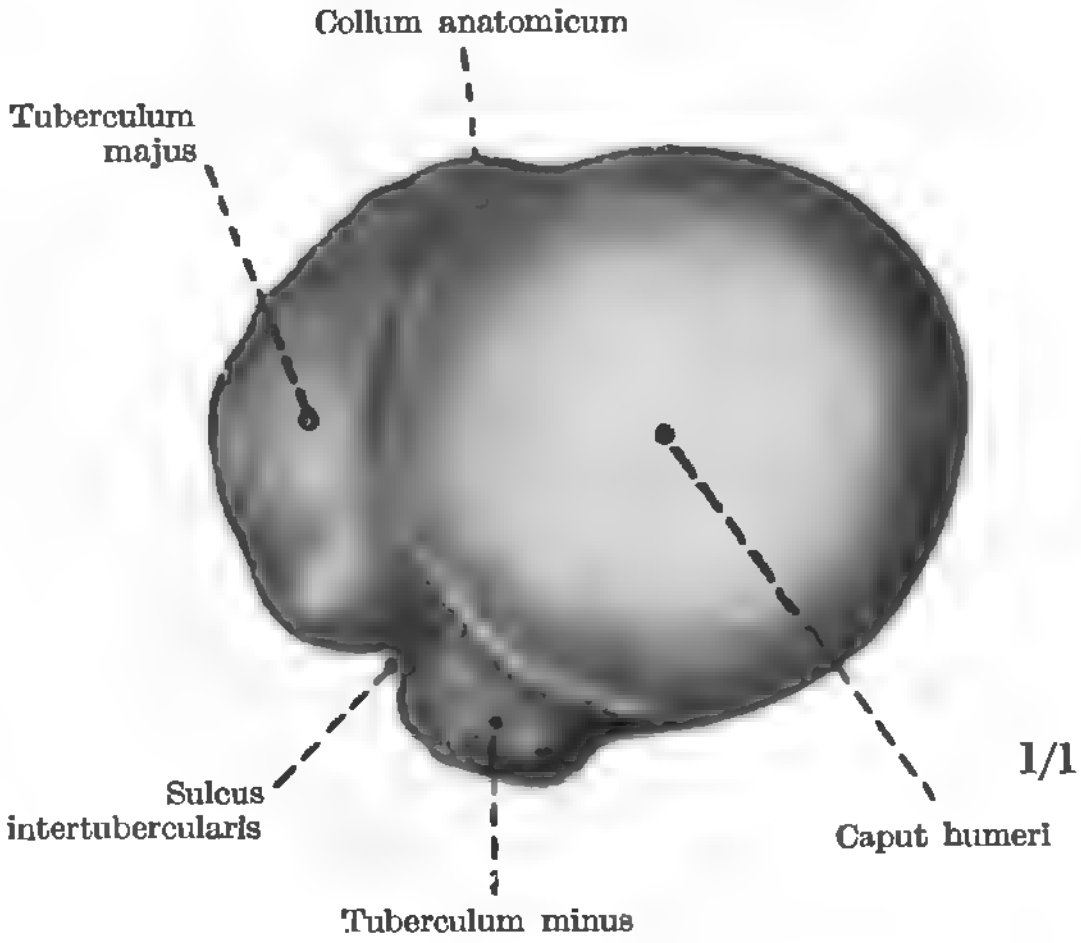

Fig. 107. CAPUT HUMERI
(aspectus superior)

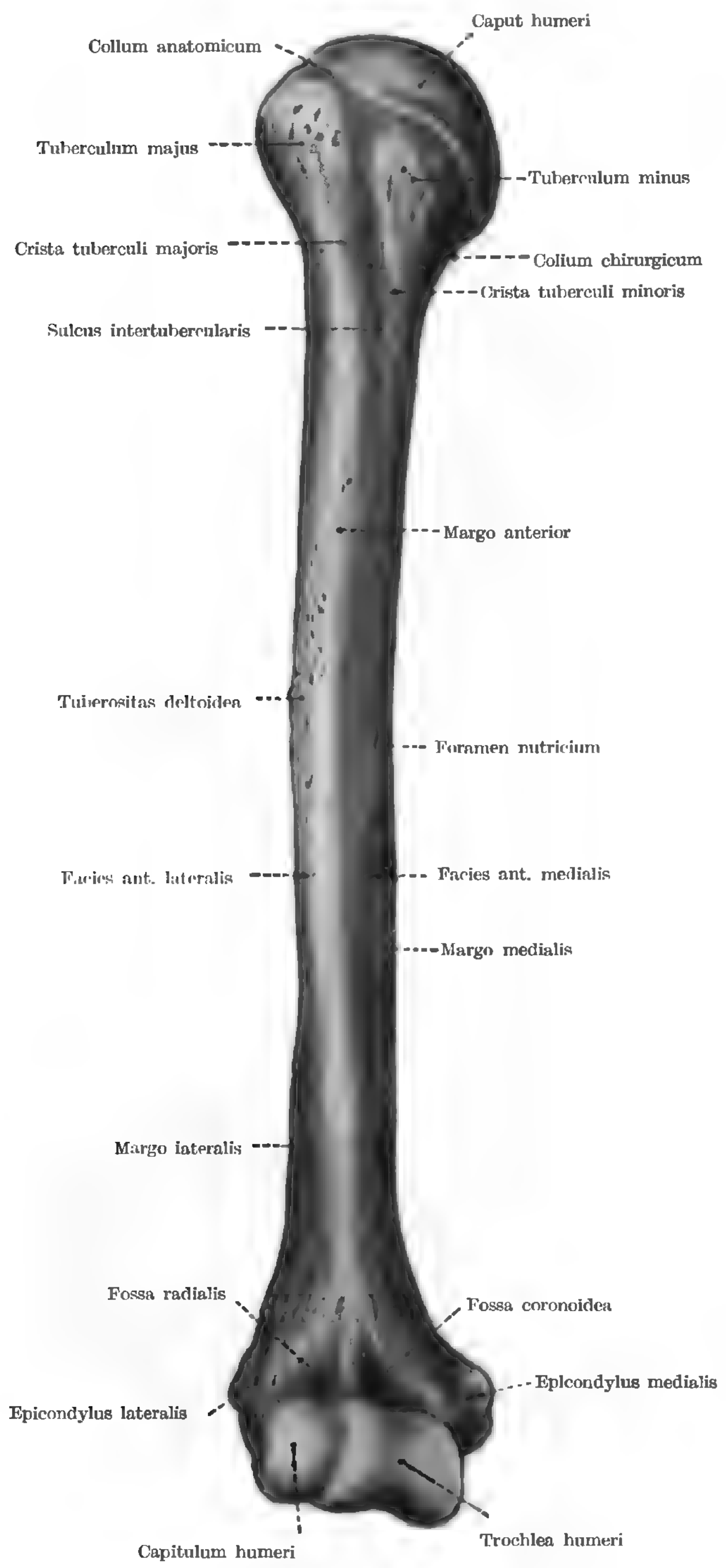

3/5

Fig. 108. HUMERUS II.
(aspectus anterior)

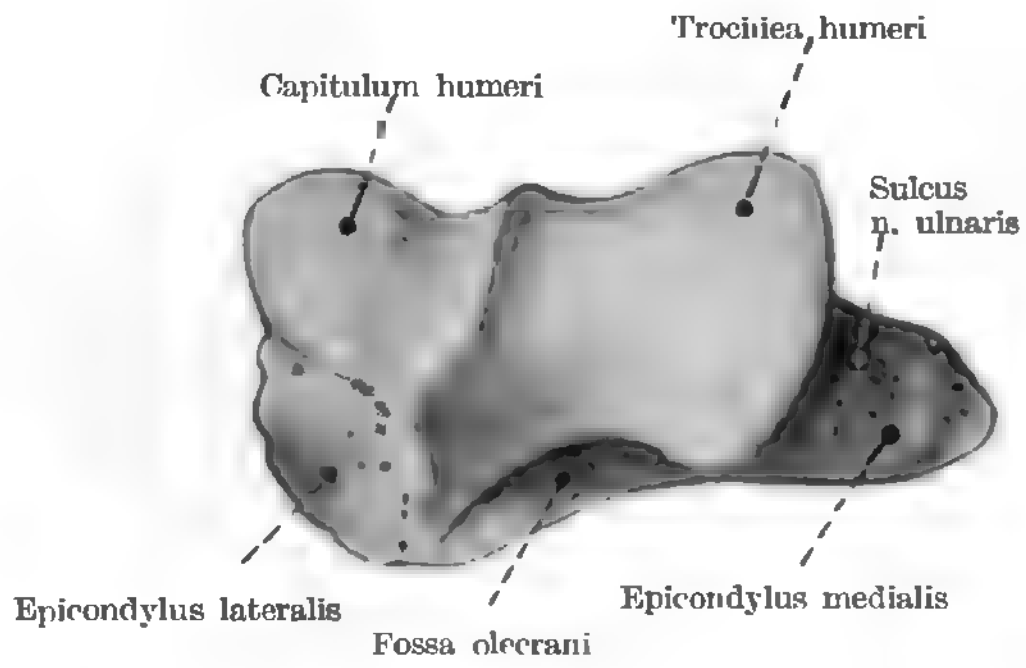

1/1

Fig. 109. CONDYLUS HUMERI
(aspectus inferior)

3/5

Fig. 110. ULNA I.
(aspectus anterior)

Fig. 111. ULNA II.
(aspectus posterior)

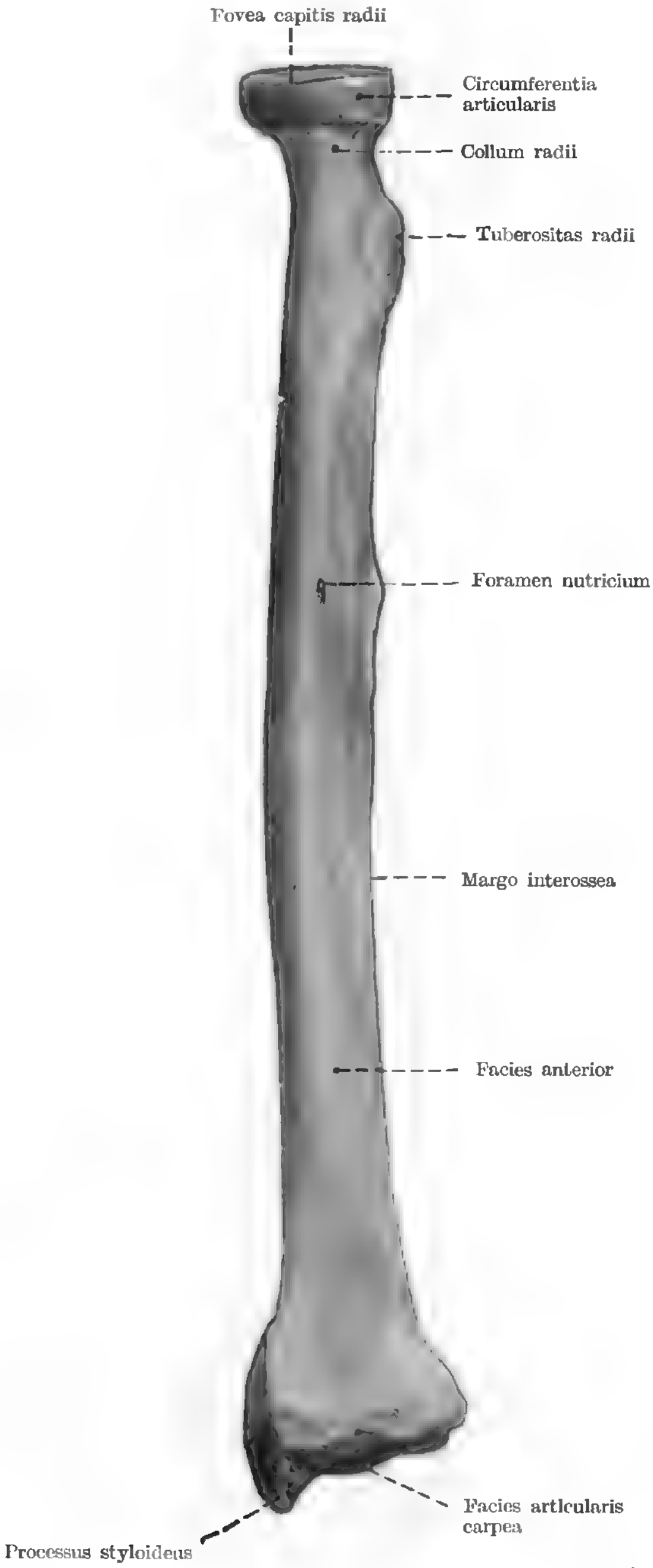

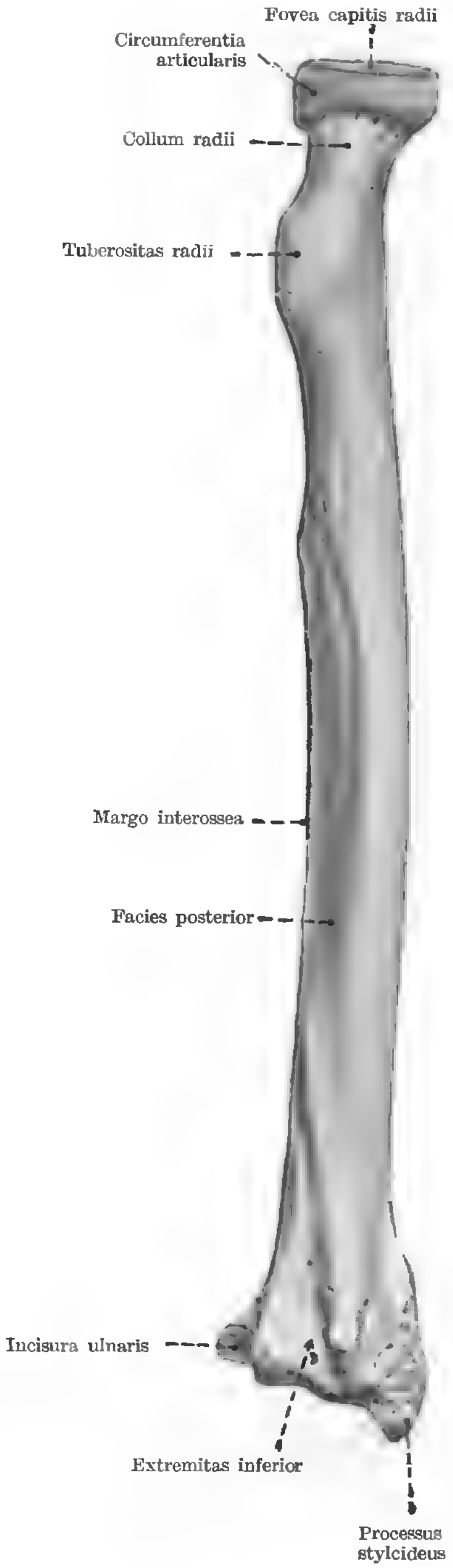

3/5

Fig. 112. RADIUS I.
(aspectus anterior)

Fig. 113. RADIUS II.
(aspectus posterior)

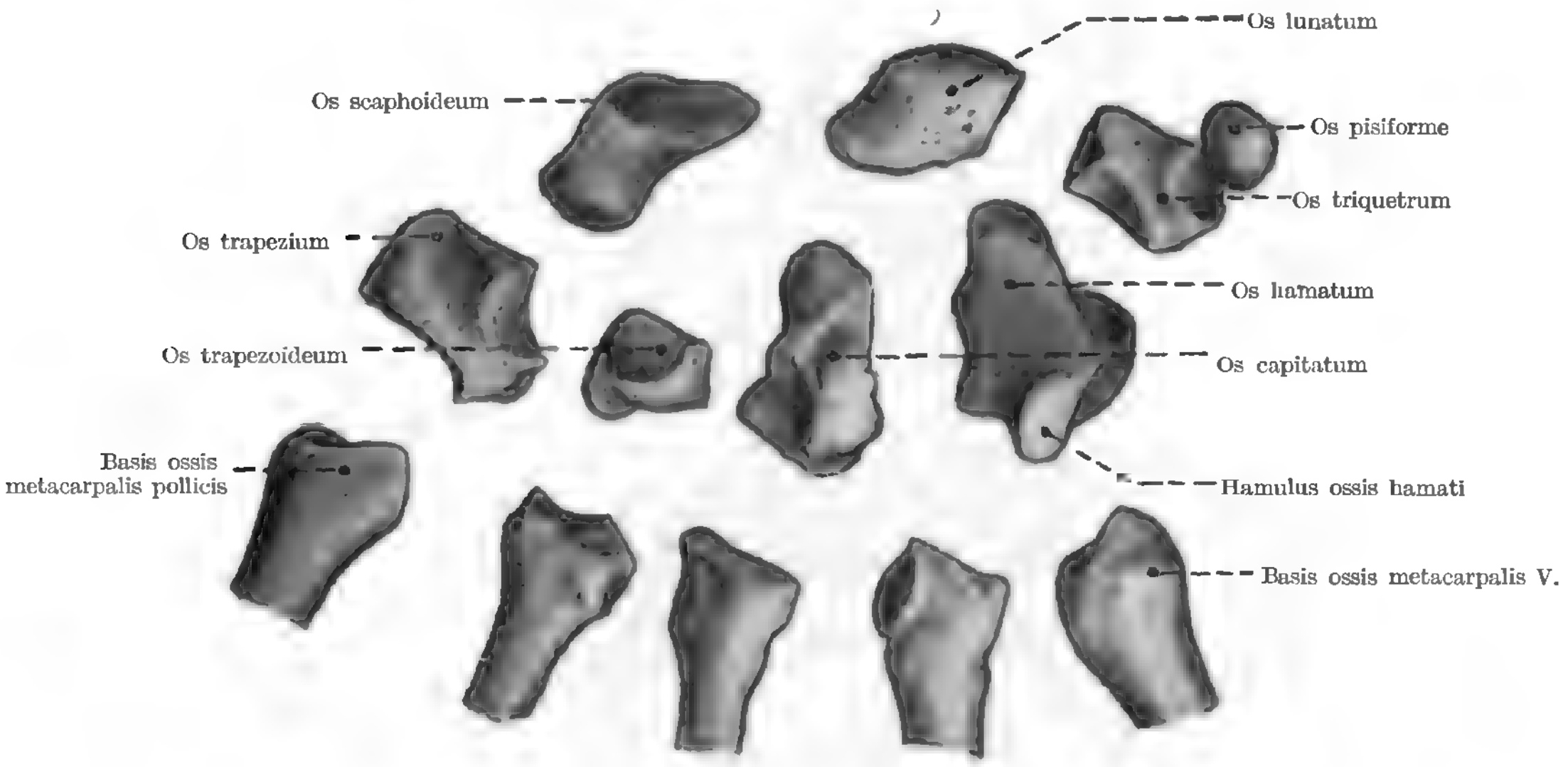

5/3

Fig. 115. OSSA CARPI I.
(aspectus palmaris)

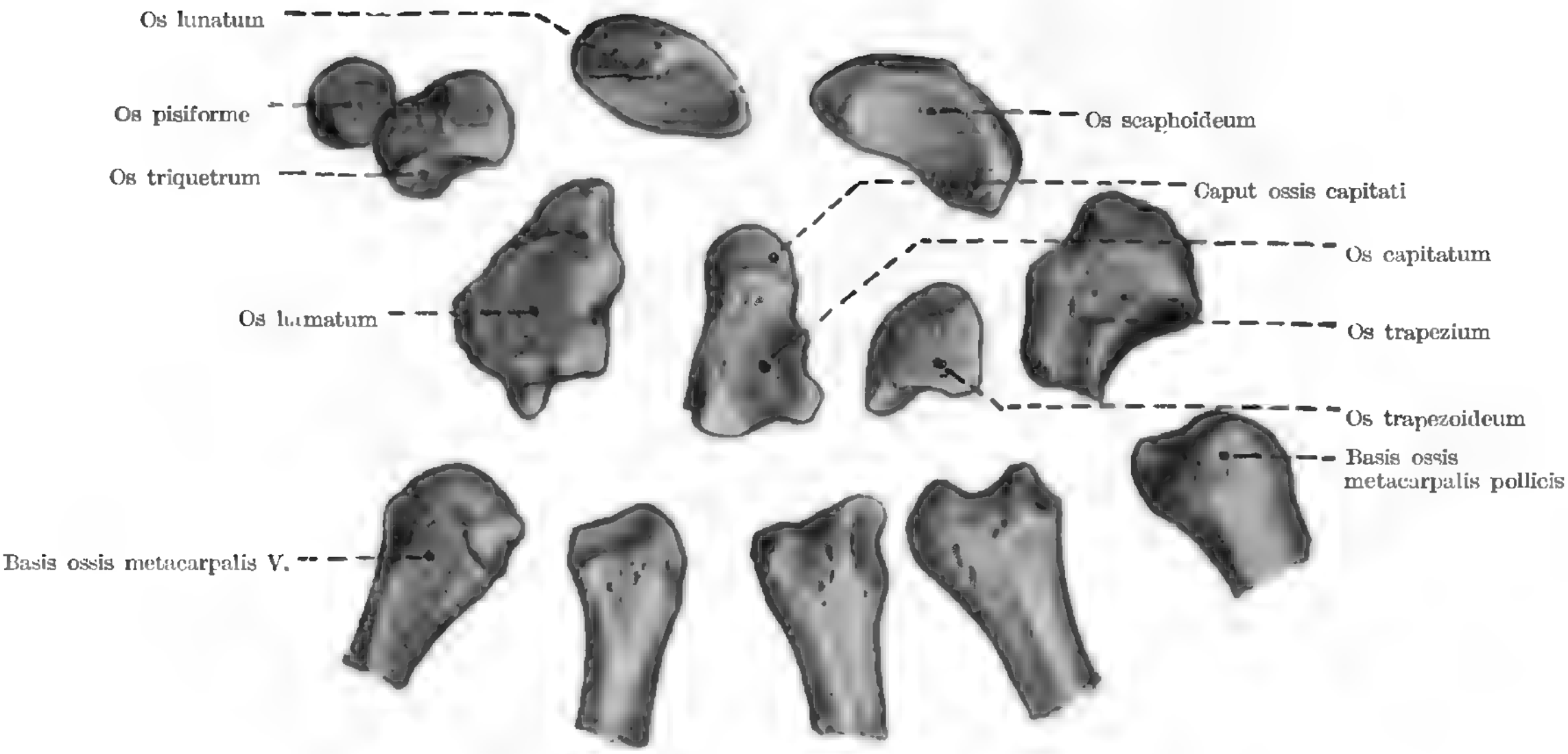

Fig. 115. OSSA CARPI II.
(aspectus dorsalis)

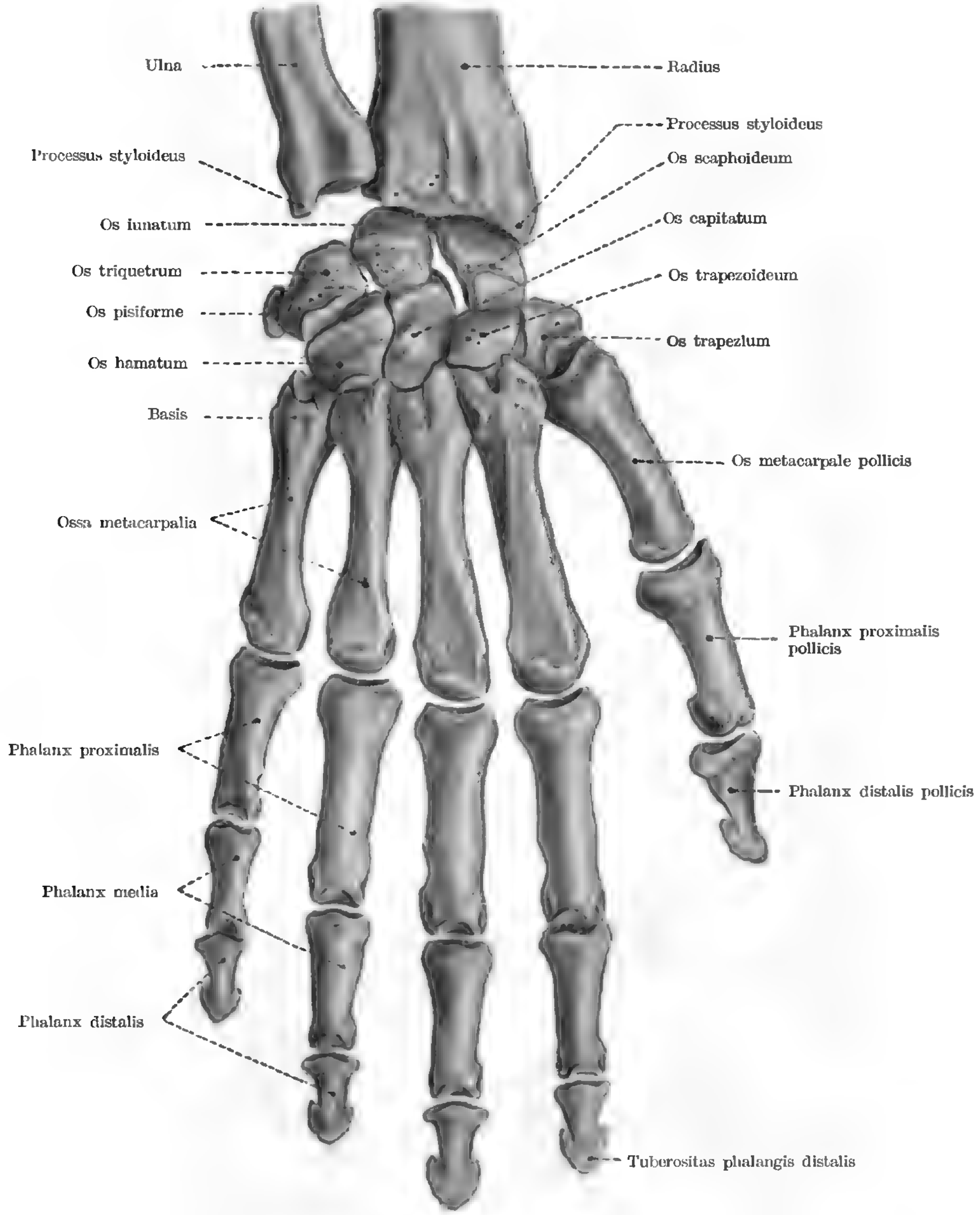

Fig. 116. OSSA MANUS I.
(aspectus dorsalis)

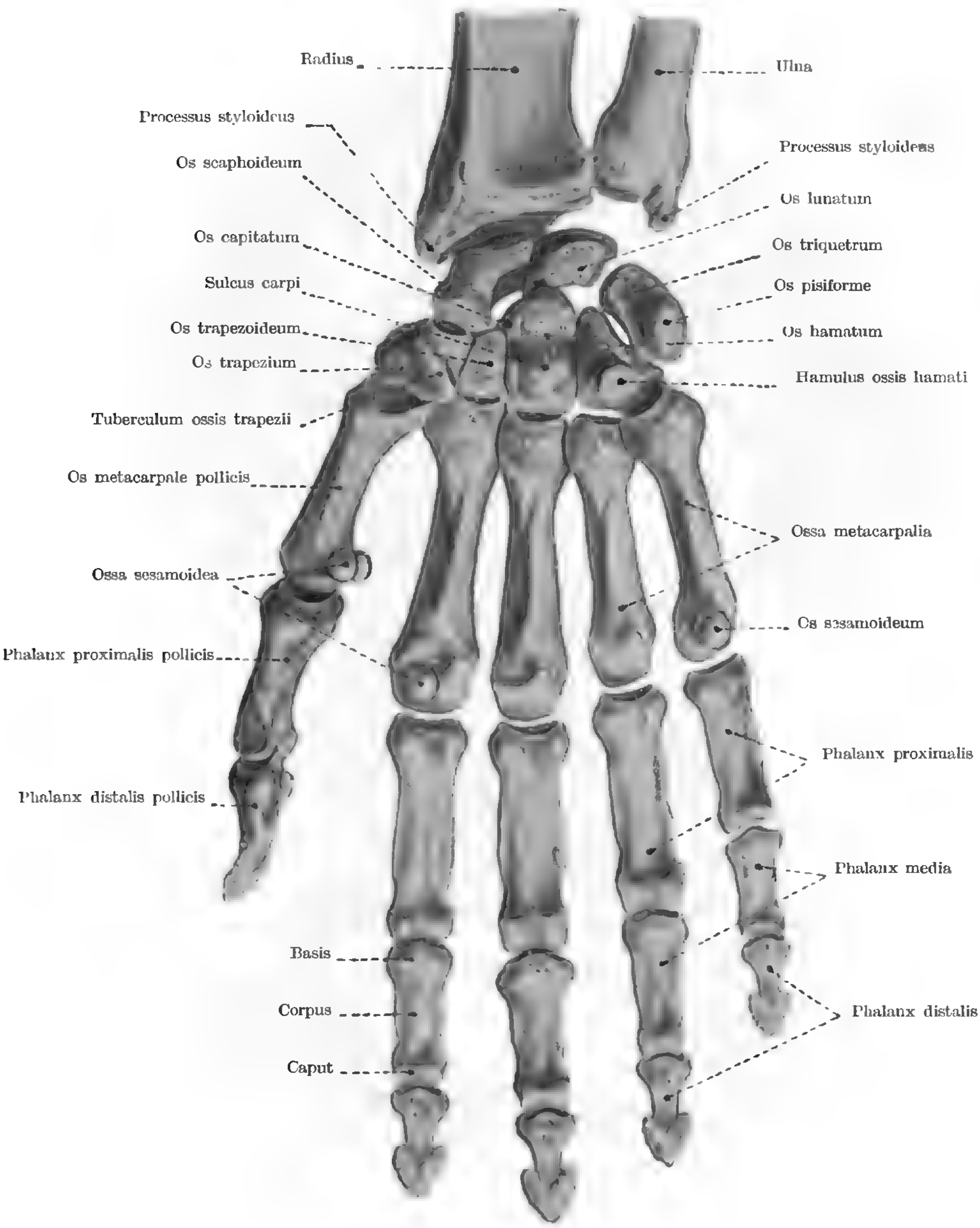

Fig. 117. OSSA MANUS II.
(aspectus palmaris)

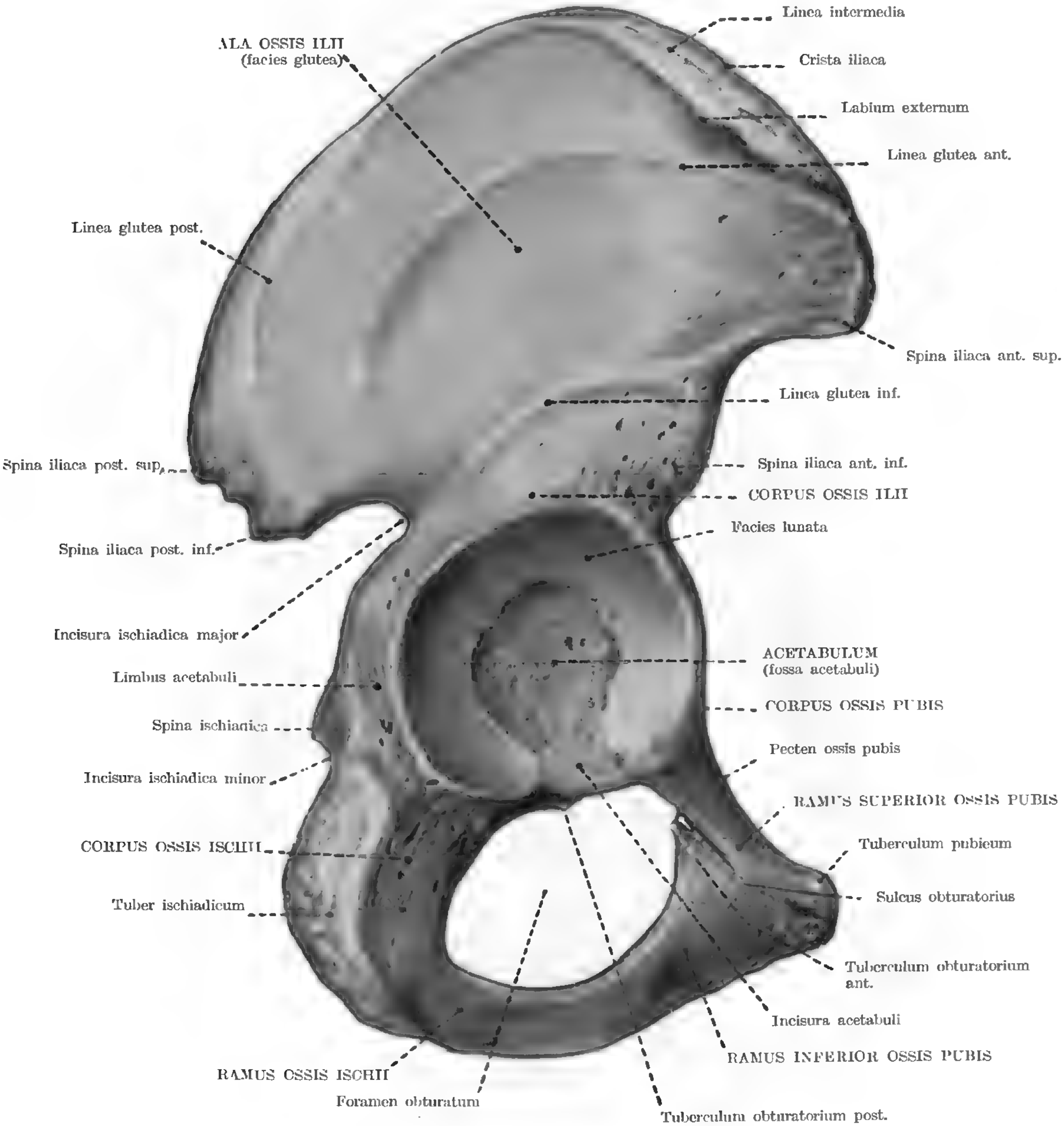

3/5

Fig. 118. OS COXAE I.
(aspectus lateralis)

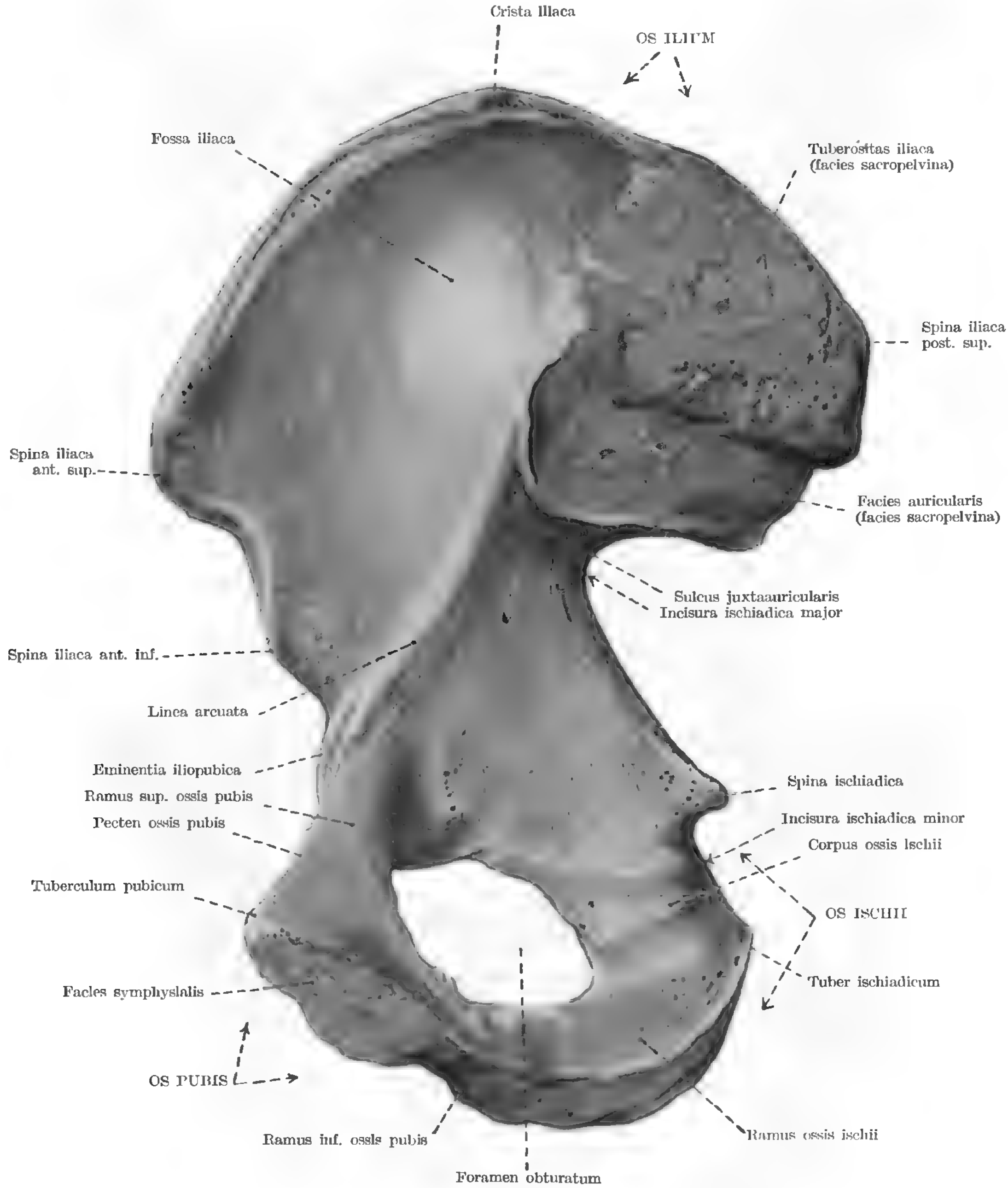

Fig. 119. OS COXAE II.
(aspectus medialis)

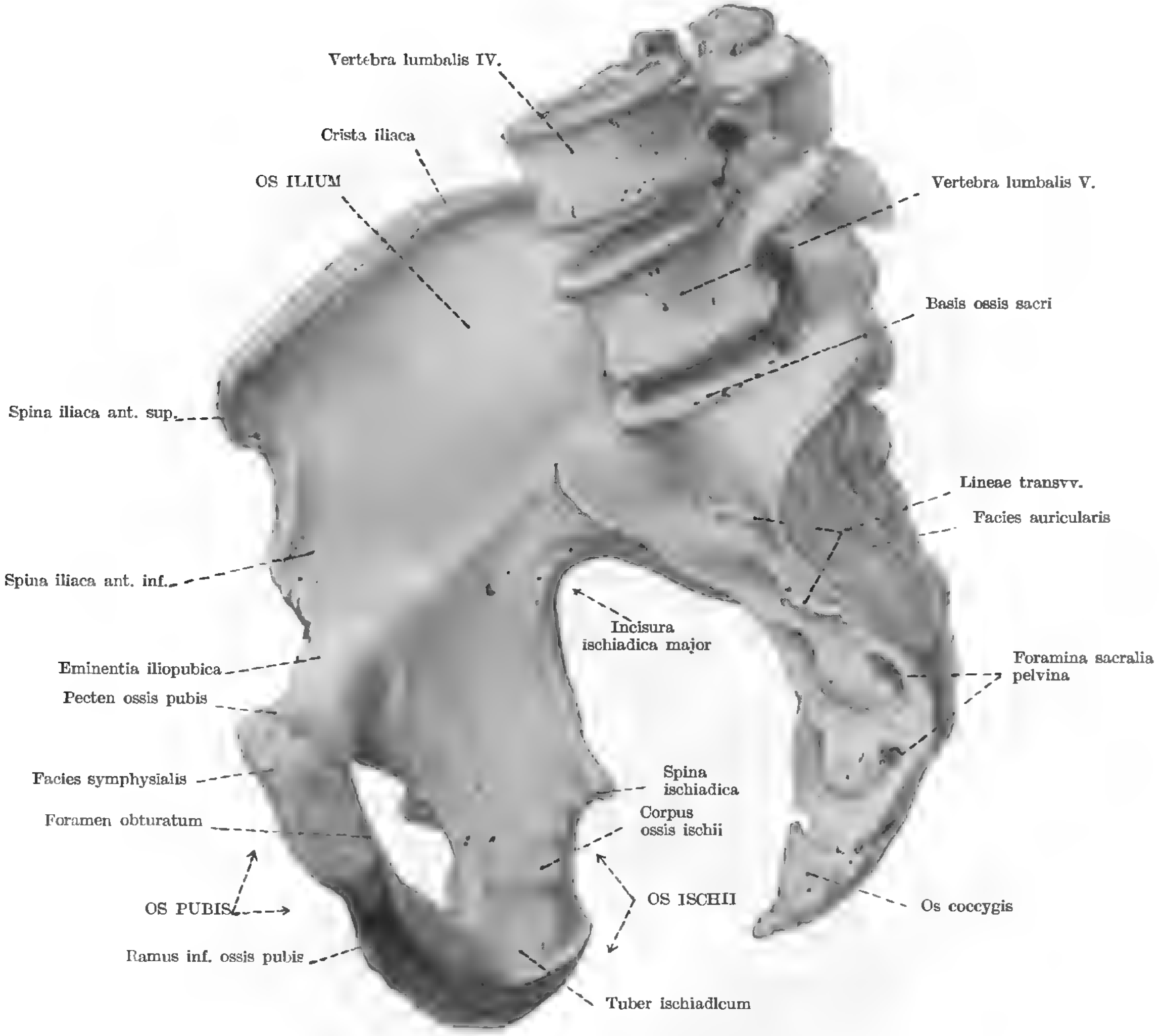

1/2

Fig. 120. OS COXAE ET OS SACRUM
(l. dext.)

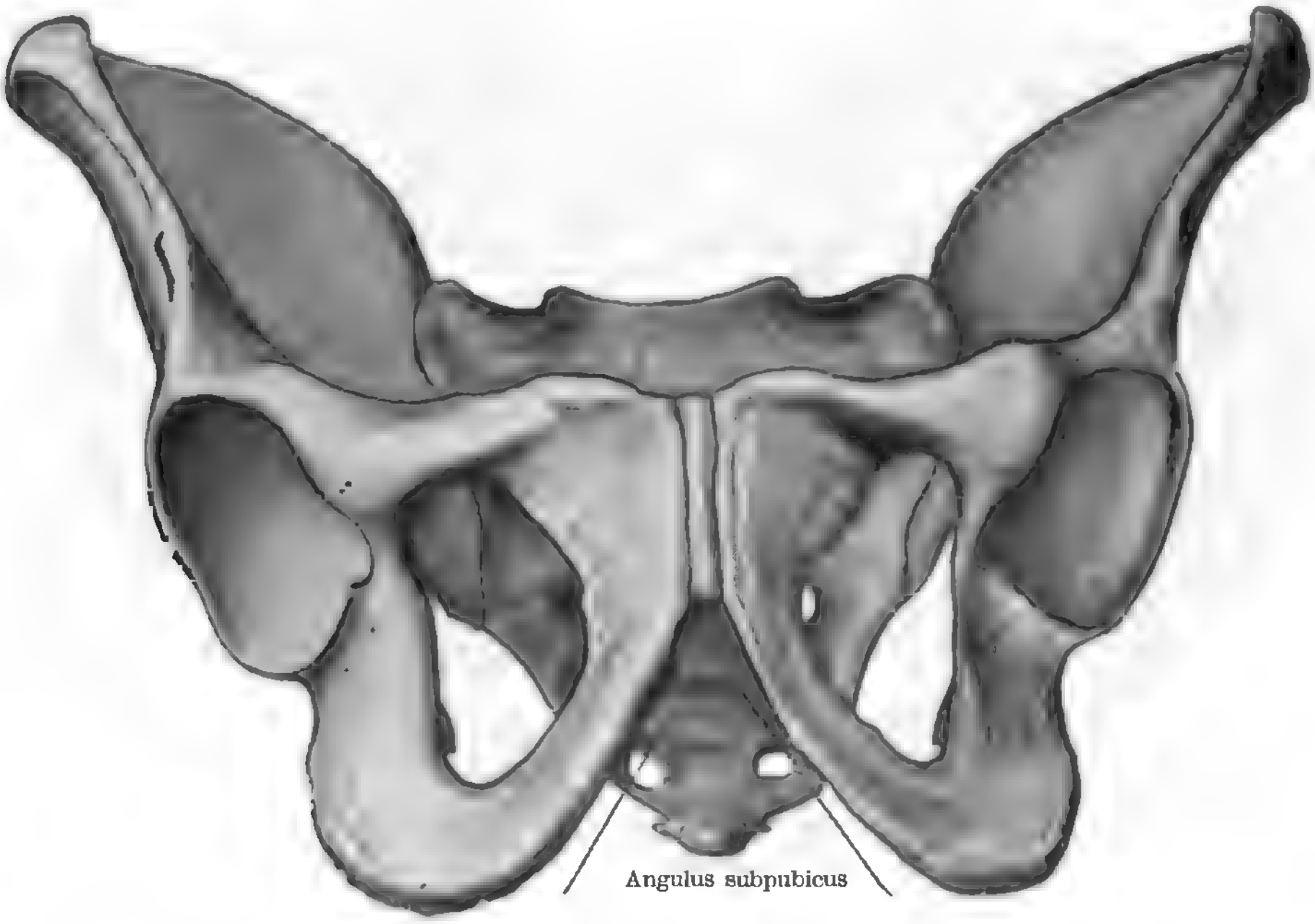

Fig. 121. PELVIS MASCULINA I.
(aspectus anterior)

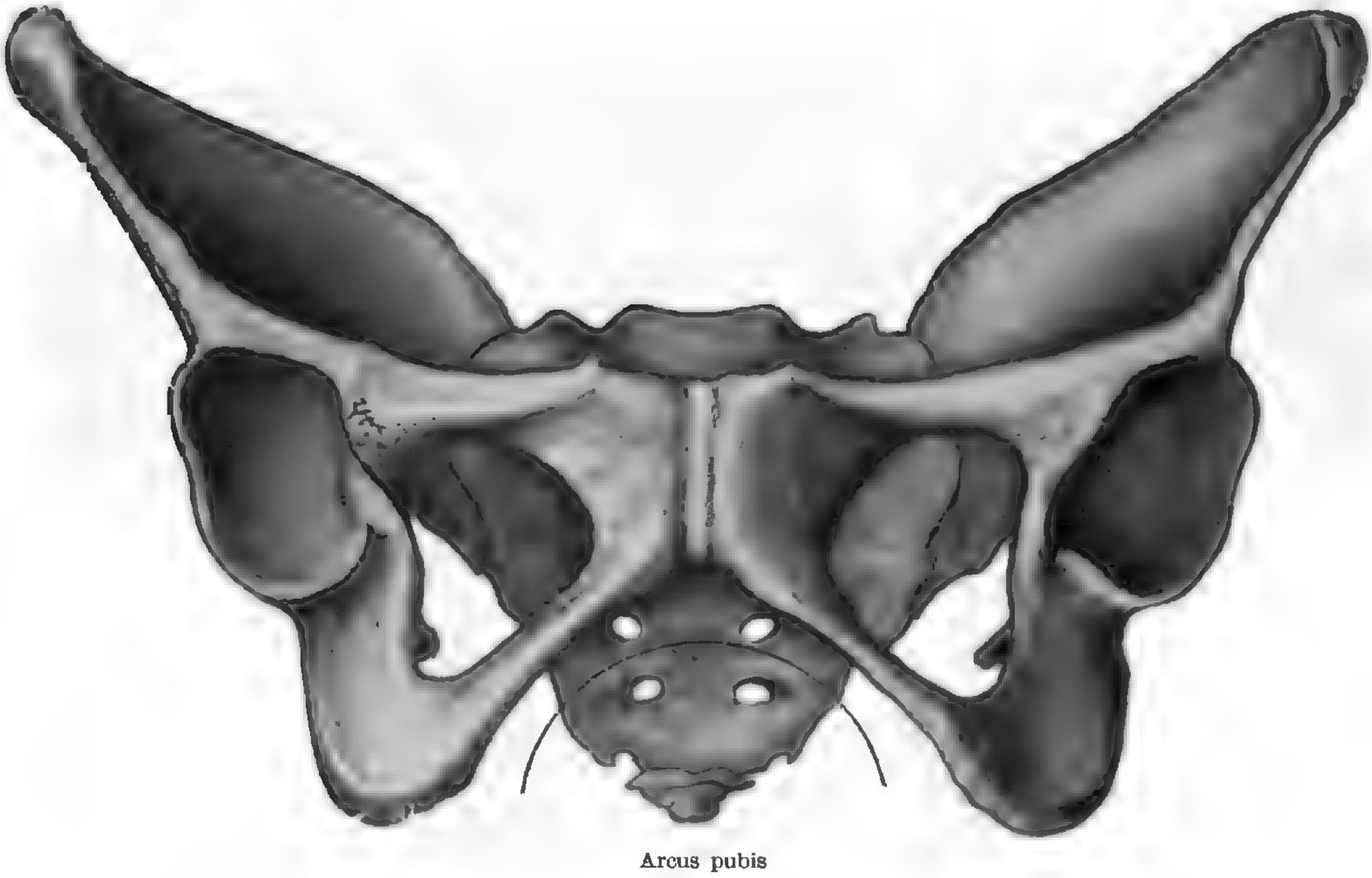

Fig. 122. PELVIS FEMININA I.
(aspectus anterior)

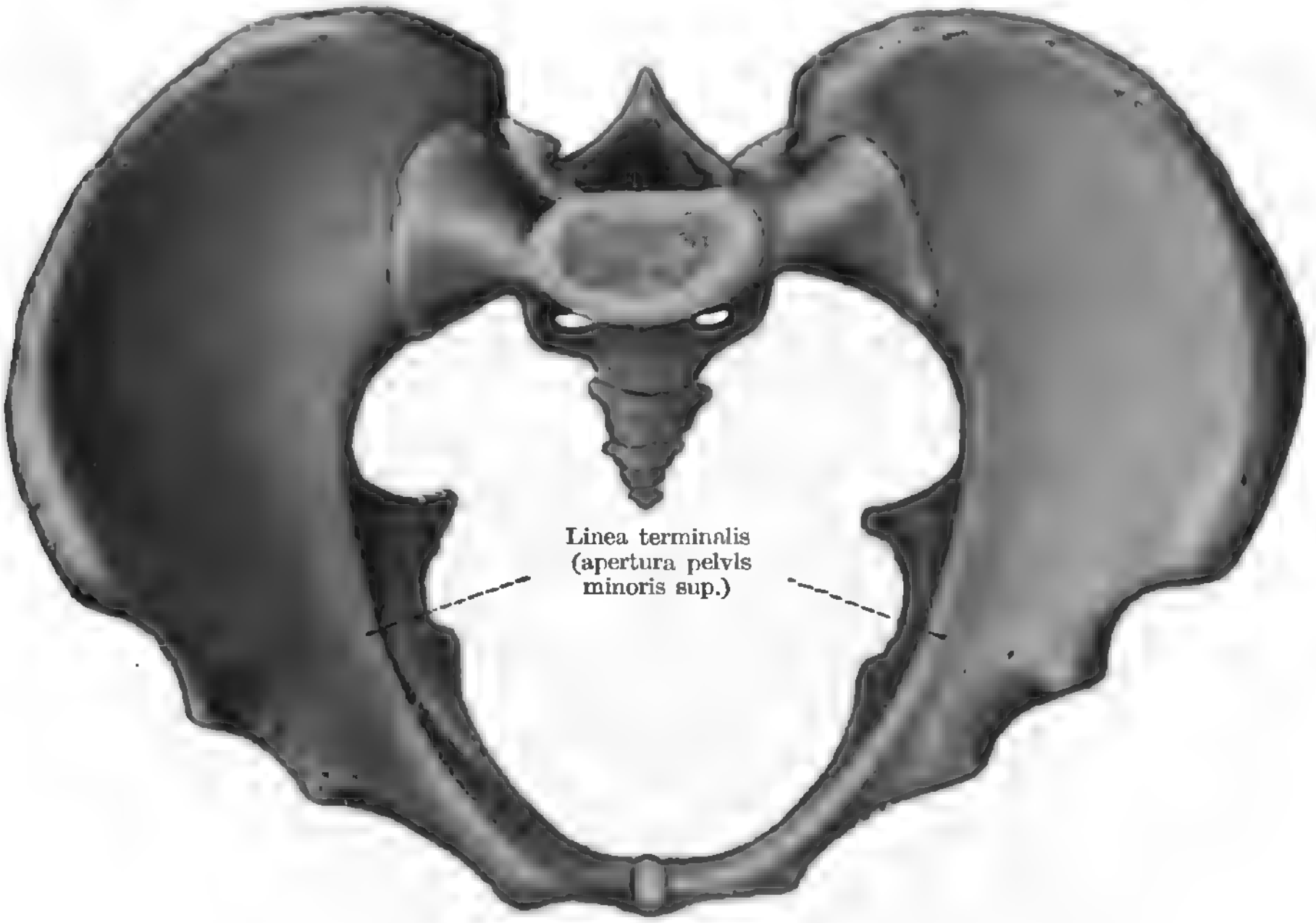

Fig. 123. PELVIS MASCULINA II.
(aspectus superior)

Fig. 124. PELVIS FEMININA II.
(aspectus superior)

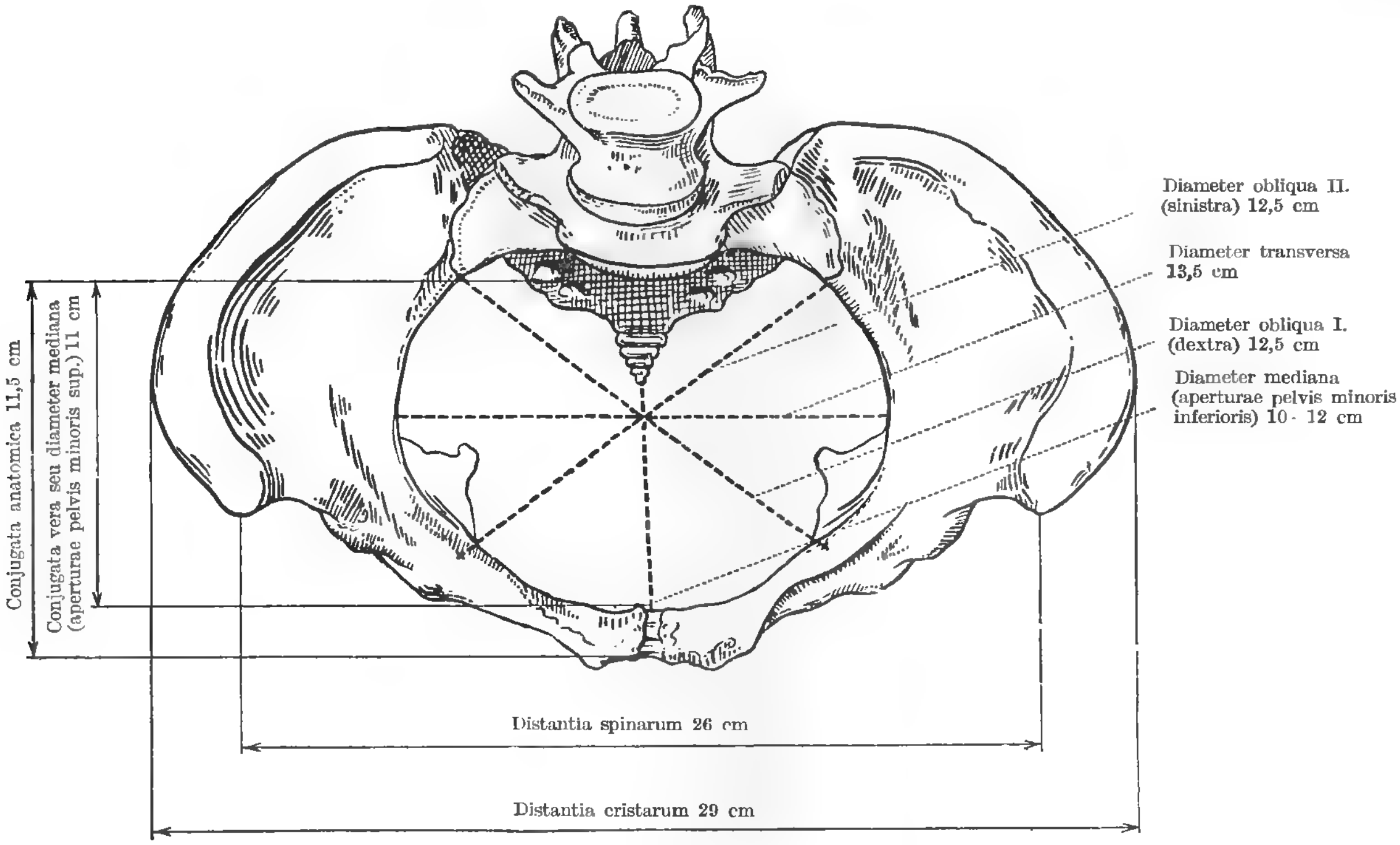

Fig. 125. DIMENSIONES PELVIS FEMININAE I.
(aspectus superior)

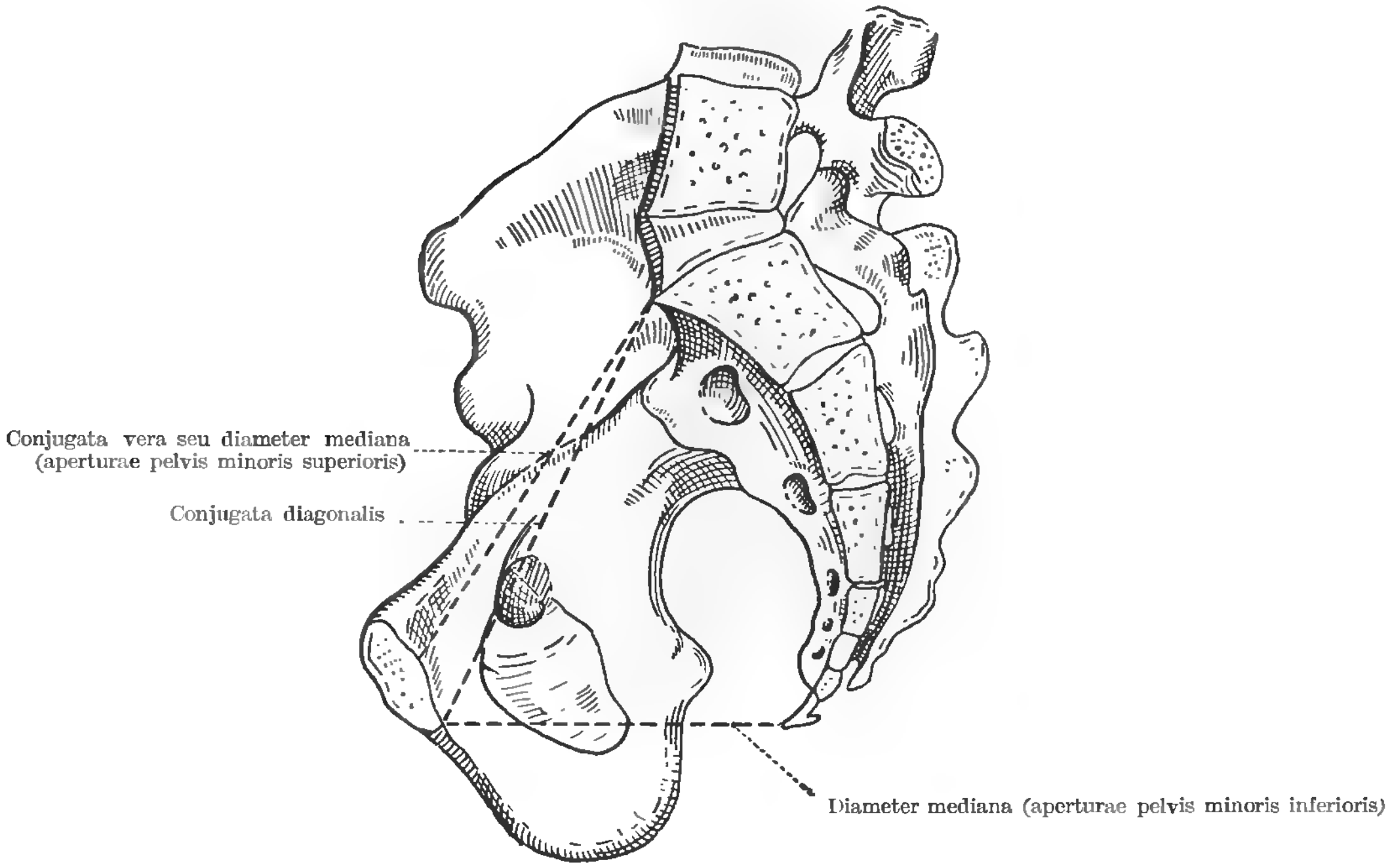

Fig. 126. DIMENSIONES PELVIS FEMININAE II.
(sectio sagittalis)

Fig. 127. FEMUR I.
(aspectus anterior)

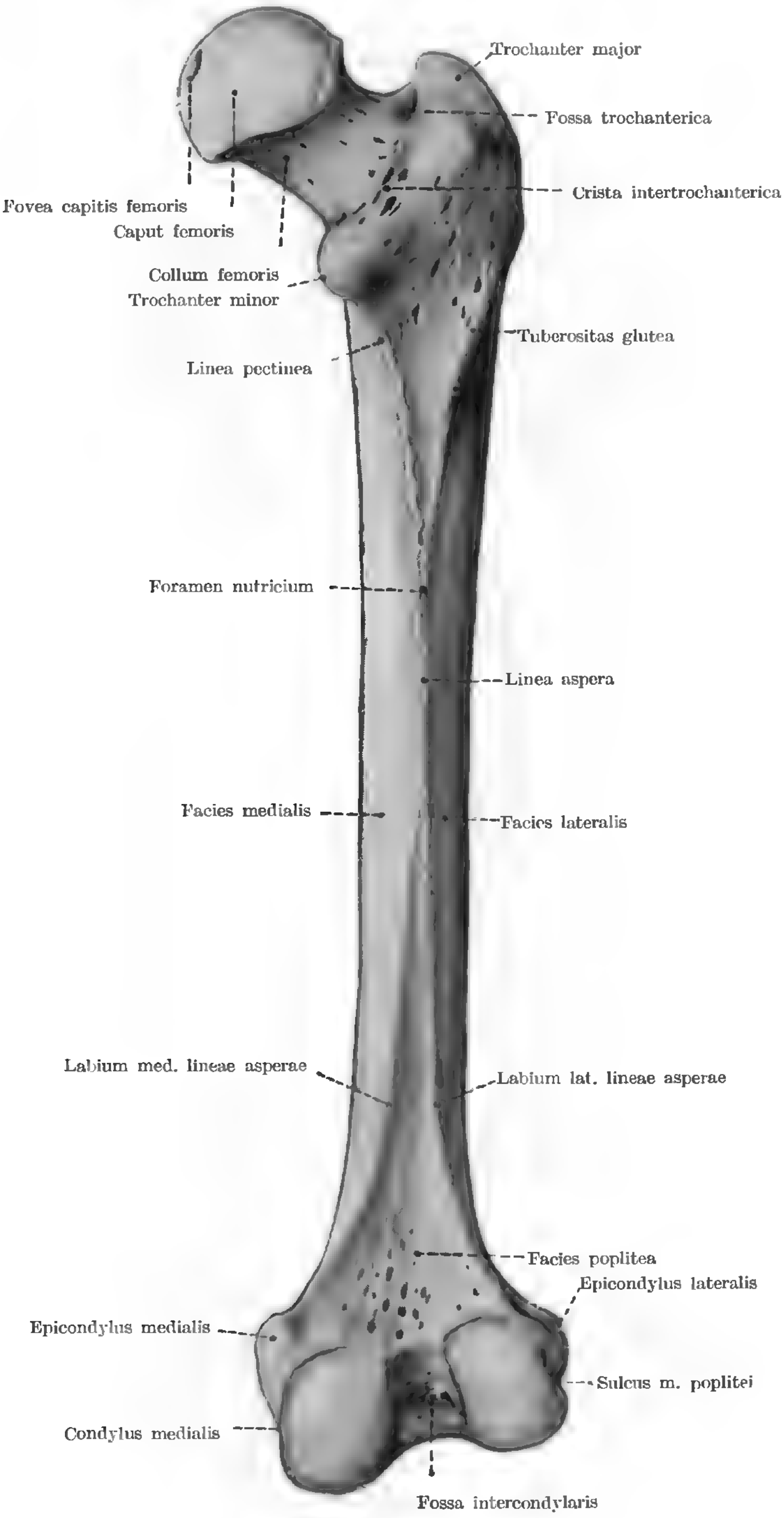

Fig. 128. FEMUR II.
(aspectus posterior)

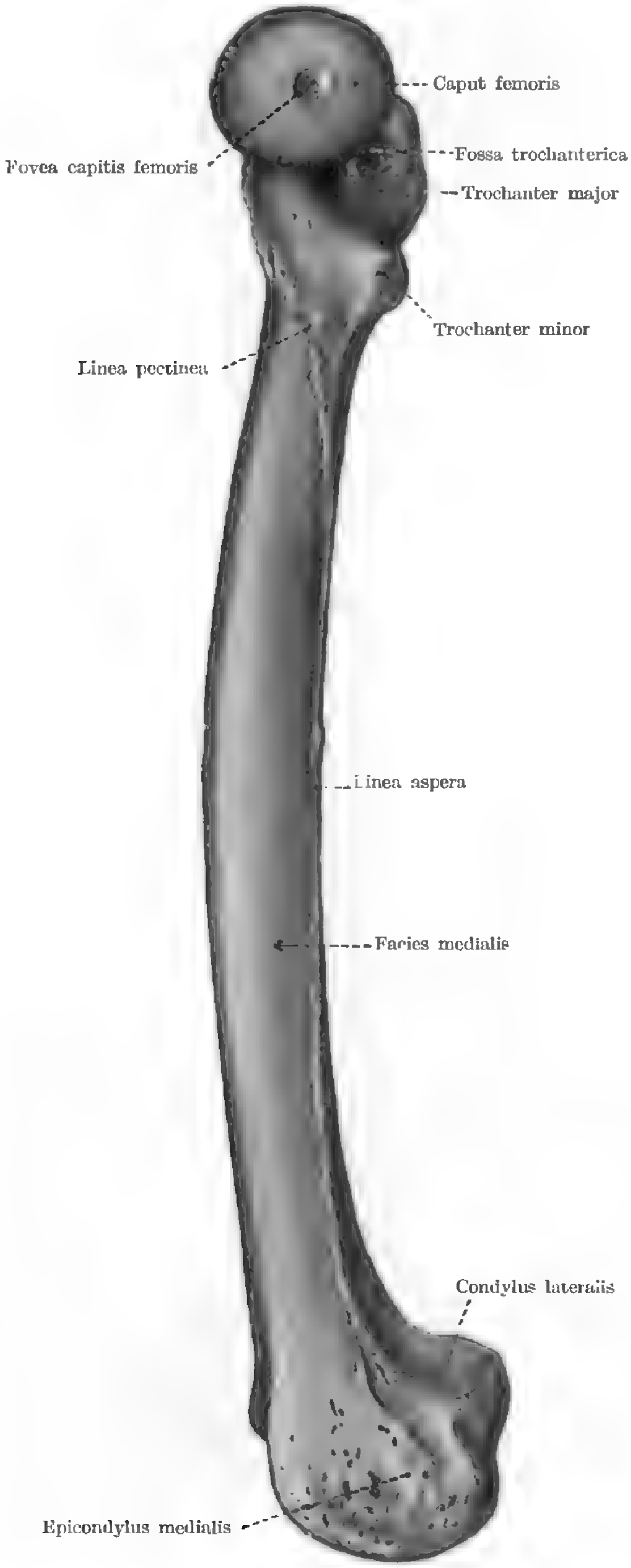

2/5

Fig. 129. FEMUR III.
(aspectus medialis)

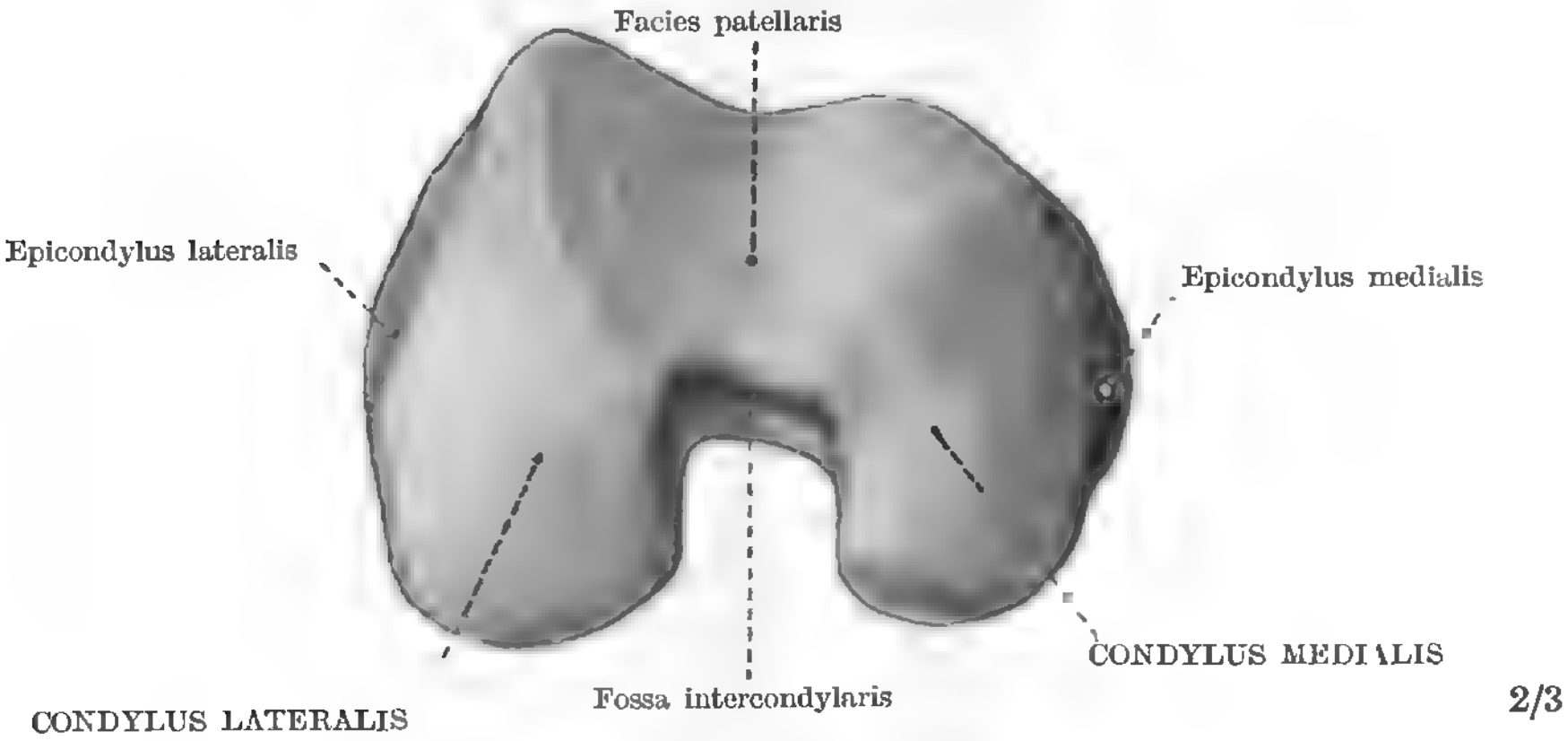

Fig. 130. CONDYLI FEMORIS
(aspectus inferior)

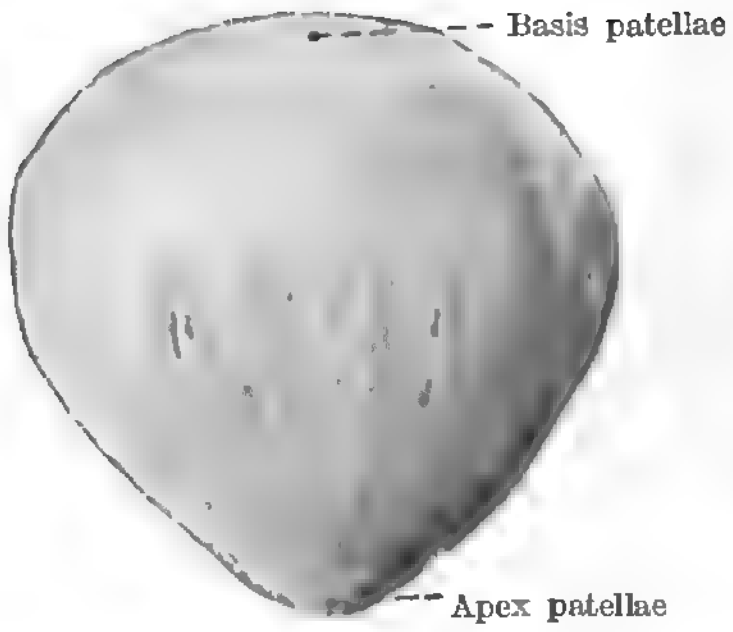

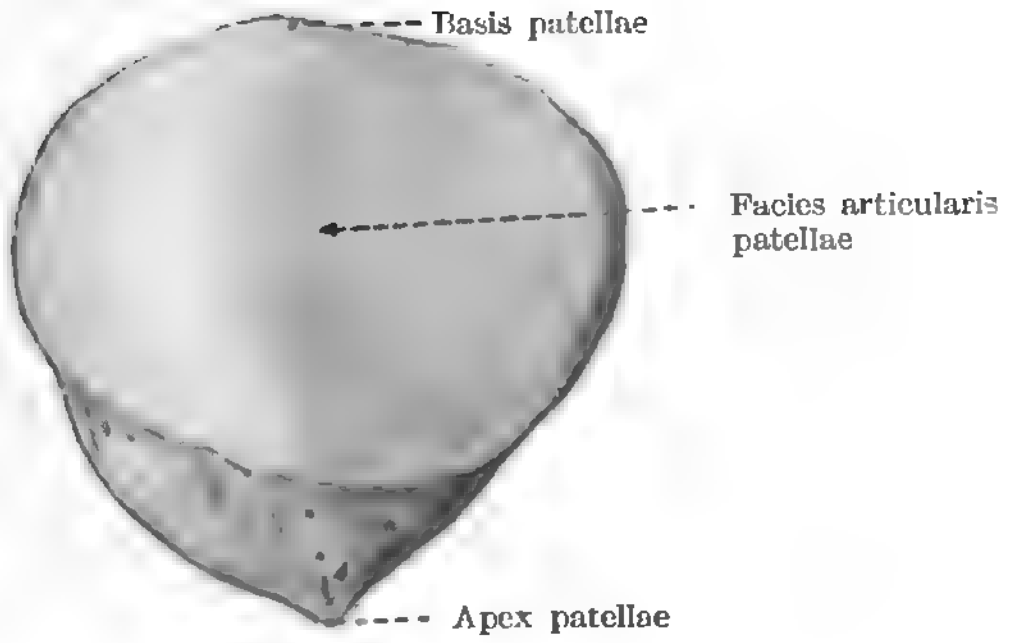

3/4

Fig. 131. PATELLA I.
(facies anterior)

Fig. 132. PATELLA II.
(aspectus posterior)

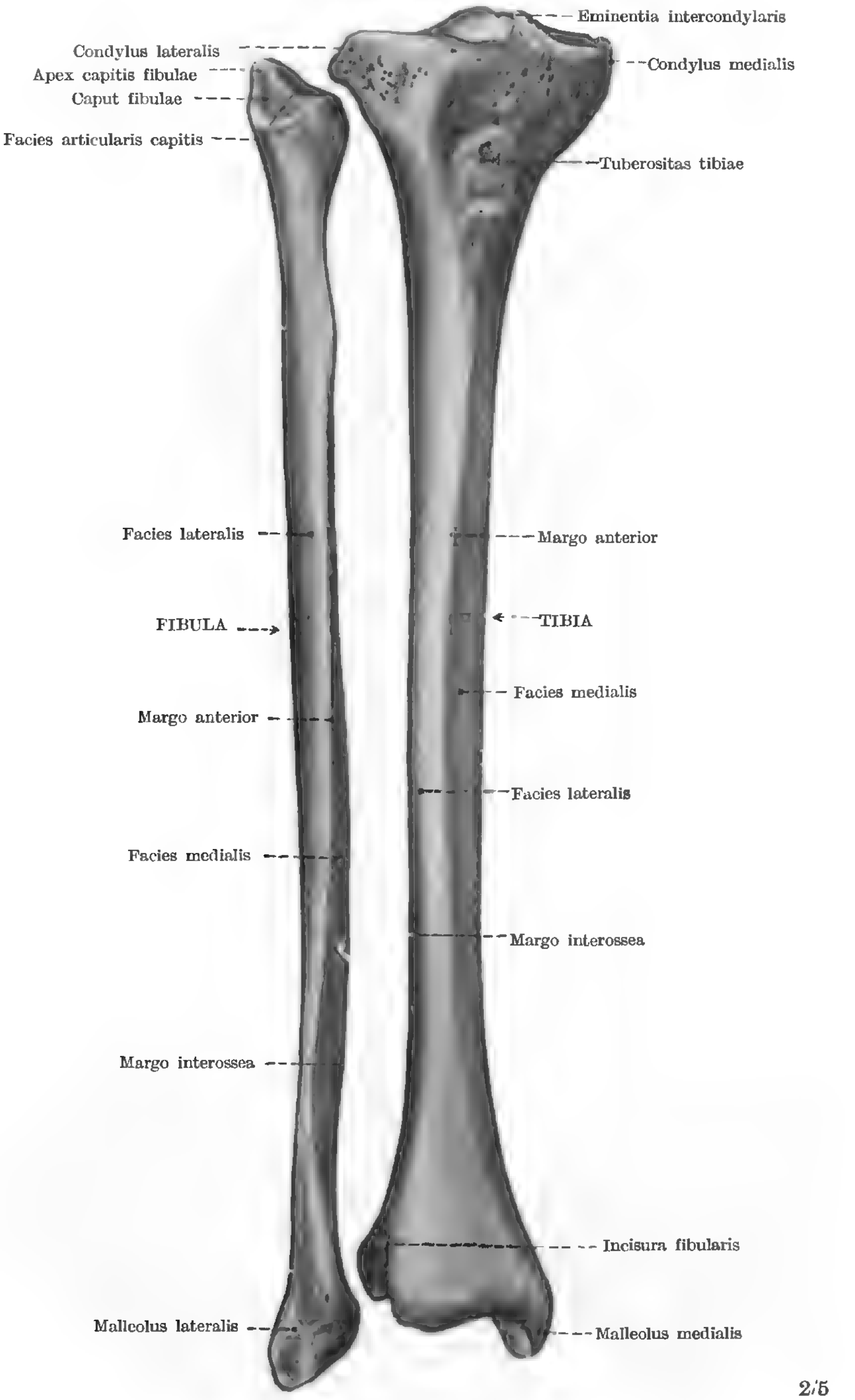

Fig. 133. OSSA CRURIS. TIBIA ET FIBULA I.
(aspectus anterior)

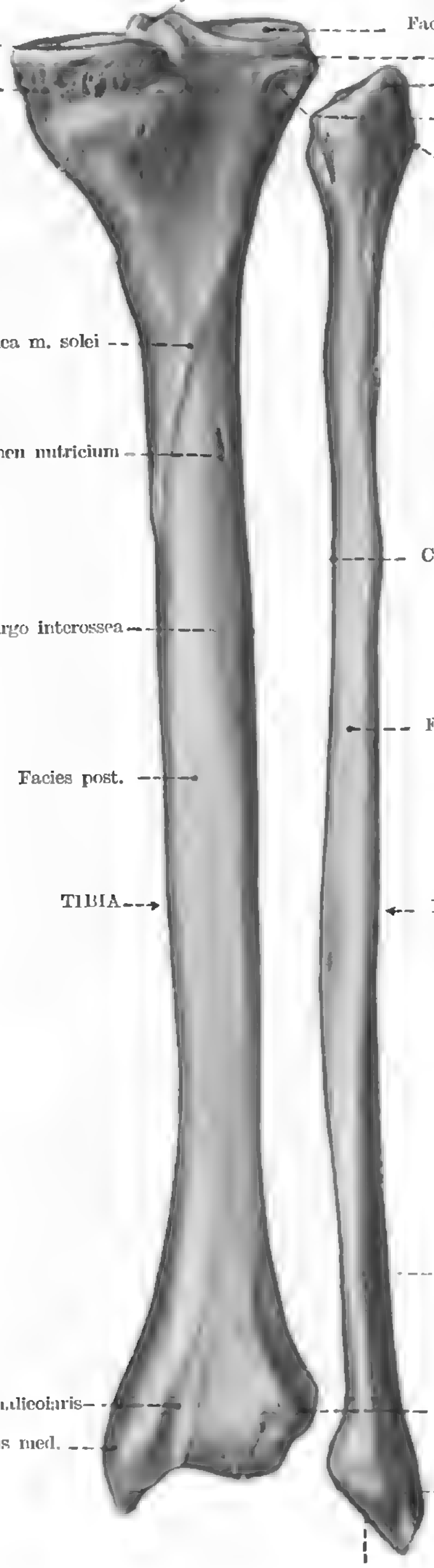

Fig. 134. OSSA CRURIS. TIBIA ET FIBULA II.
(aspectus posterior)

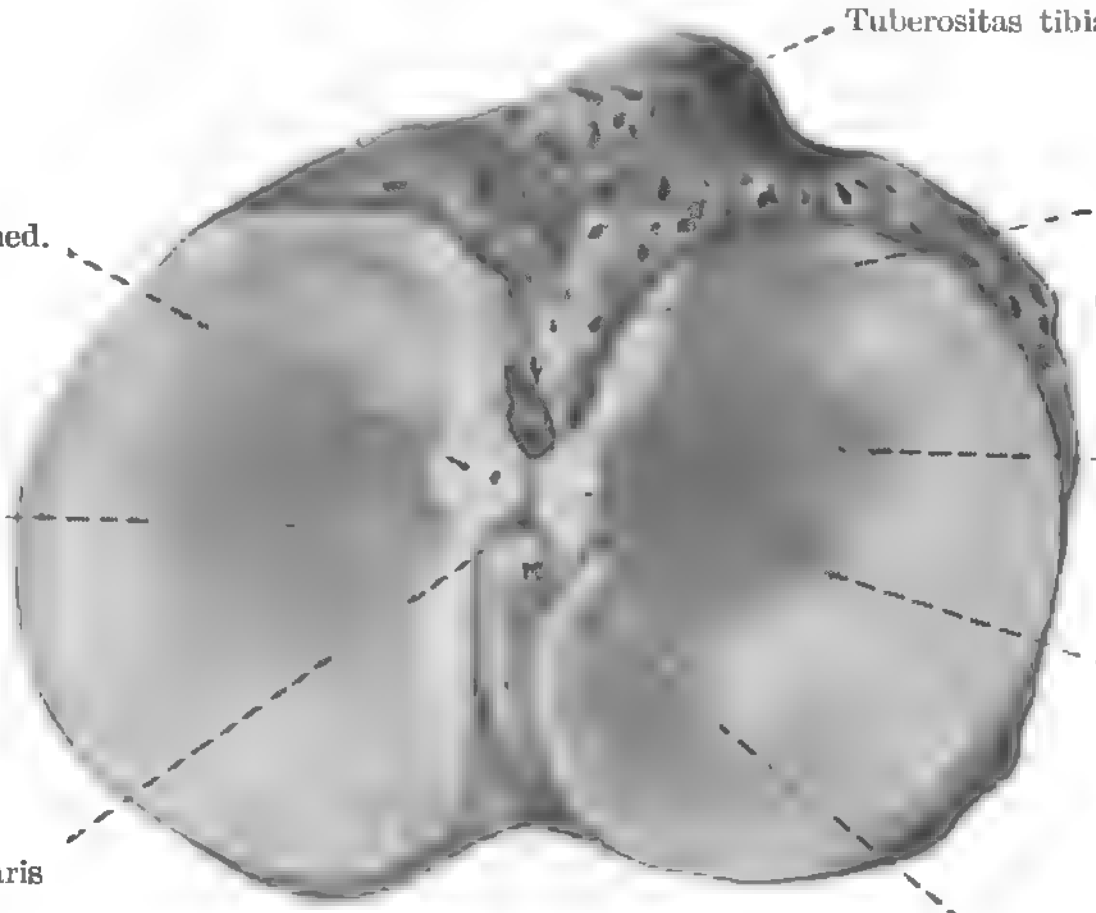

Fig. 135. CONDYLI TIBIAE
(aspectus superior)

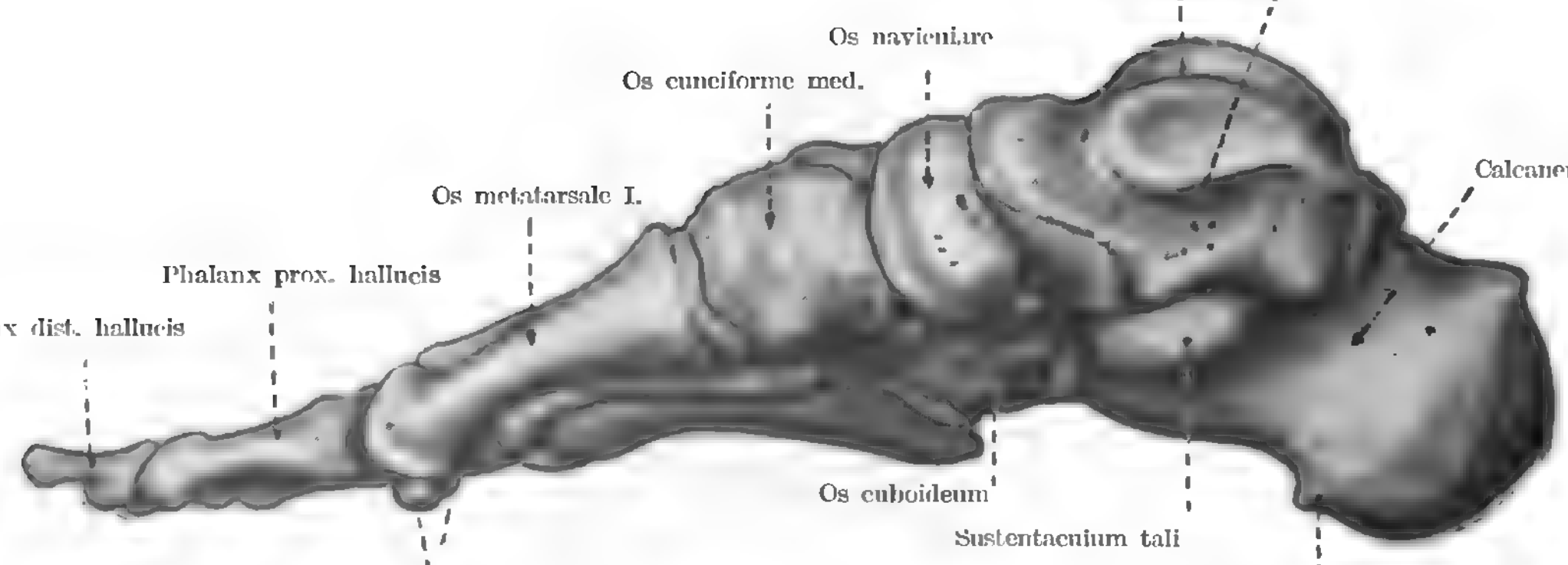

Fig. 136. OSSA PEDIS I.
(aspectus medialis)

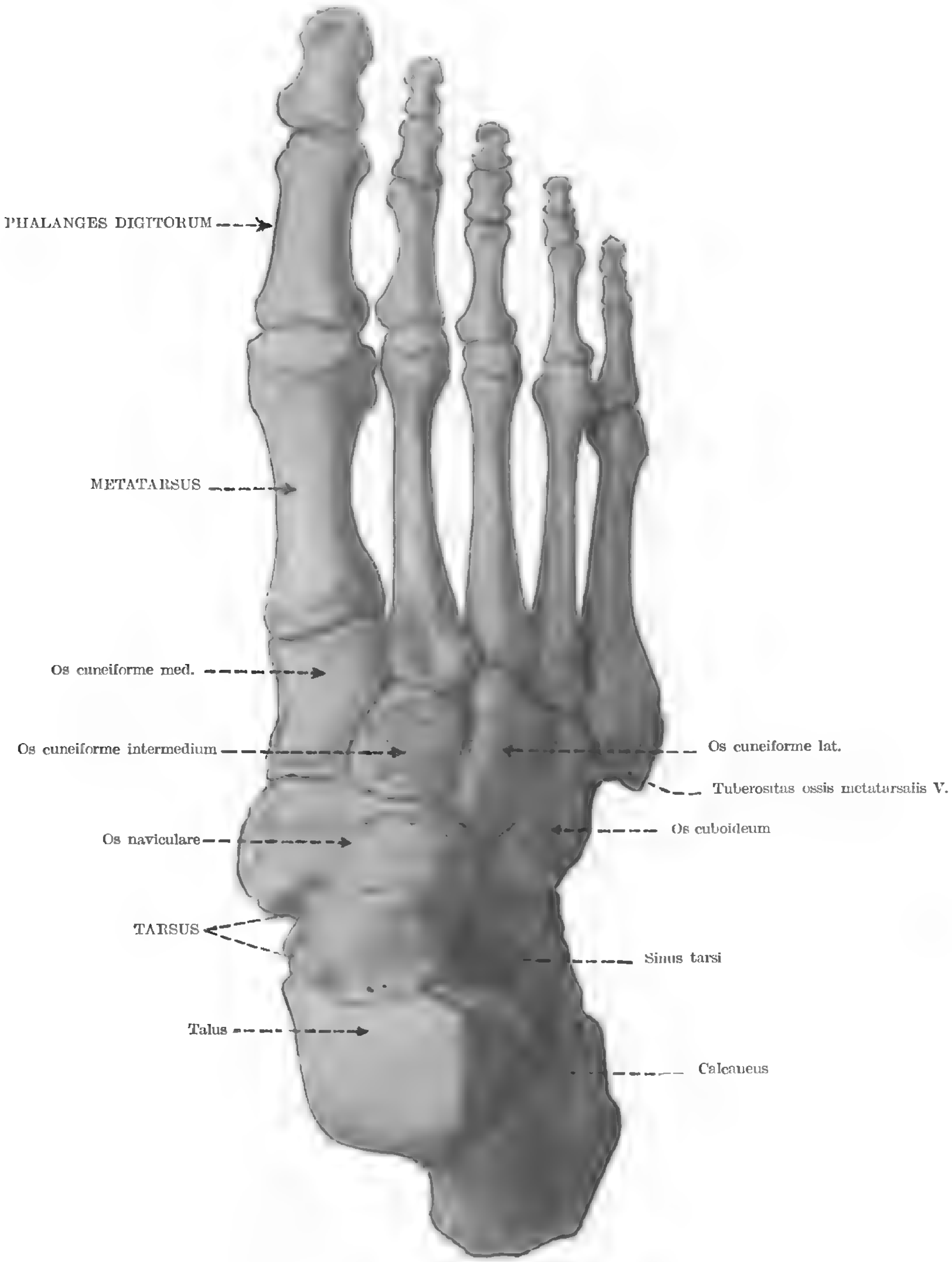

Fig. 137. OSSA PEDIS II.
(aspectus superior)

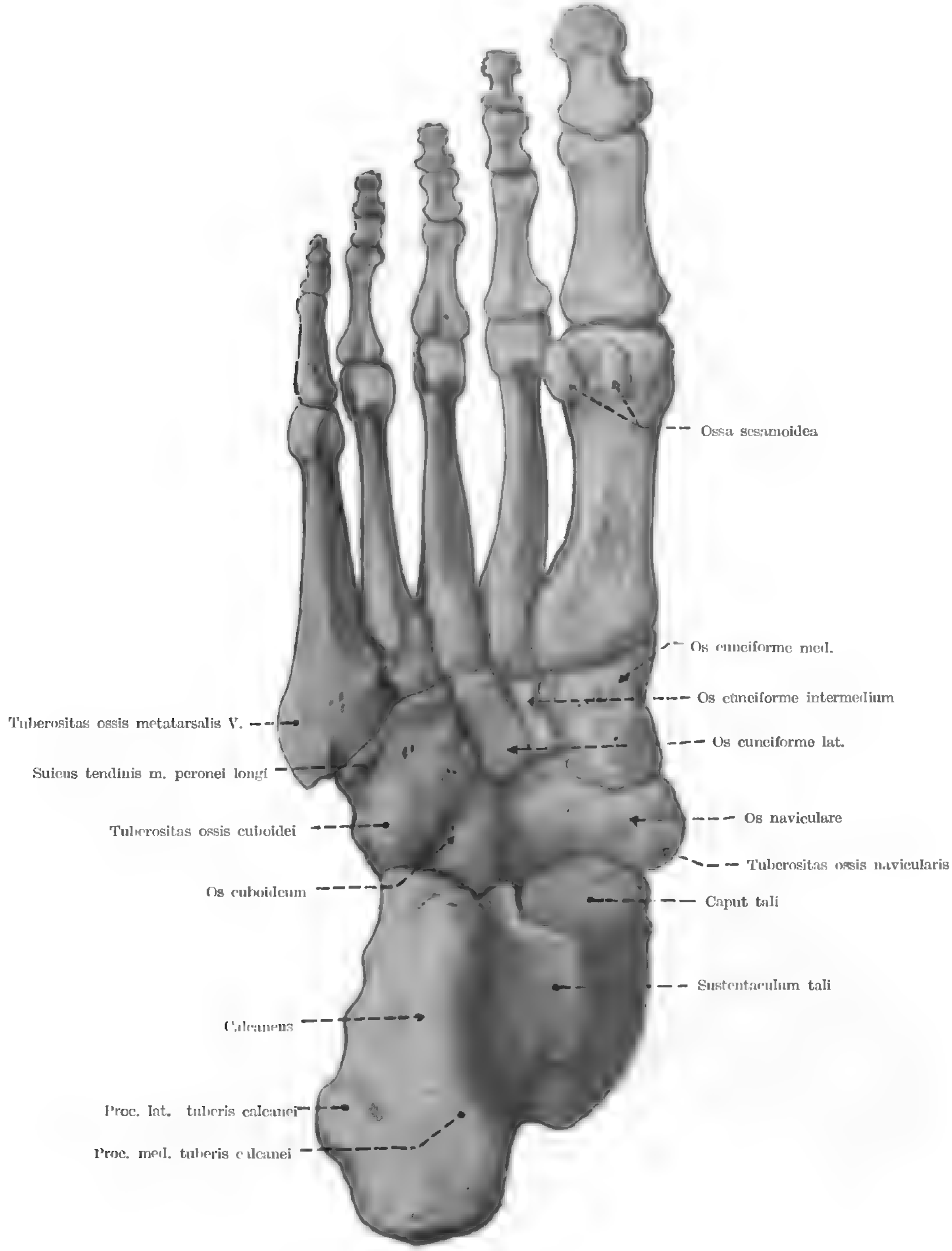

Fig. 138. OSSA PEDIS III.
(aspectus inferior)

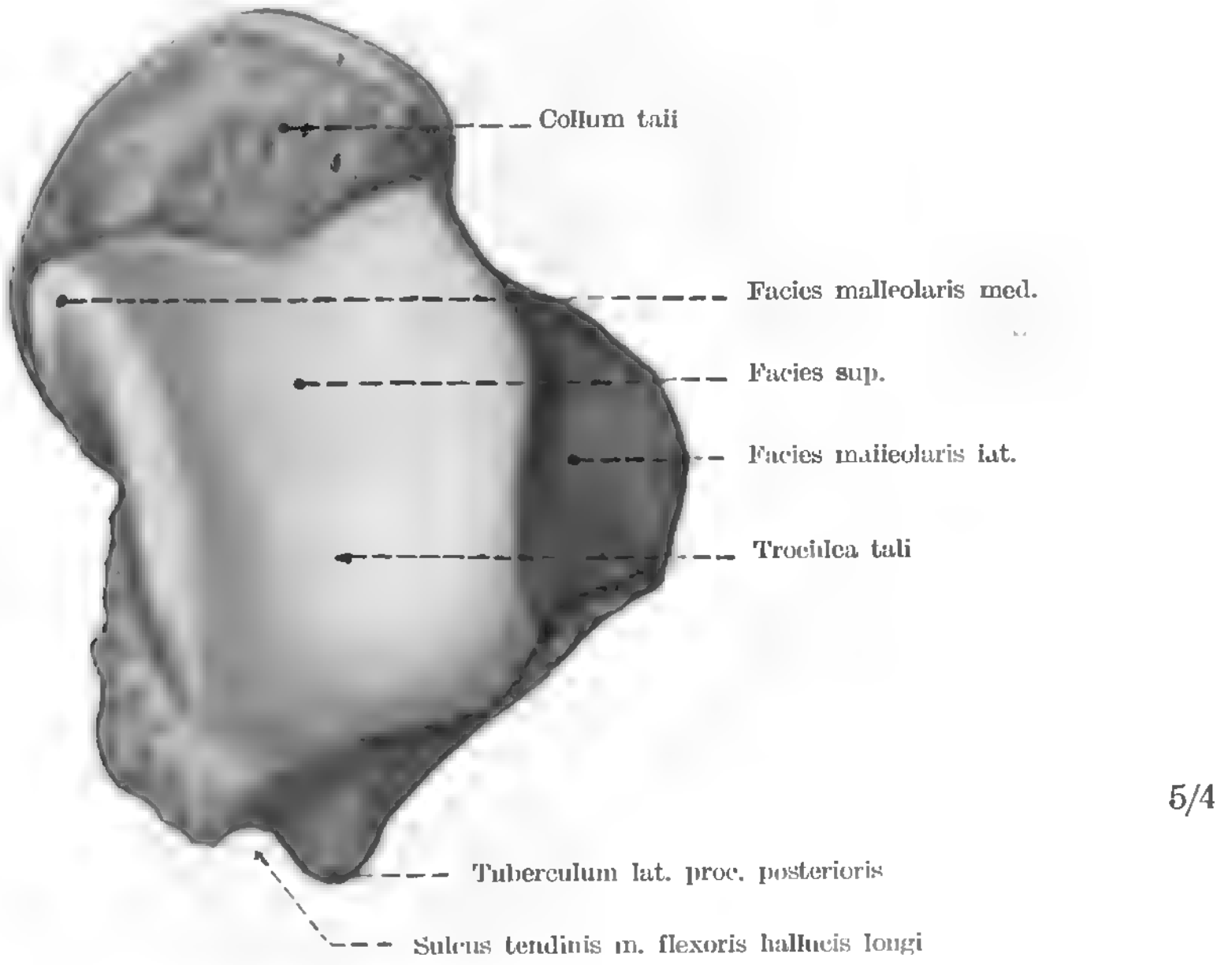

Fig. 139. TALUS I.
(aspectus superior)

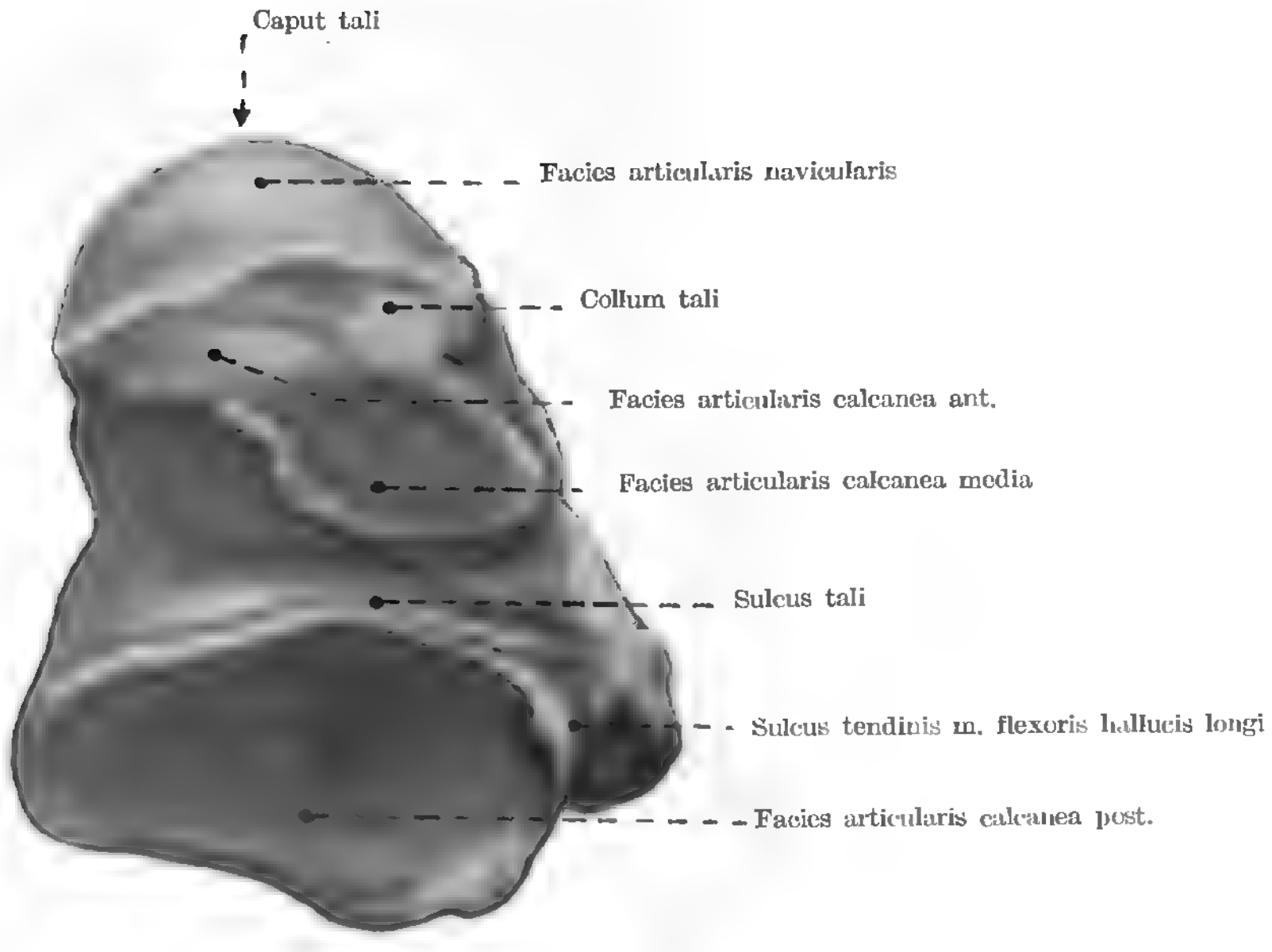

Fig. 140. TALUS II.
(aspectus inferior)

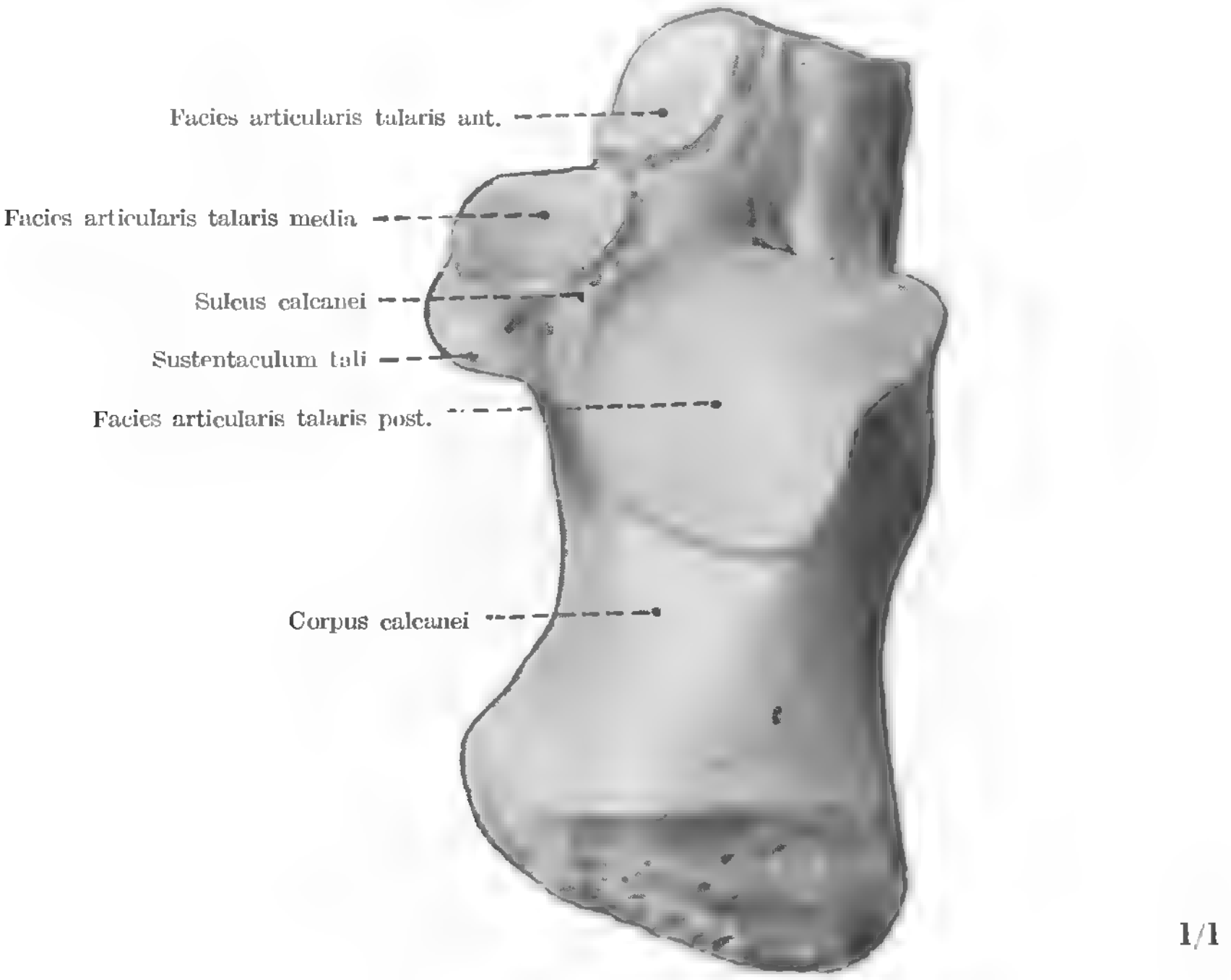

Fig. 141. CALCANEUS I.
(aspectus superior)

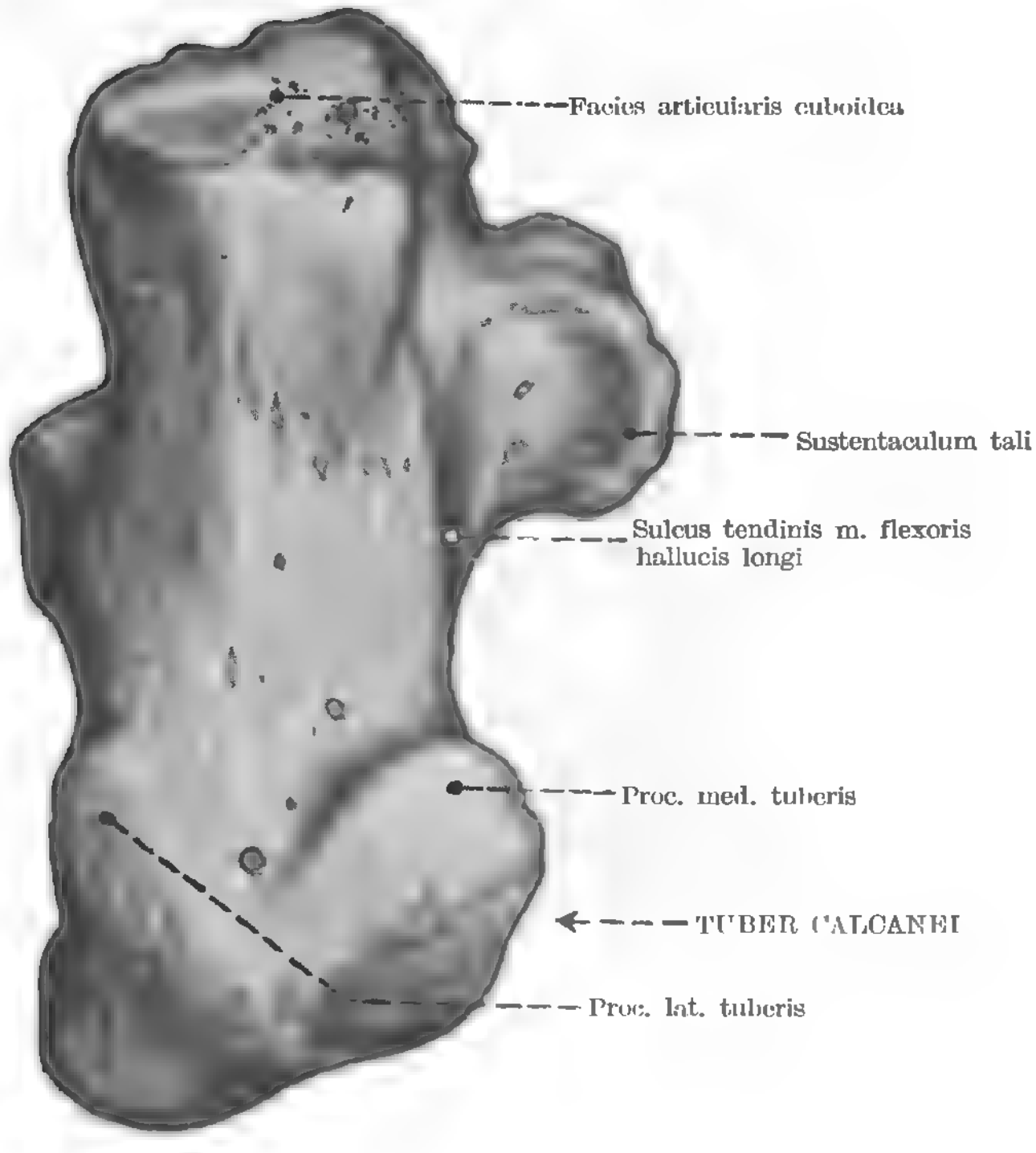

Fig. 142. CALCANEUS II.
(aspectus inferior)

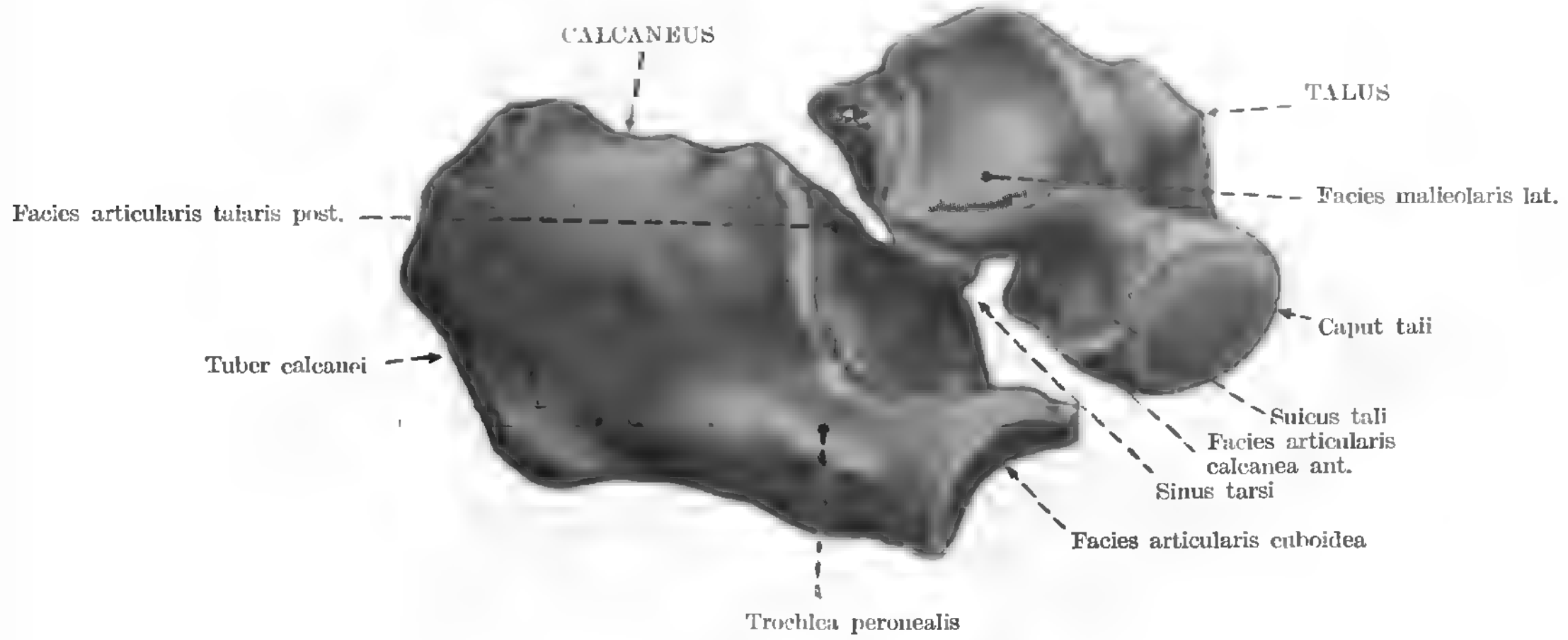

3/5

Fig. 143. CALCANEUS ET TALUS
(aspectus lateralis)

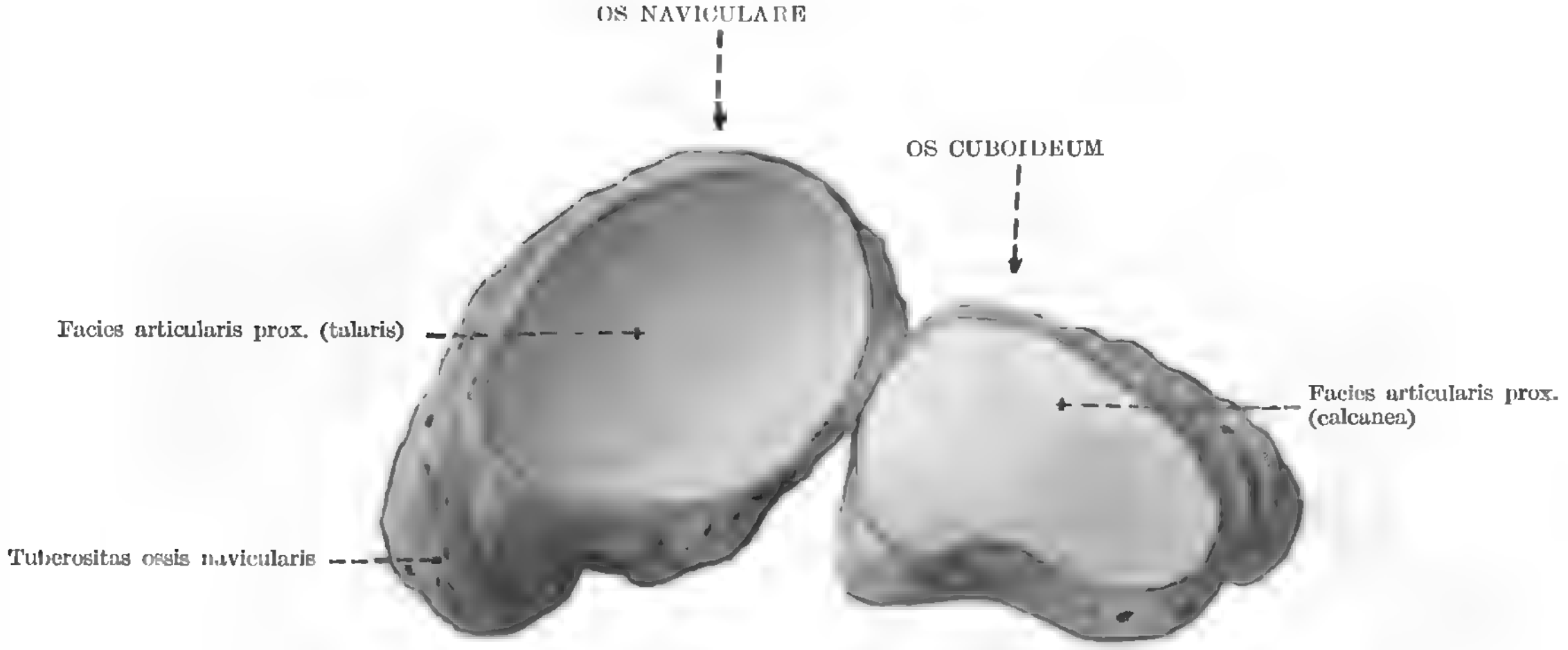

Fig. 144. OS NAVICULARE ET OS CUBOIDEUM
(aspectus proximalis)

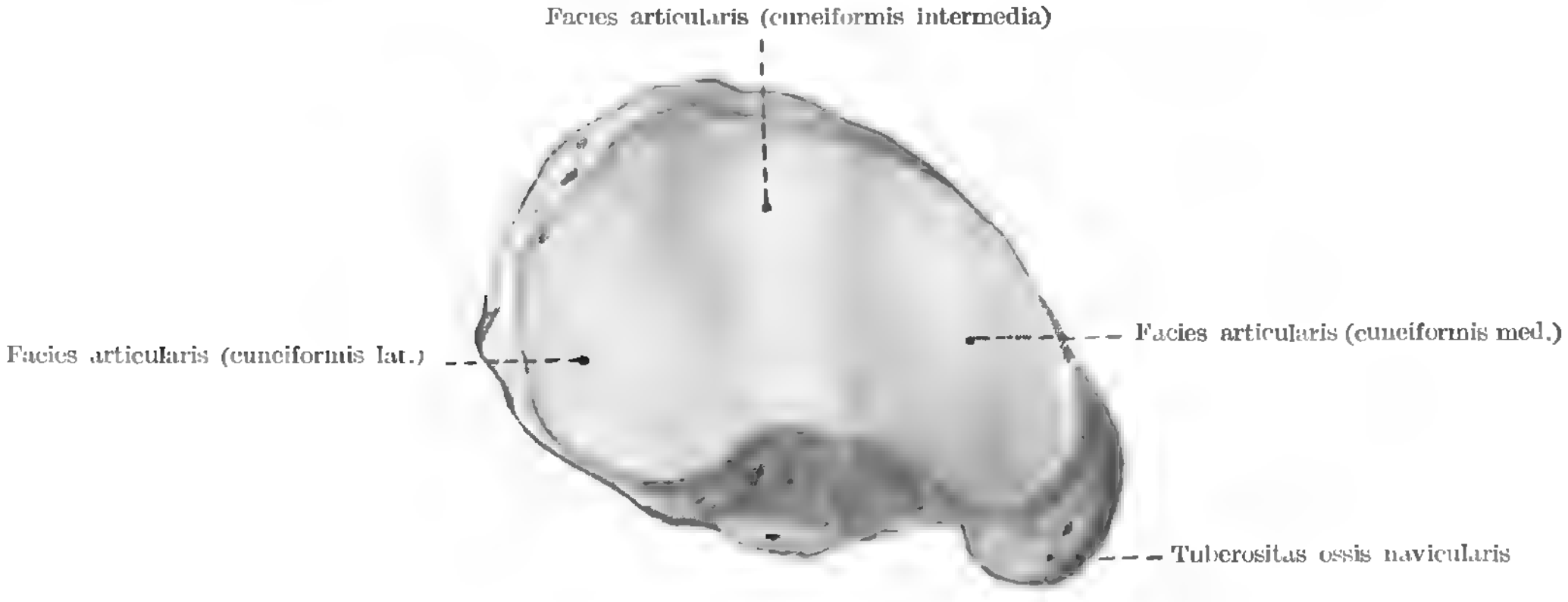

Fig. 145. OS NAVICULARE
(aspectus distalis)

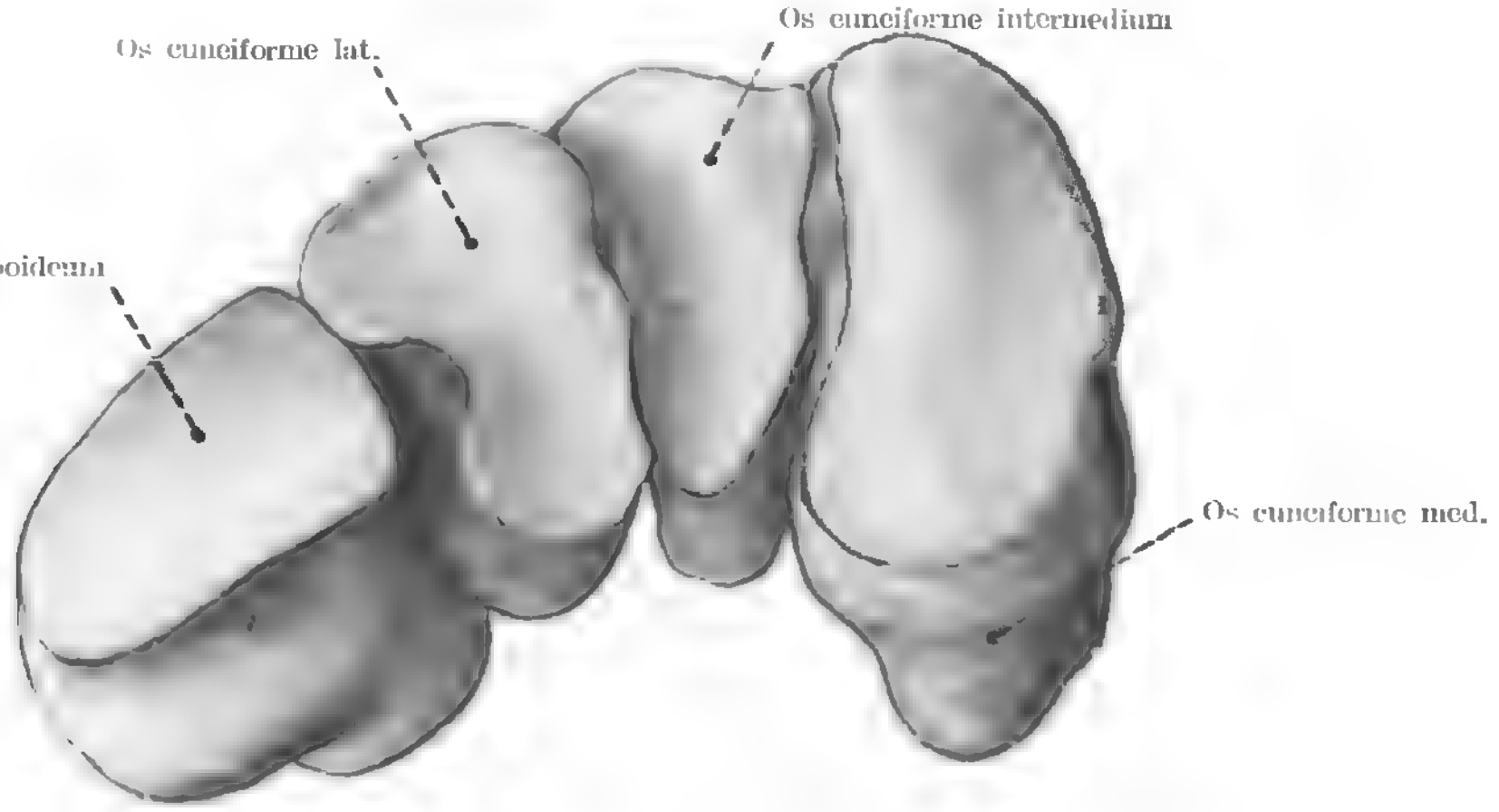

5/4

Fig. 146. OSSA TARSI ET ARCUS PEDIS TRANSVERSALIS
(facies articulares proximales articulationis tarsometatarseae)

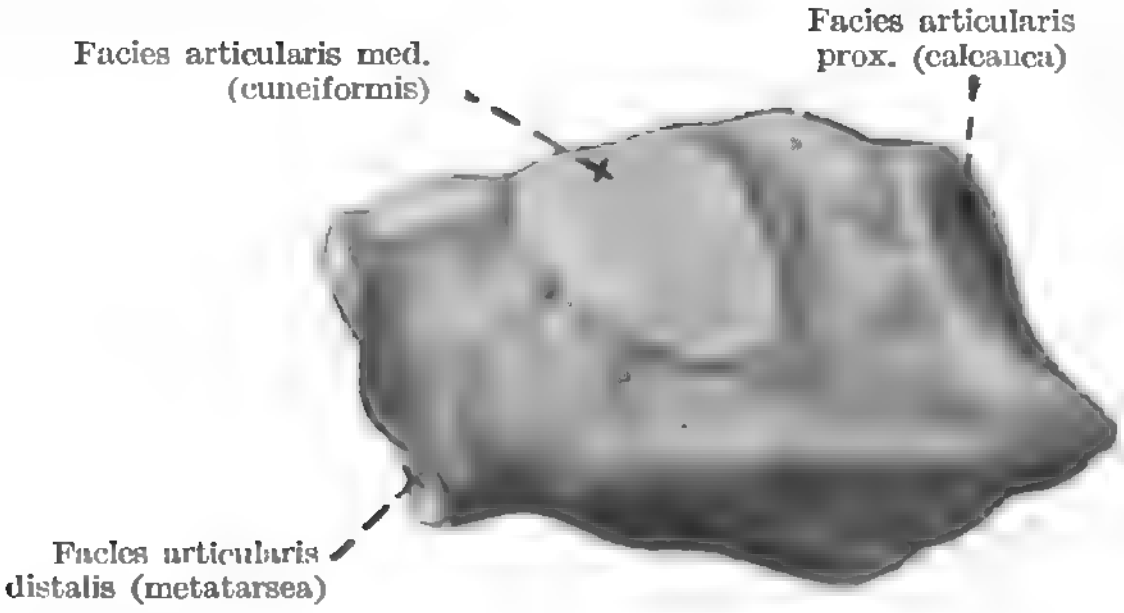

Fig. 147. OS CUBOIDEUM I.
(aspectus medialis)

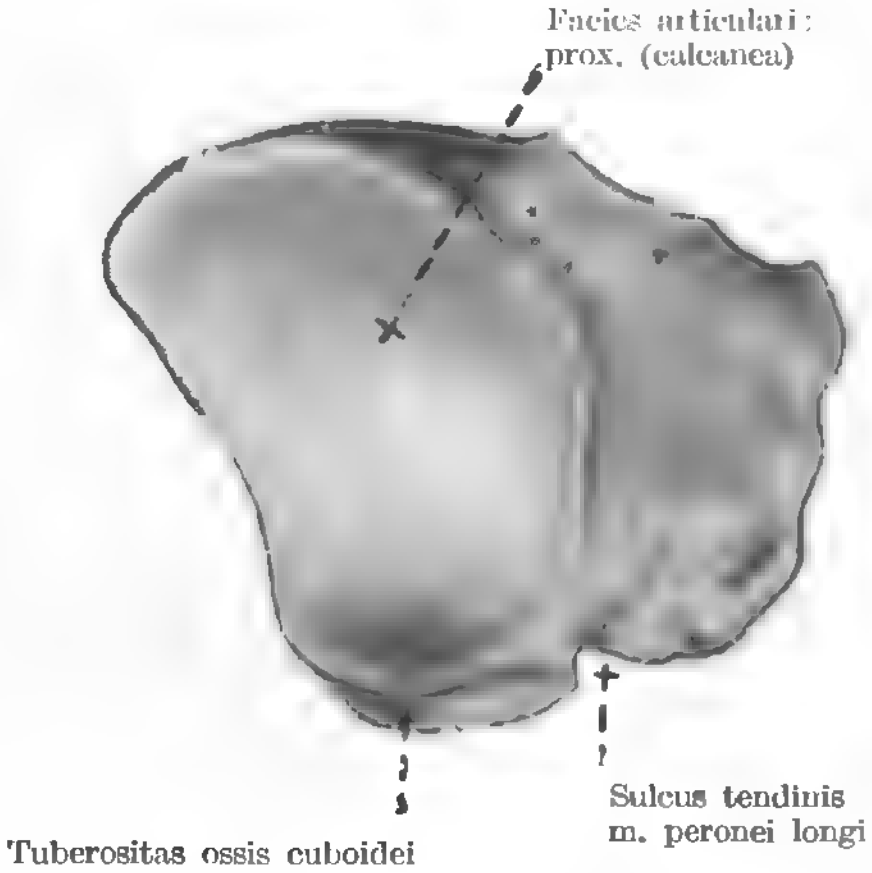

Fig. 148. OS CUBOIDEUM II.
(aspectus proximalis)

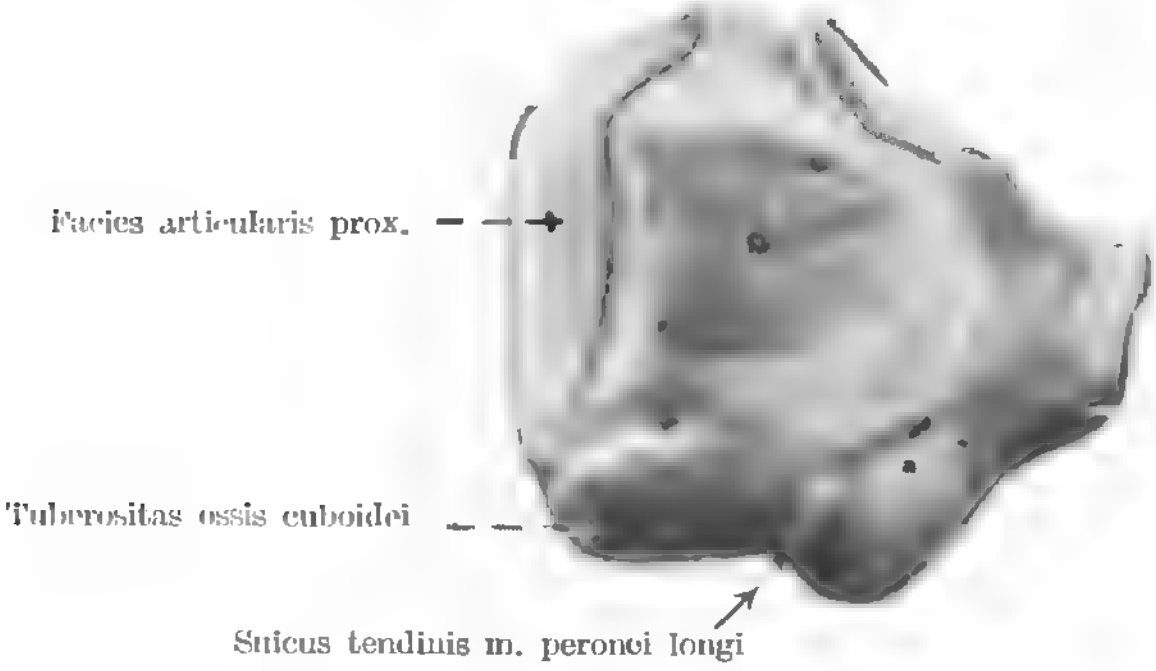

Fig. 149. OS CUBOIDEUM III.
(aspectus lateralis, l. sin.)

ARTHROLOGIA ET SYNDESMOLOGIA

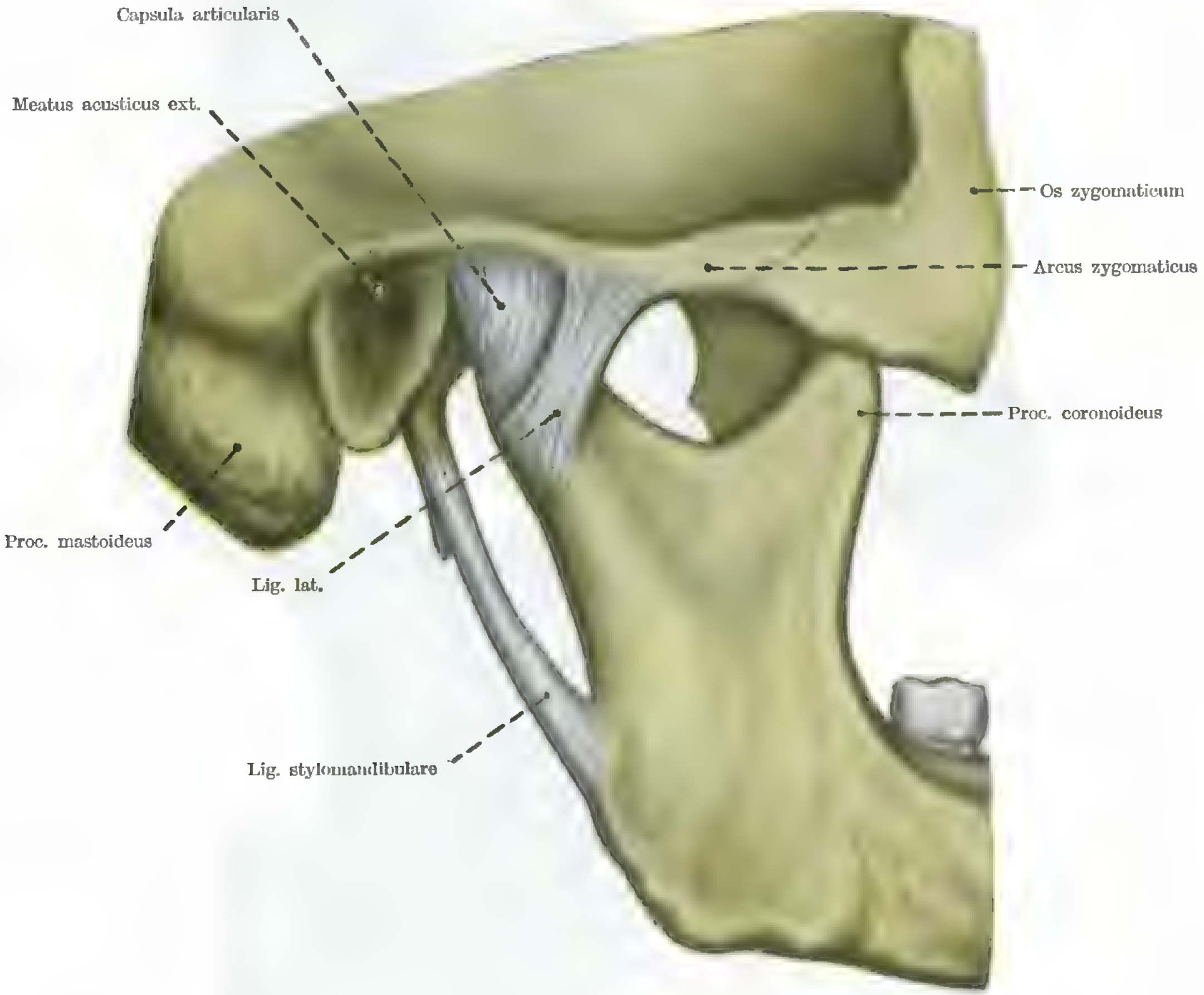

Fig. 150. ARTICULATIO TEMPOROMANDIBULARIS I.
(aspectus lateralis)

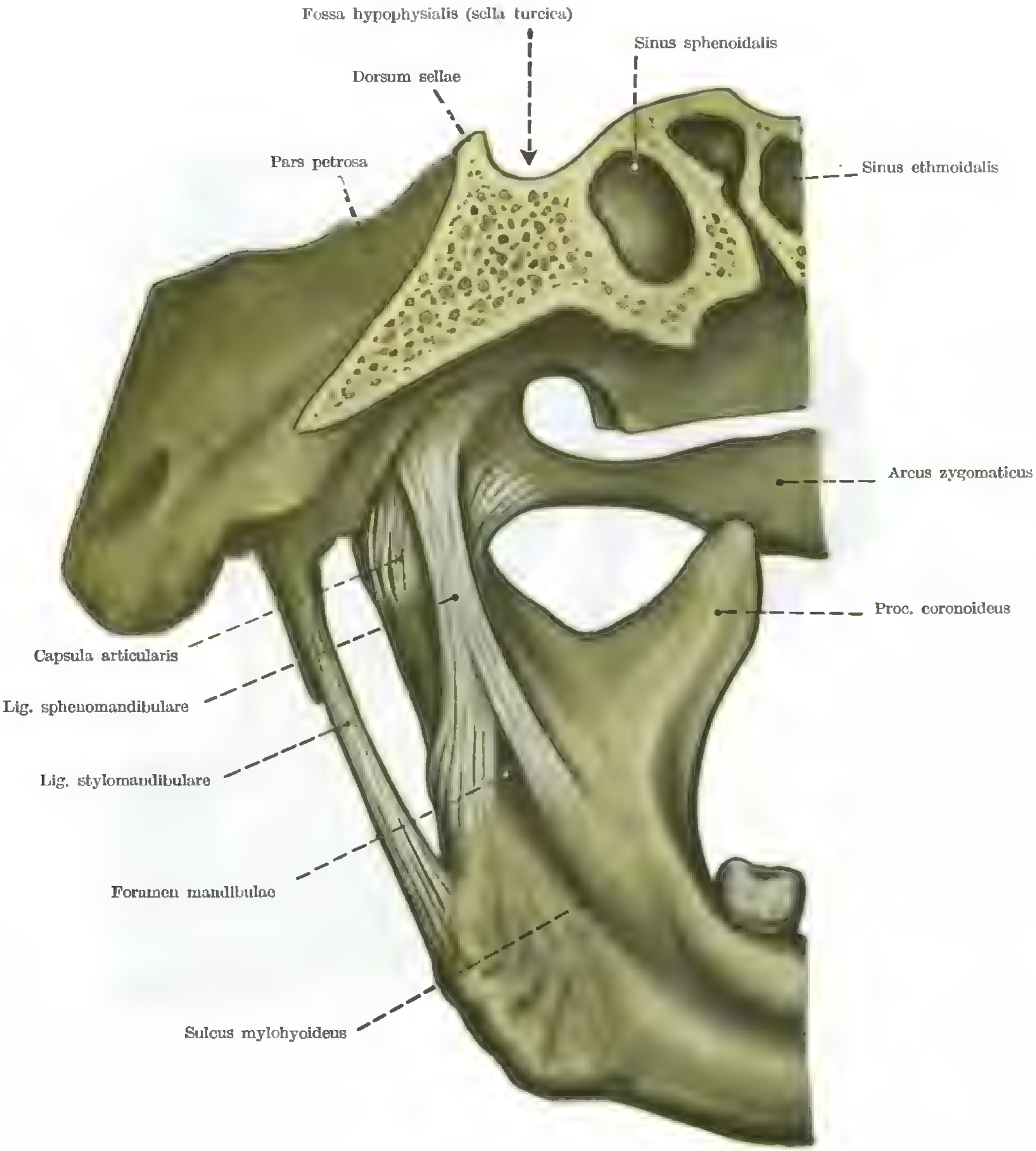

Fig. 151. ARTICULATIO TEMPOROMANDIBULARIS II.
(aspectus medialis)

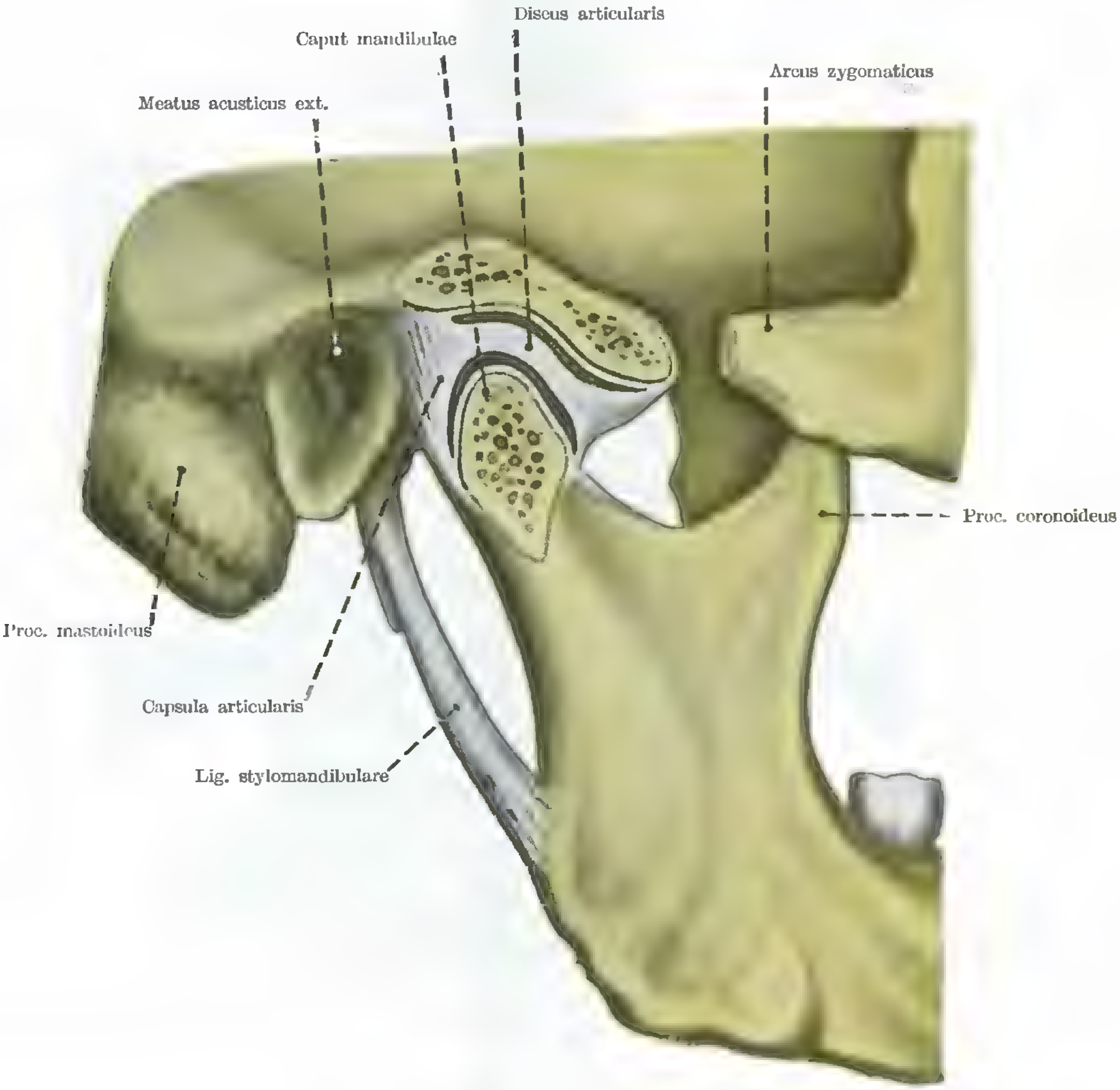

Fig. 152. ARTICULATIO TEMPOROMANDIBULARIS III.
(sectio sagittalis)

Fig. 153. COLUMNA VERTEBRALIS
(ligamentum longitudinale anterius)

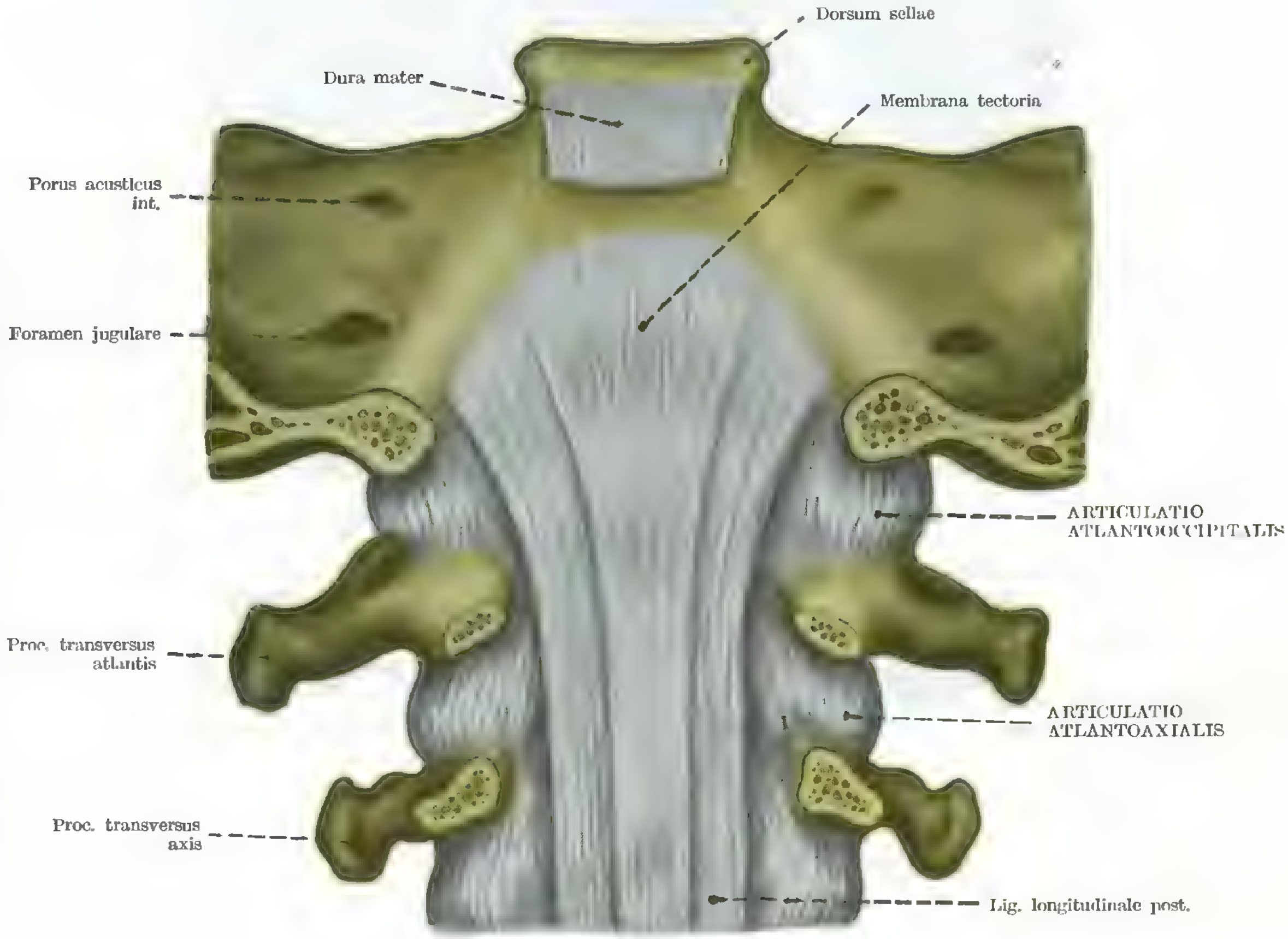

Fig. 154. ARTICULATIONES ATLANTOOCCIPITALIS ET ATLANTOAXIALIS I.
(stratum superficiale, aspectus posterior)

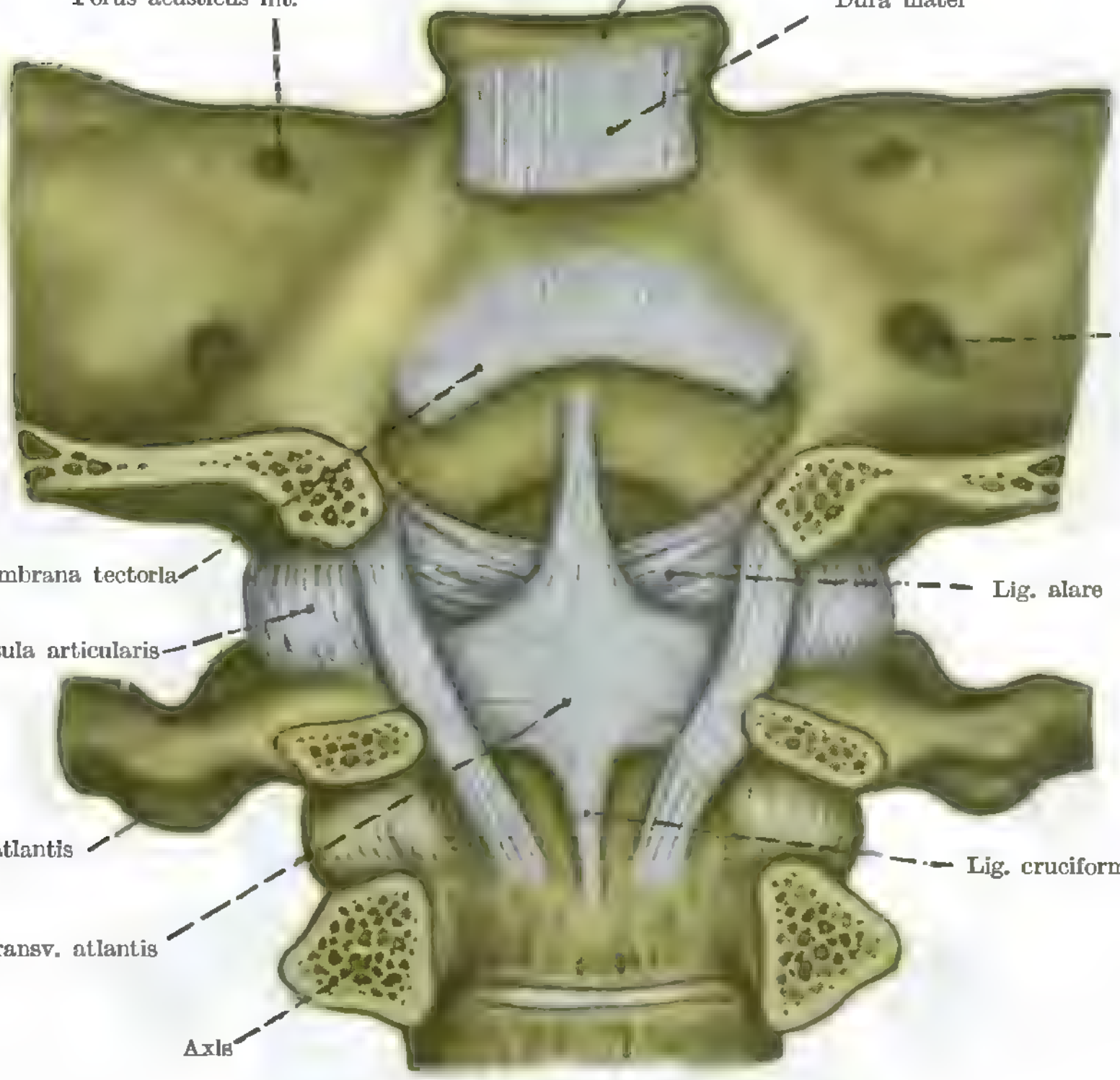

Fig. 155. ARTICULATIONES ATLANTOOCCIPITALIS ET ATLANTOAXIALIS II.
(stratum medium, aspectus posterior)

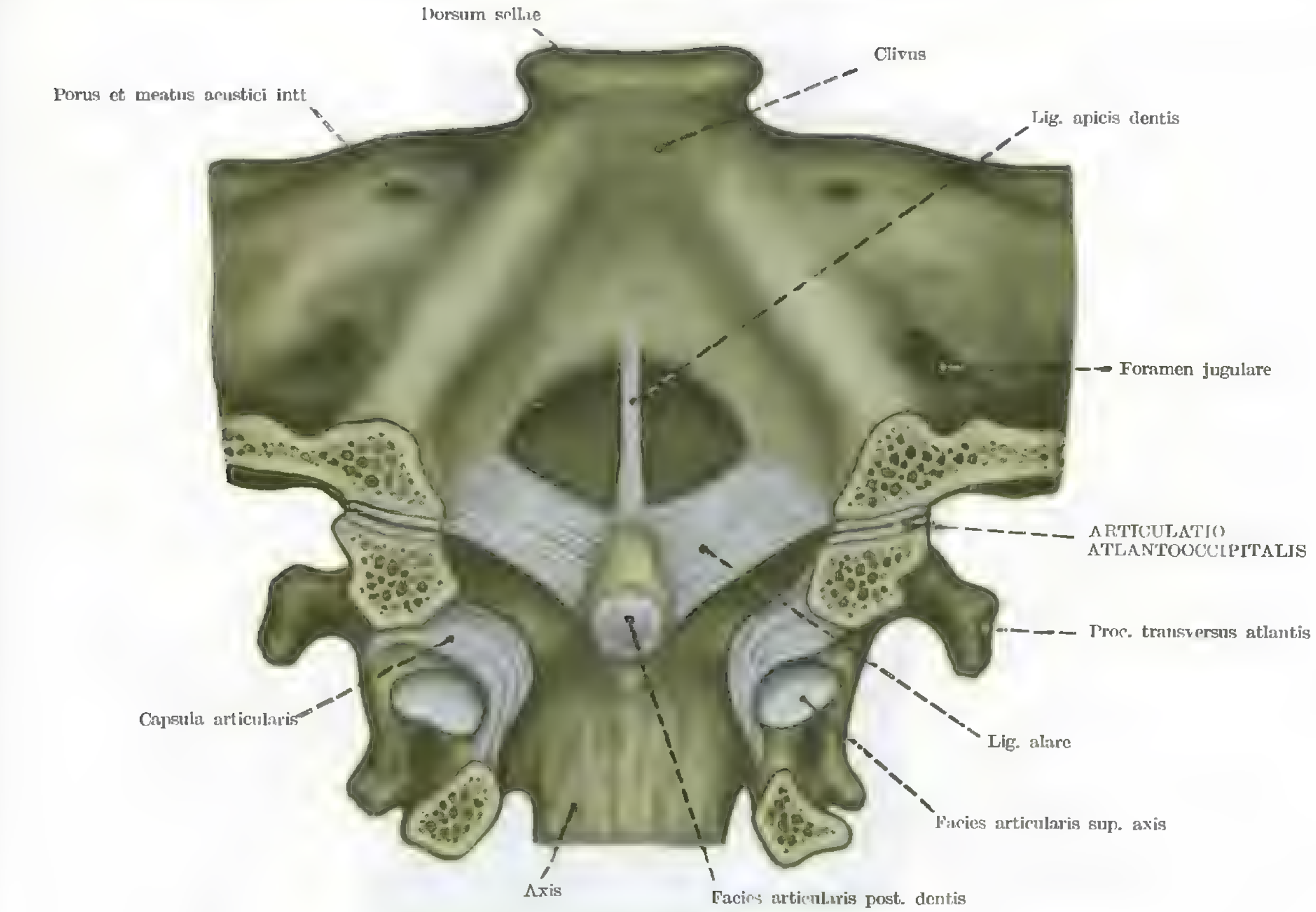

Fig. 156. ARTICULATIONES ATLANTOOCCIPITALIS ET ATLANTOAXIALIS III.
(stratum profundum, aspectus posterior)

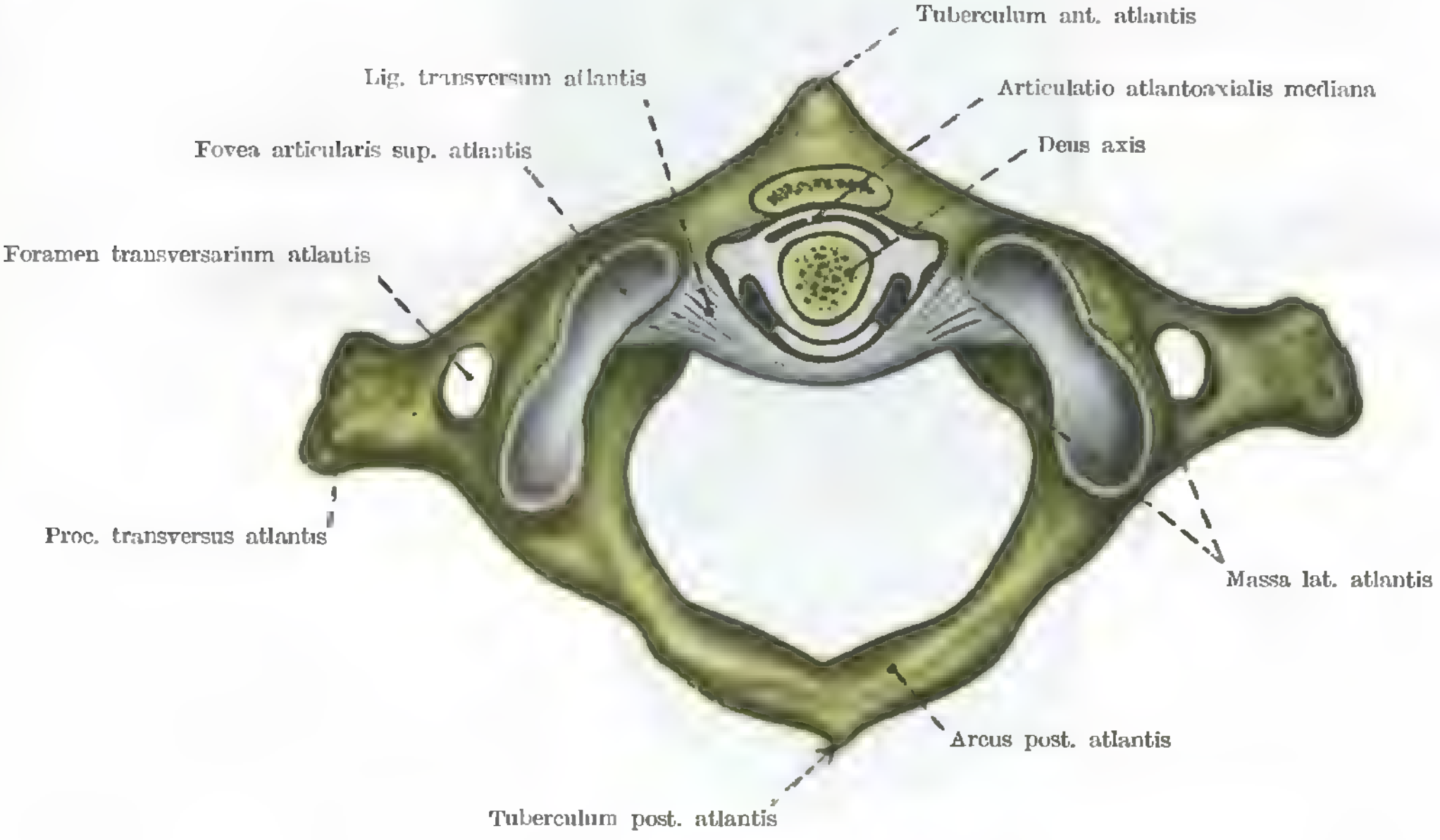

Fig. 157. ARTICULATIONES ATLANTOOCIPITALIS ET ATLANTOAXIALIS IV.
(aspectus superior)

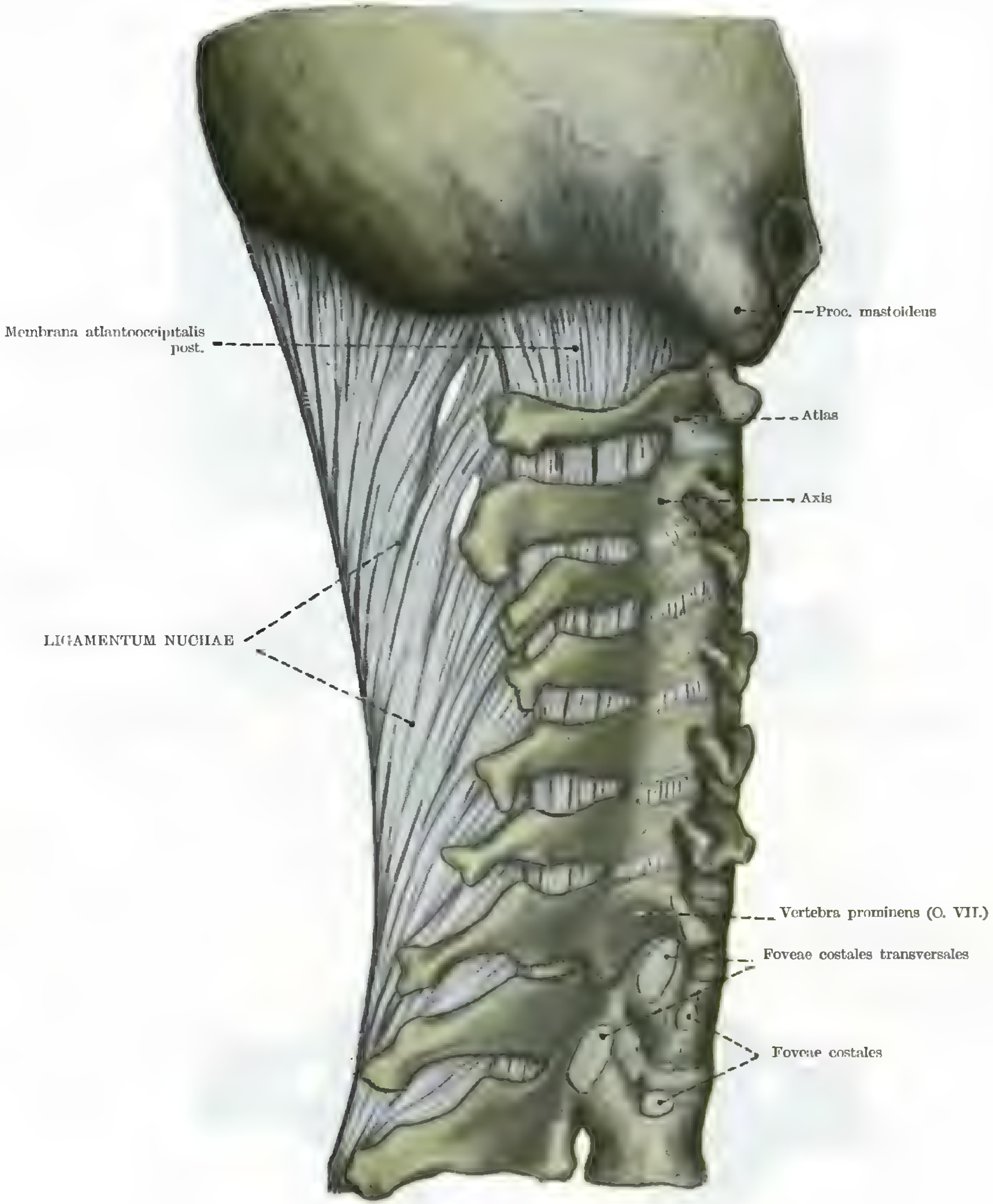

Fig. 158. LIGAMENTUM NUCHAE

Fig. 159. CANALIS VERTEBRALIS
(sectio frontalis, paries anterior, ligamentum longitudinale posterius)

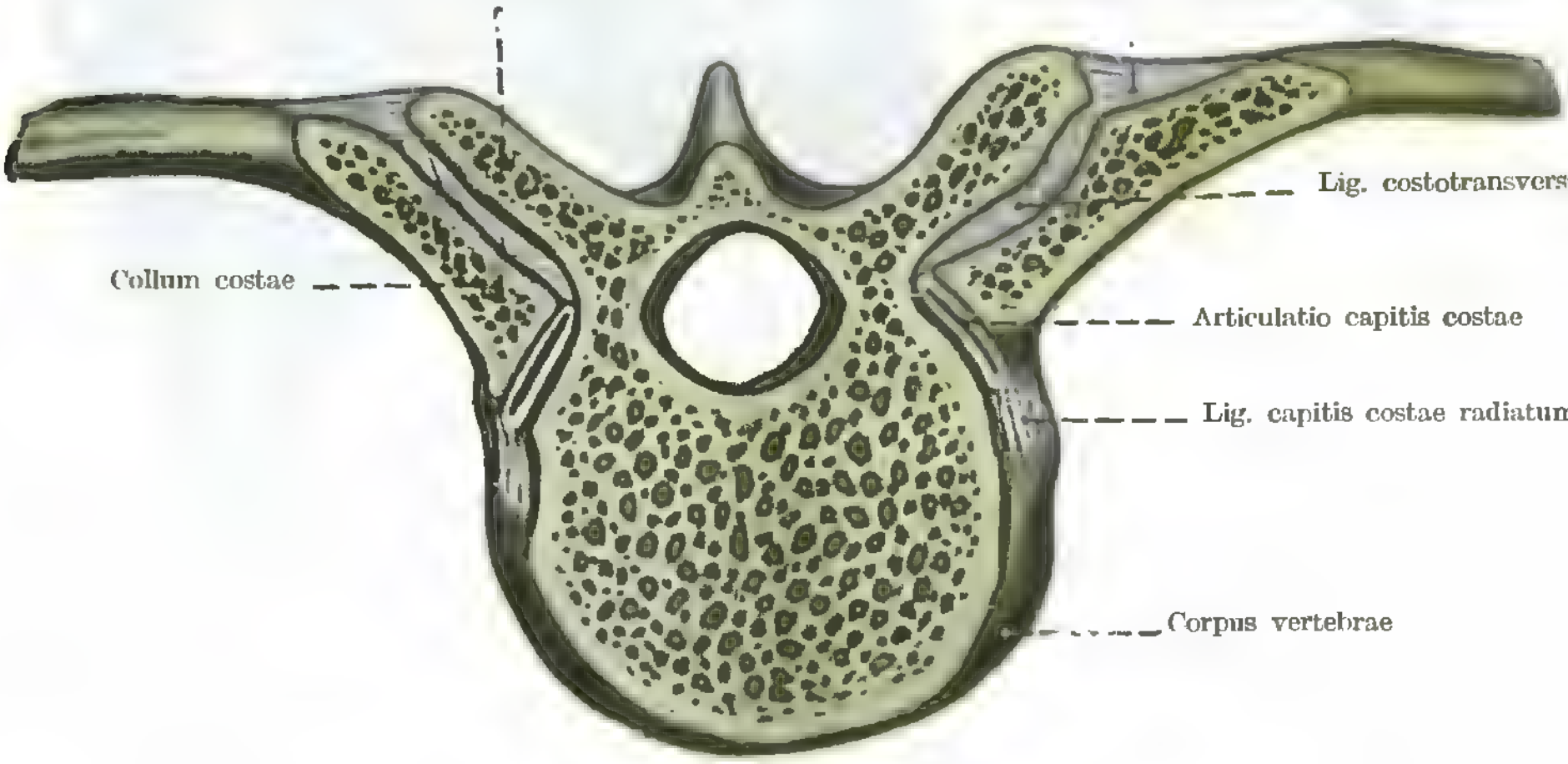

Fig. 160. ARTICULATIONES COSTOVERTEBRALES I.

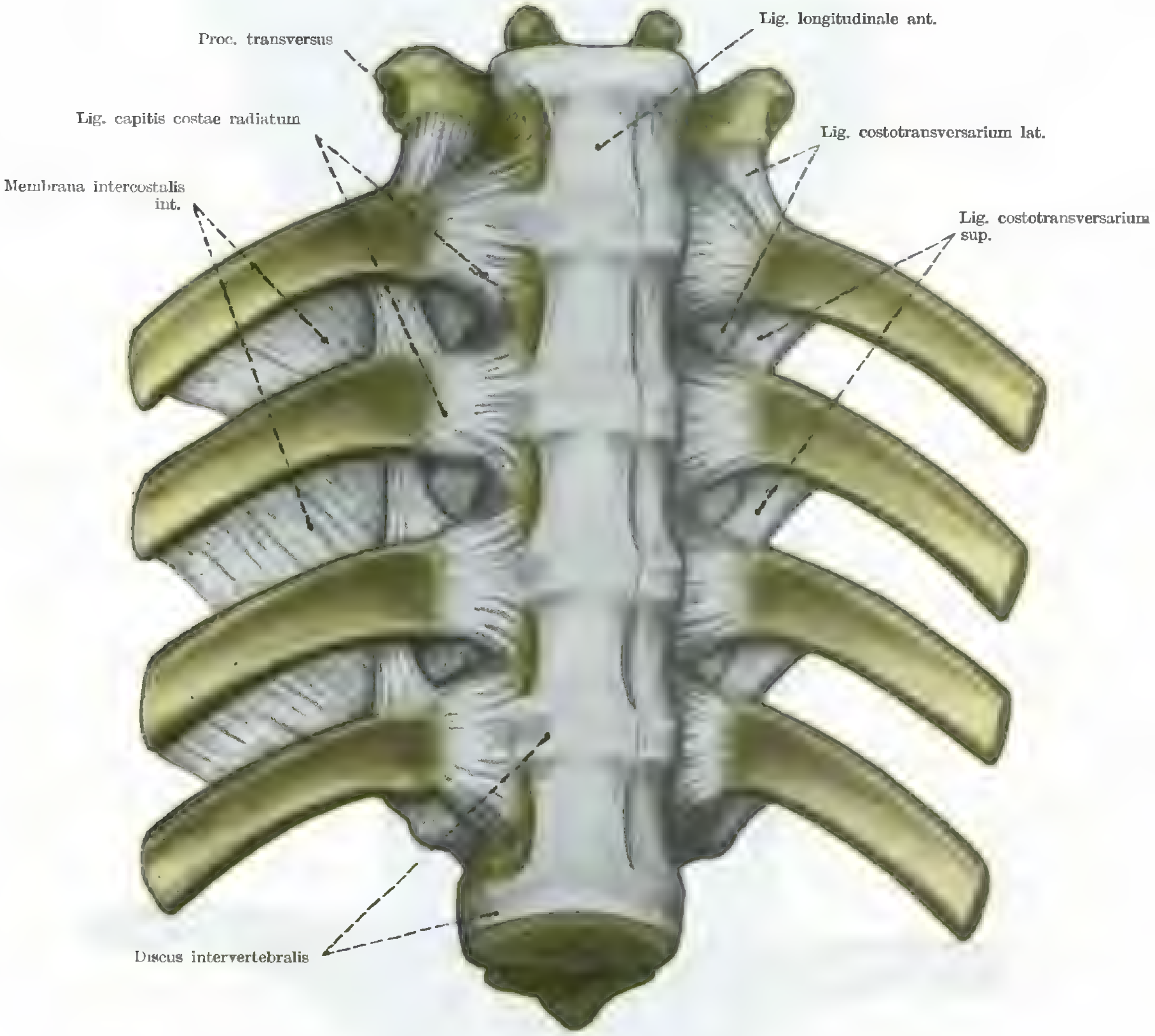

Fig. 161. ARTICULATIONES COSTOVERTEBRALES II
(aspectus antero-lateralis)

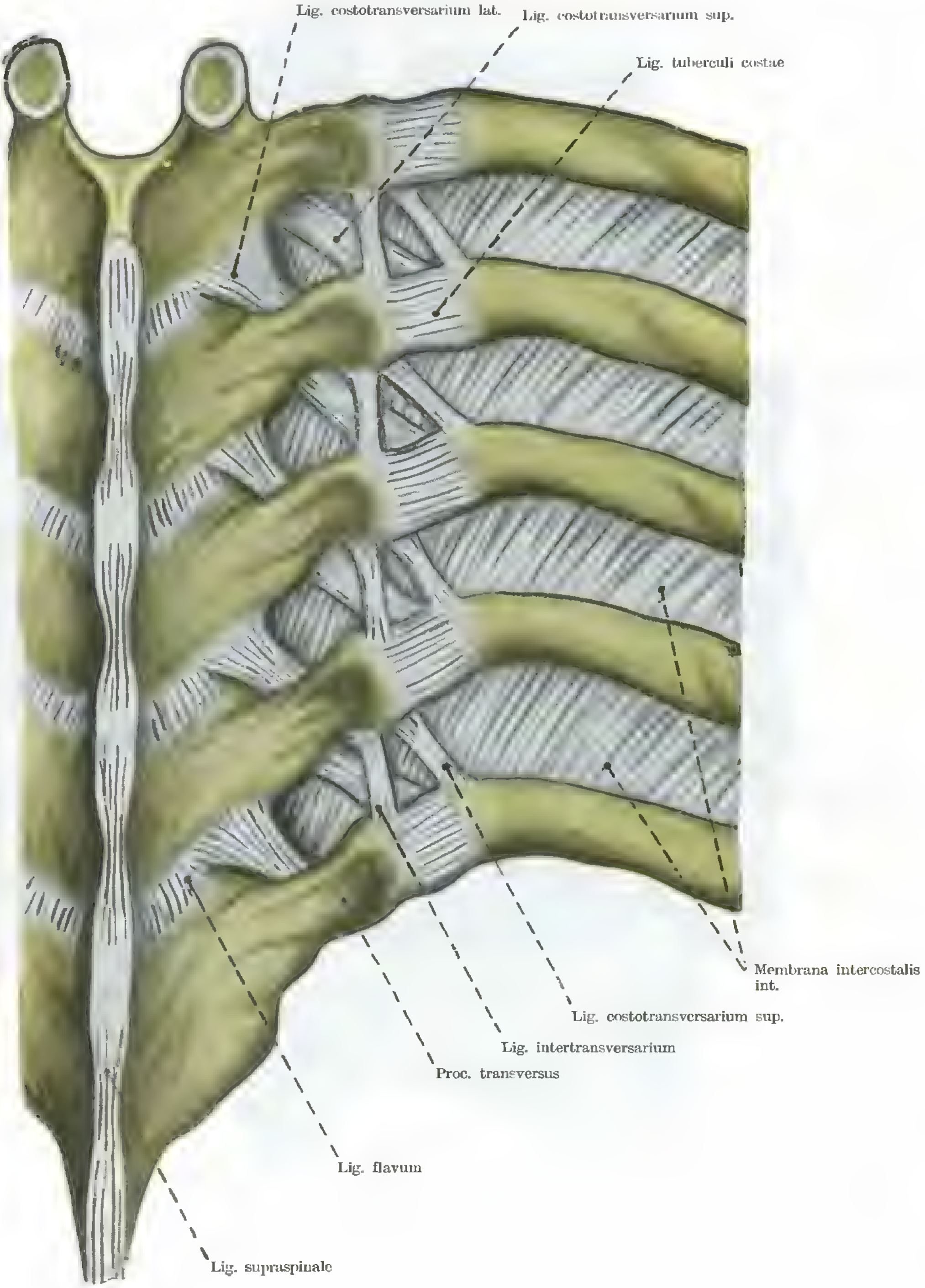

Fig. 162. ARTICULATIONES COSTOVERTEBRALES III.
(aspectus posterior)

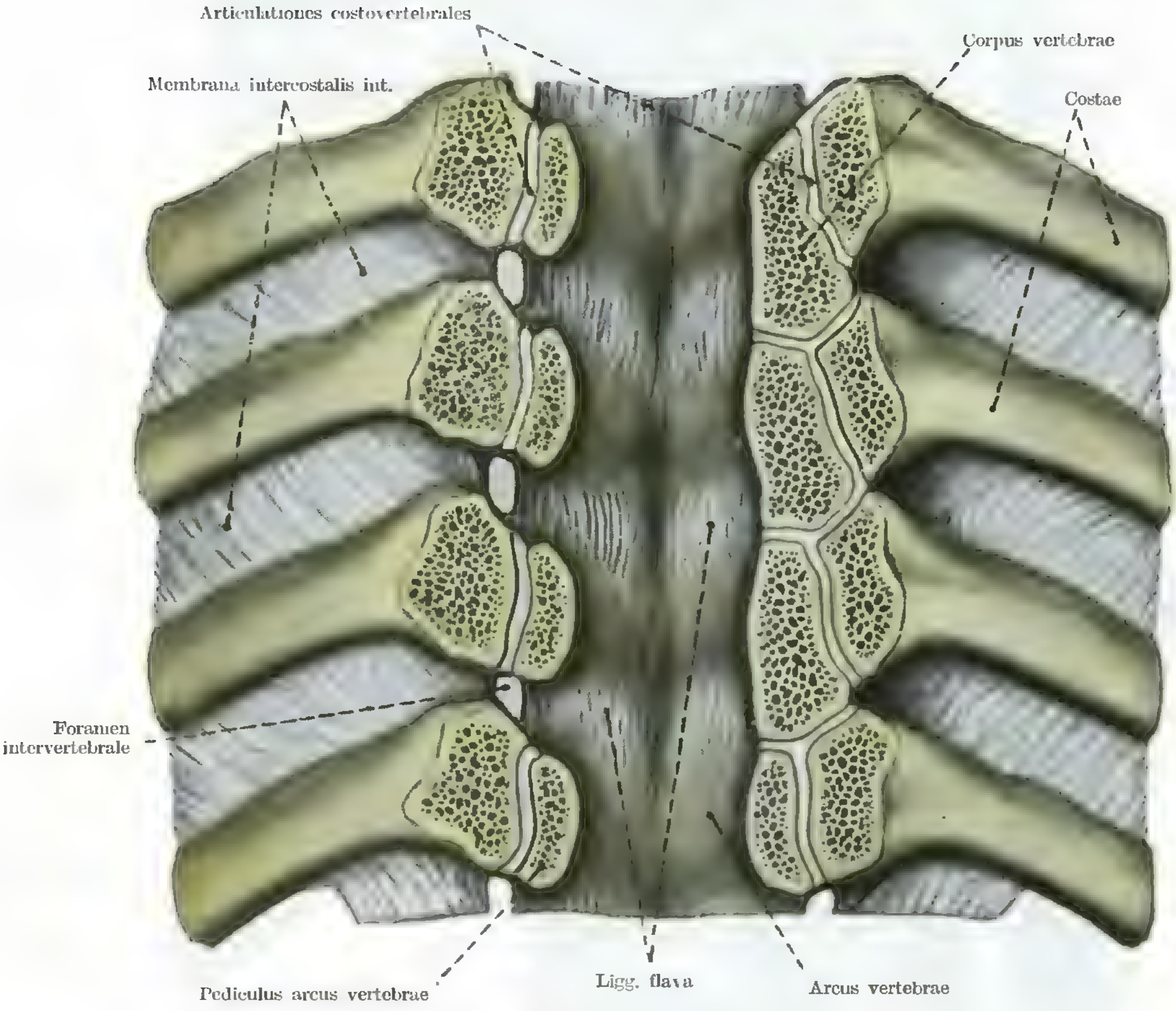

Fig. 163. CANALIS VERTEBRALIS
(sectio obliqua, paries posterior)

Fig. 164. JUNCTURAE COLUMNAE VERTEBRALIS
(pars lumbalis, aspectus lateralis)

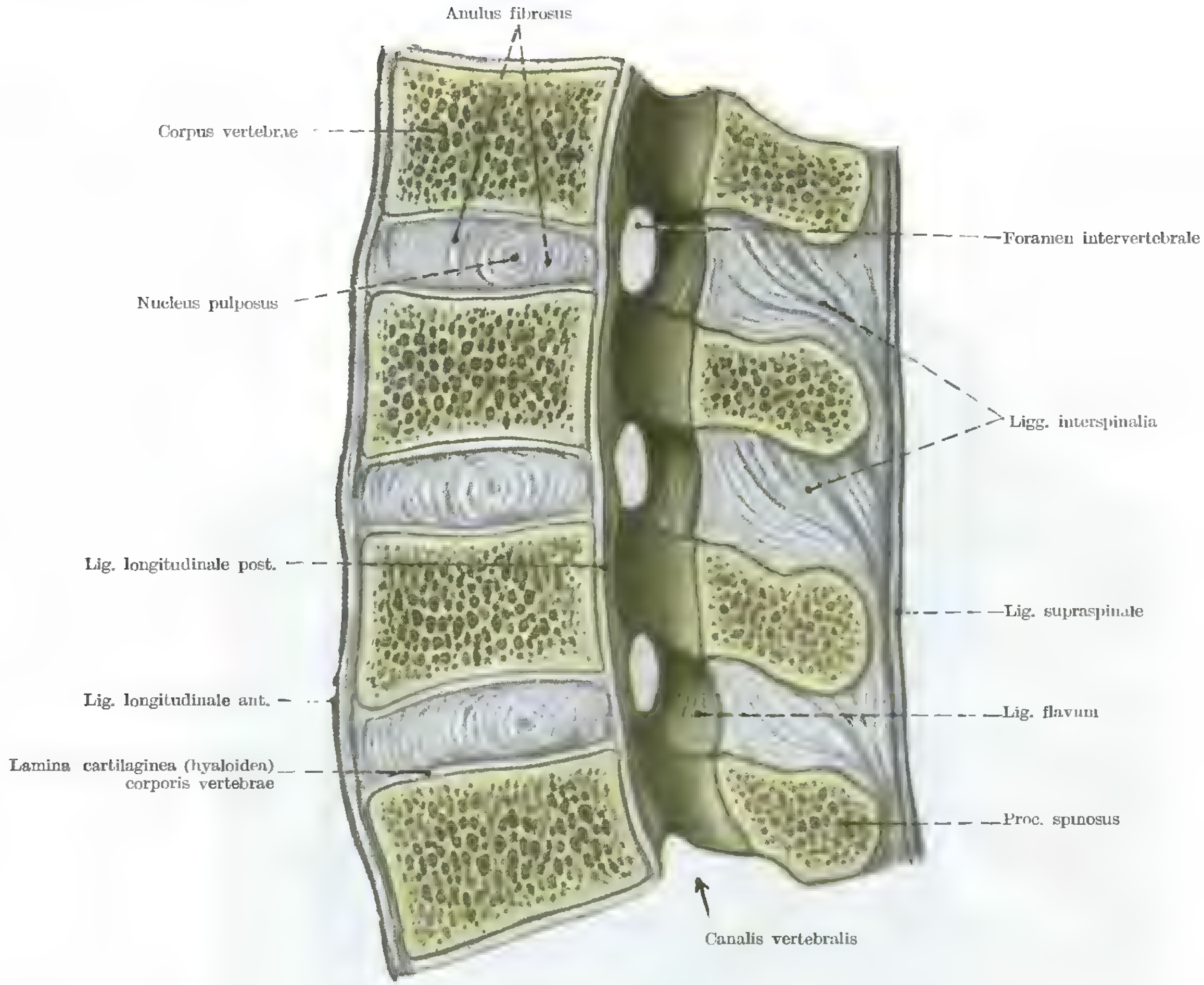

Fig. 165. CANALIS VERTEBRALIS
(sectio sagittalis)

Fig. 166. DISCUS INTERVERTEBRALIS

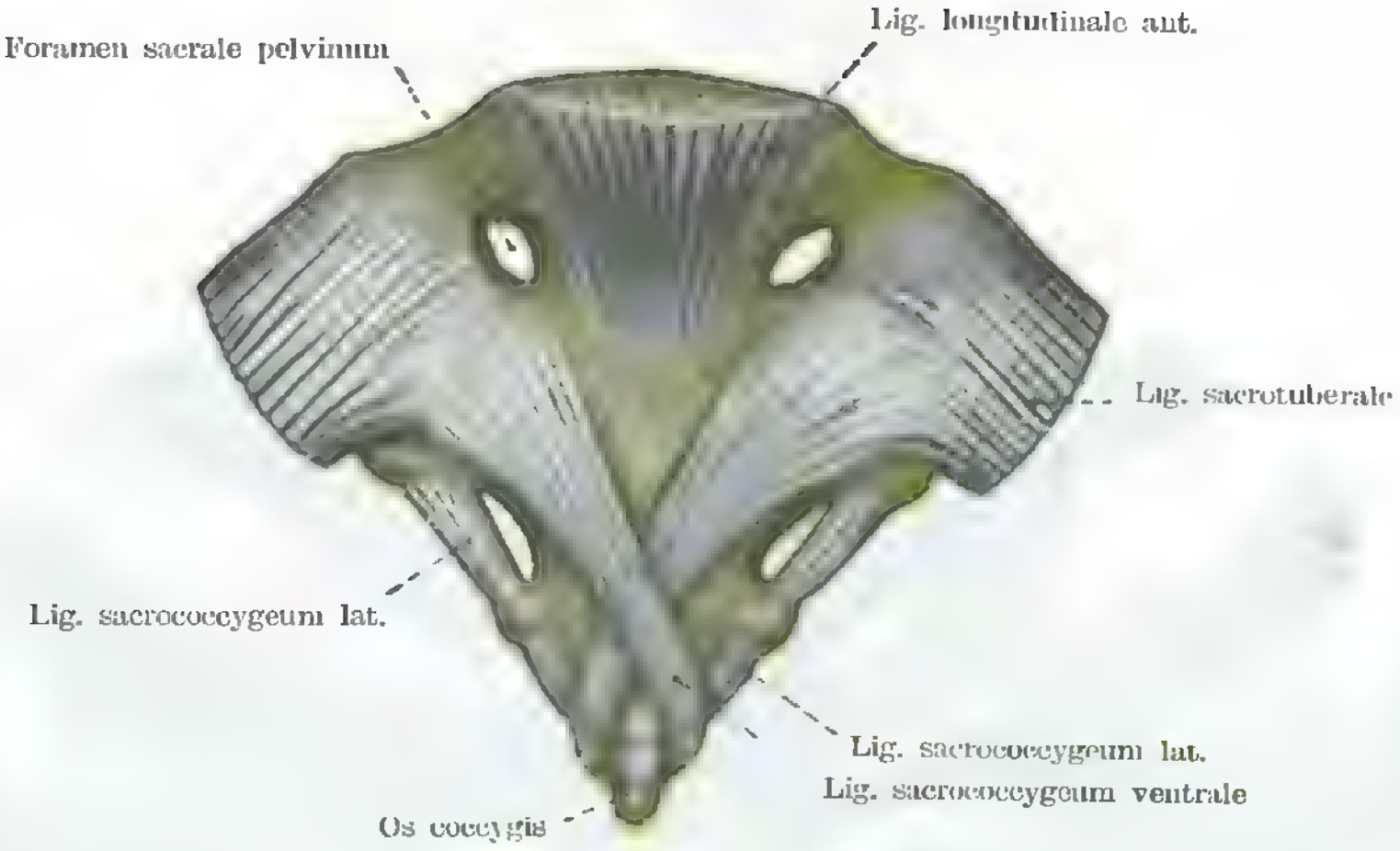

Fig. 167. JUNCTURAE SACROCOCCYGEAE I.
(aspectus anterior)

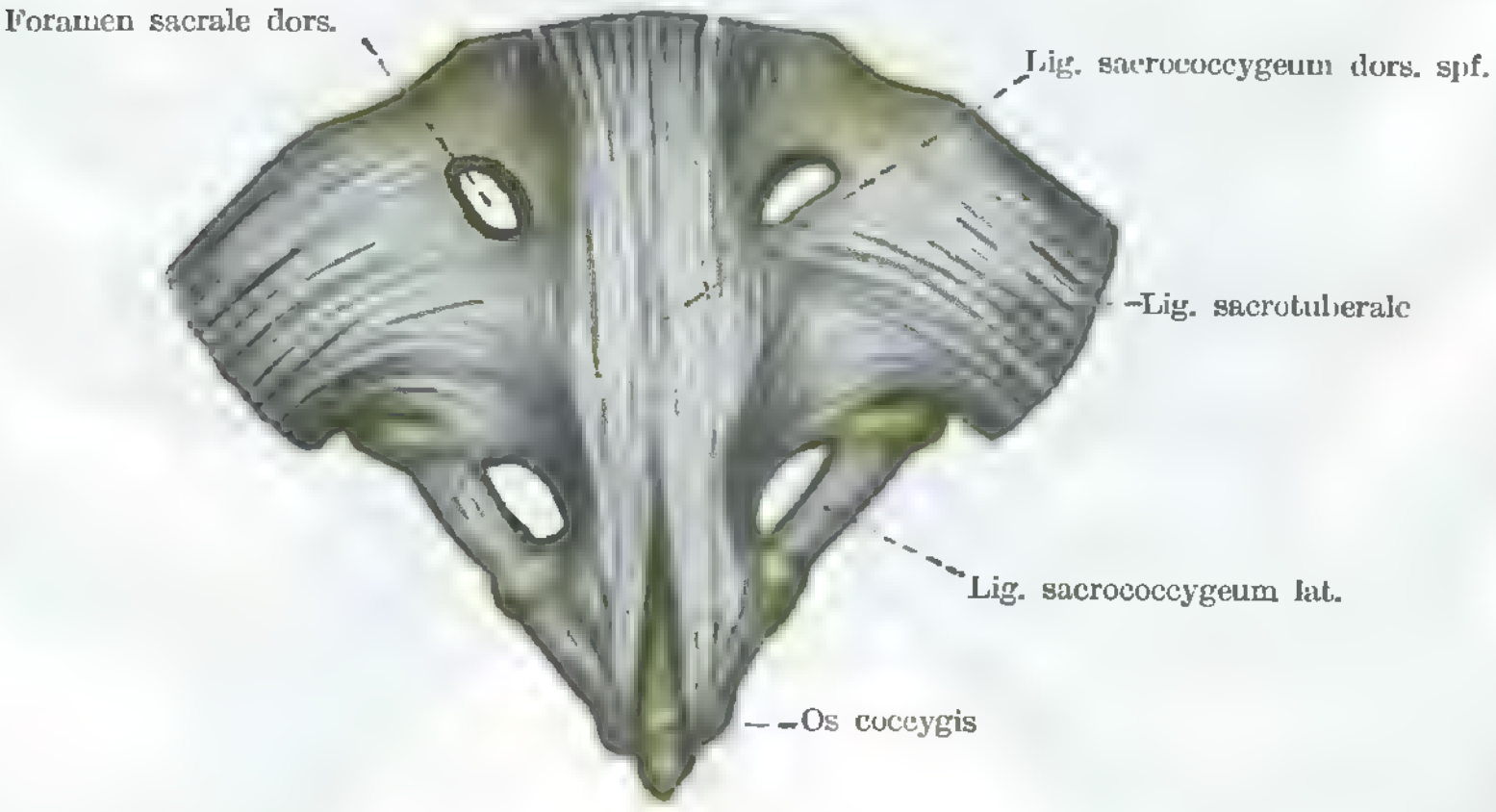

Fig. 168. JUNCTURAE SACROCOCCYGEAE II.
(aspectus posterior)

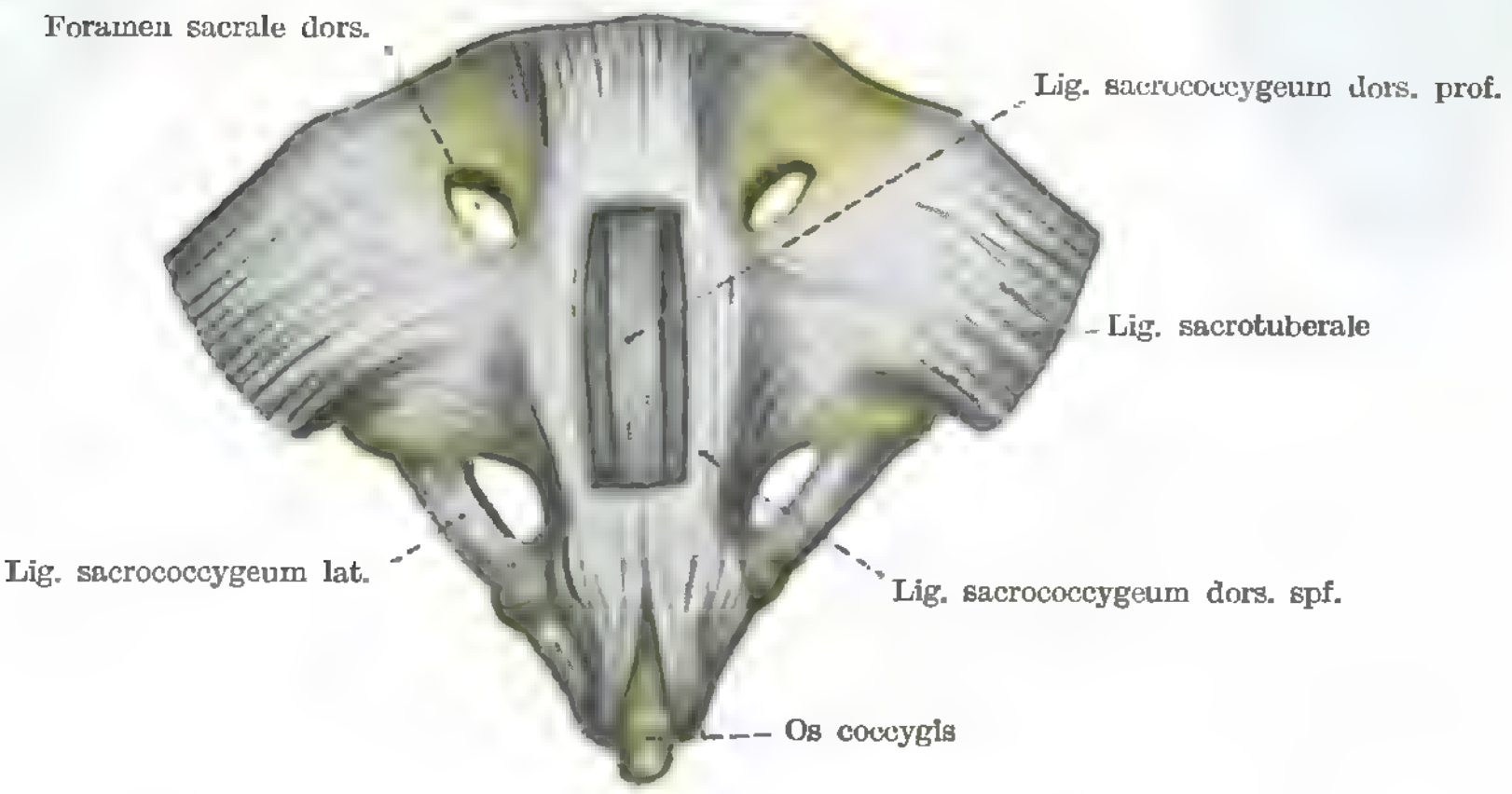

Fig. 169. JUNCTURAE SACROCOCCYGEAE III.
(aspectus posterior)

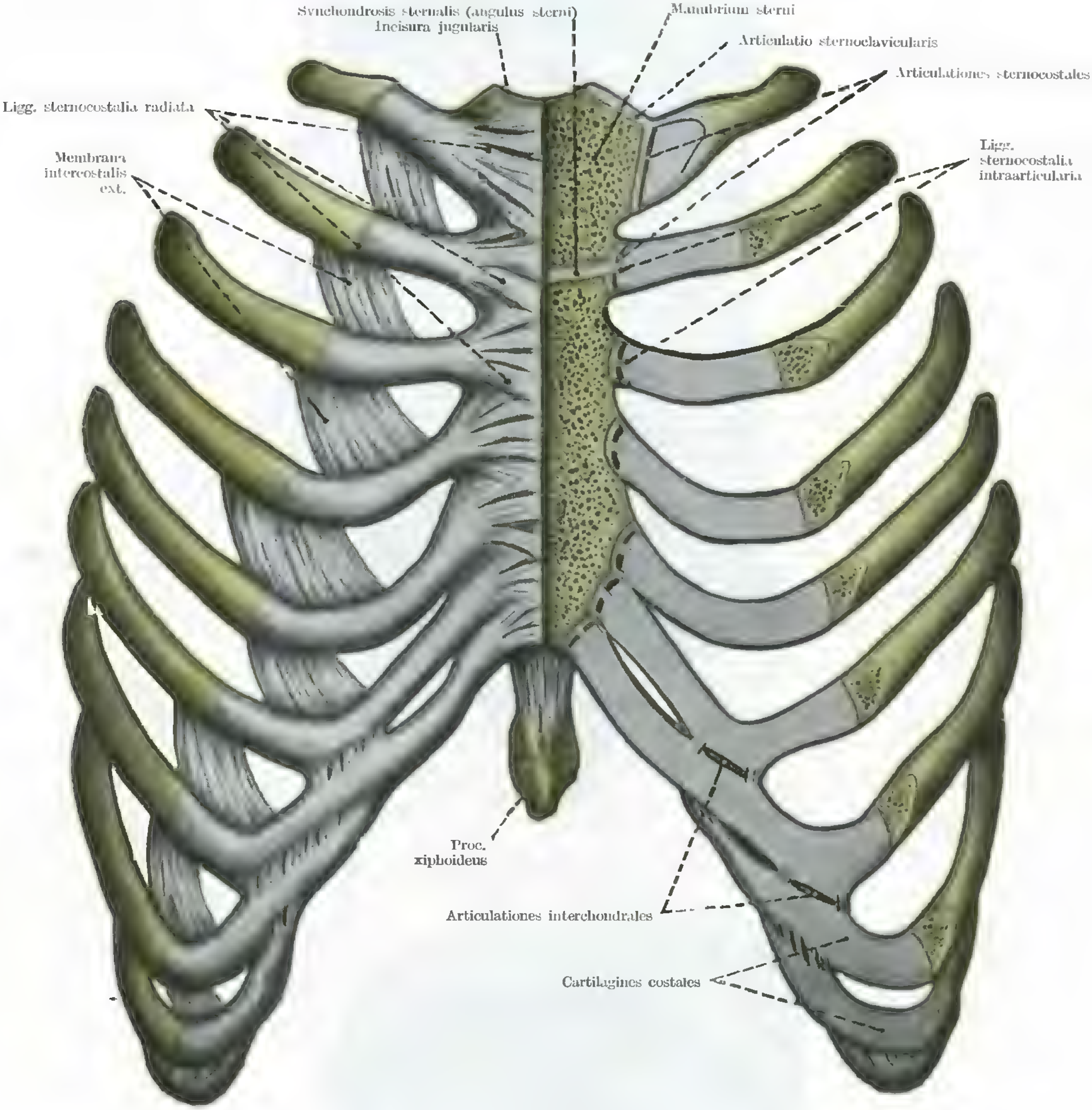

Fig. 170. ARTICULATIONES STERNOCOSTALES

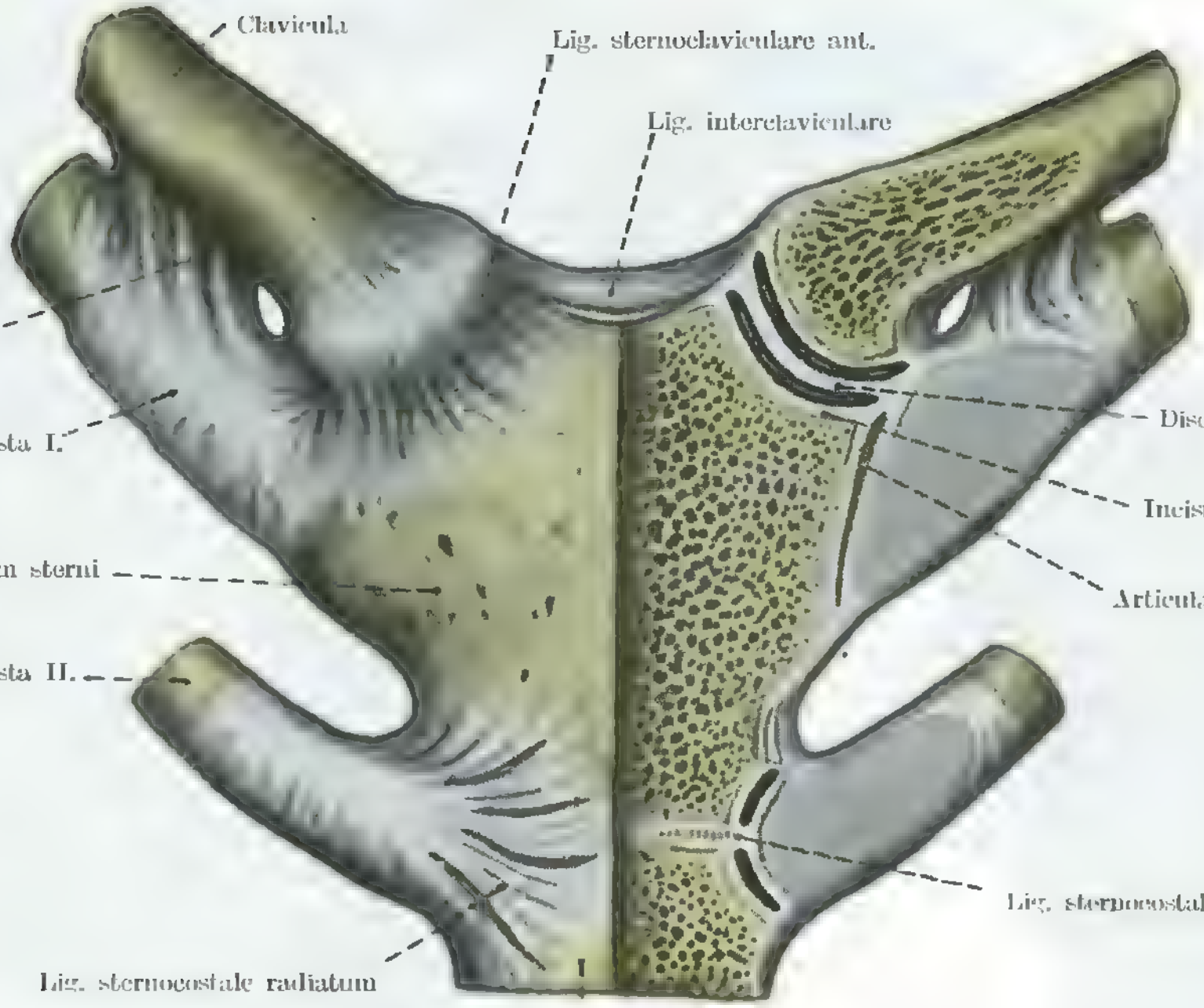

Fig. 171. ARTICULATIO STERNOCLAVICULA

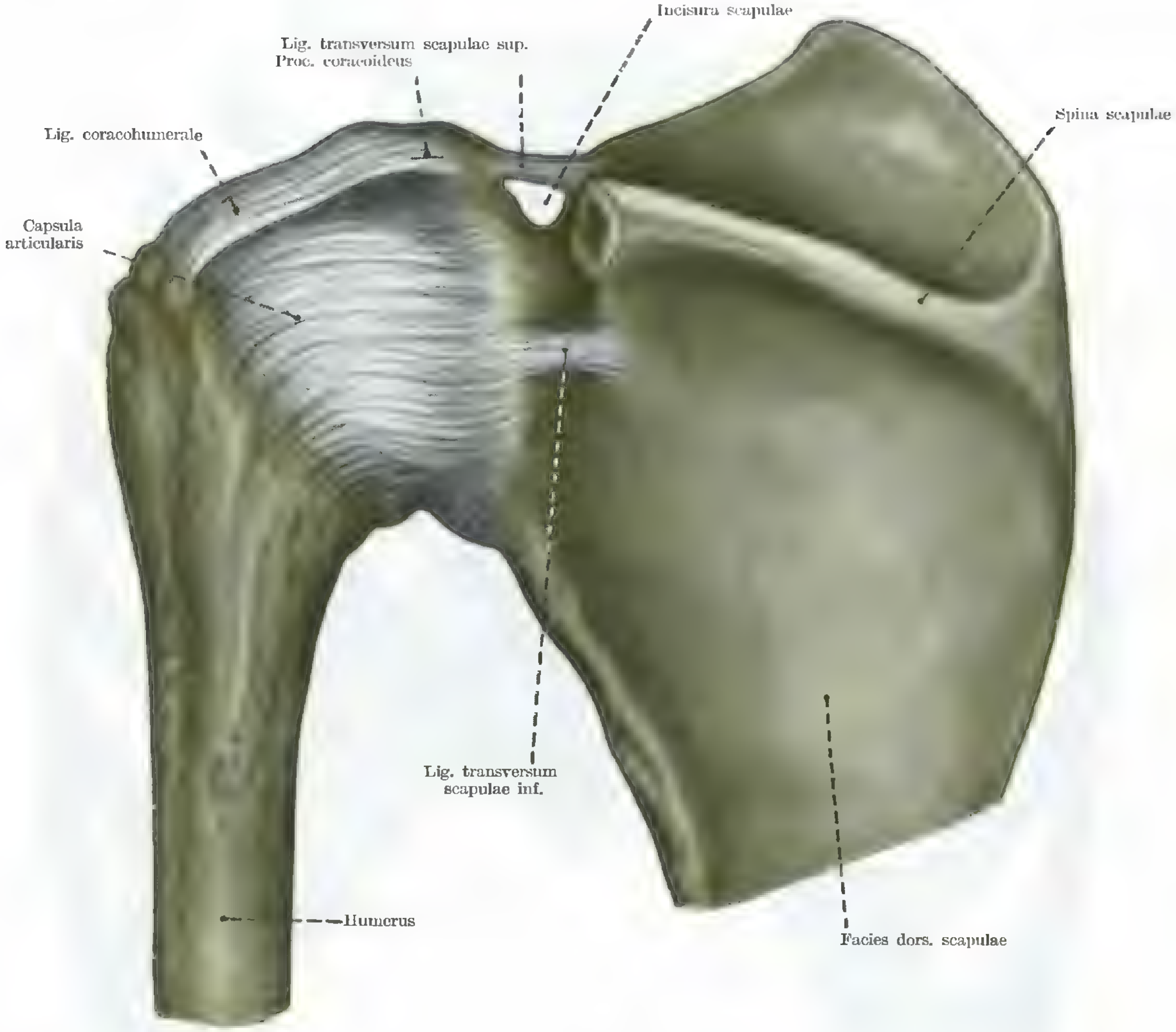

Fig. 172. ARTICULATIO HUMERI I.
(aspectus posterior, l. sin.)

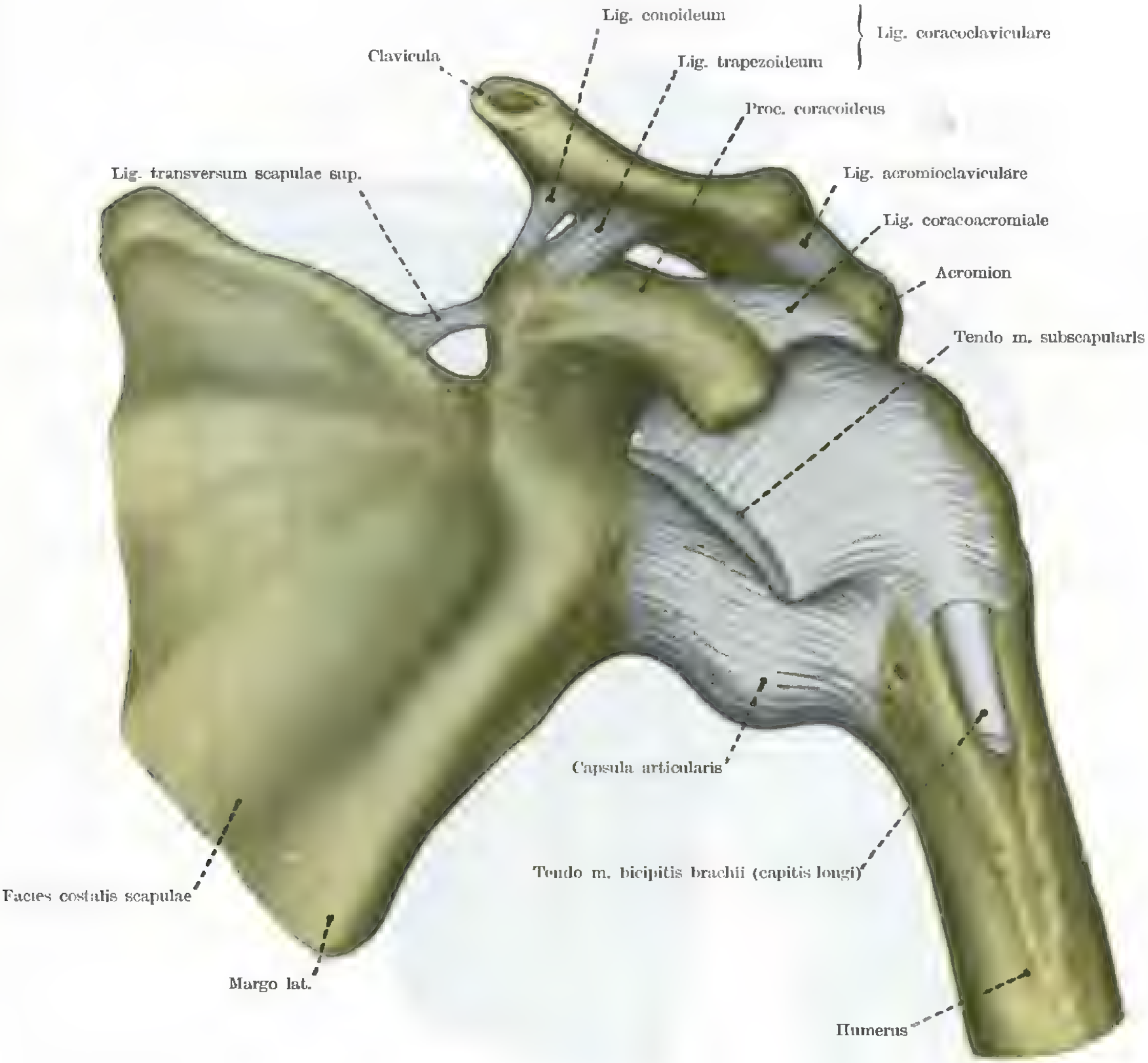

Fig. 173. ARTICULATIO HUMERI II. ET ARTICULATIO ACROMIOCLAVICULARIS
(aspectus anterior, l. sin.)

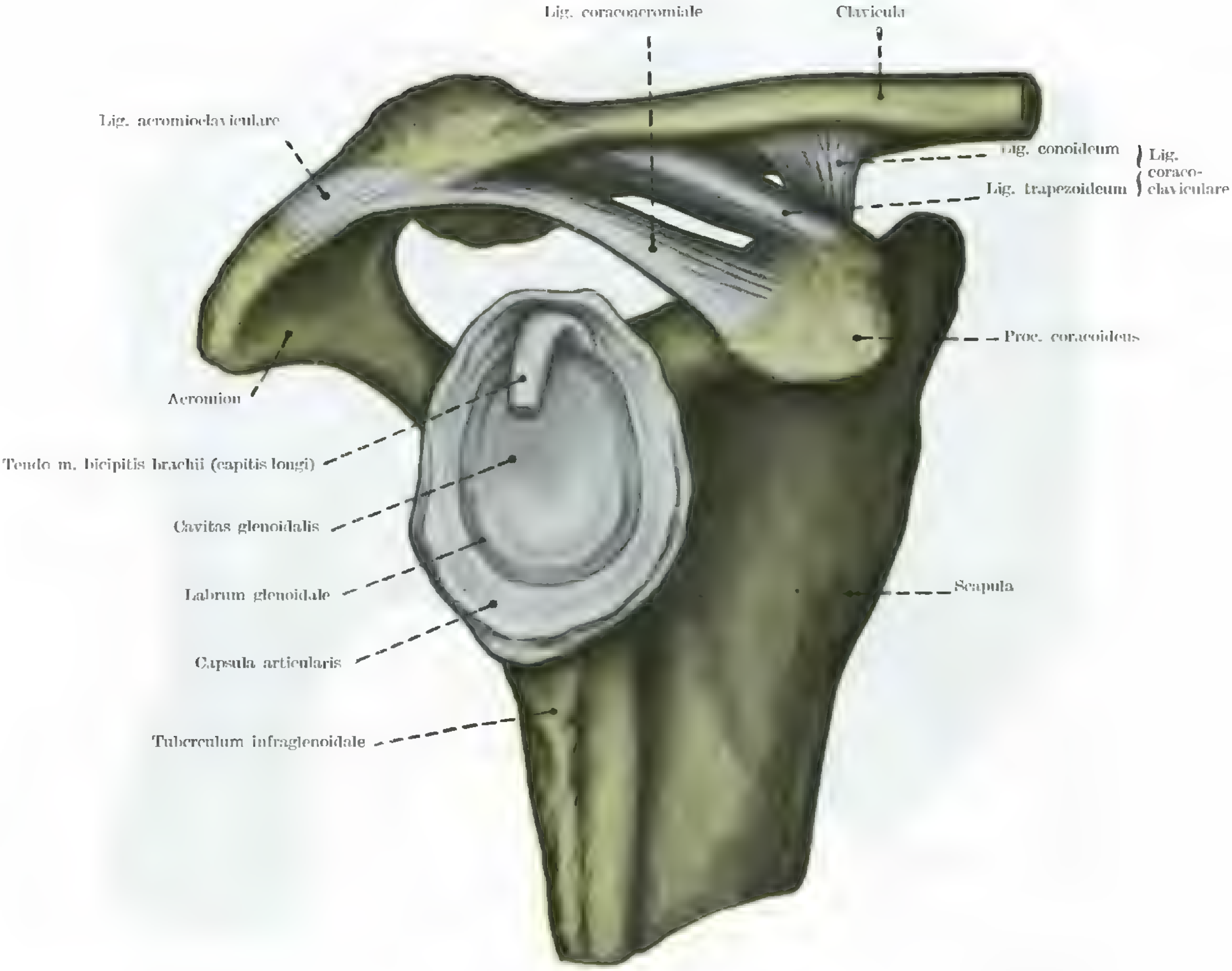

Fig. 174. ARTICULATIO HUMERI III.
(fovea articularis et ligamenta, aspectus lateralis l. dext.)

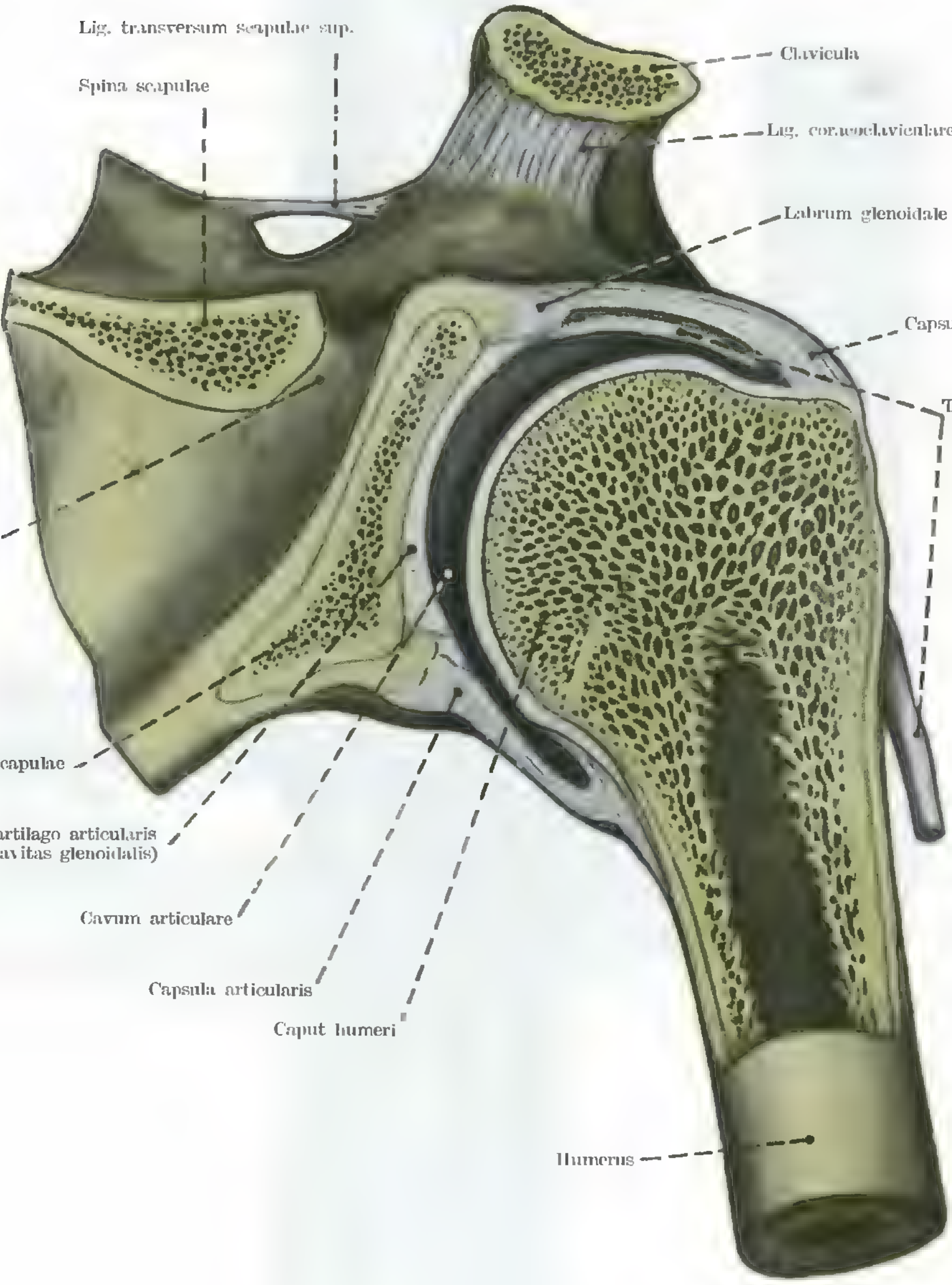

Fig. 175. ARTICULATIO HUMERI IV.
(sectio frontalis, l. dext.)

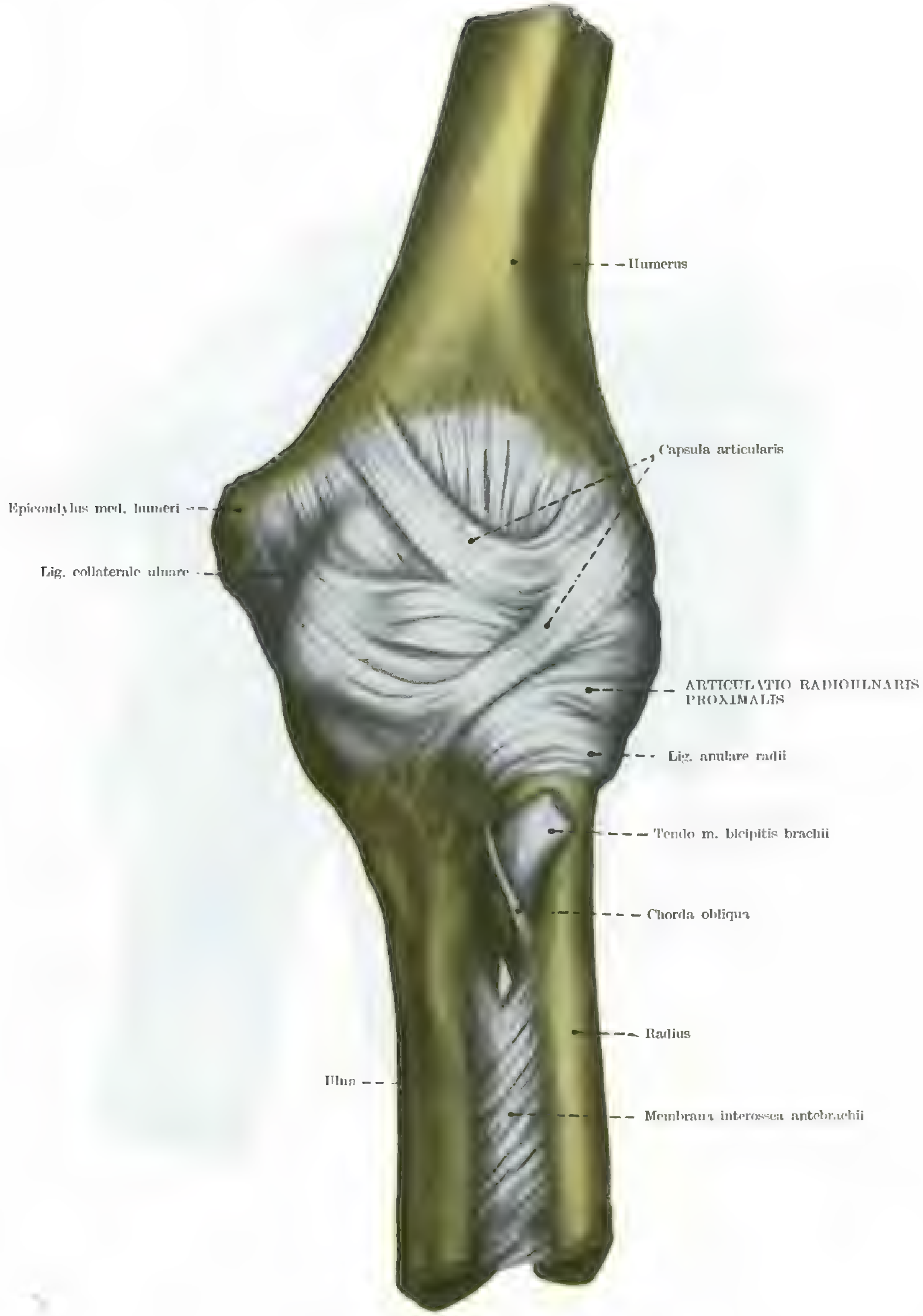

Fig. 176. ARTICULATIO CUBITI I
(aspectus anterior, l. sin.)

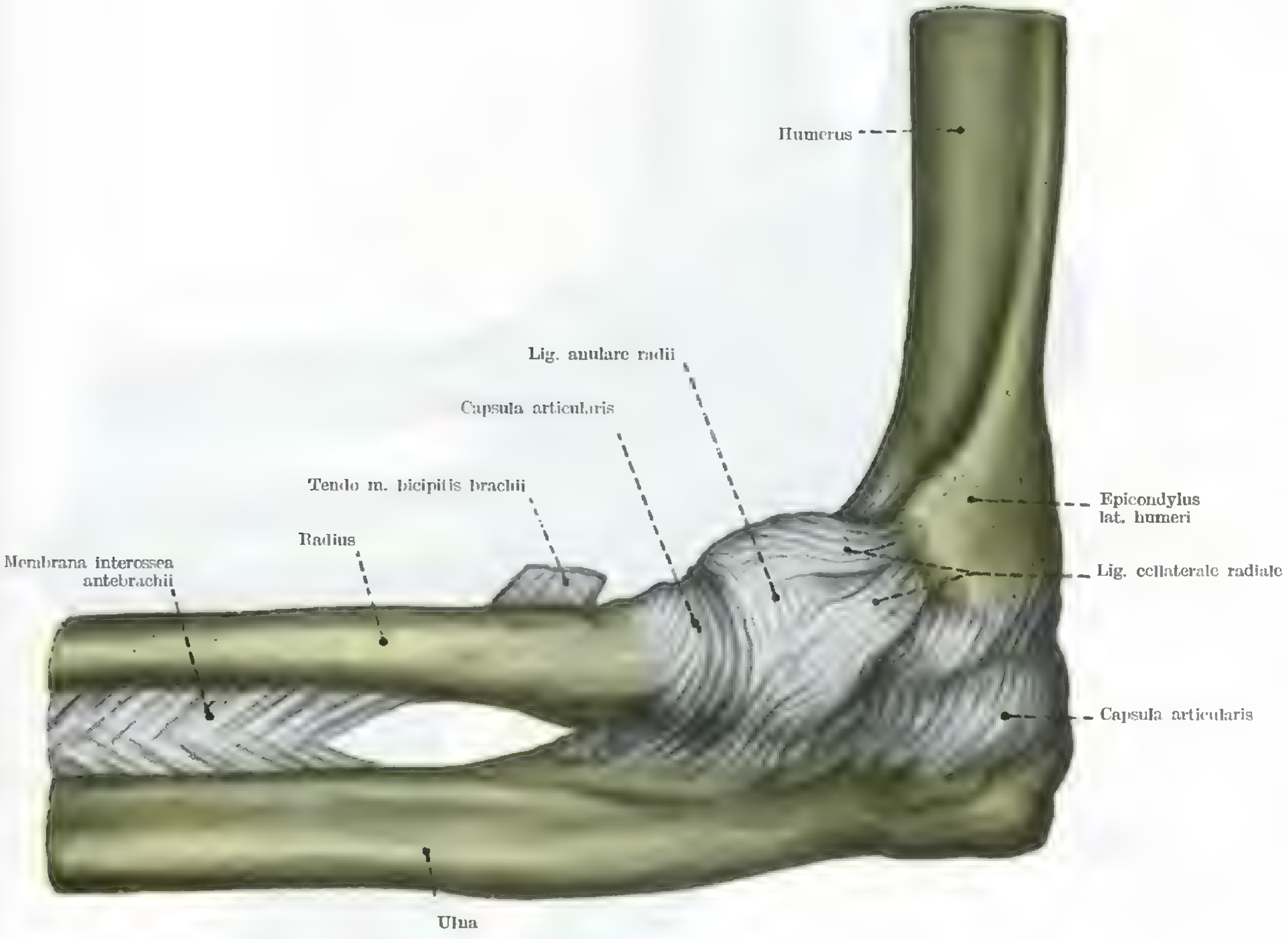

Fig. 177. ARTICULATIO CUBITI II.
(aspectus lateralis, l. sin.)

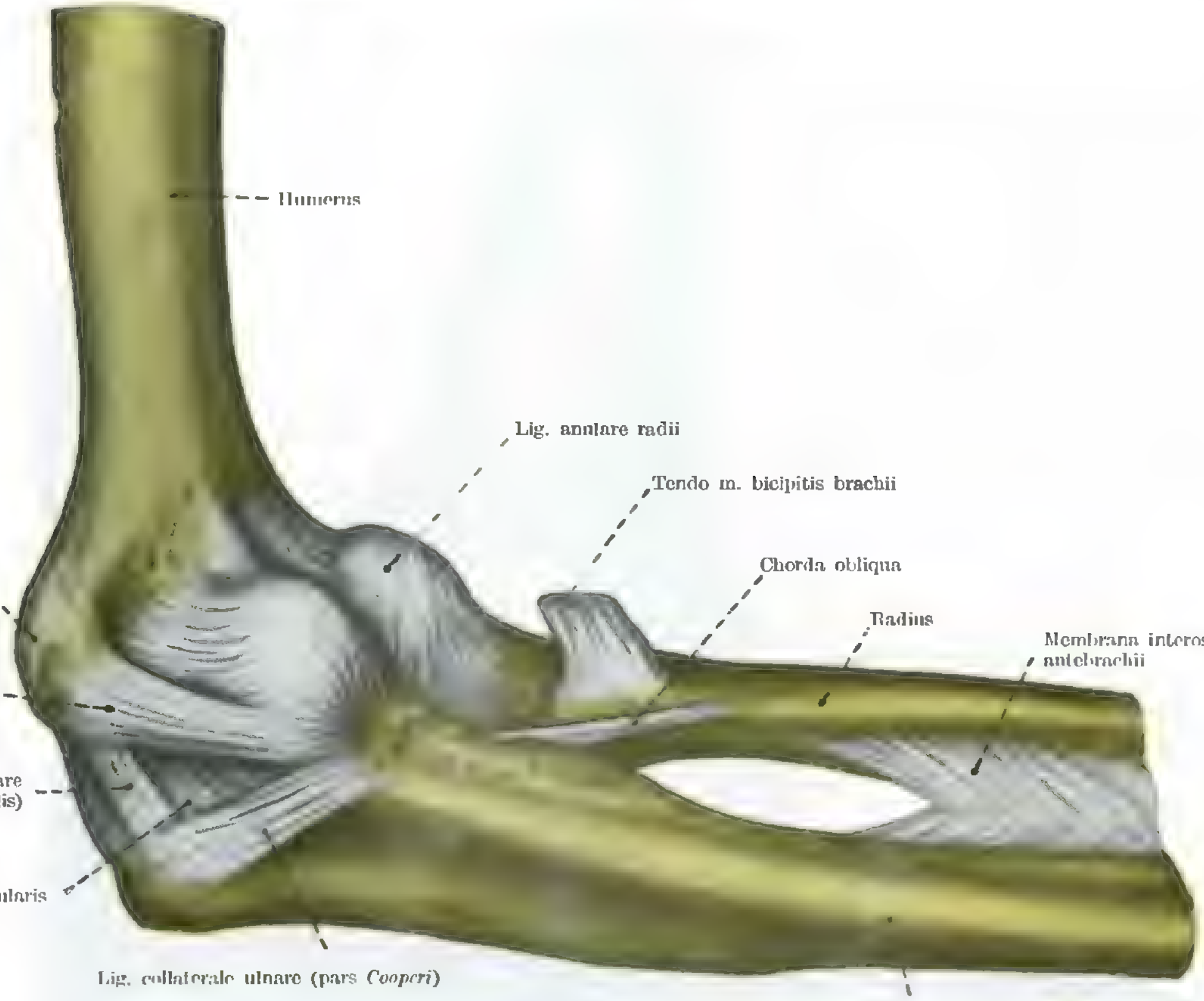

Fig. 178. ARTICULATIO CUBITI III
(aspectus medialis, l. sin.)

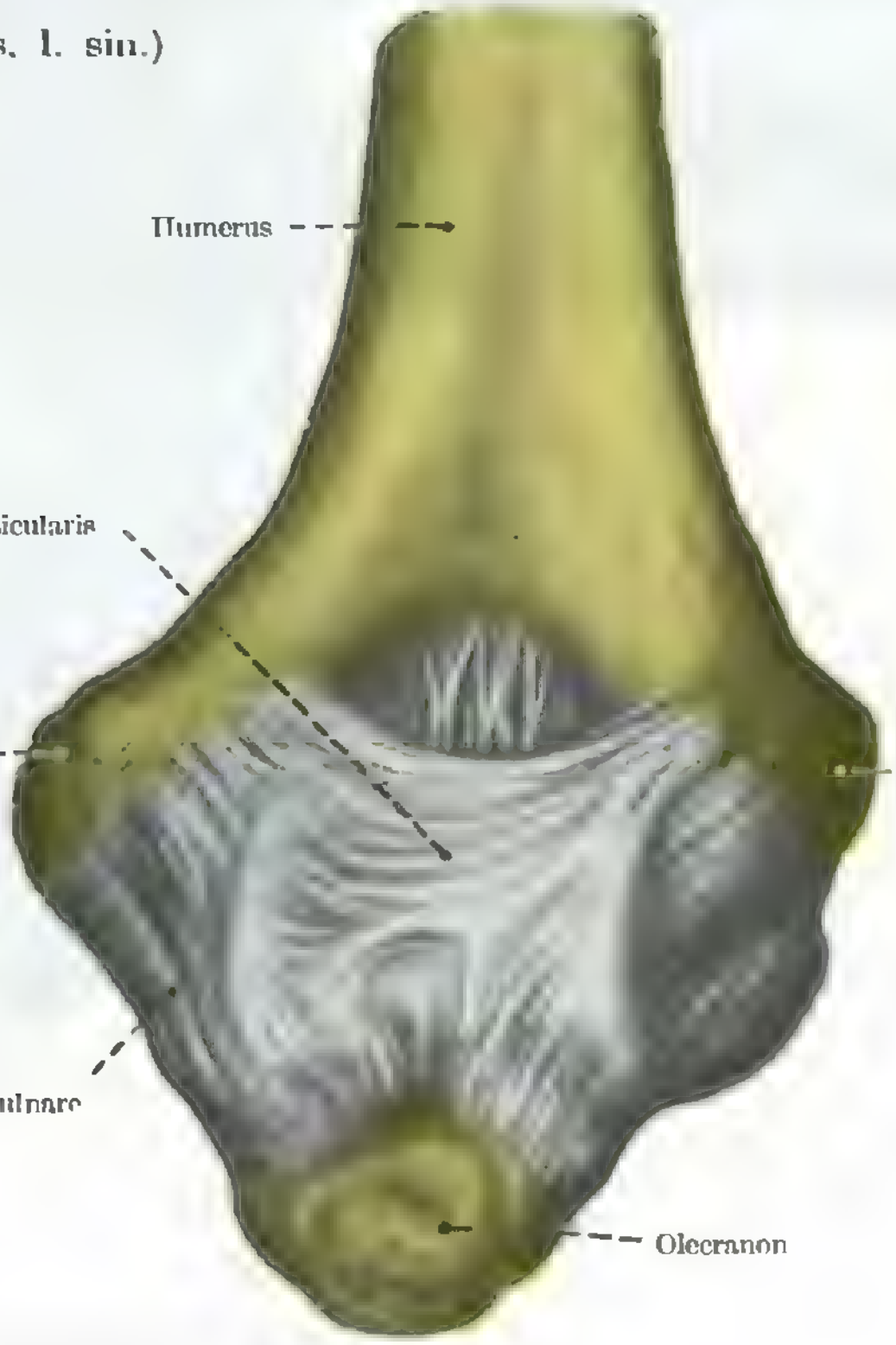

Fig. 179. ARTICULATIO CUBITI IV.
(aspectus posterior, l. dext.)

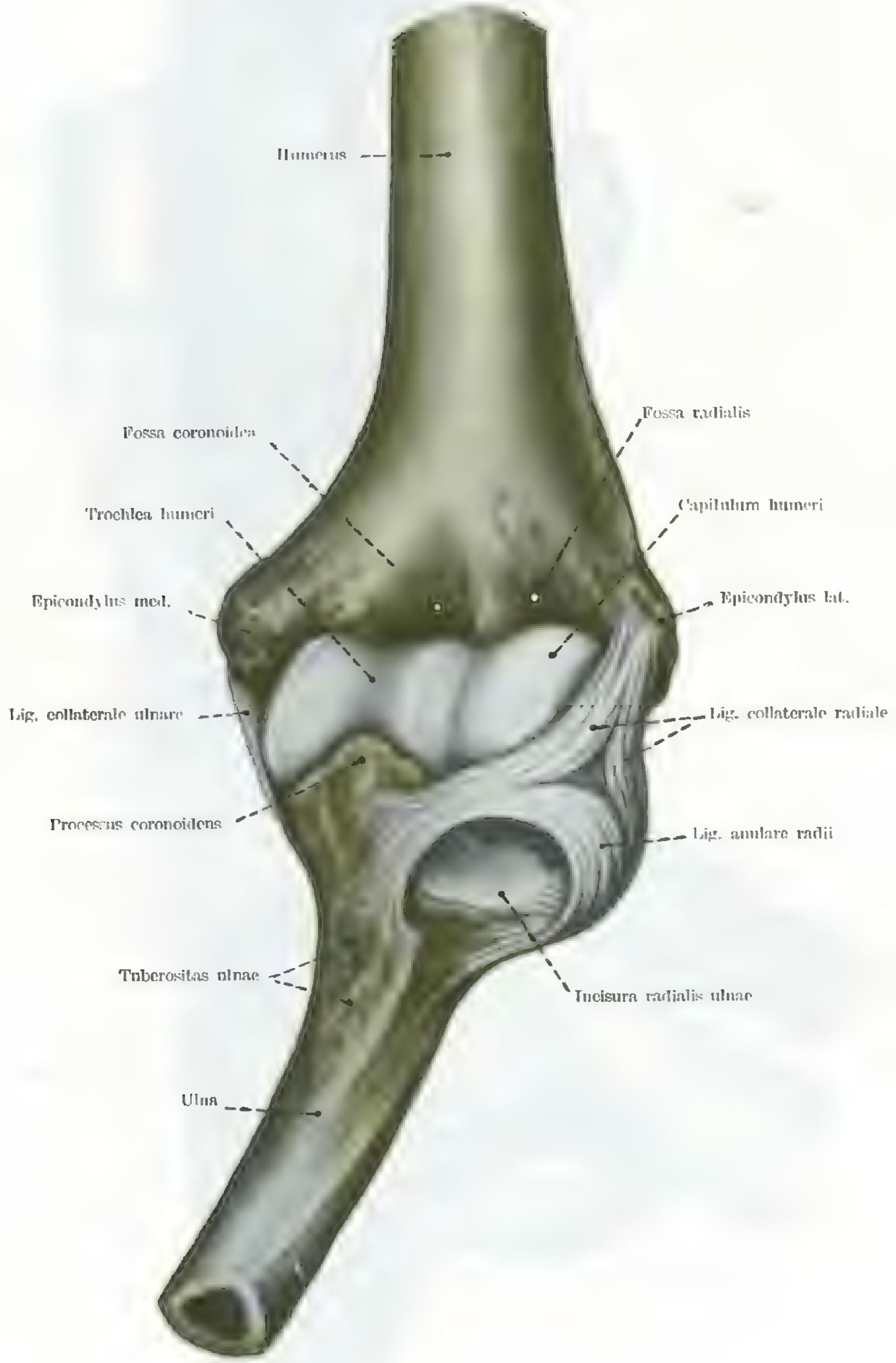

Fig. 180. ARTICULATIO CUBITI V.
(articulatio aperta, aspectus anterior, l. sin.)

Fig. 181. ARTICULATIO CUBITI VI.
(articulatio radioulnaris proximalis)

Fig. 182. ARTICULATIO CUBITI VII.
(facies articulares et ligamenta ulnae)

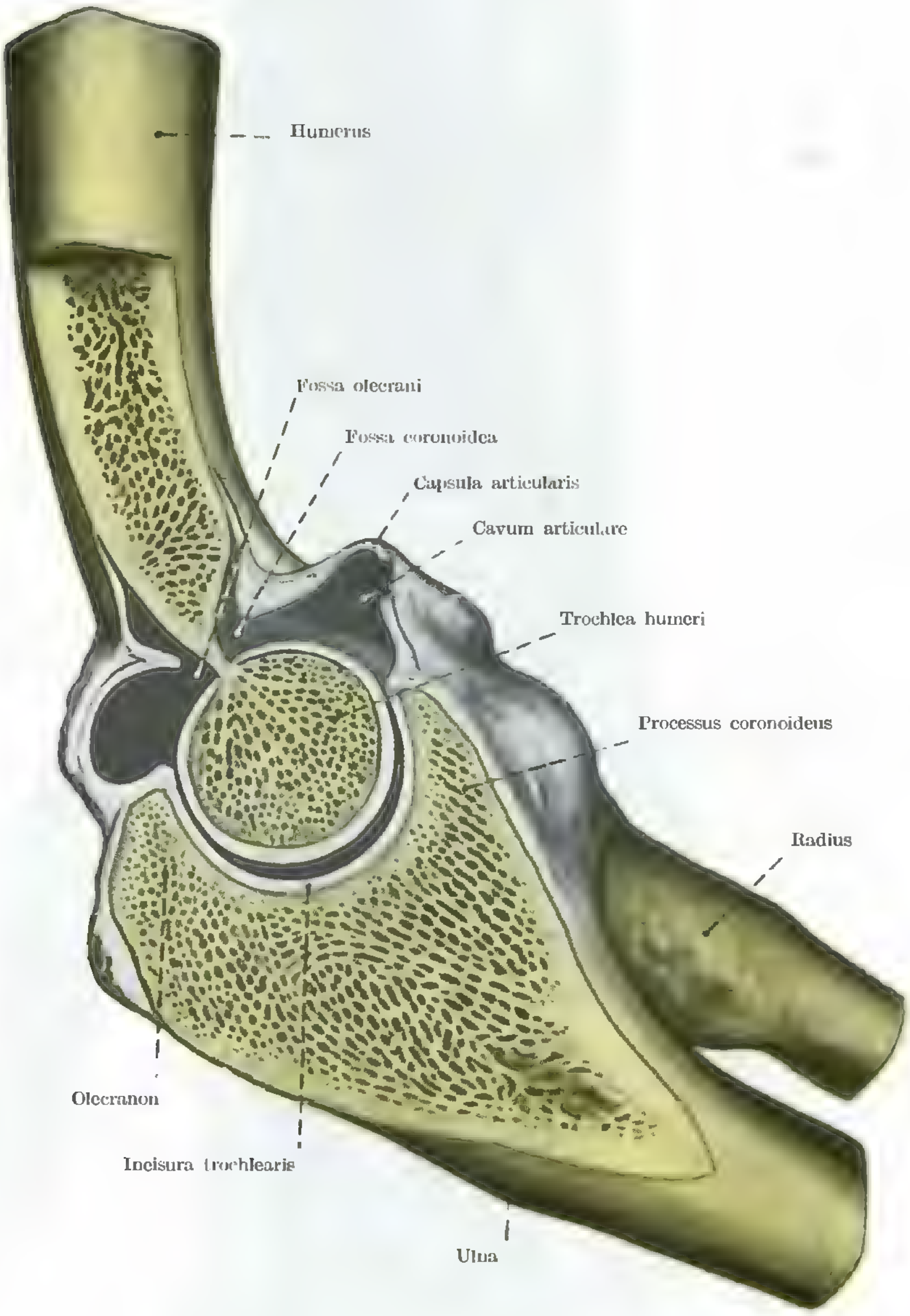

Fig. 183. ARTICULATIO CUBITI VIII.
(sectio longitudinalis)

Fig. 184. JUNCTURAE RADIOULNARES

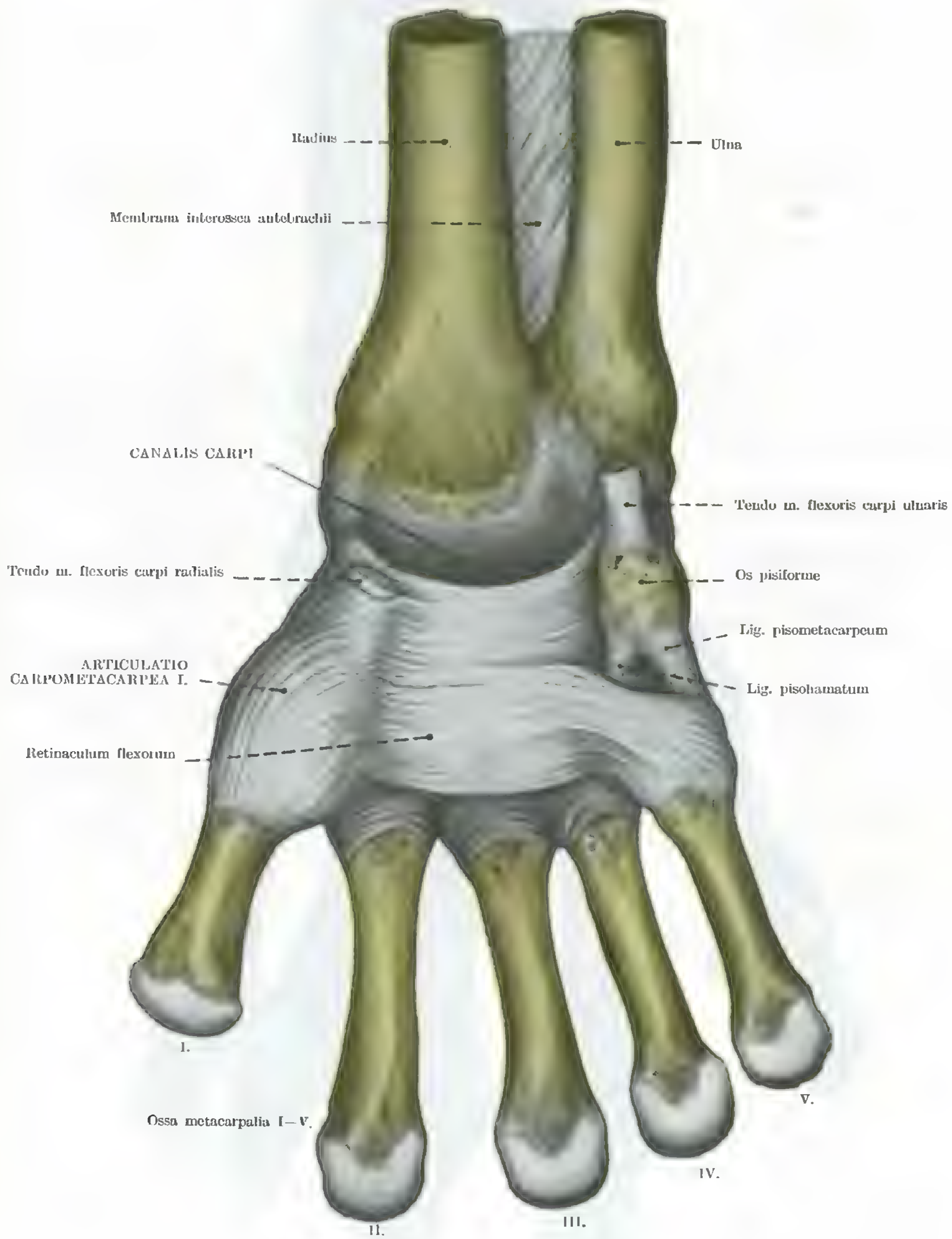

Fig. 185. ARTICULATIONES MANUS I.
(aspectus palmaris, canalis carpi)

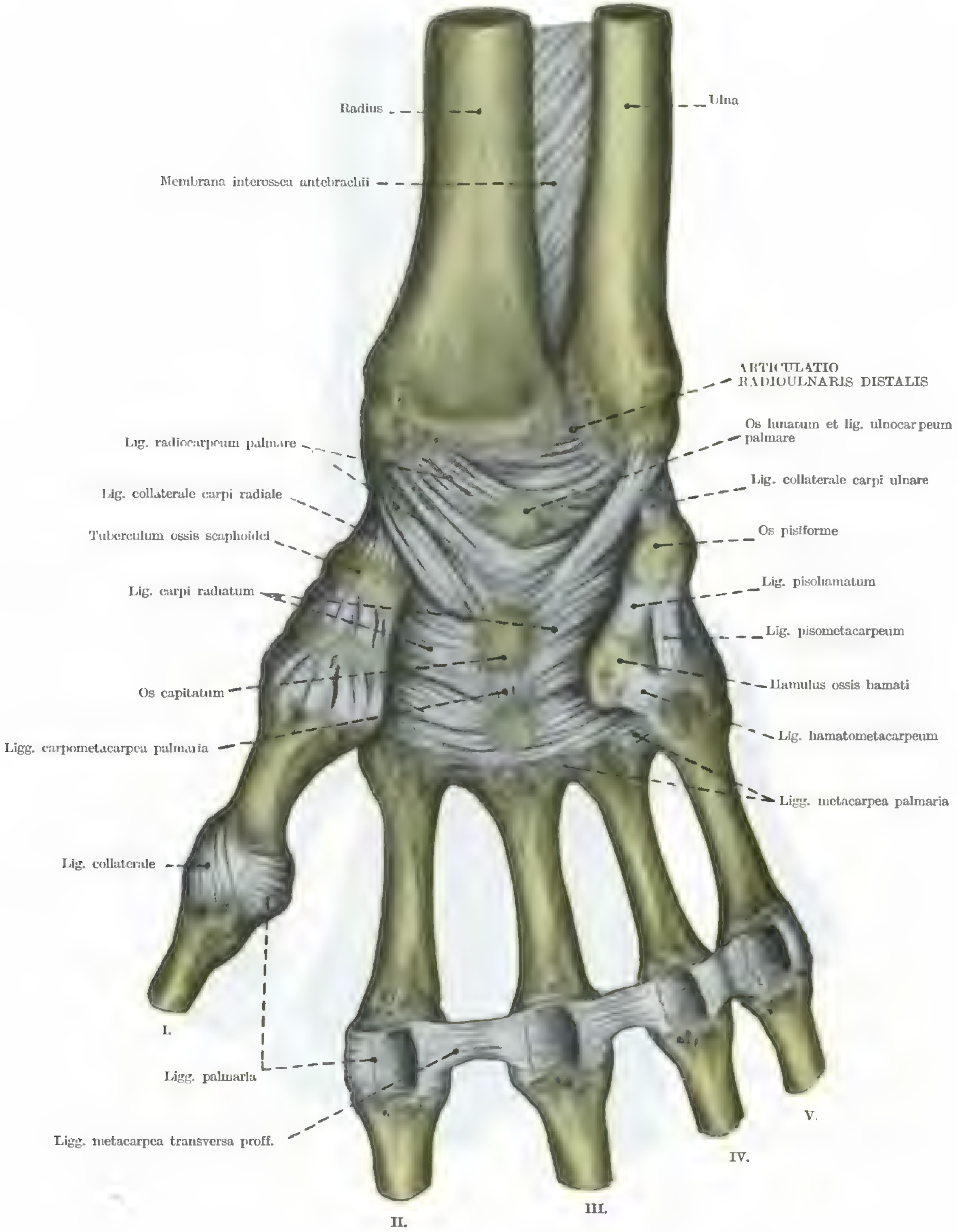

Fig. 186. ARTICULATIONES MANUS II.
(ligamenta carpi palmaria)

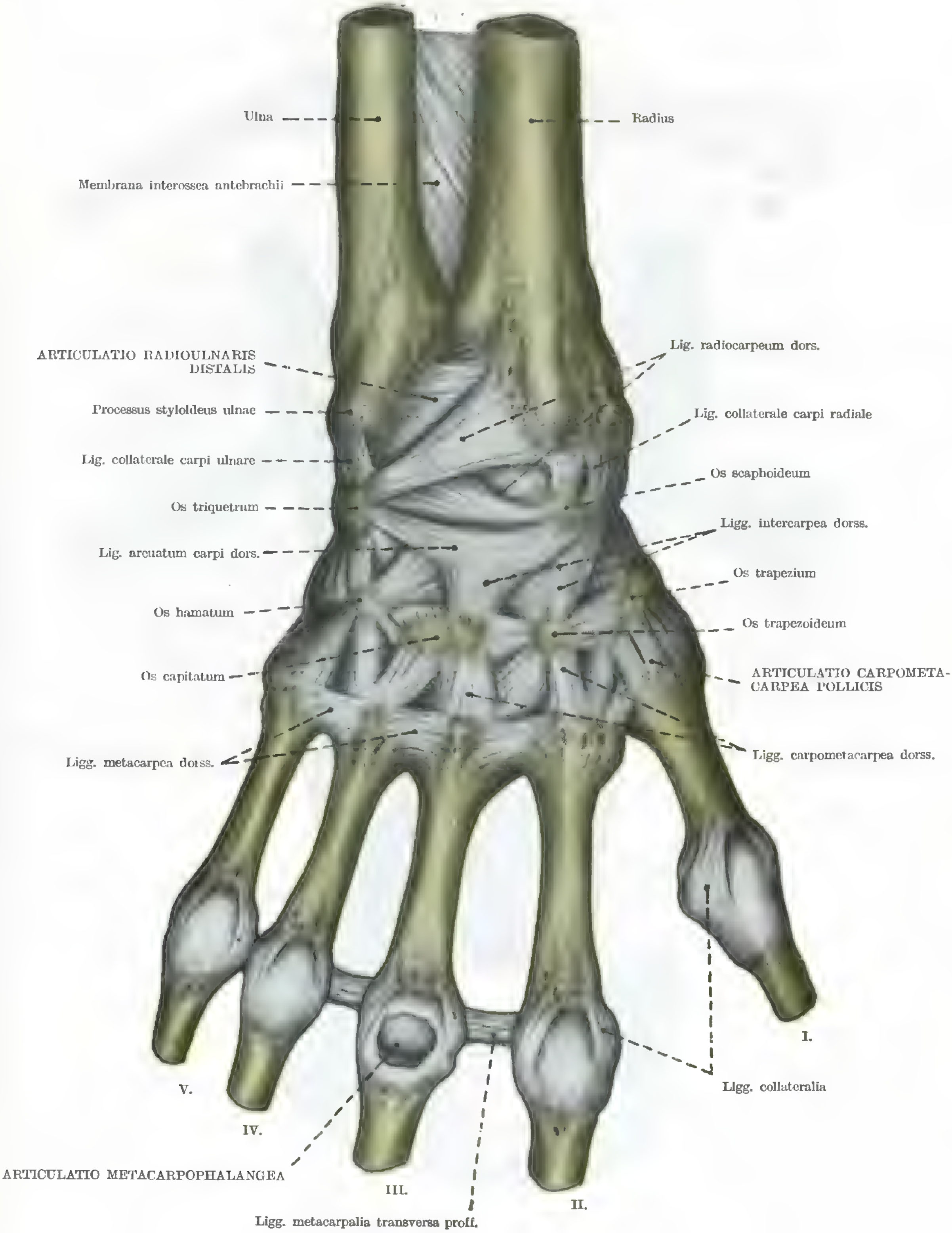

Fig. 187. ARTICULATIONES MANUS III.
(ligamenta carpi dorsalia)

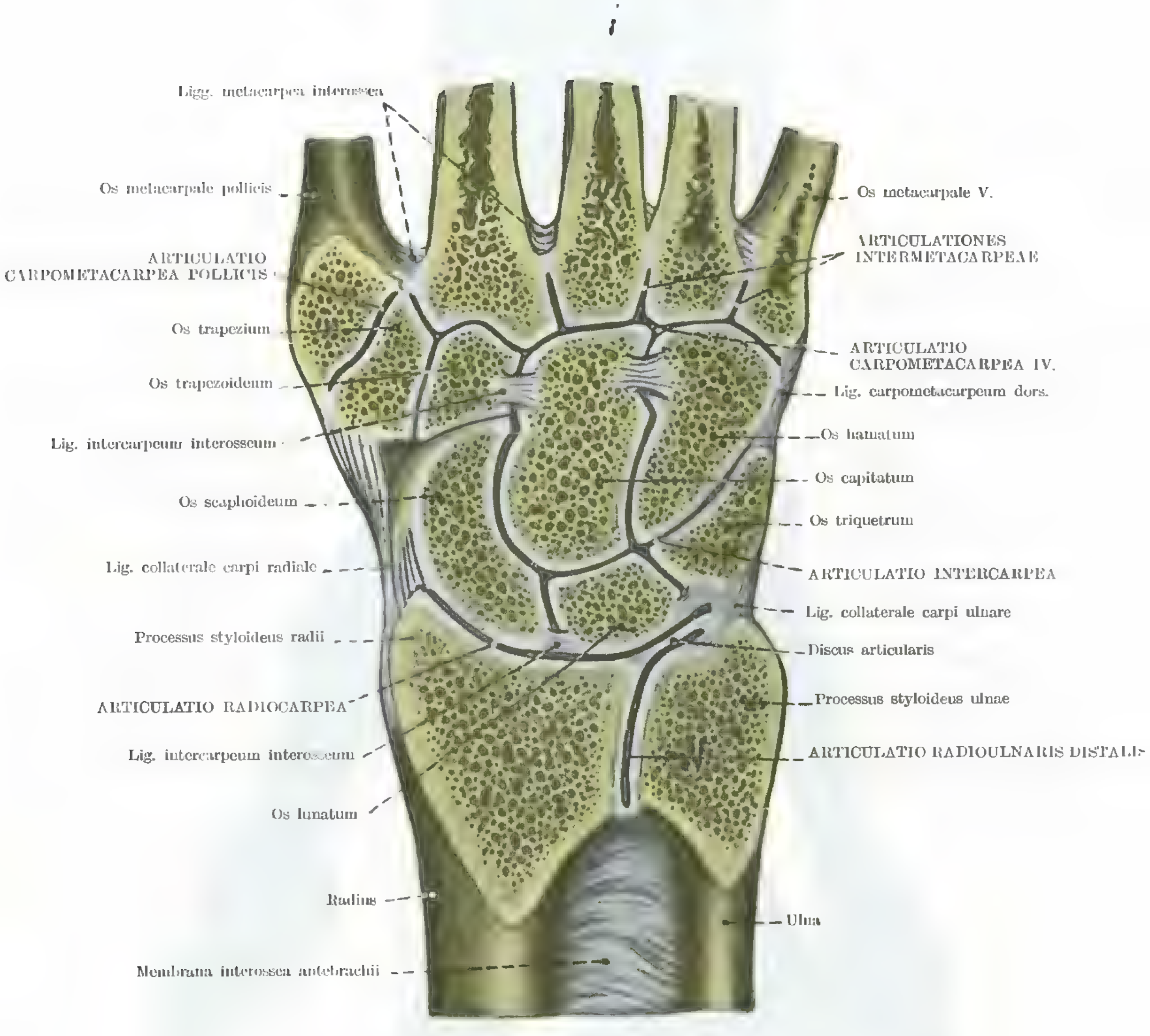

Fig. 188. ARTICULATIONES MANUS IV.
(sectio radioulnaris plana)

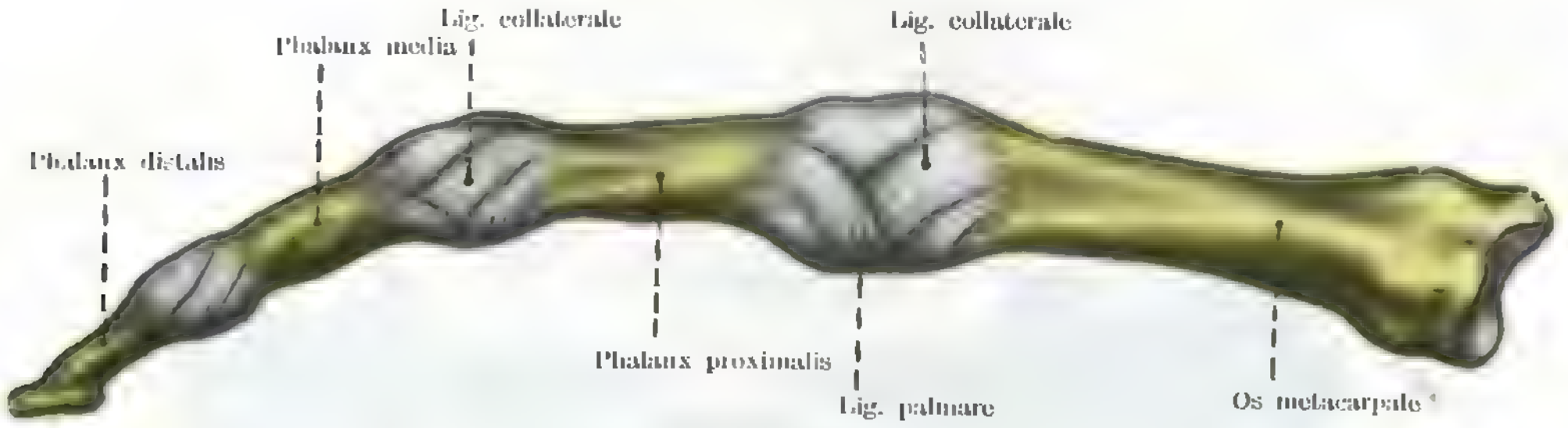

Fig. 189. ARTICULATIONES DIGITORUM MANUS I

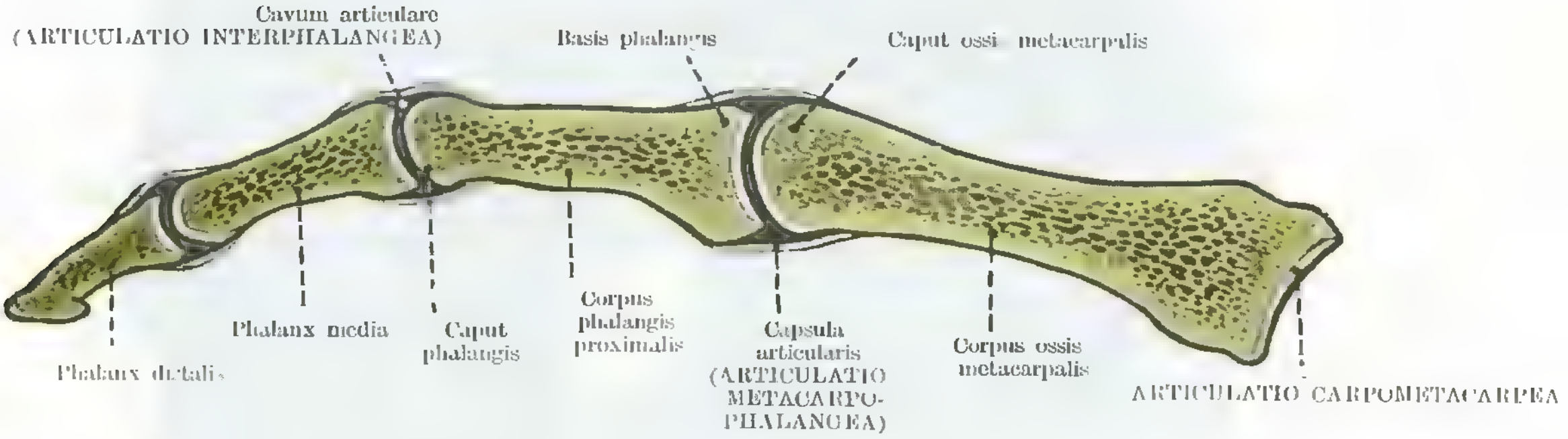

Fig. 190. ARTICULATIONES DIGITORUM MANUS II.
(sectio longitudinalis)

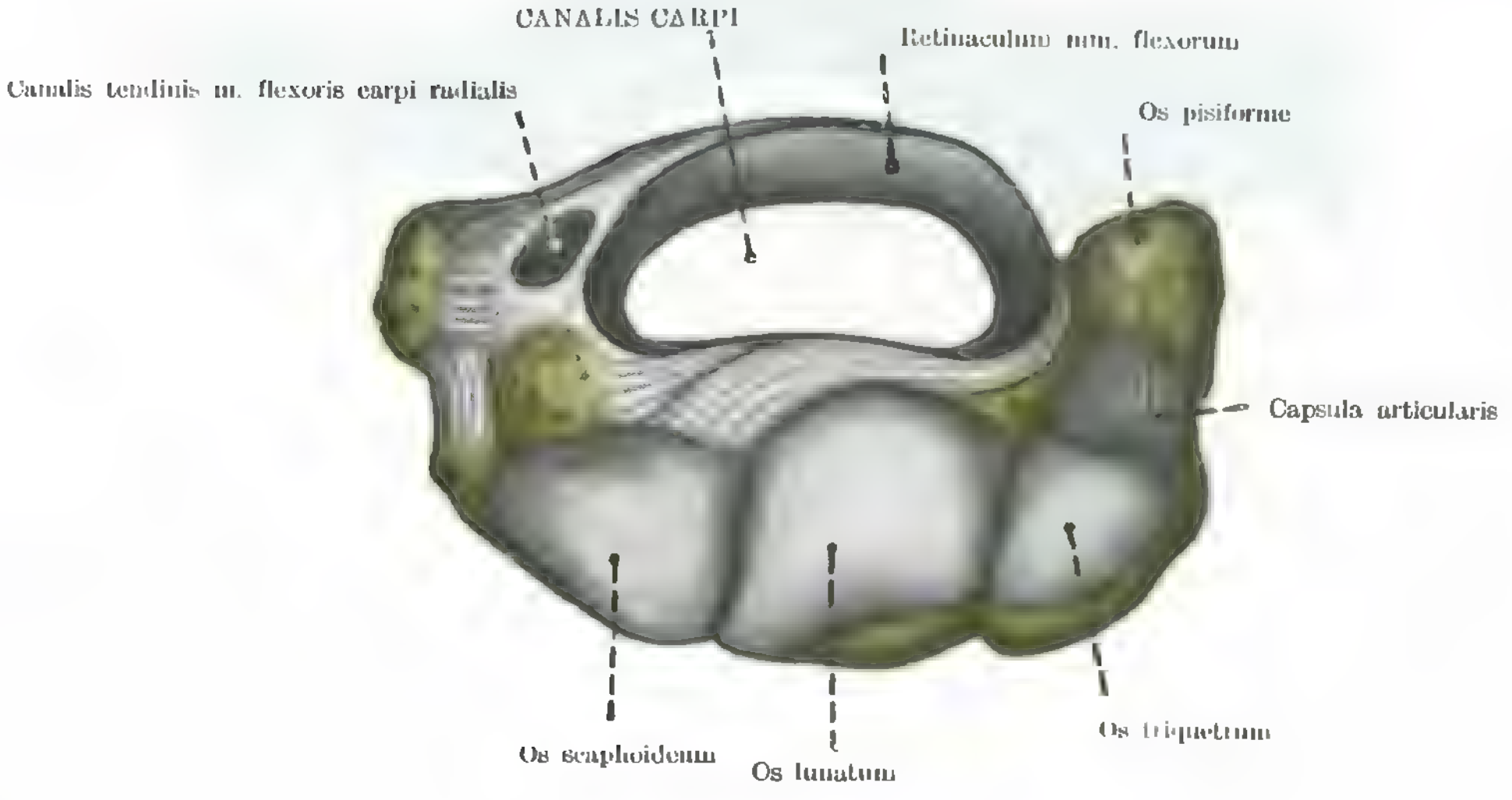

Fig. 191. CANALIS CARPI
(aspectus proximalis, l. sin.)

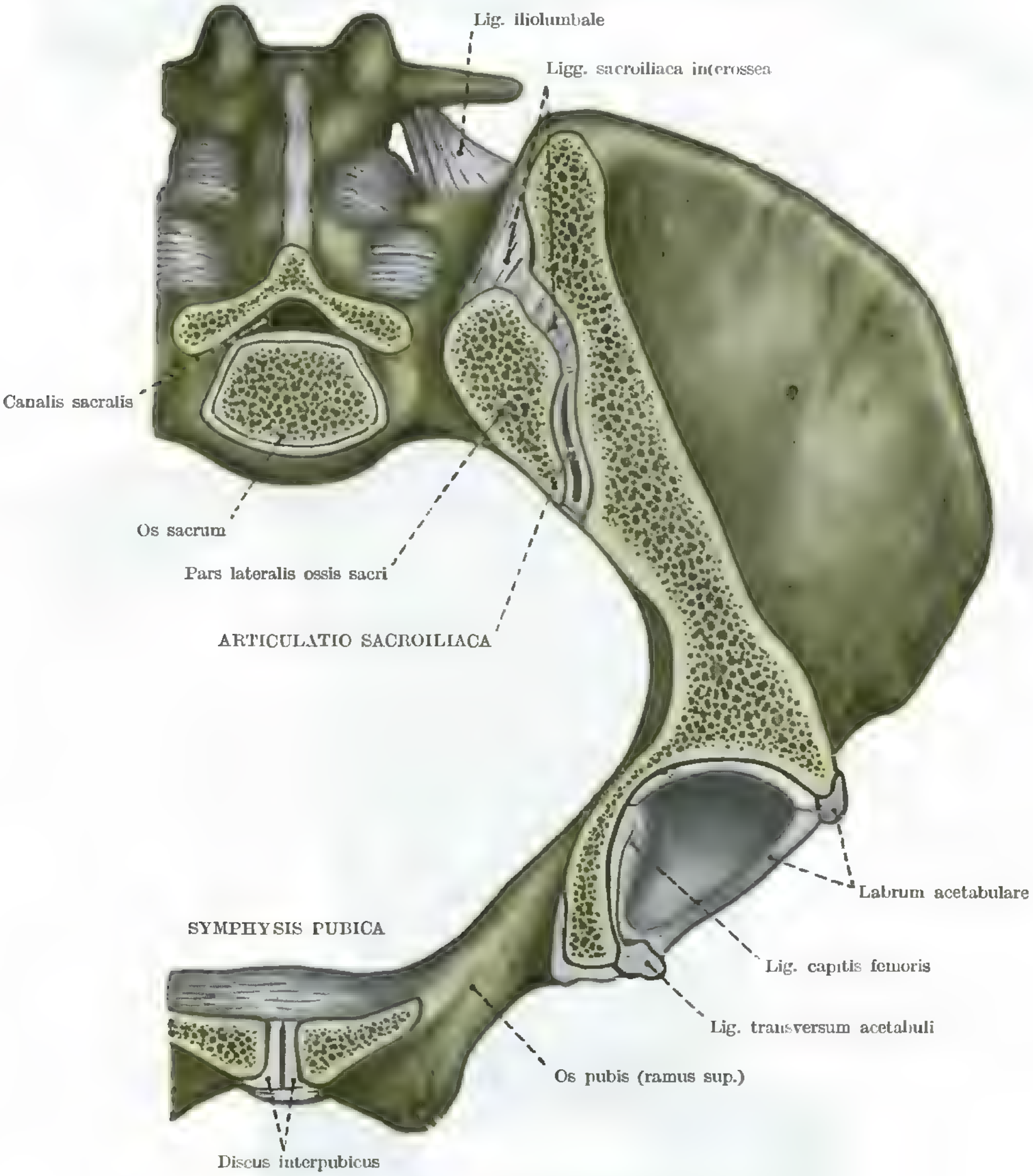

Fig. 192. JUNCTURAE CINGULI MEMBRI INFERIORIS
(sectio frontalis pelvis, aspectus posterior)

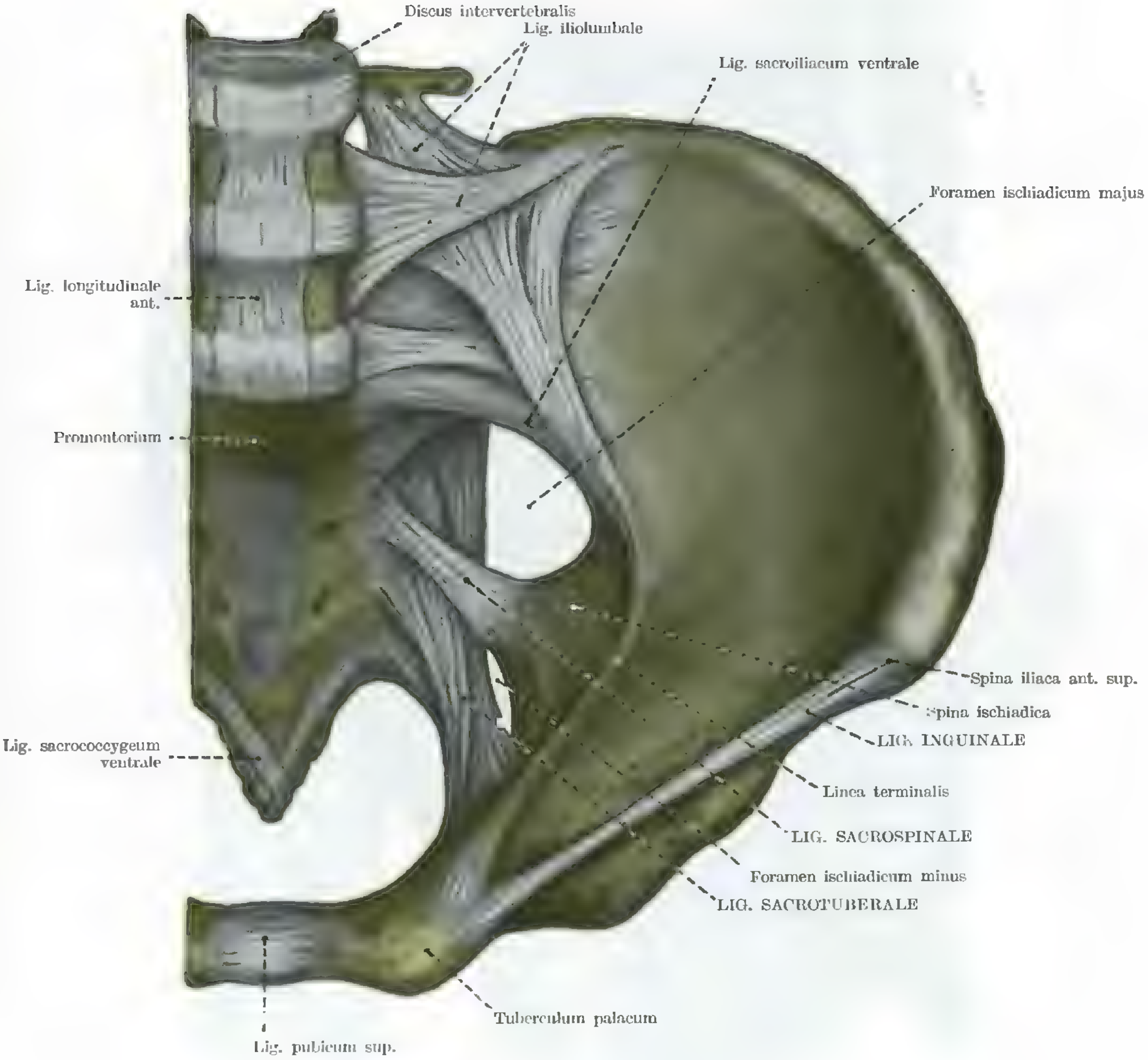

Fig. 193. LIGAMENTA PELVIS I.
(aspectus anterior)

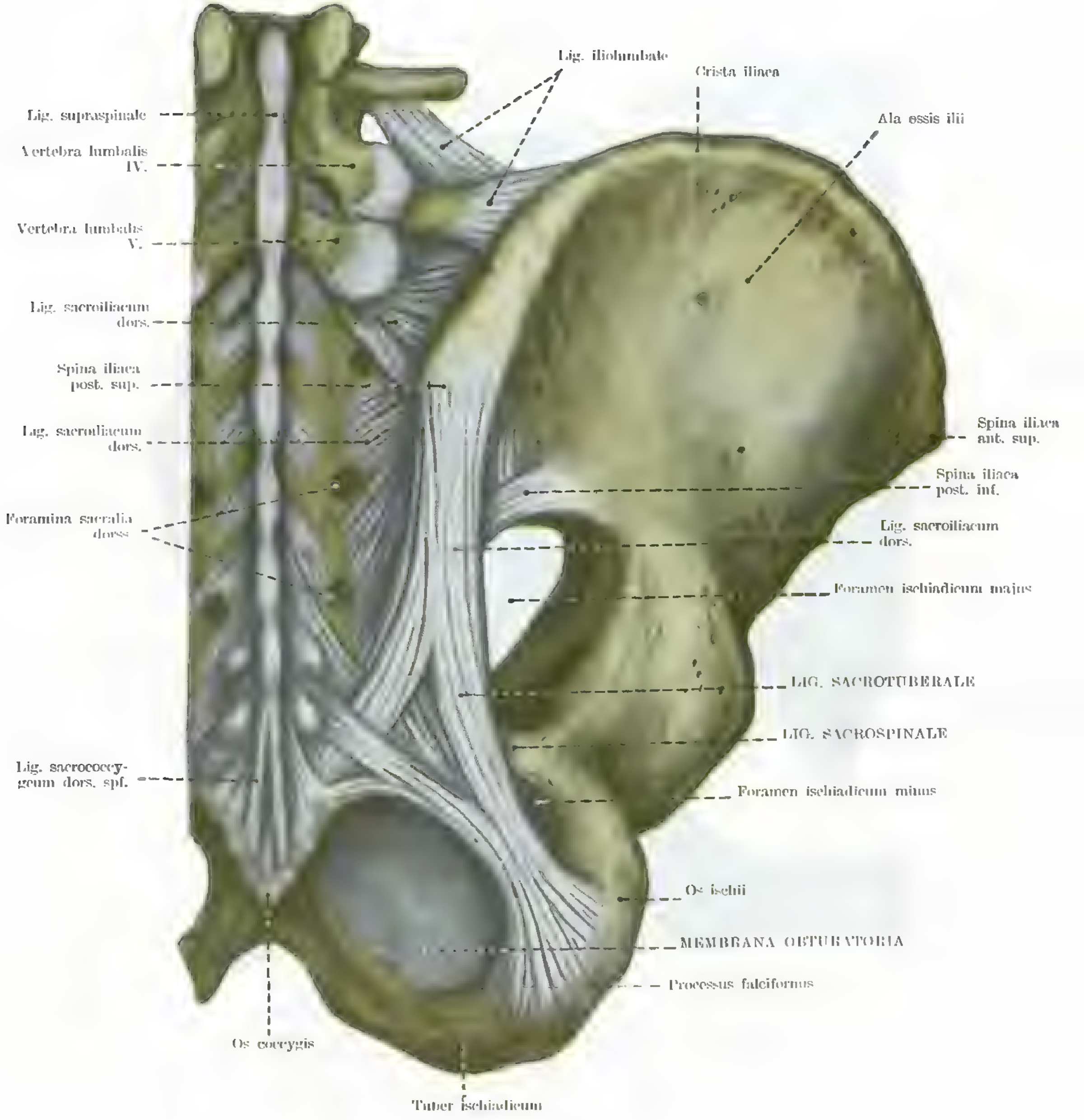

Fig. 194. LIGAMENTA PELVIS II.
(aspectus posterior)

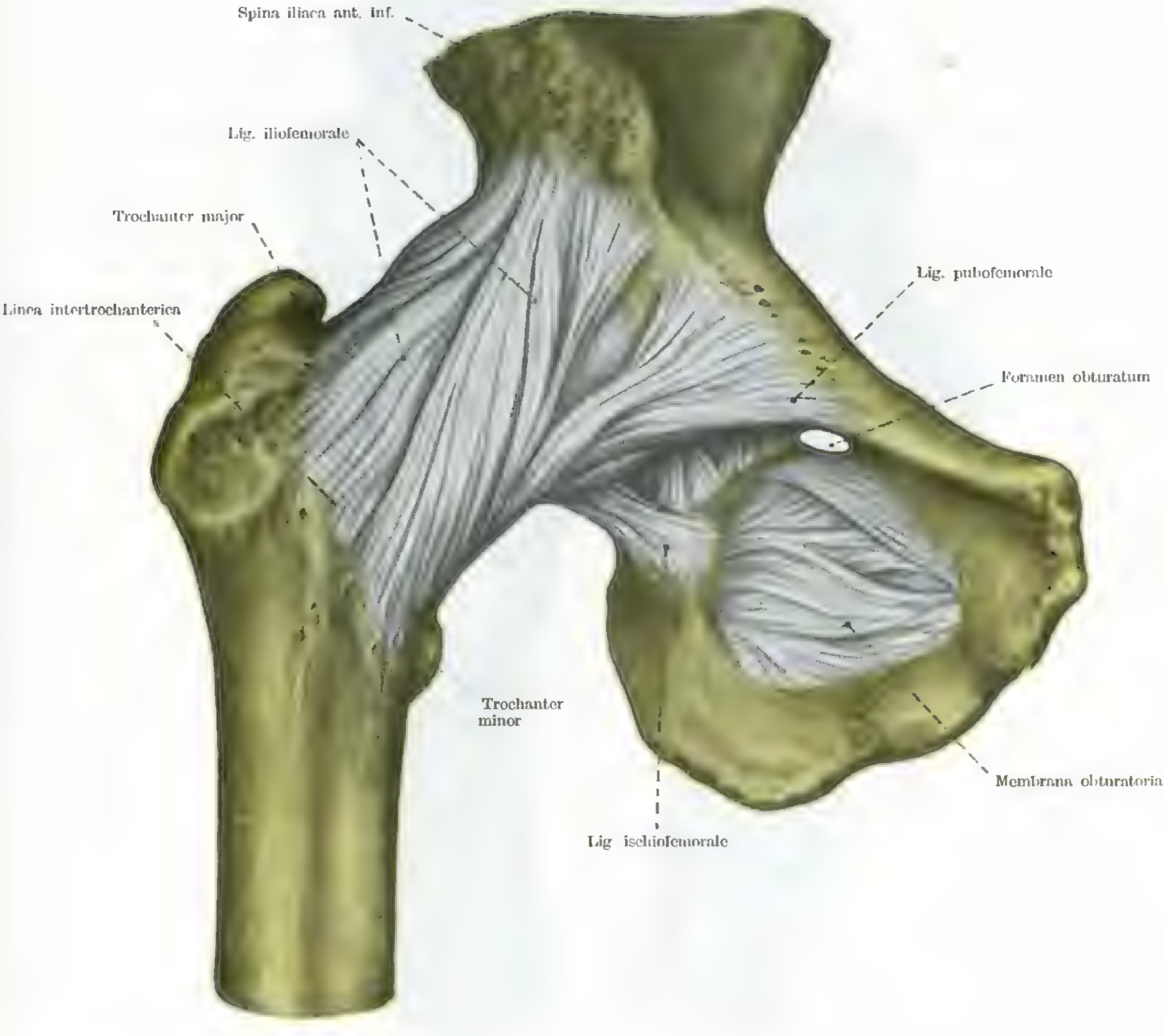

Fig. 195. ARTICULATIO COXAE I.
(aspectus anterior)

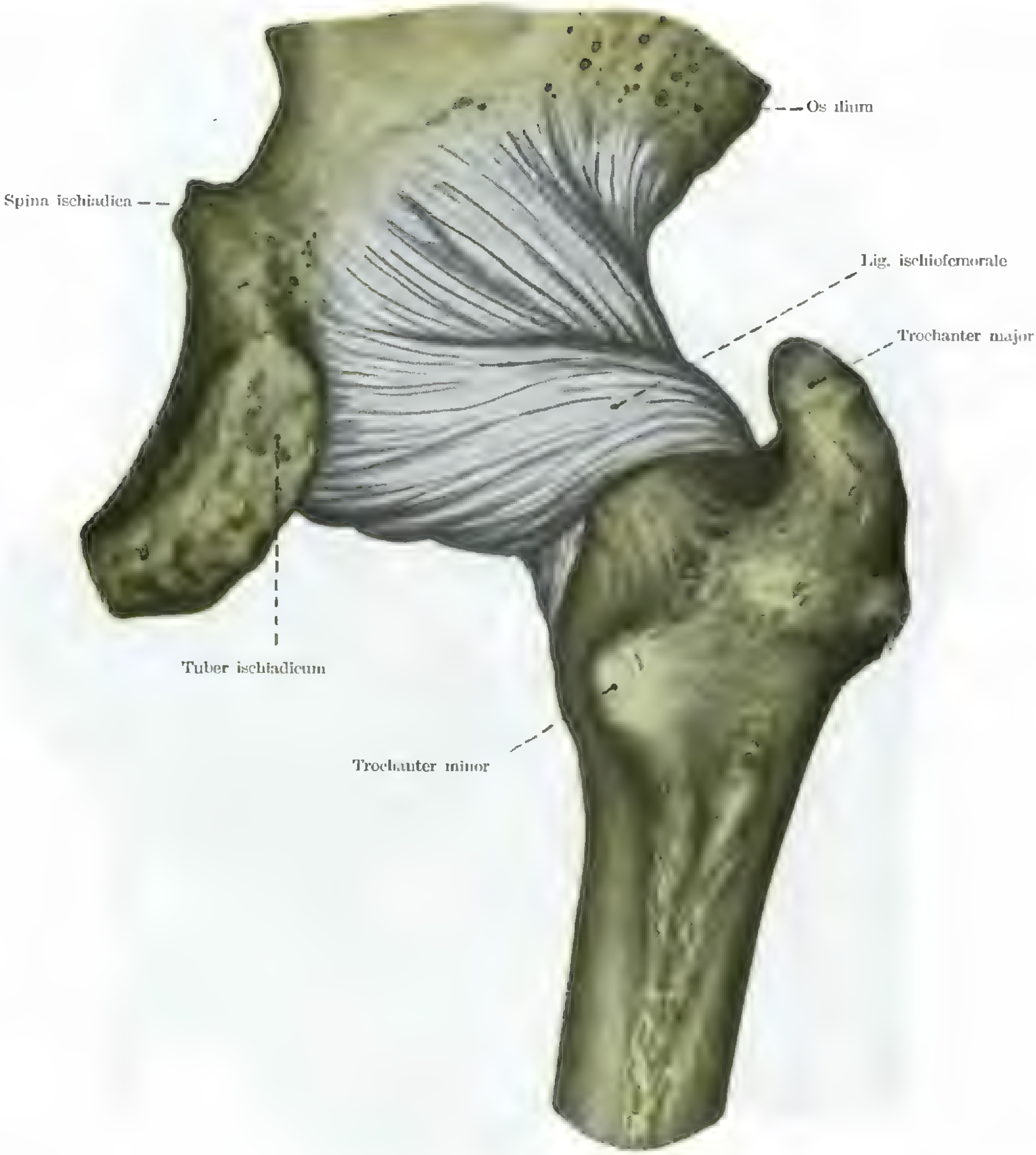

Fig. 196. ARTICULATIO COXAE II.
(aspectus posterior)

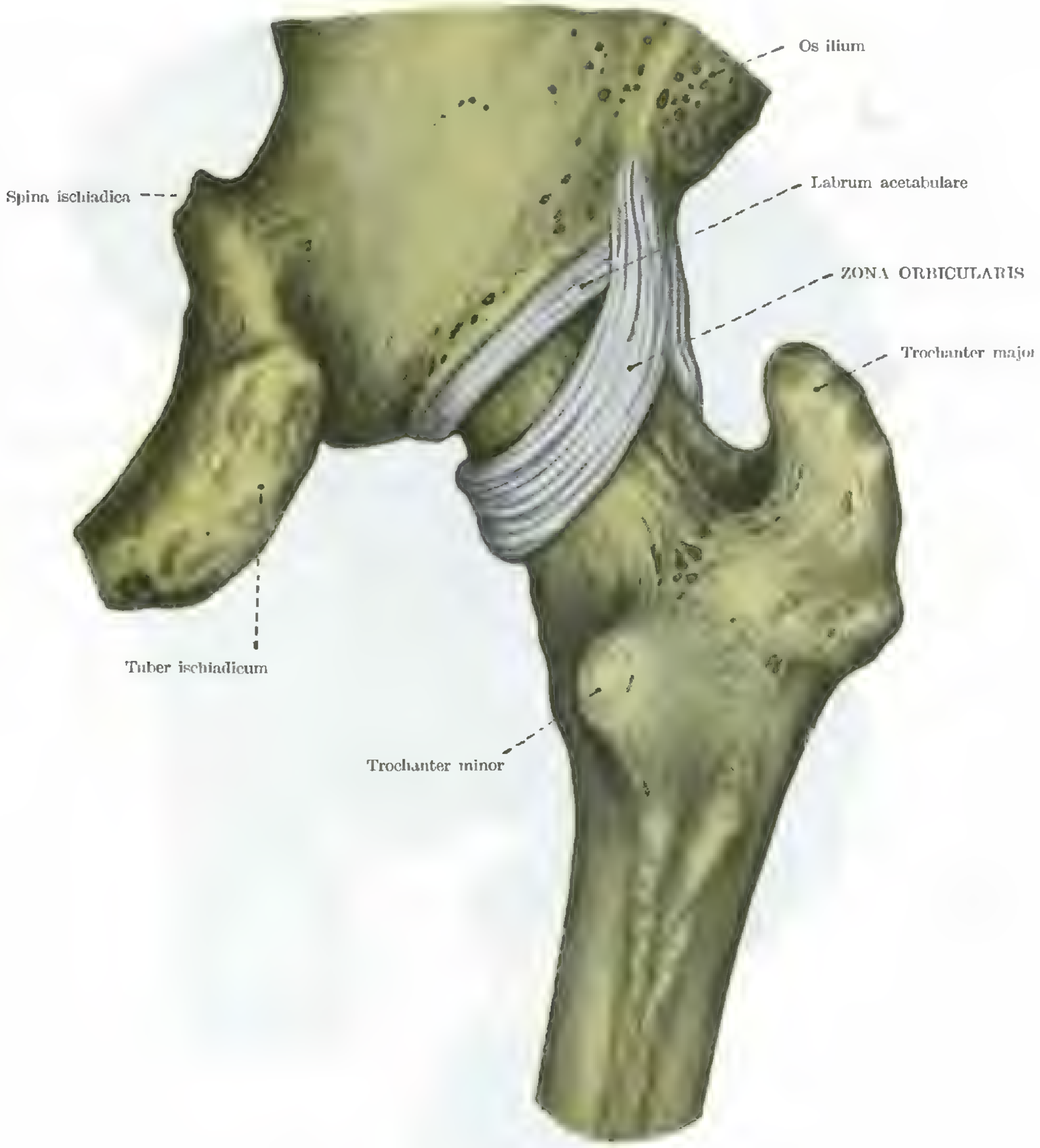

Fig. 197. ARTICULATIO COXAE III.
(zona orbicularis)

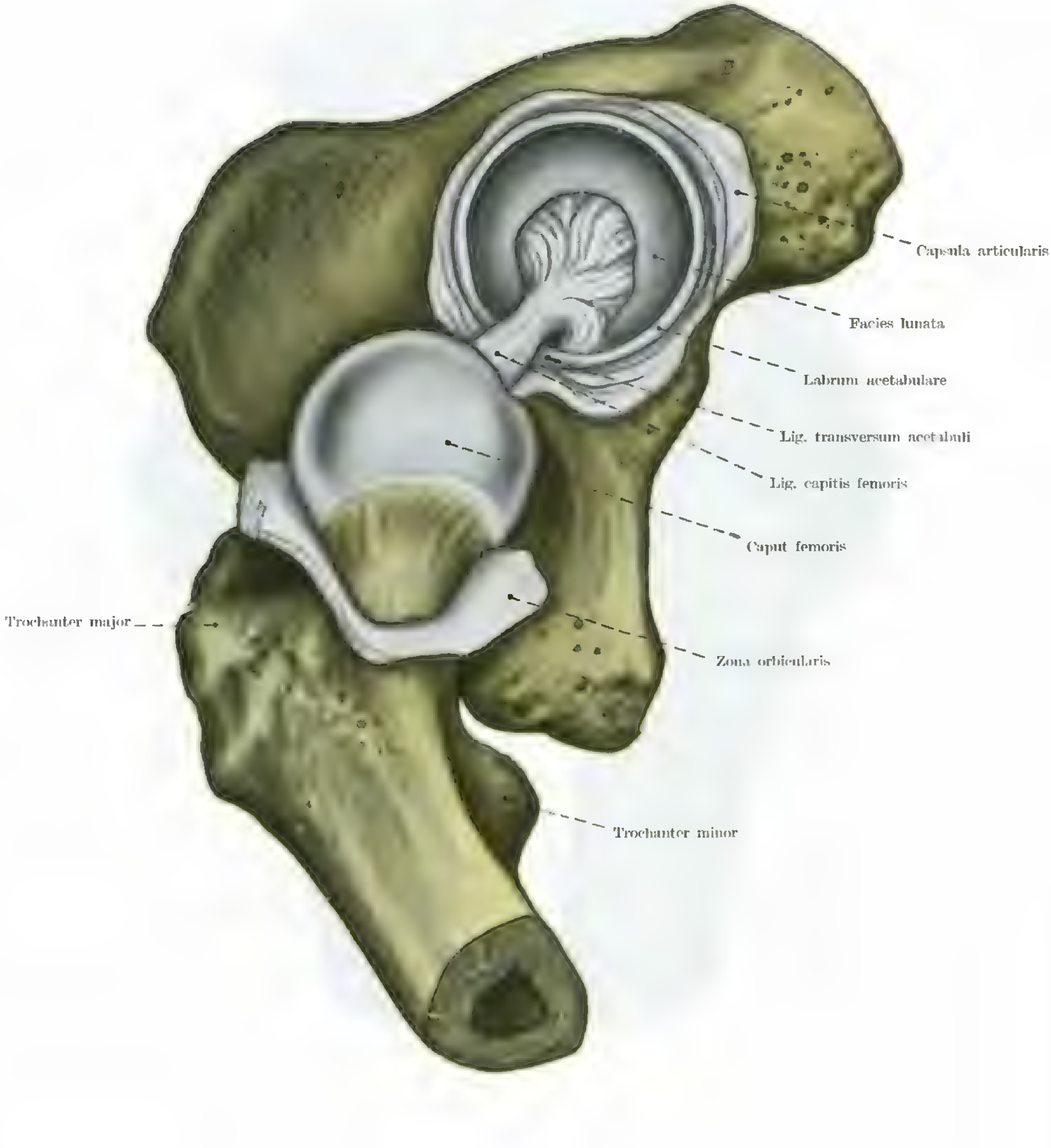

Fig. 198. ARTICULATIO COXAE IV.
(ligamentum capitis femoris)

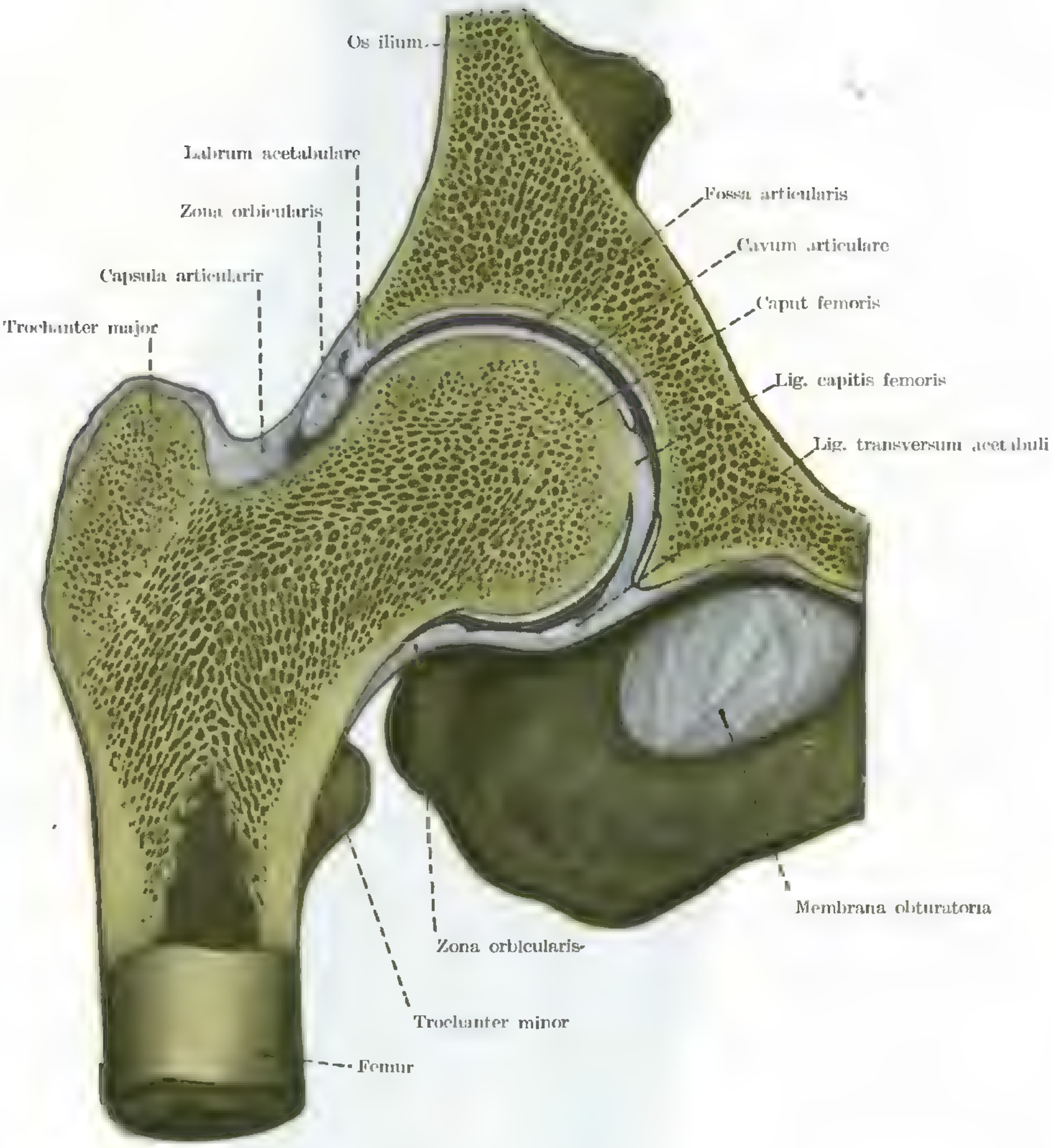

Fig. 199. ARTICULATIO COXAE V.
(sectio frontalis)

Fig. 200. ARTICULATIO GENUS I.
(aspectus anterior, l. sin.)

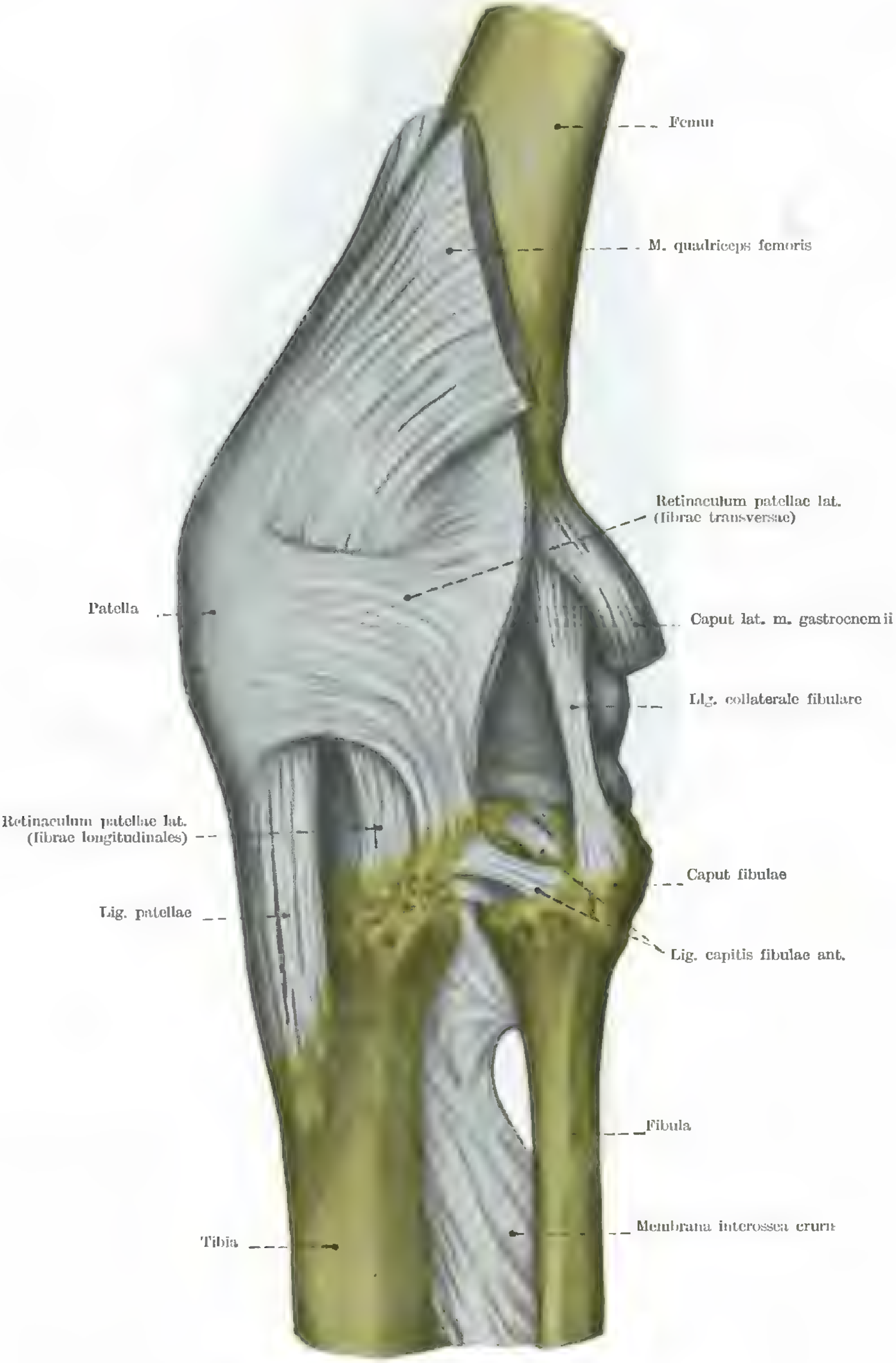

Fig. 201. ARTICULATIO GENUS II.
(aspectus lateralis, l. sin.)

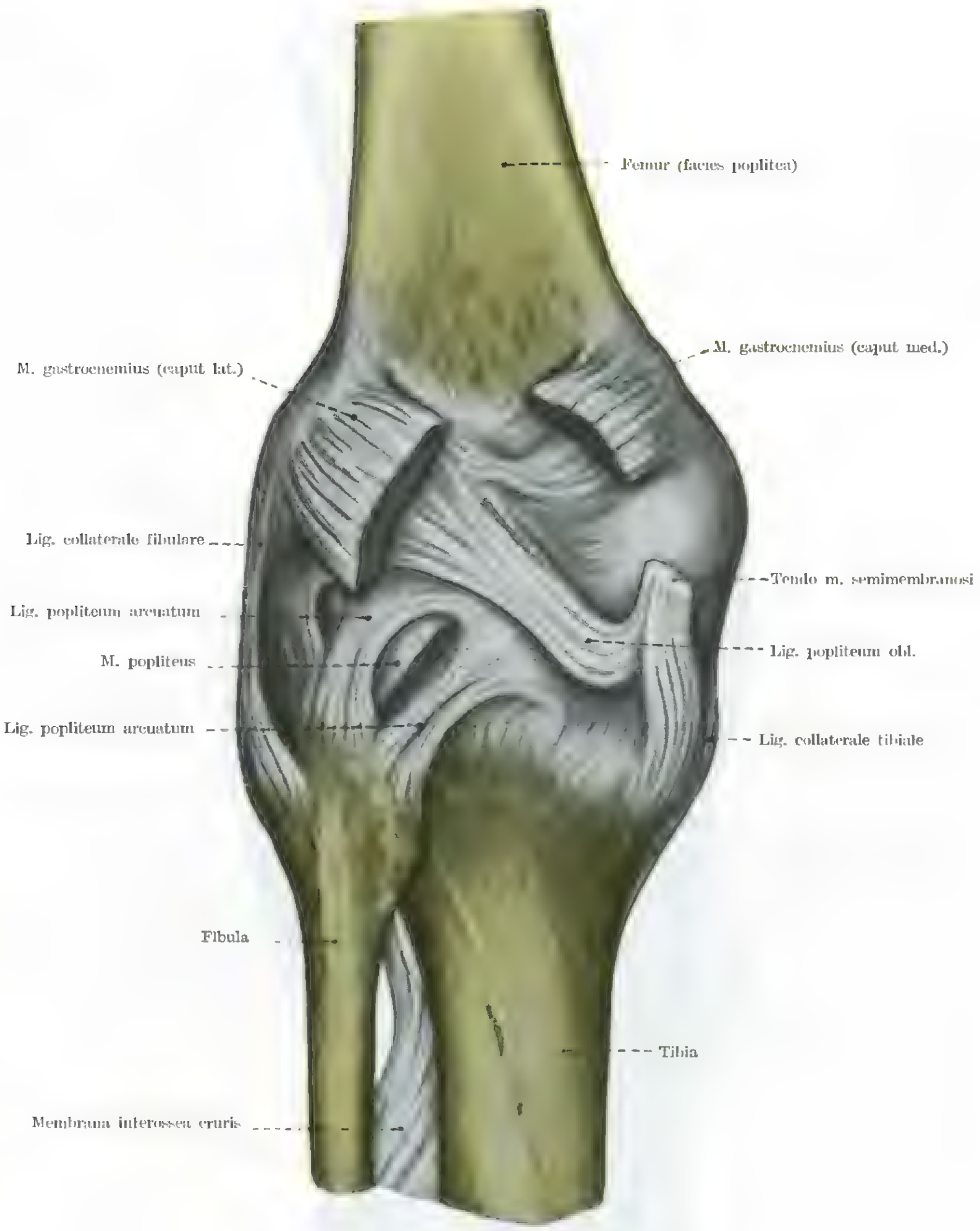

Fig. 202. ARTICULATIO GENUS III.
(aspectus posterior, l. sin.)

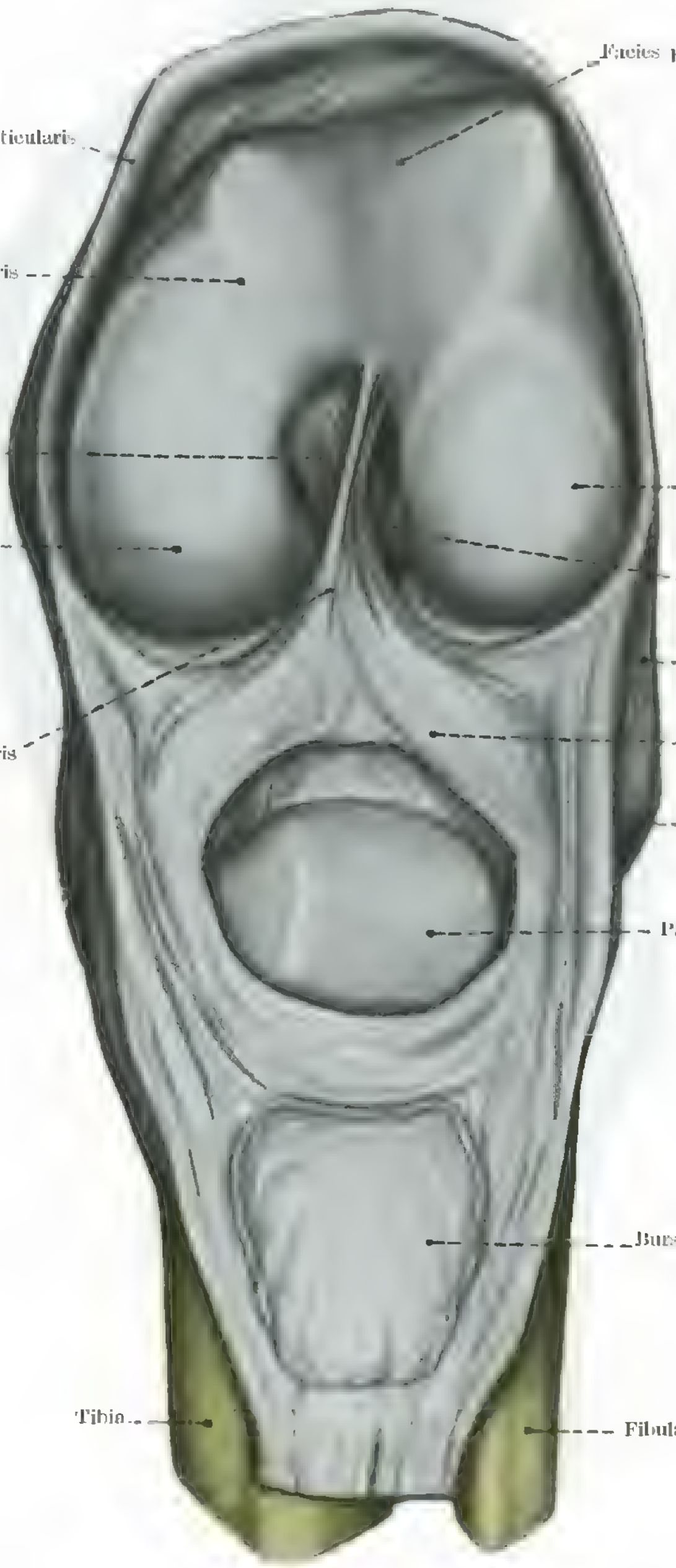

Fig. 203. ARTICULATIO GENUS IV.
(aspectus anterior articulationis apertae, l. sin.)

Fig. 204. ARTICULATIO GENUS V.
(structura interna, aspectus anterior, articulatio flexa, l. dext.)

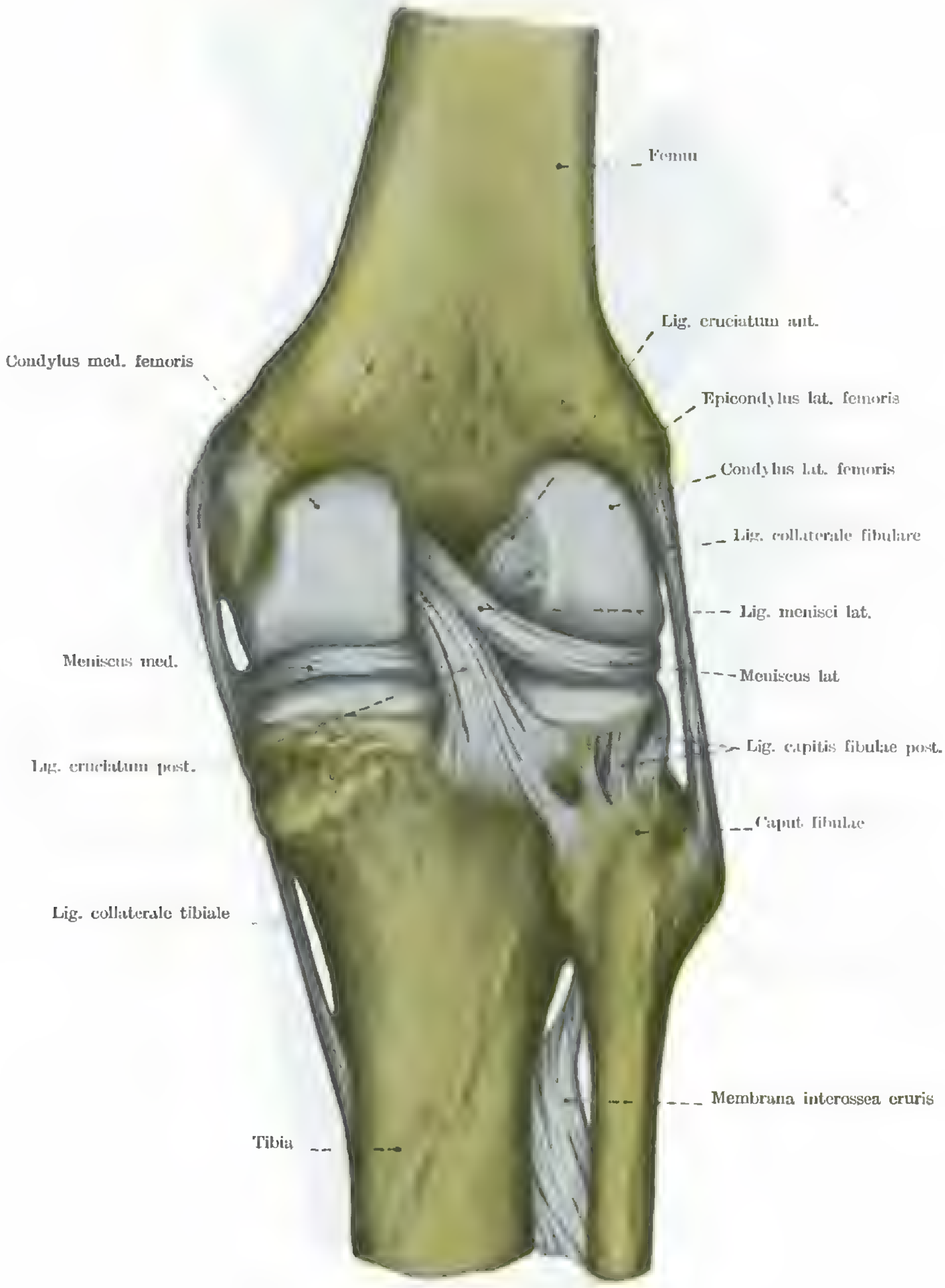

Fig. 205. ARTICULATIO GENUS VI.
(aspectus posterior articulationis apertae, l. dext.)

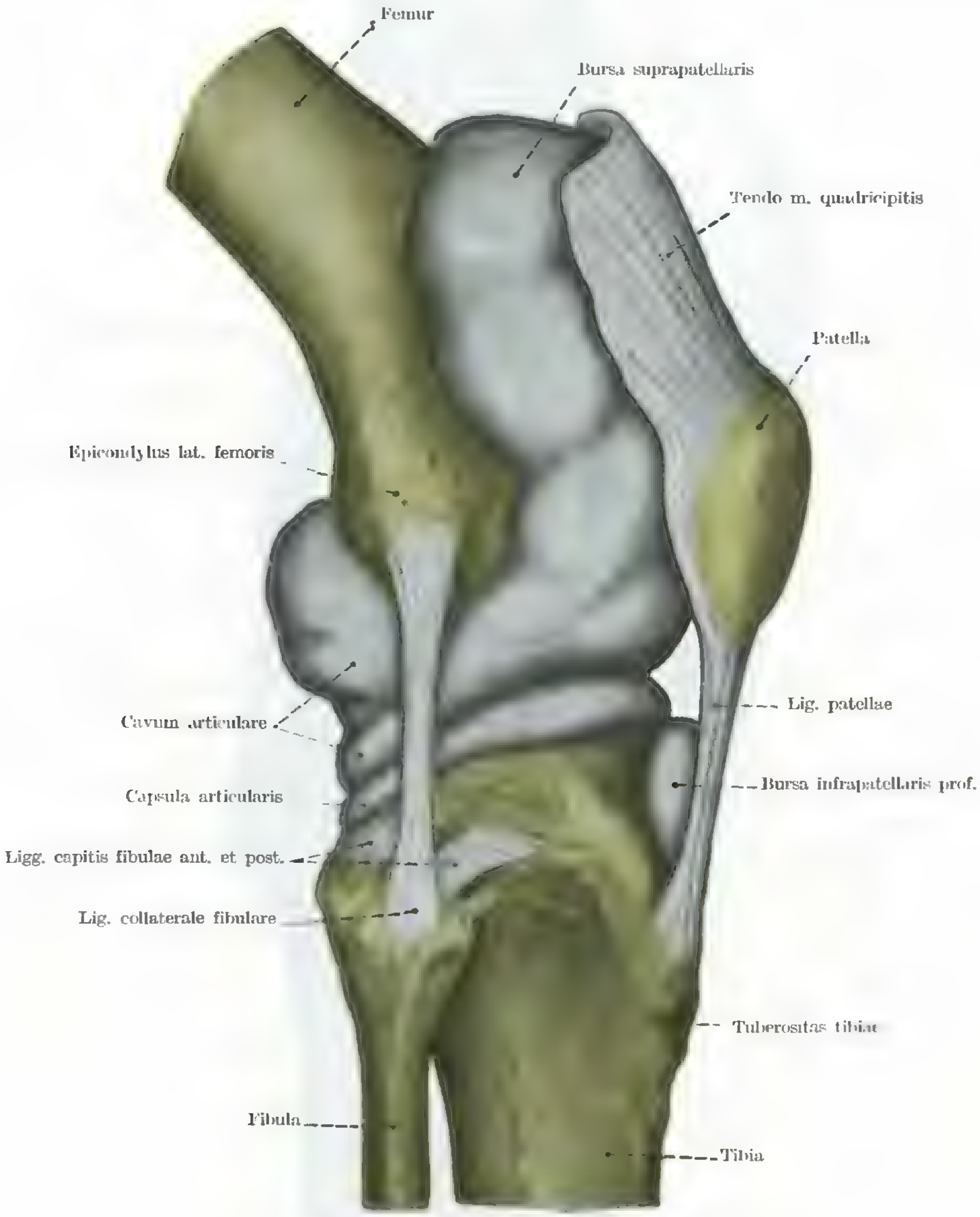

Fig. 206. ARTICULATIO GENUS VII.
(cavum articulare injectum, aspectus lateralis, l. dext.)

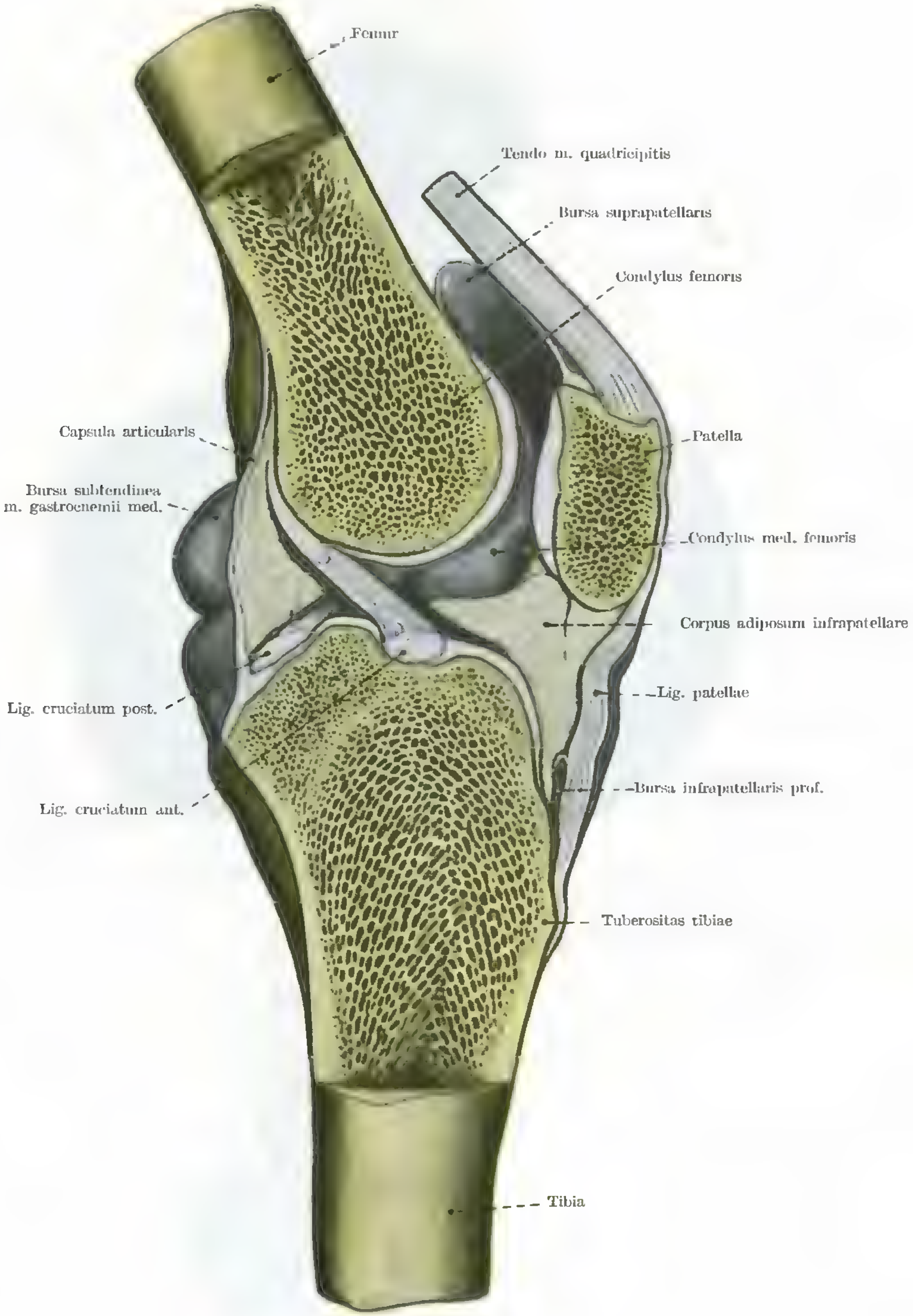

Fig. 207. ARTICULATIO GENUS VIII.
(sectio sagittalis)

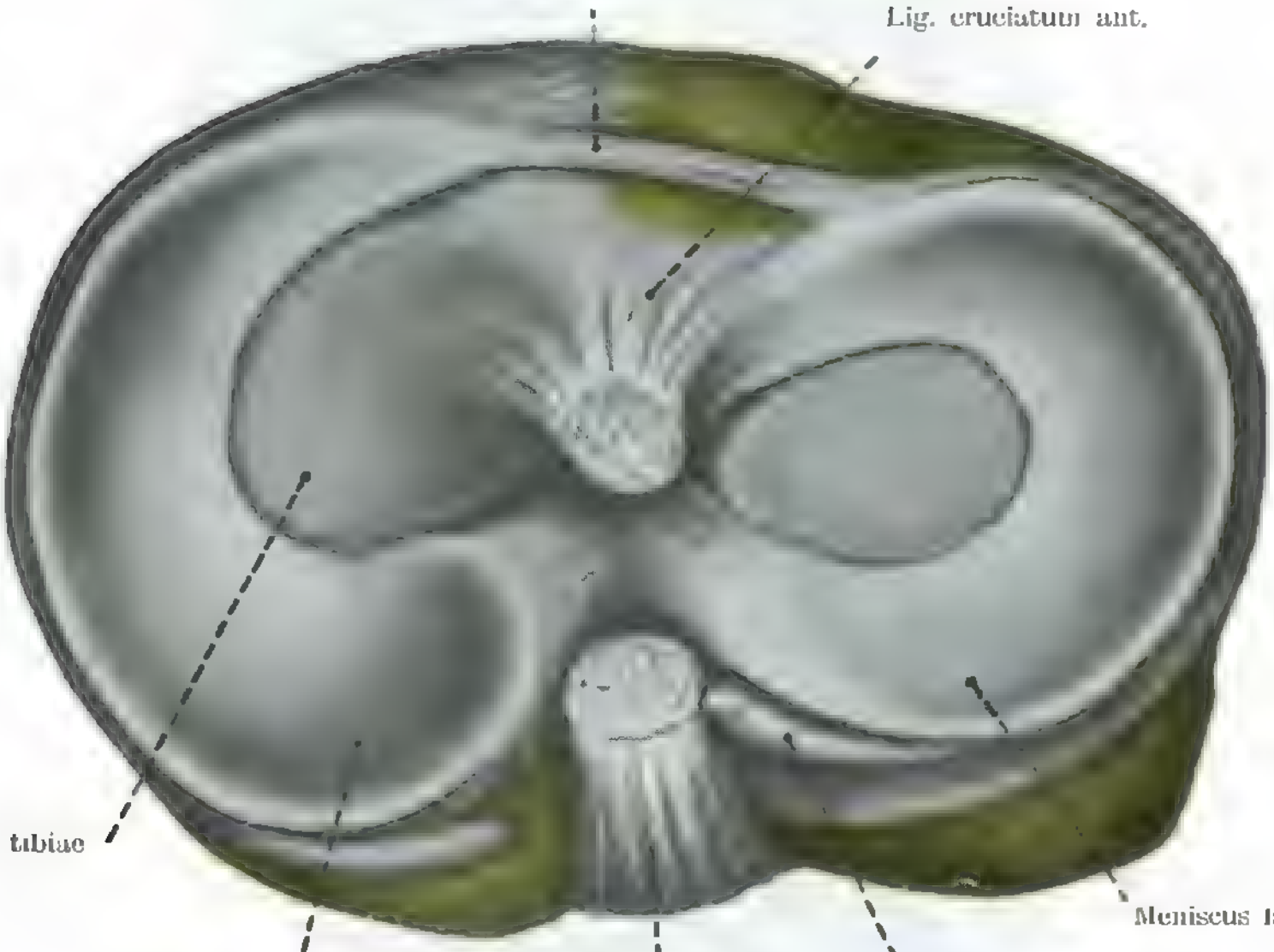

Fig. 208. ARTICULATIO GENUS IX.
(ligamenta cruciata et menisci, aspectus superior)

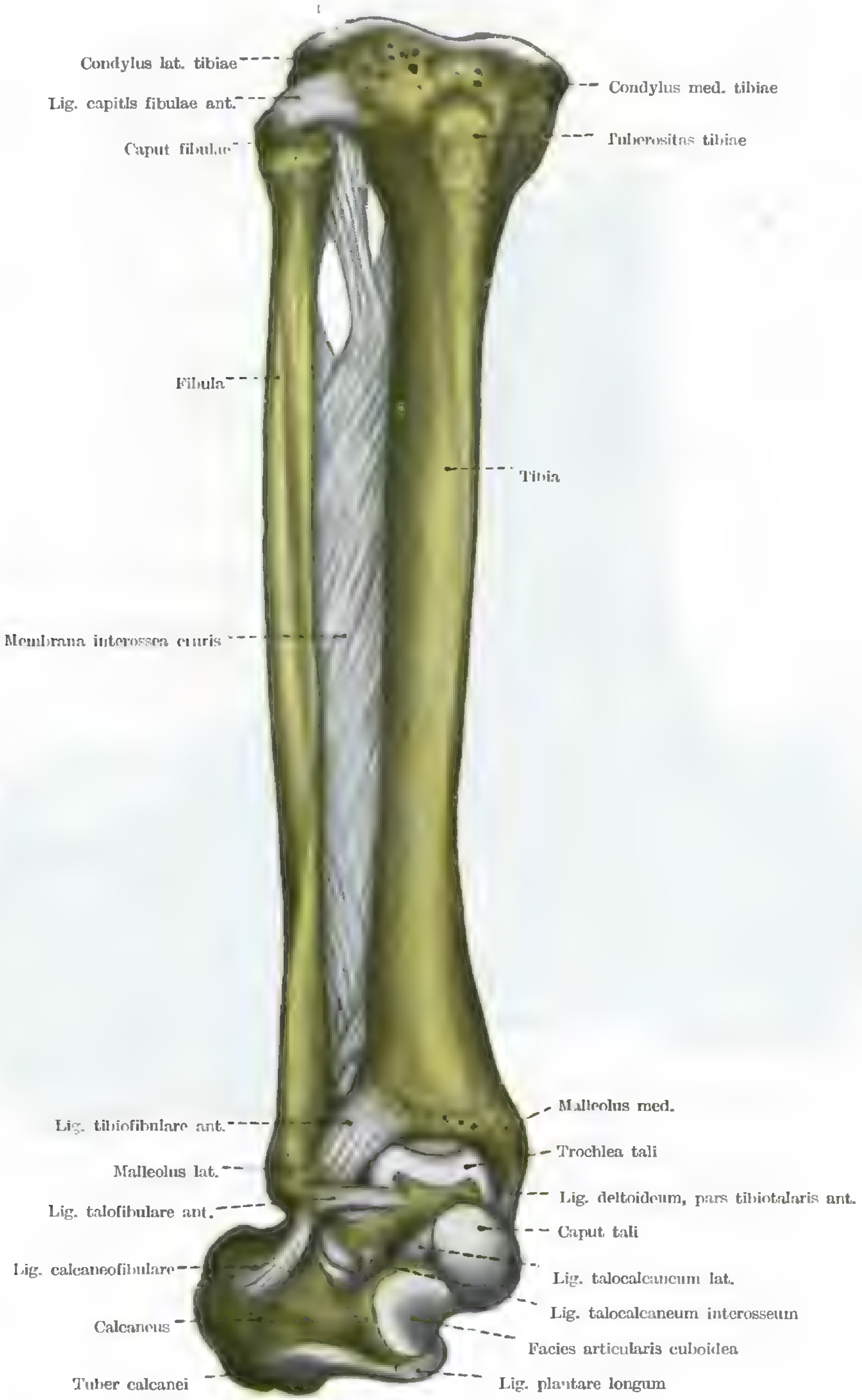

Fig. 209. MEMBRANA INTEROSSEA CRURIS ET ARTICULATIO TALOCRURALIS

Fig. 210. LIGAMENTA DORSALIA PEDIS

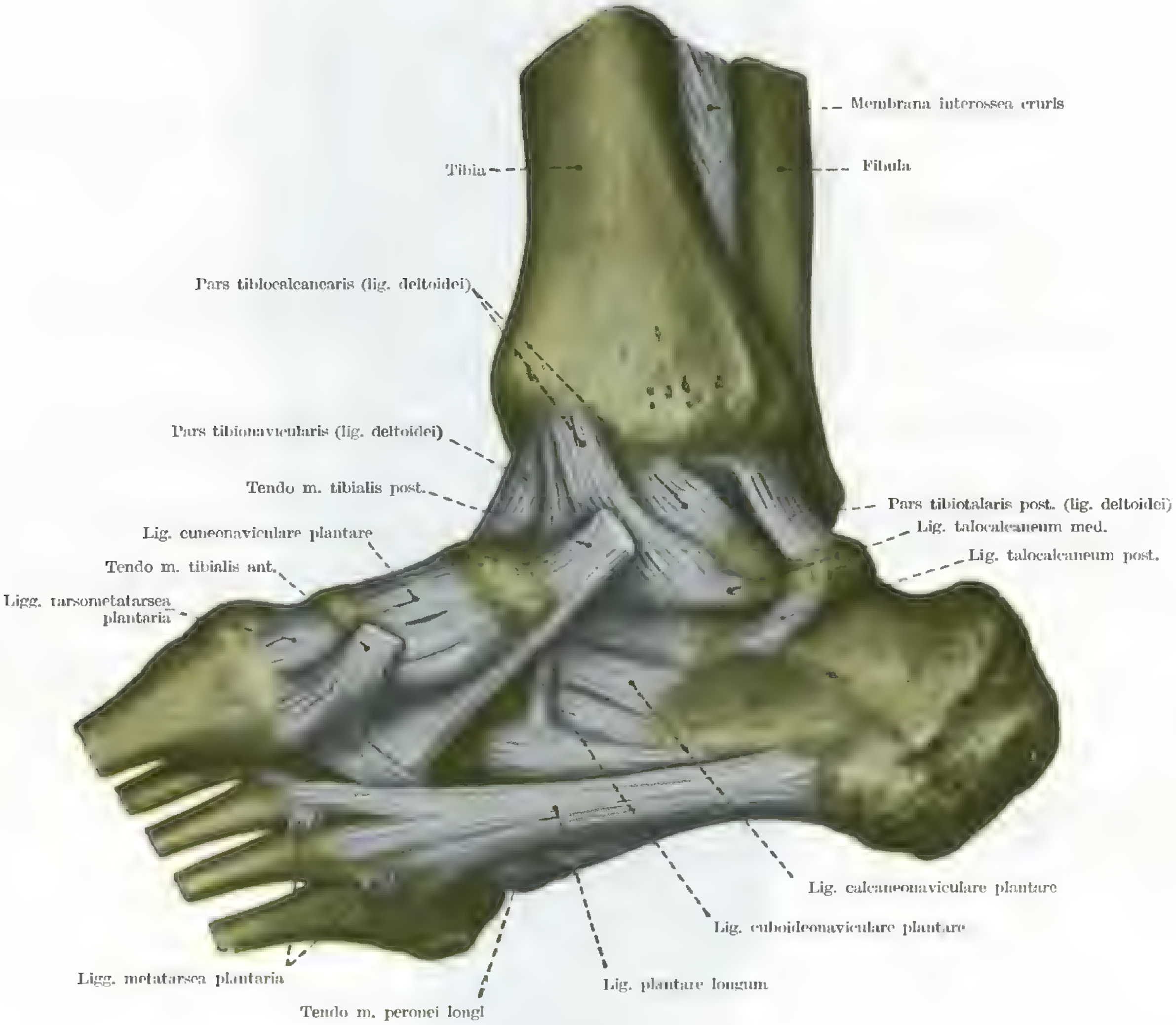

Fig. 211. LIGAMENTA PLANTARIA PEDIS

Fig. 212. ARTICULATIONES INTERTARSEAE
(articulationes subtalaris et talocalcaneonavicularis, aspectus superior, l. sin.)

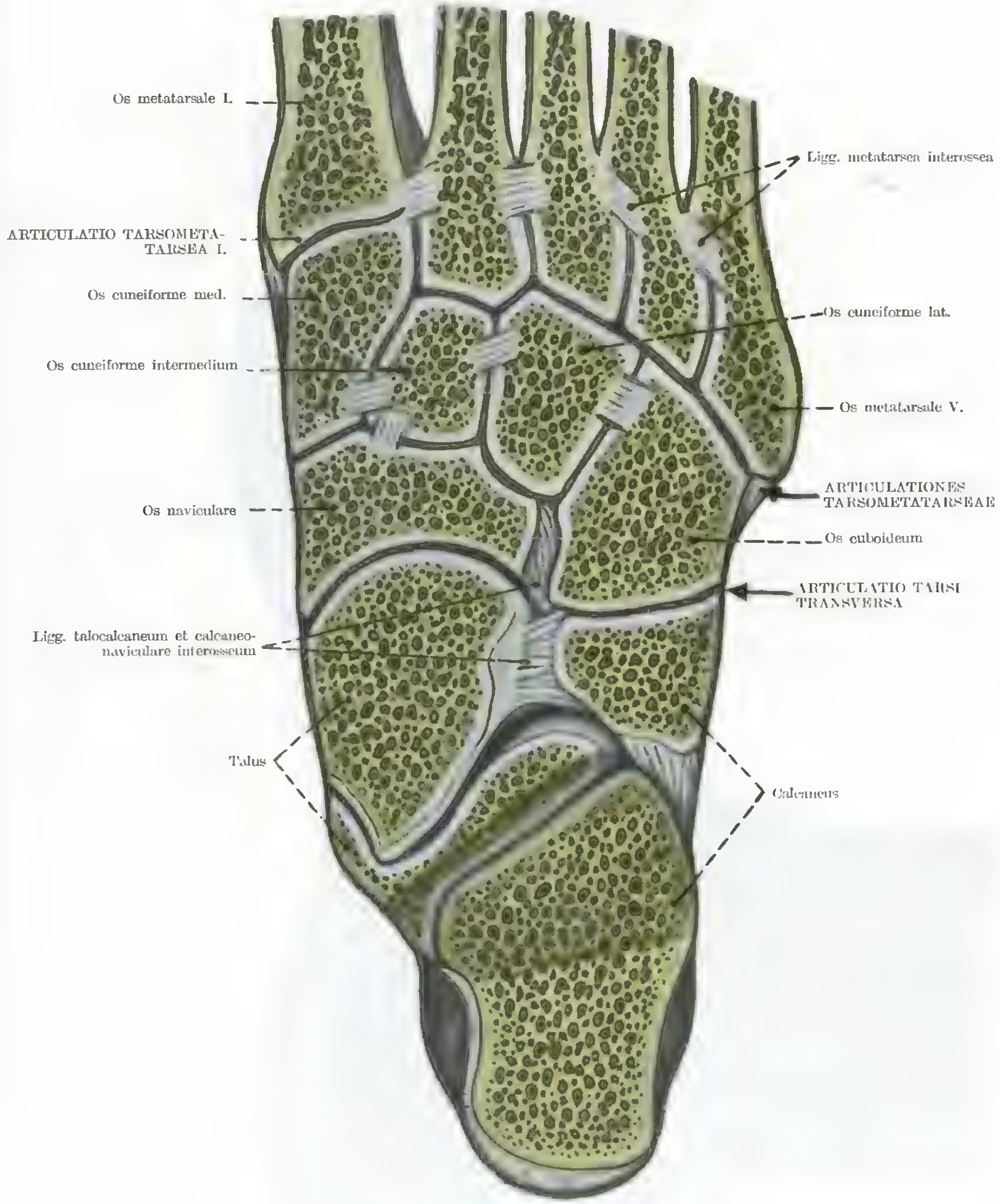

Fig. 213. ARTICULATIONES PEDIS I.
(sectio horizontalis)

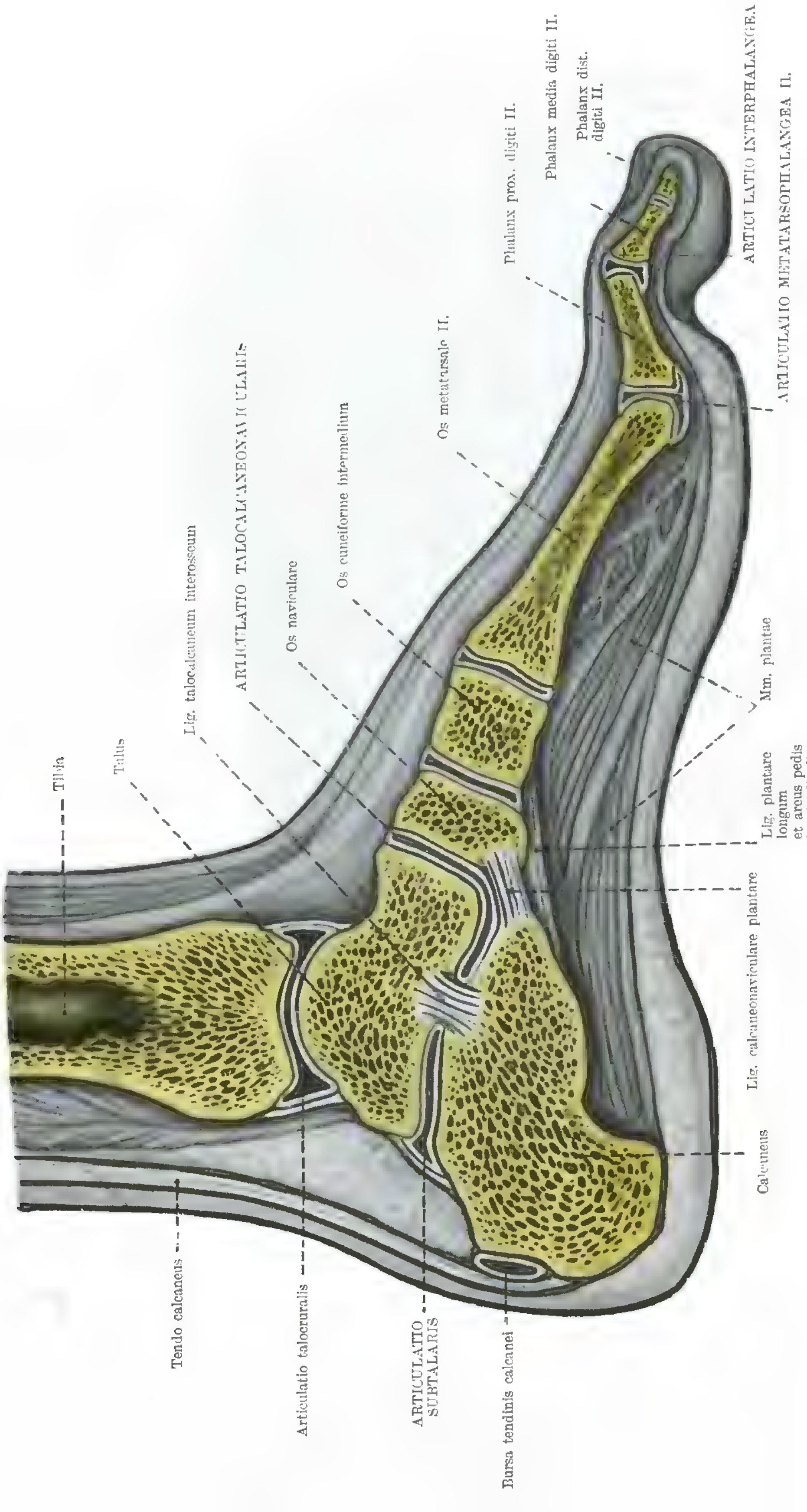

Fig. 214. ARTICULATIONES PEDIS II.
(sectio longitudinalis)

MYOLOGIA

Fig. 215. MUSCULI CAPITIS I.

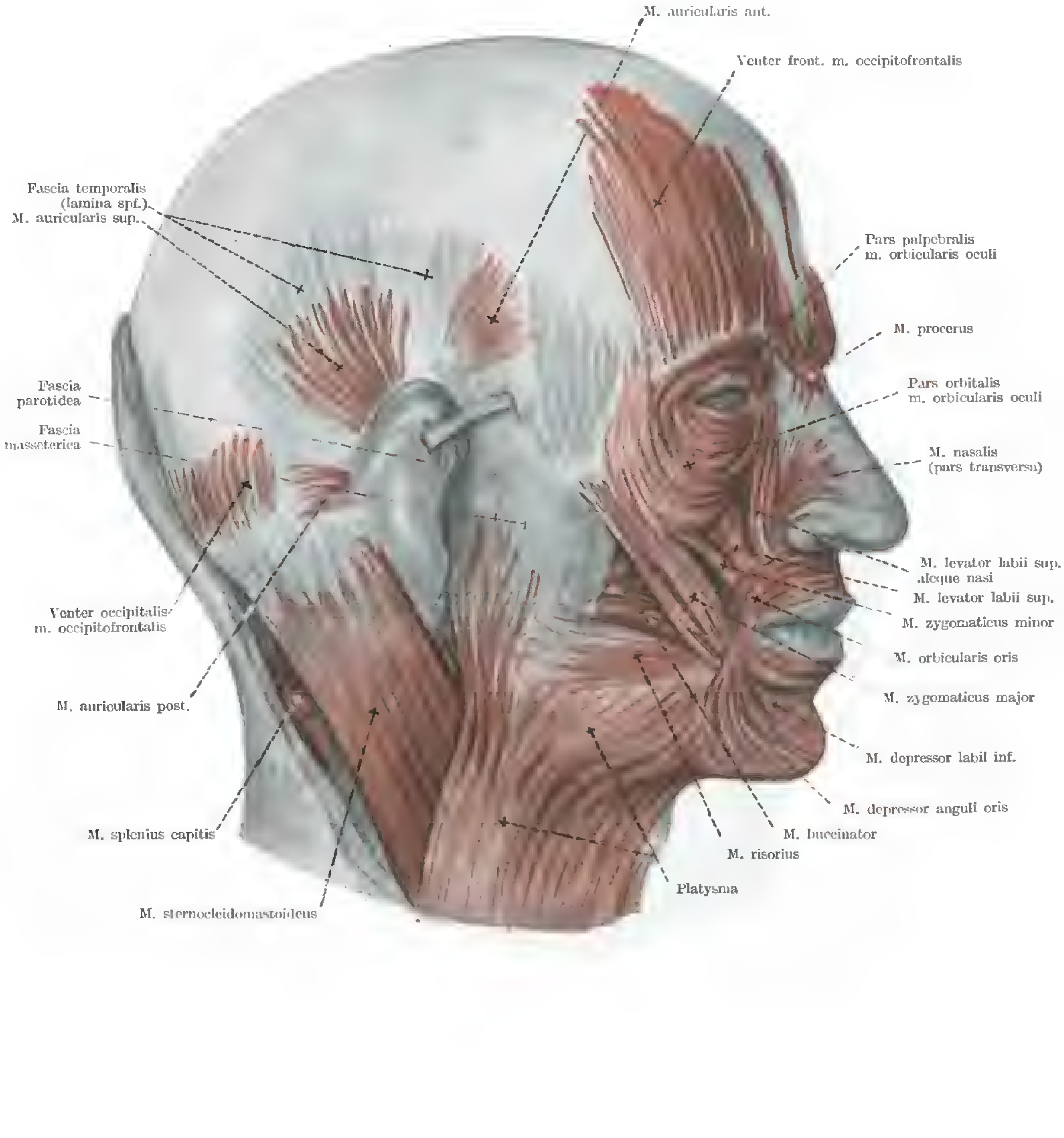

Fig. 216. MUSCULI CAPITIS II.
(stratum superficiale)

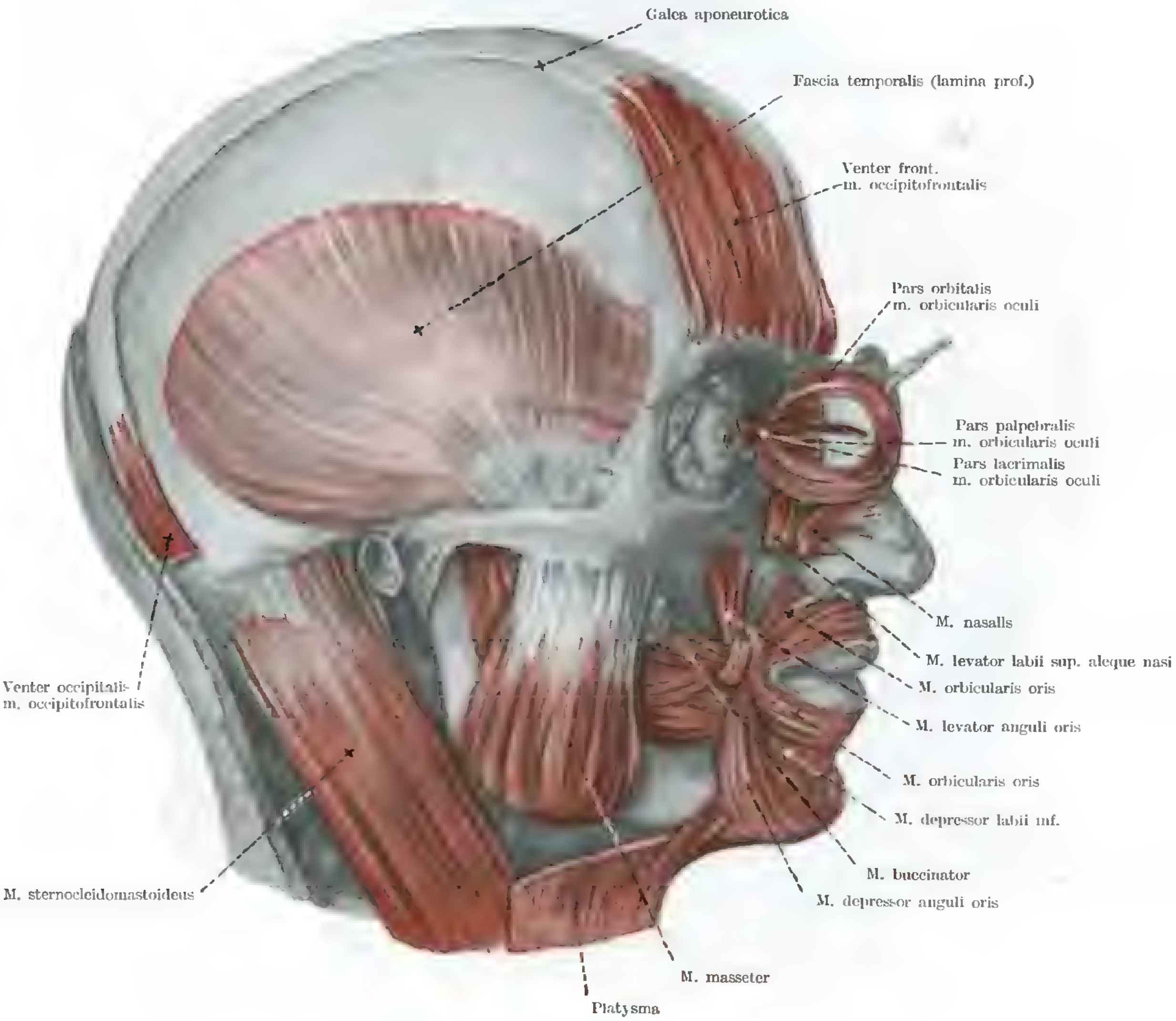

Fig. 217. MUSCULI CAPITIS III.
(musculi masticatorii superficiales)

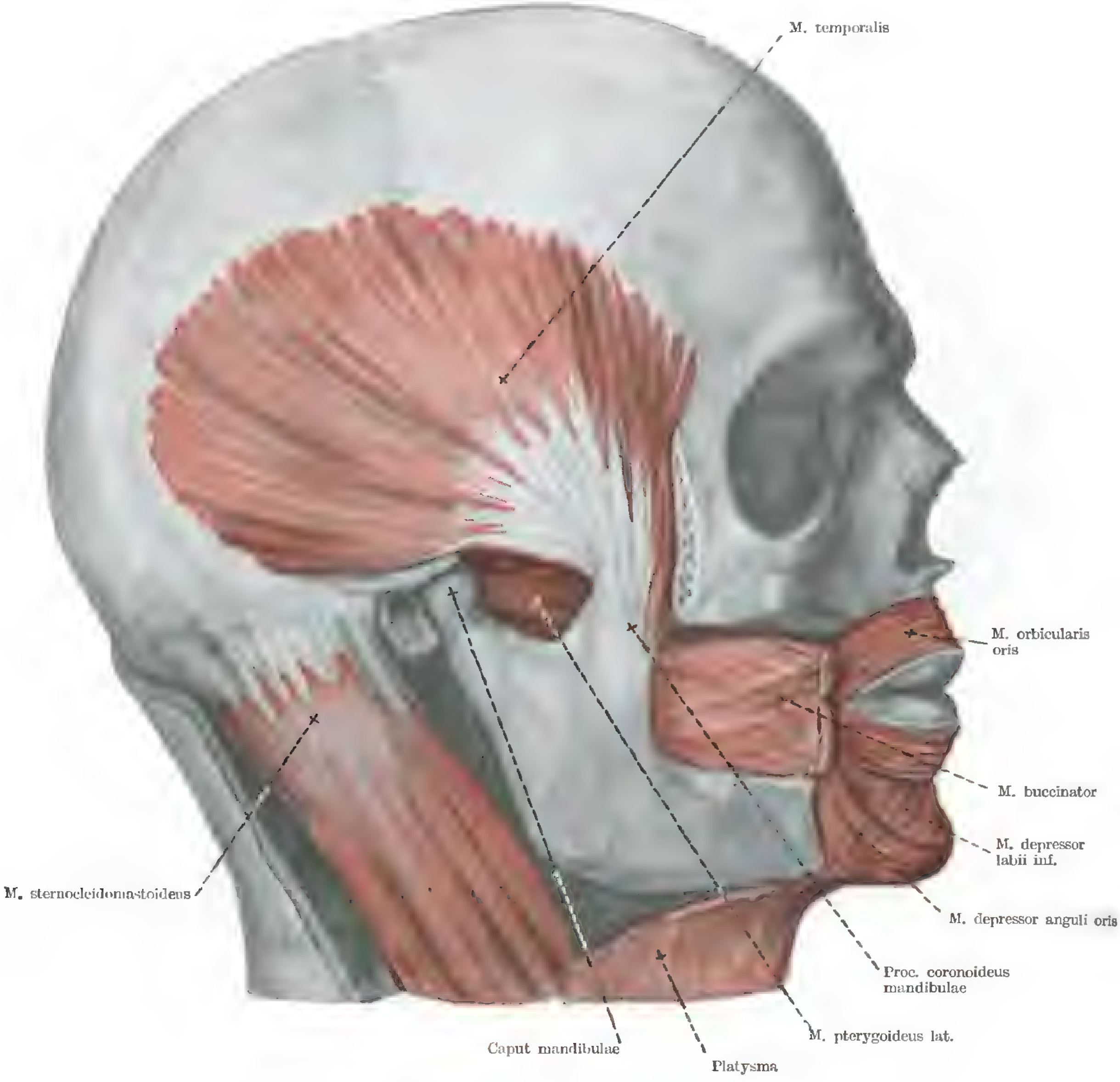

Fig. 218. MUSCULI CAPITIS IV.
(stratum profundum)

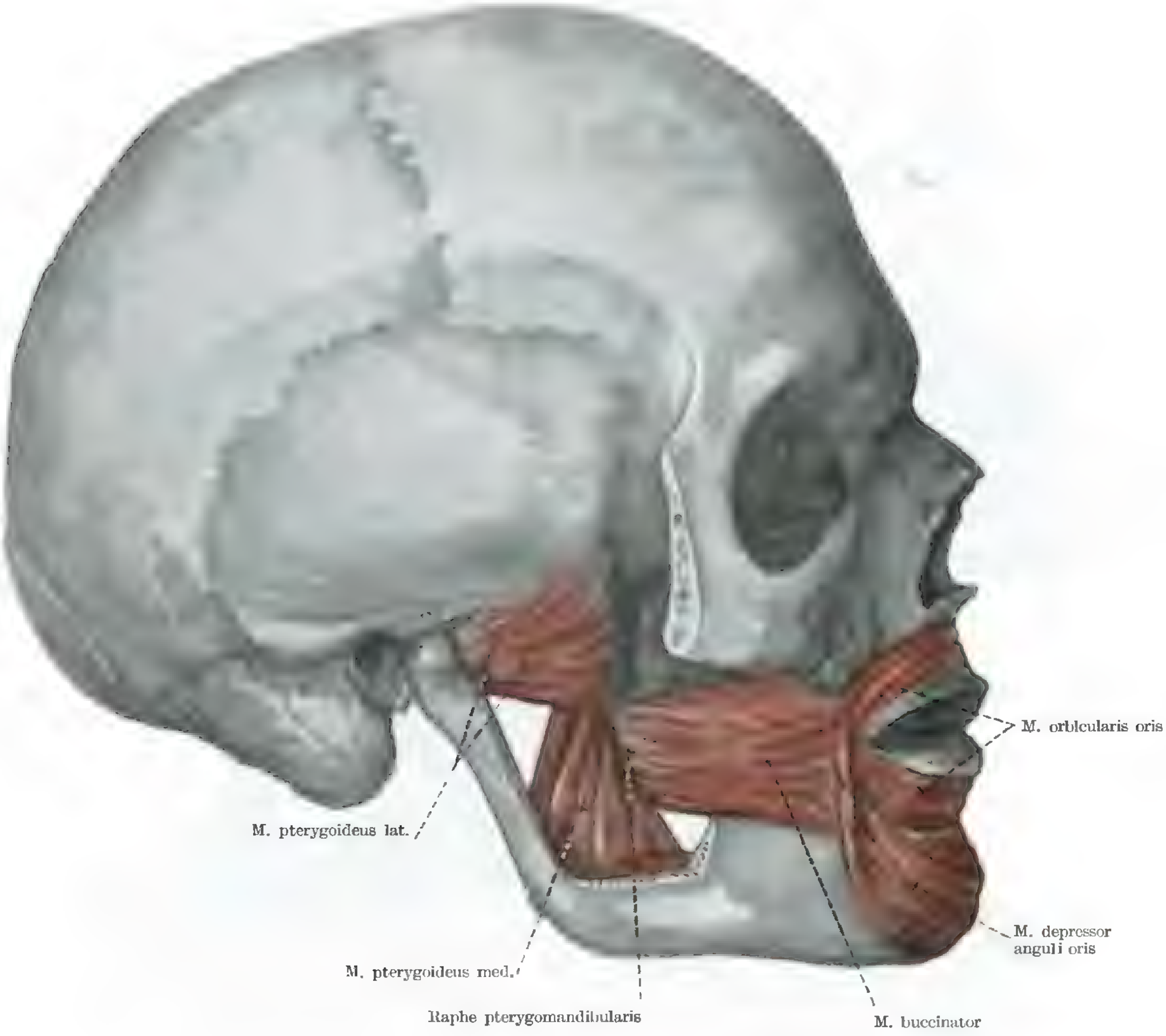

Fig. 219. MUSCULI CAPITIS V.
(musculi masticatorii profundi)

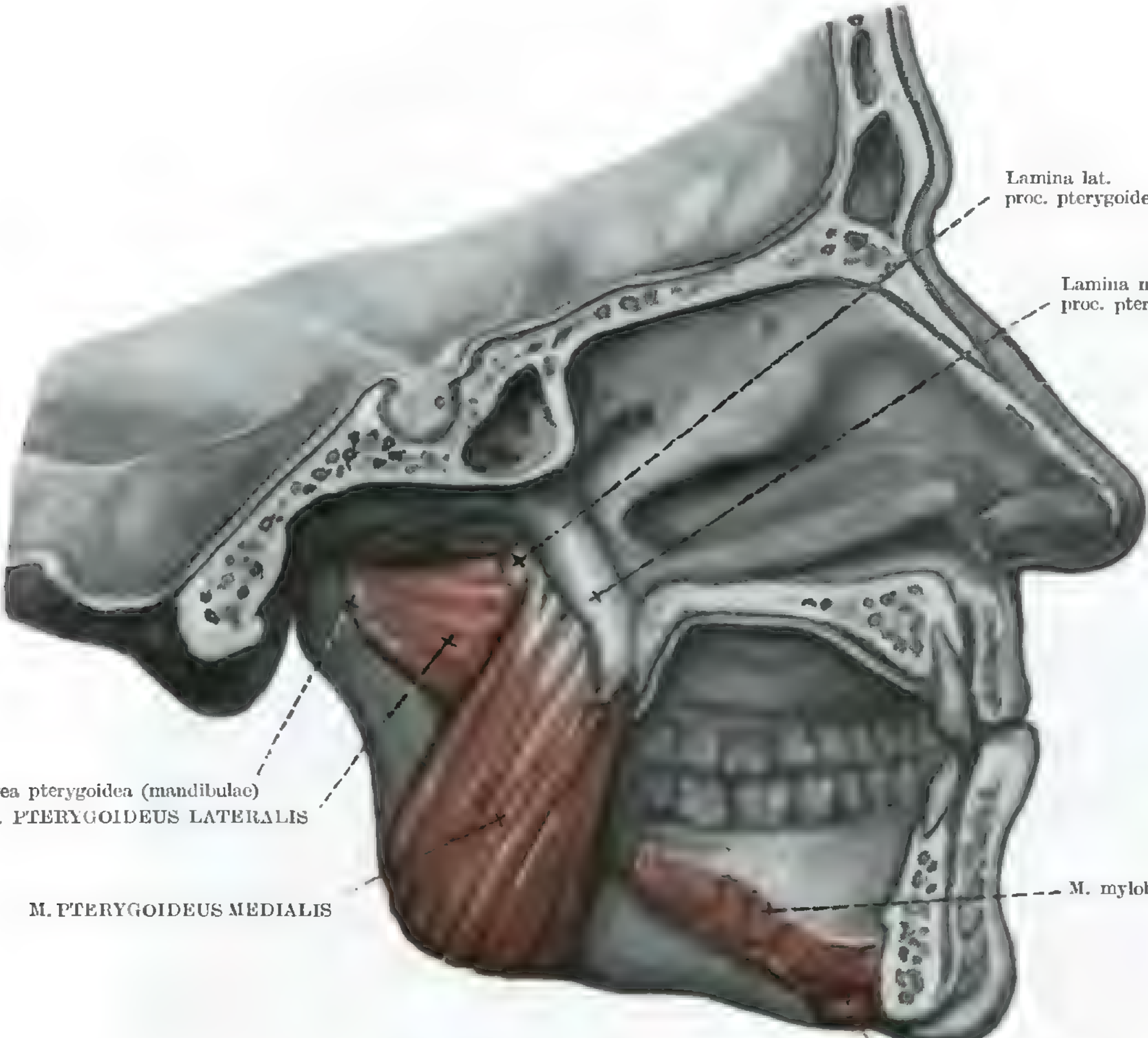

Fig. 220. MUSCULI CAPITIS VI.
(musculi pterygoidei)

Fig. 221. MUSCULI COLLI I.
(platysma)

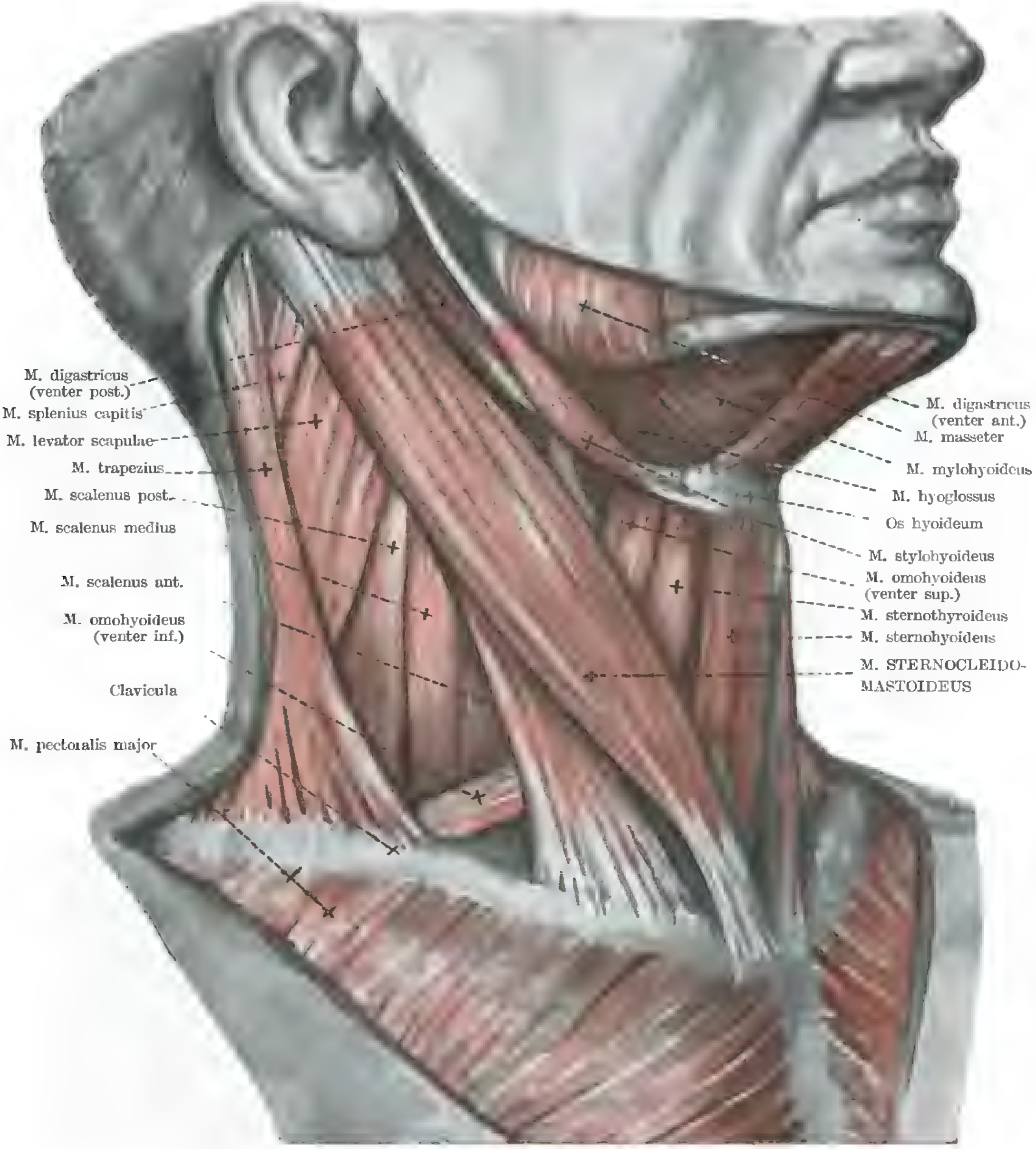

Fig. 222. MUSCULI COLLI II.
(aspectus antero-lateralis, stratum superficiale)

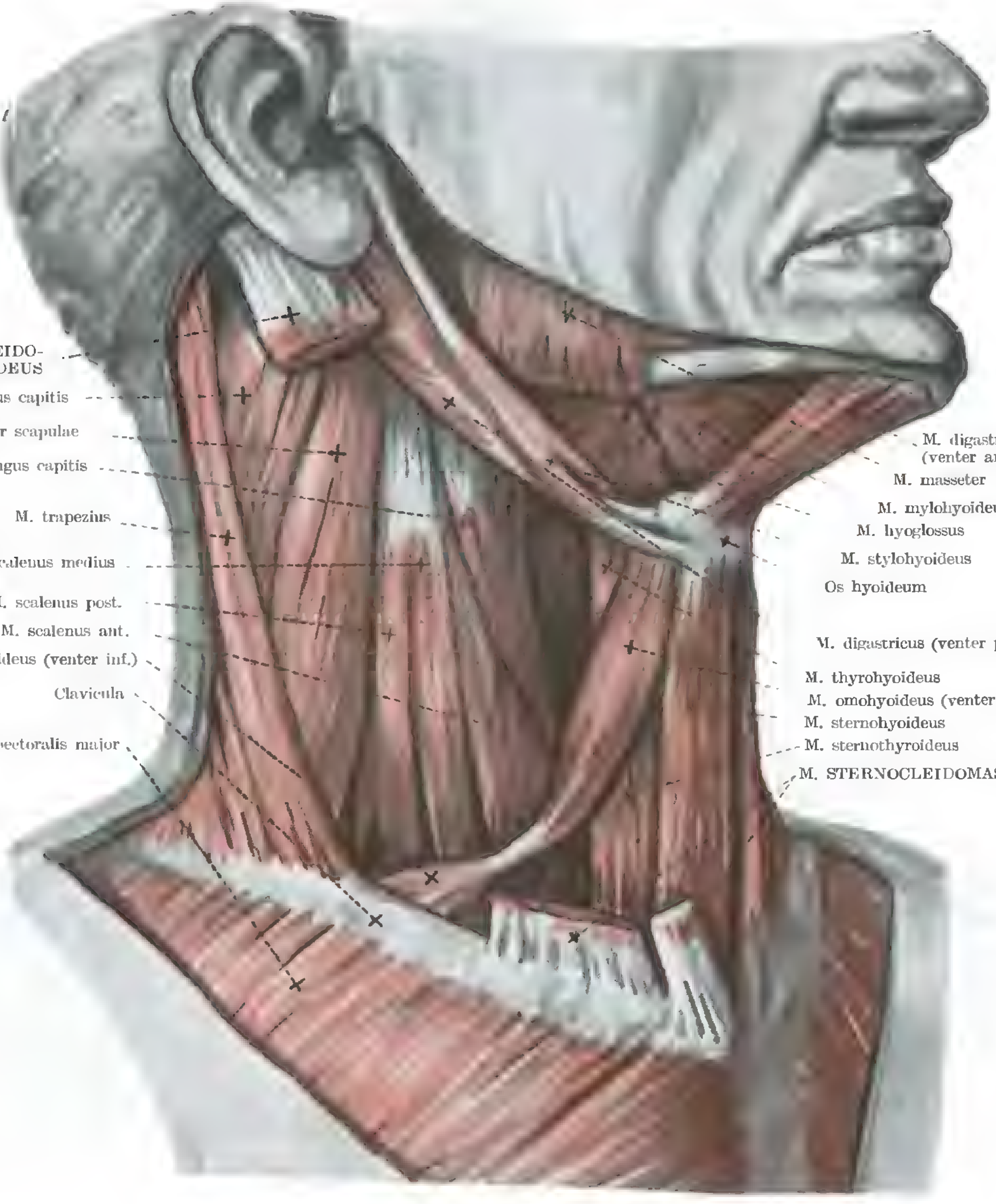

Fig. 223. MUSCULI COLLI III.
(musculi supra- et infrahyoidei, aspectus antero-lateralis, stratum medium)

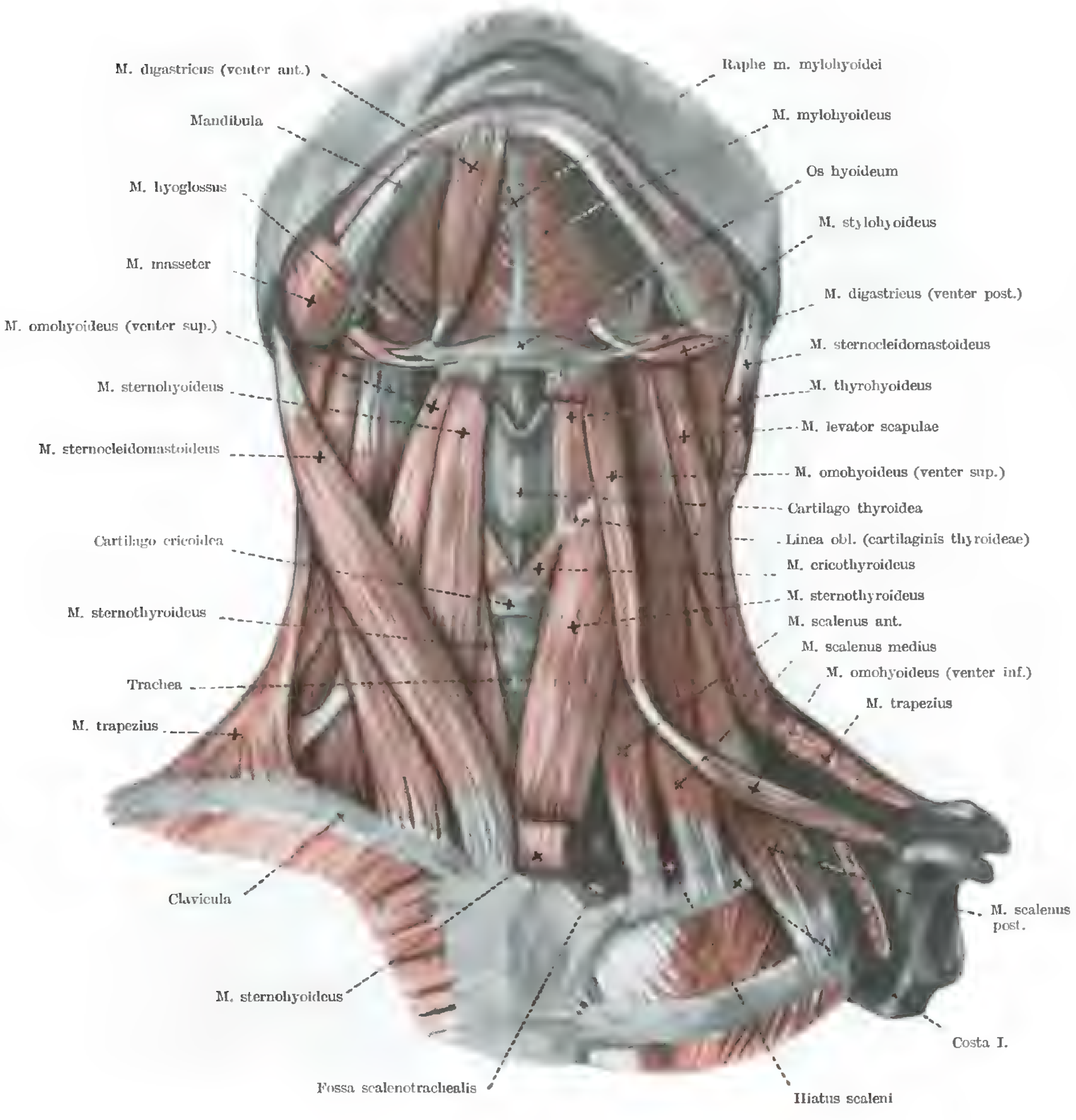

Fig. 224. MUSCULI COLLI IV.
(musculi supra- et infrahyoidei, aspectus anterior, stratum superficiale)

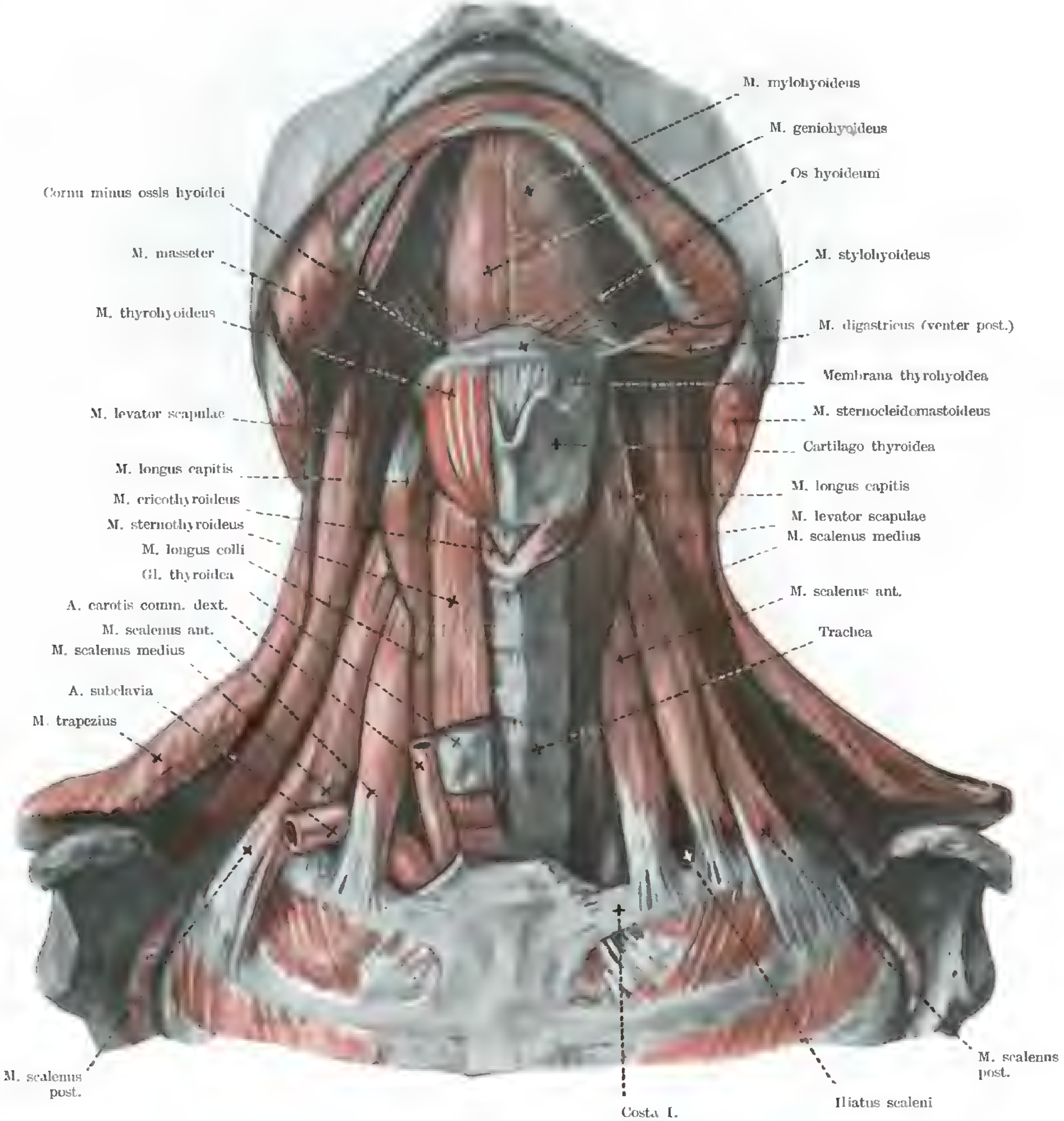

Fig. 225. MUSCULI COLLI V.
(aspectus anterior, stratum medium)

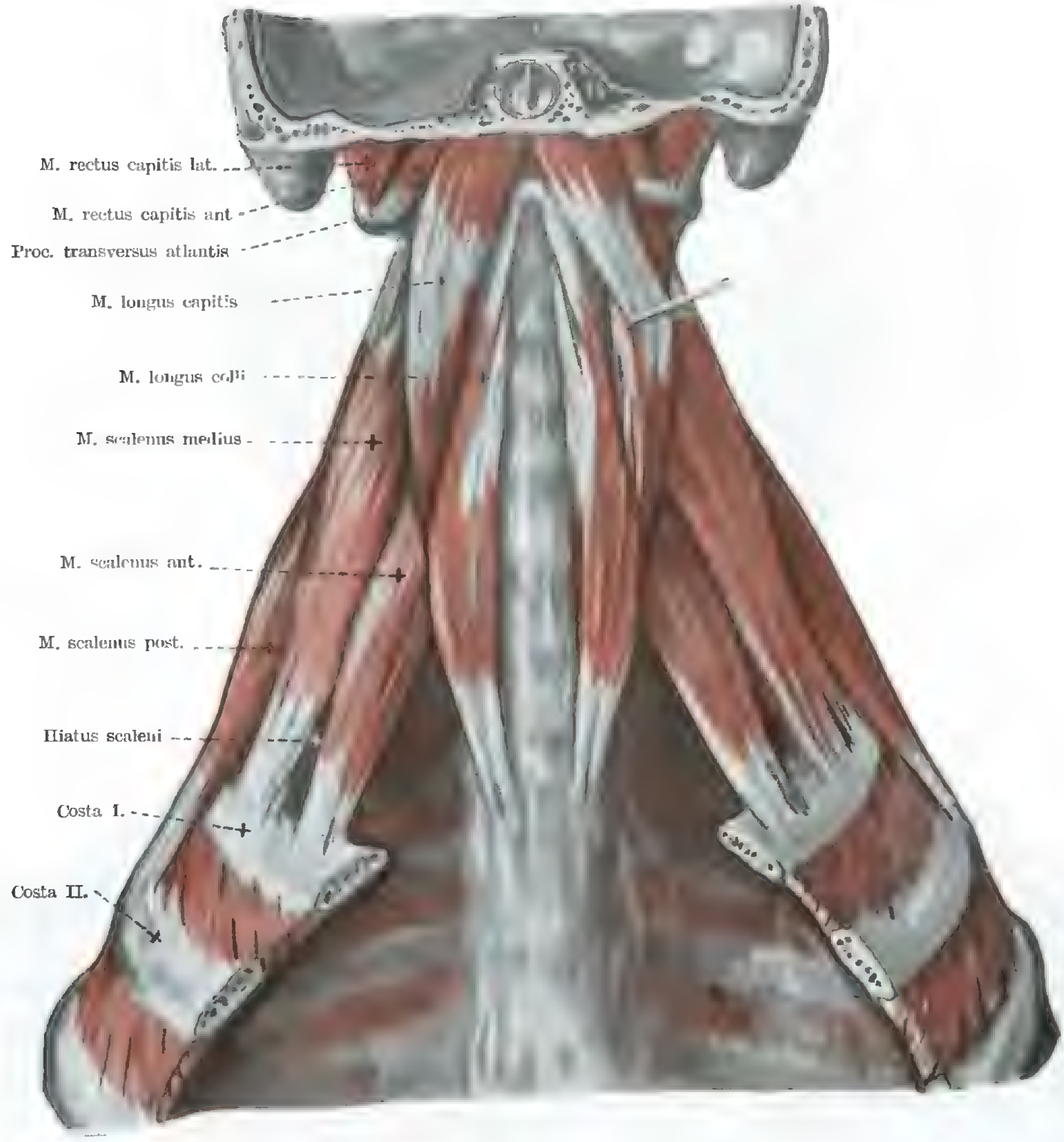

Fig. 226. MUSCULI COLLI VI.
(musculi scaleni et prevertebrales)

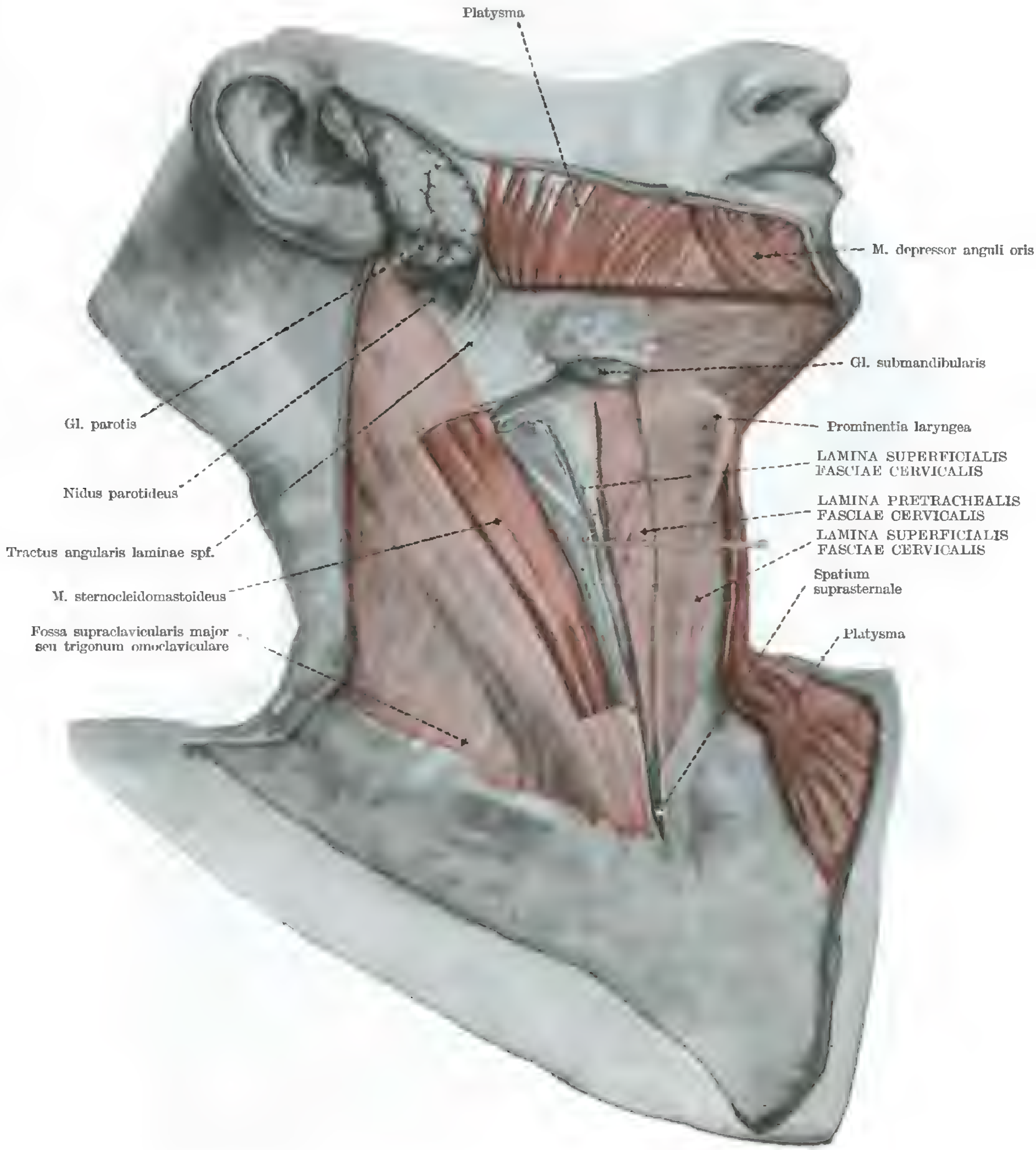

Fig. 227. FASCIA CERVICALIS I.
(lamina superficialis)

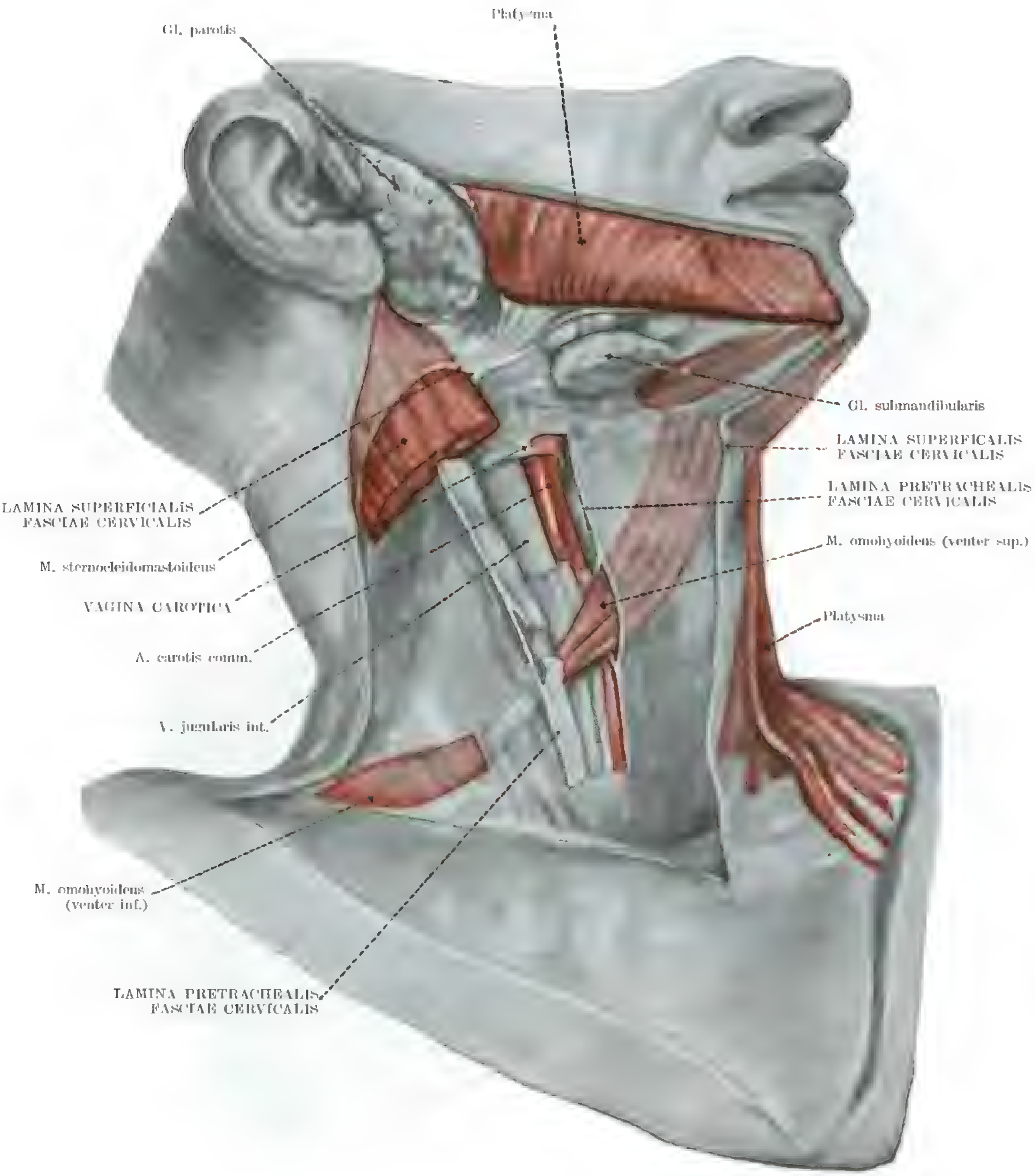

Fig. 228. FASCIA CERVICALIS II.
(lamina pretrachealis)

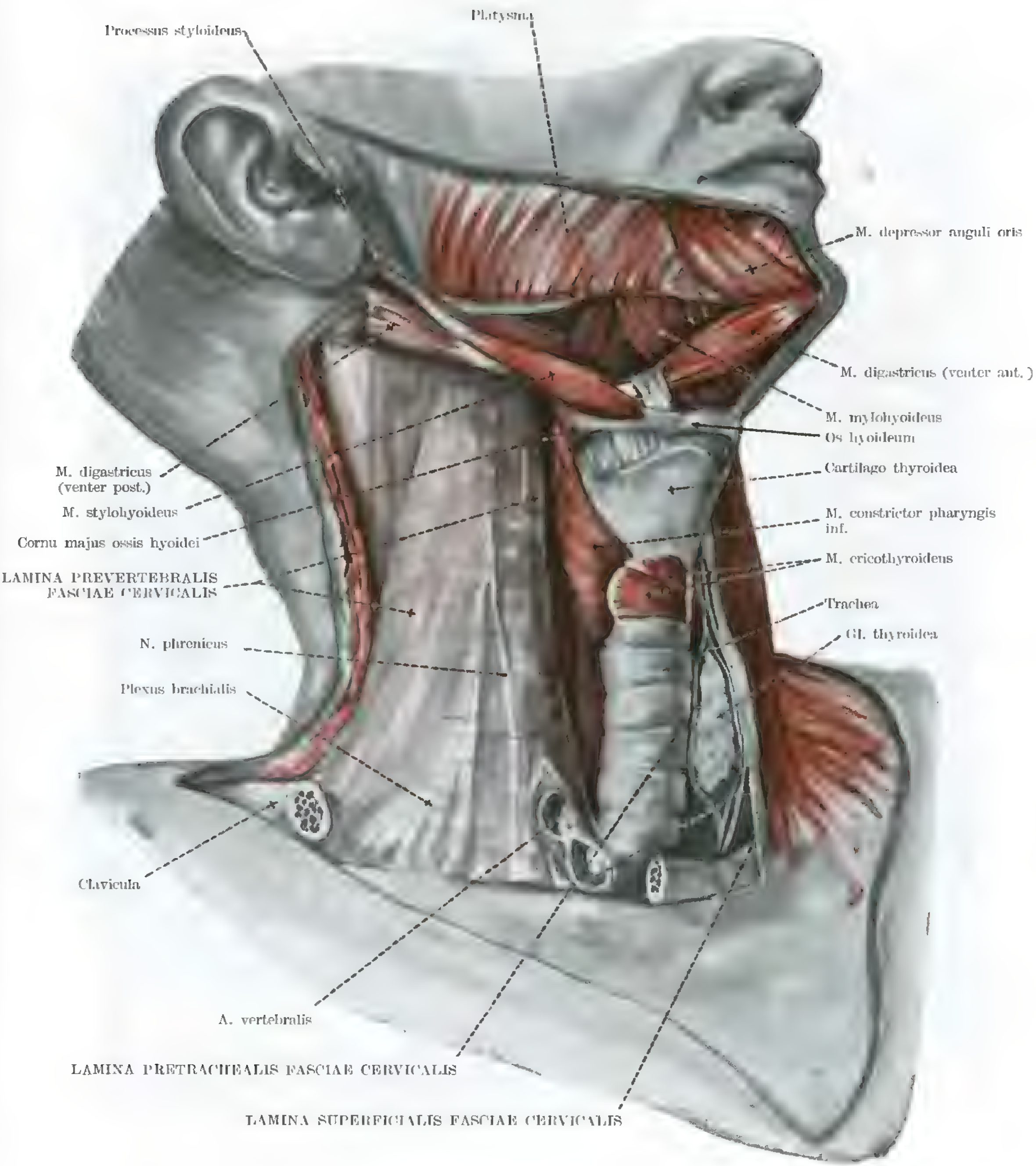

Fig. 229. FASCIA CERVICALIS III.
(lamina prevertebralis)

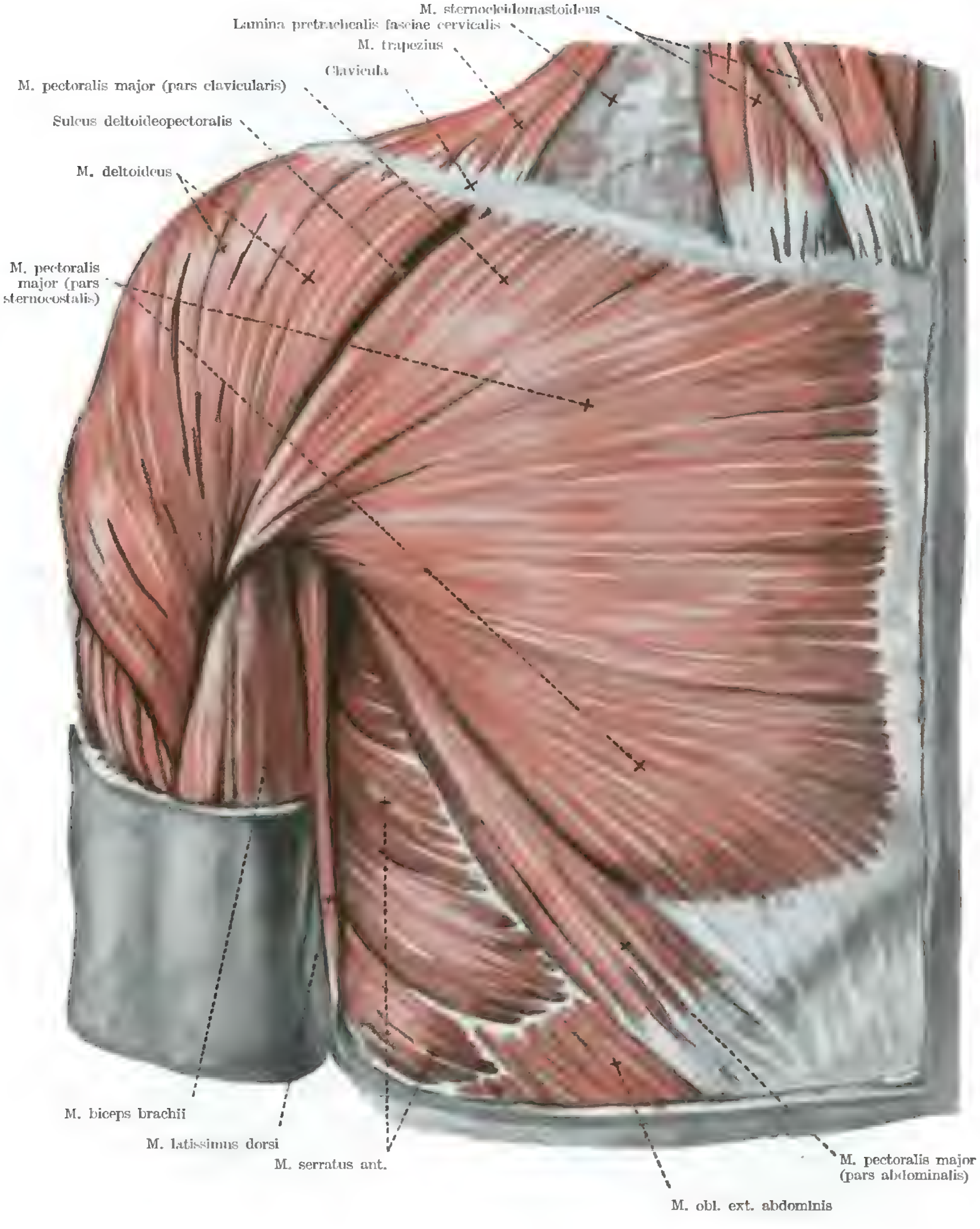

Fig. 230. MUSCULI THORACIS I.
(stratum superficiale)

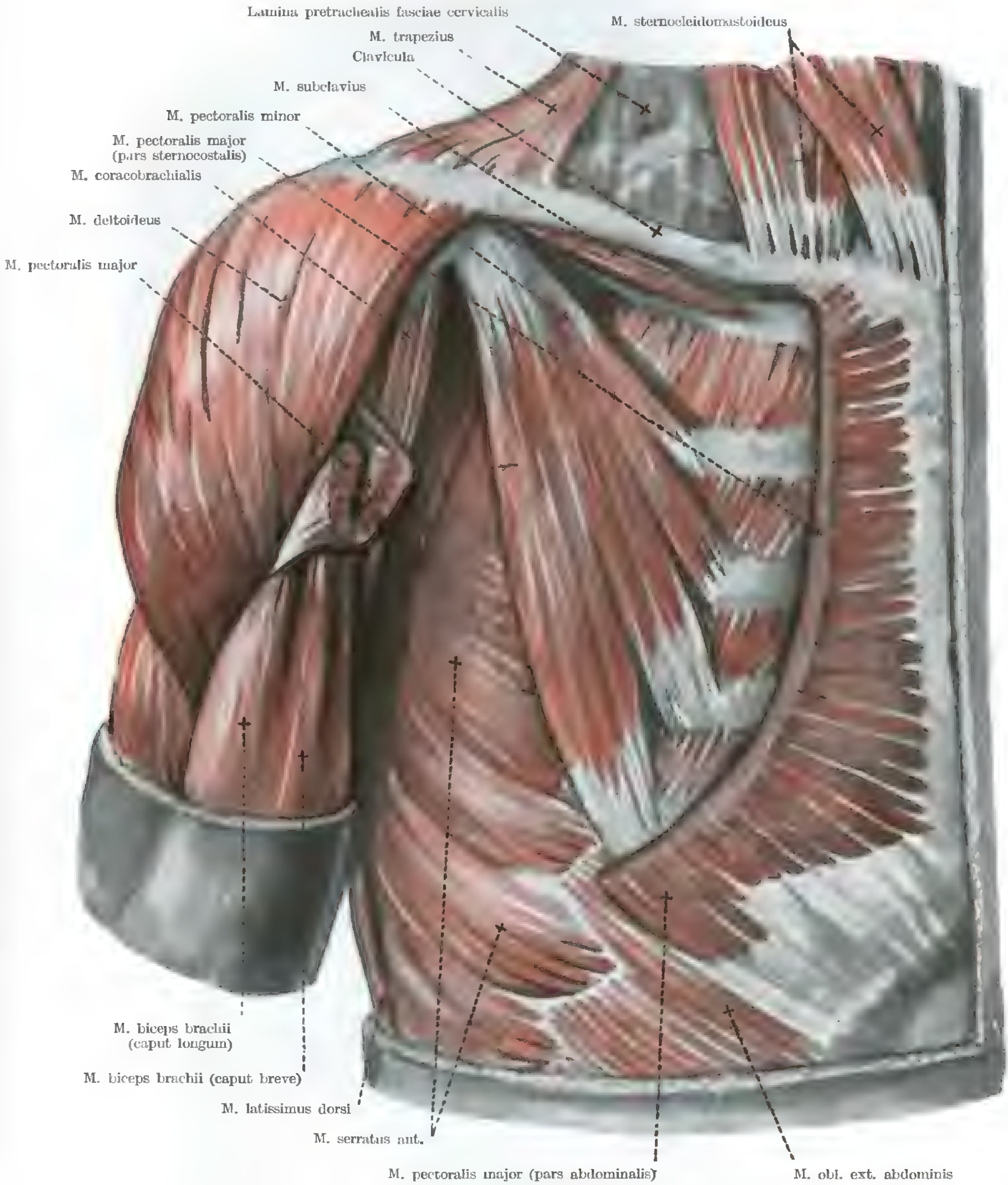

Fig. 231. MUSCULI THORACIS II.
(stratum profundum)

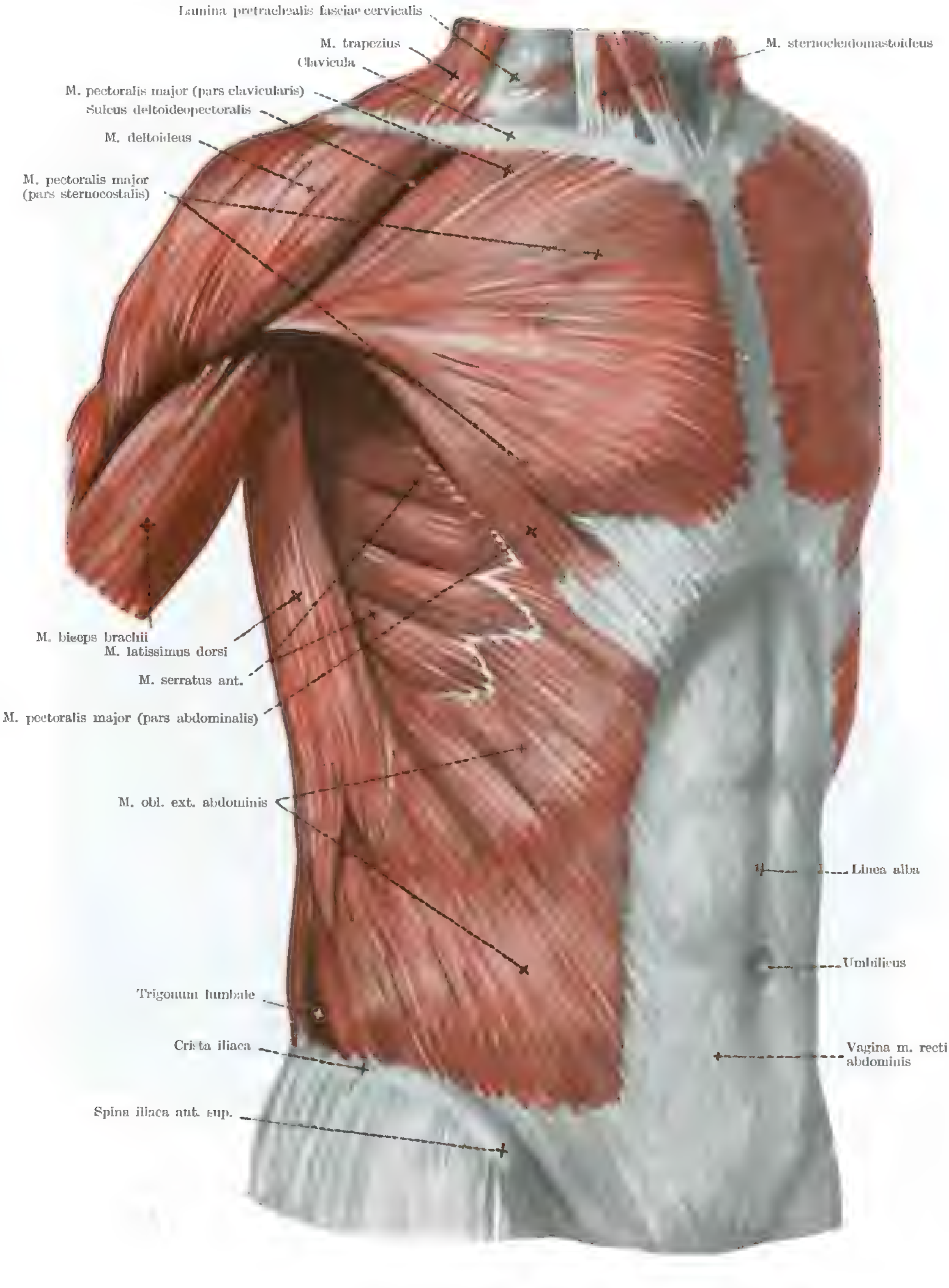

Fig. 232. MUSCULI TRUNCI 1.
(stratum superficiale)

Fig. 233. MUSCULI TRUNCI II.
(musculus serratus anterior)

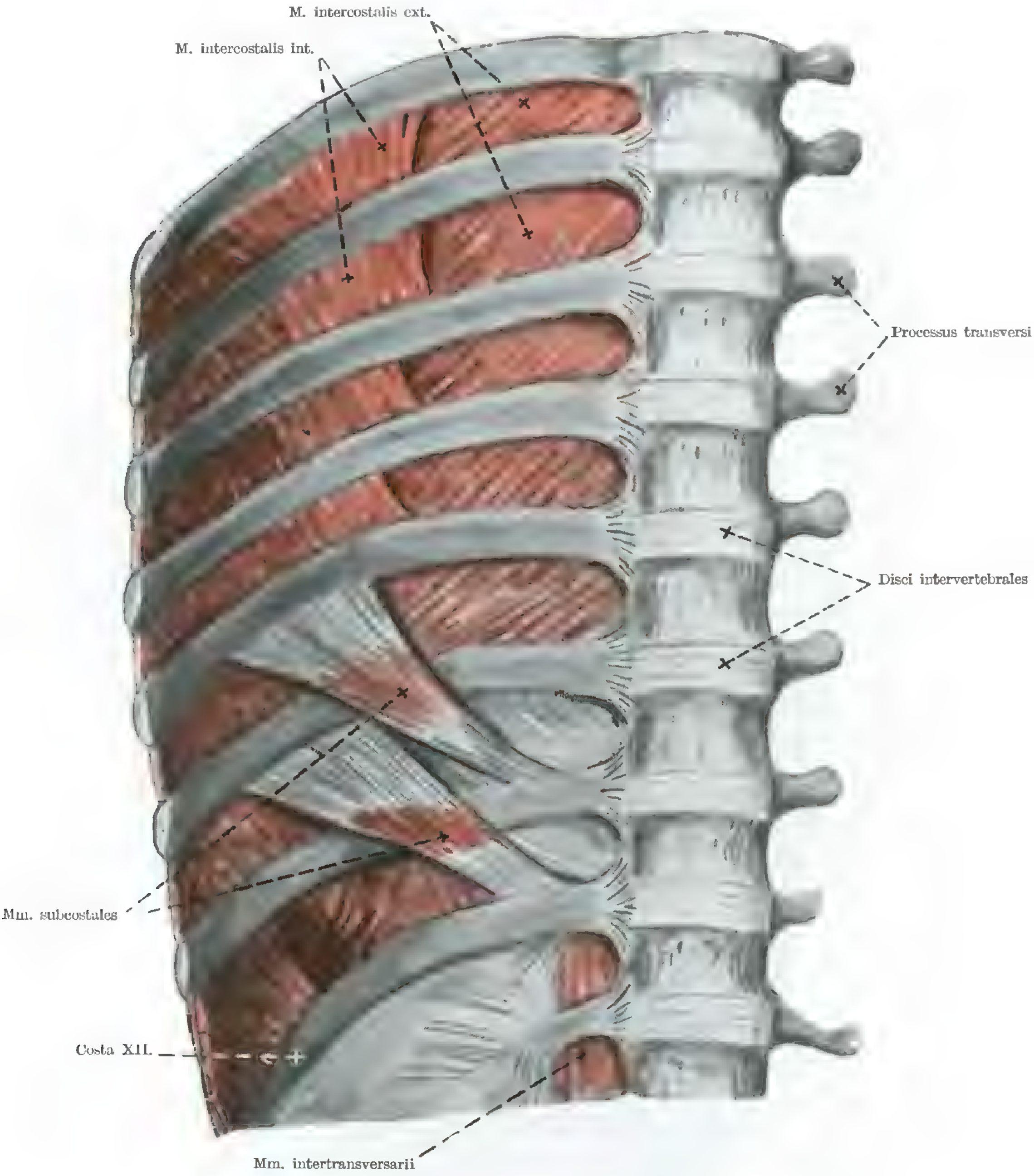

Fig. 234. MUSCULI THORACIS III.
(musculi intercostales)

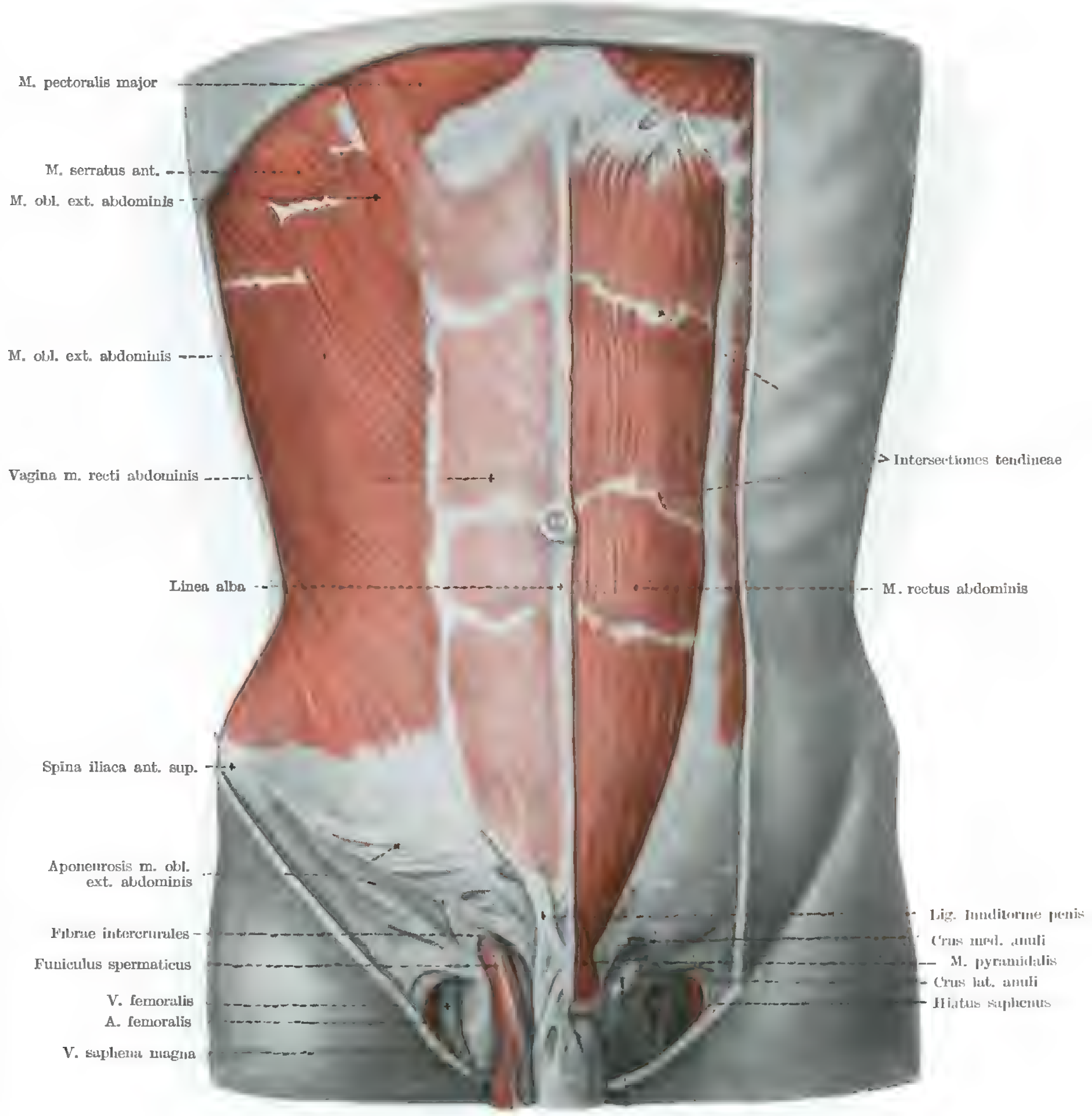

Fig. 235. MUSCULI ABDOMINIS I.
(stratum superficiale et canalis inguinalis)

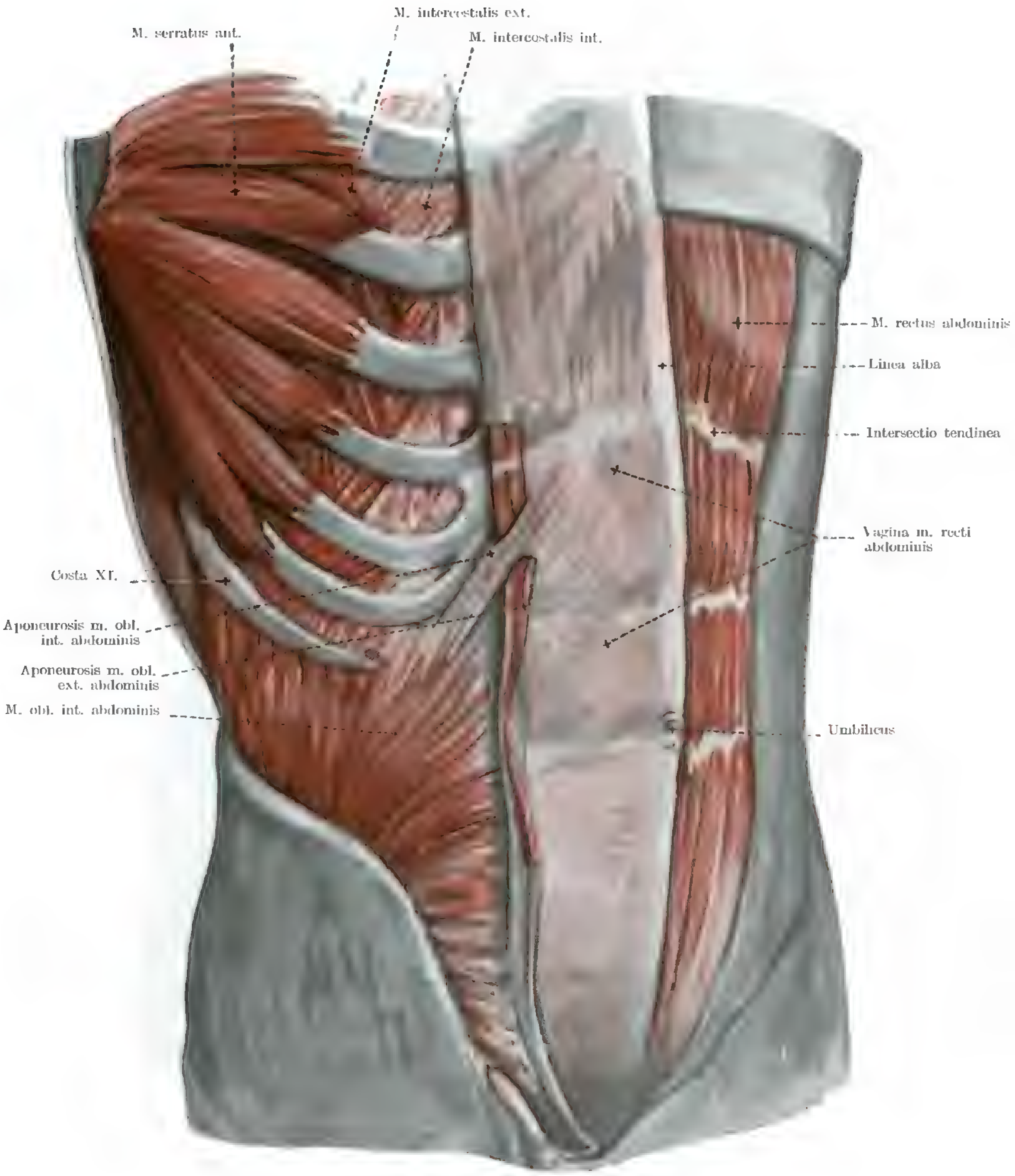

Fig. 236. MUSCULI ABDOMINIS II.
(stratum medium et vagina musculi recti abdominis)

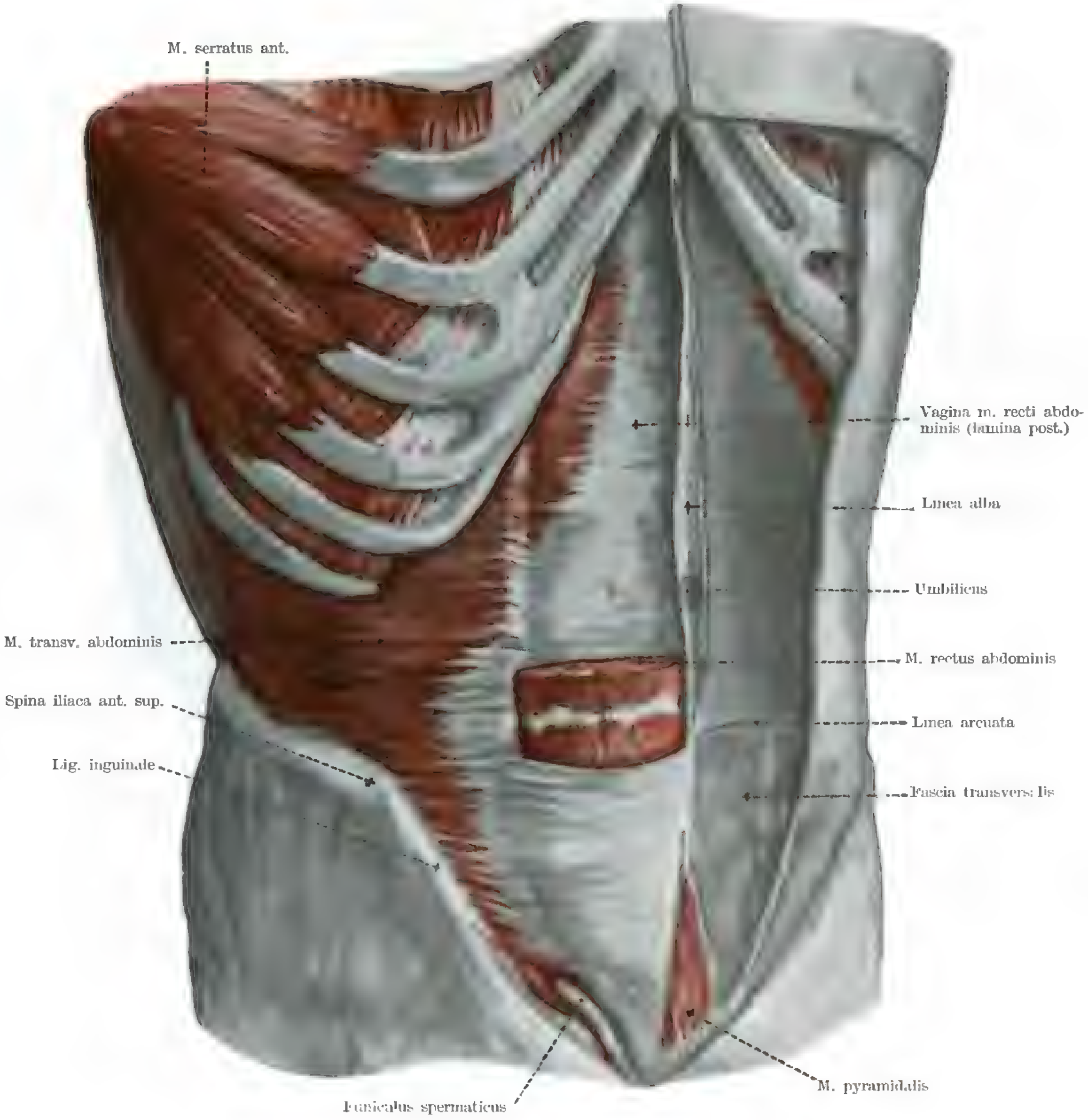

Fig. 237. MUSCULI ABDOMINIS III.
(stratum profundum et vagina musculi recti abdominis)

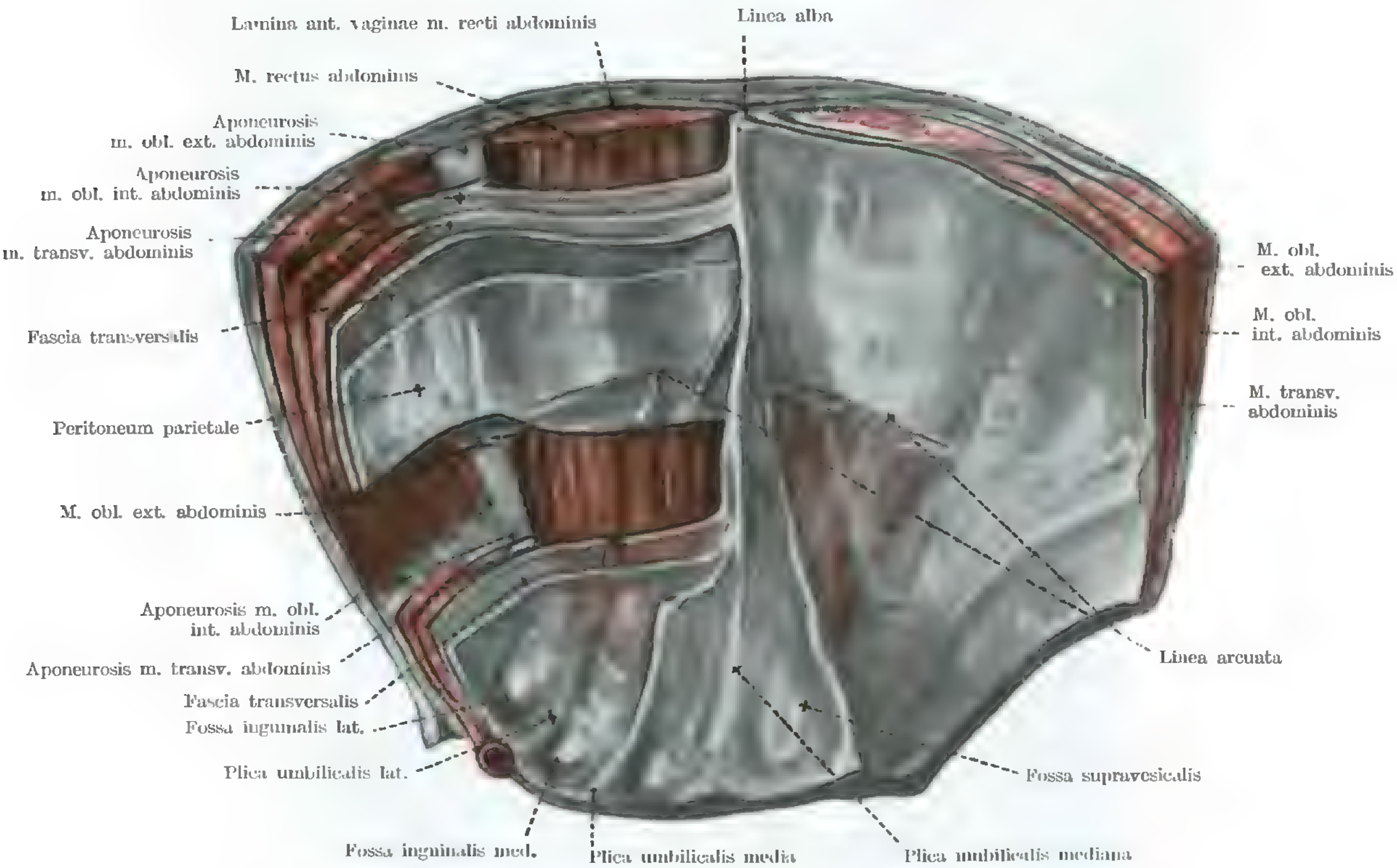

Fig. 238. PARIES ANTERIOR ABDOMINIS I.
(vagina musculi recti abdominis, aspectus posterior)

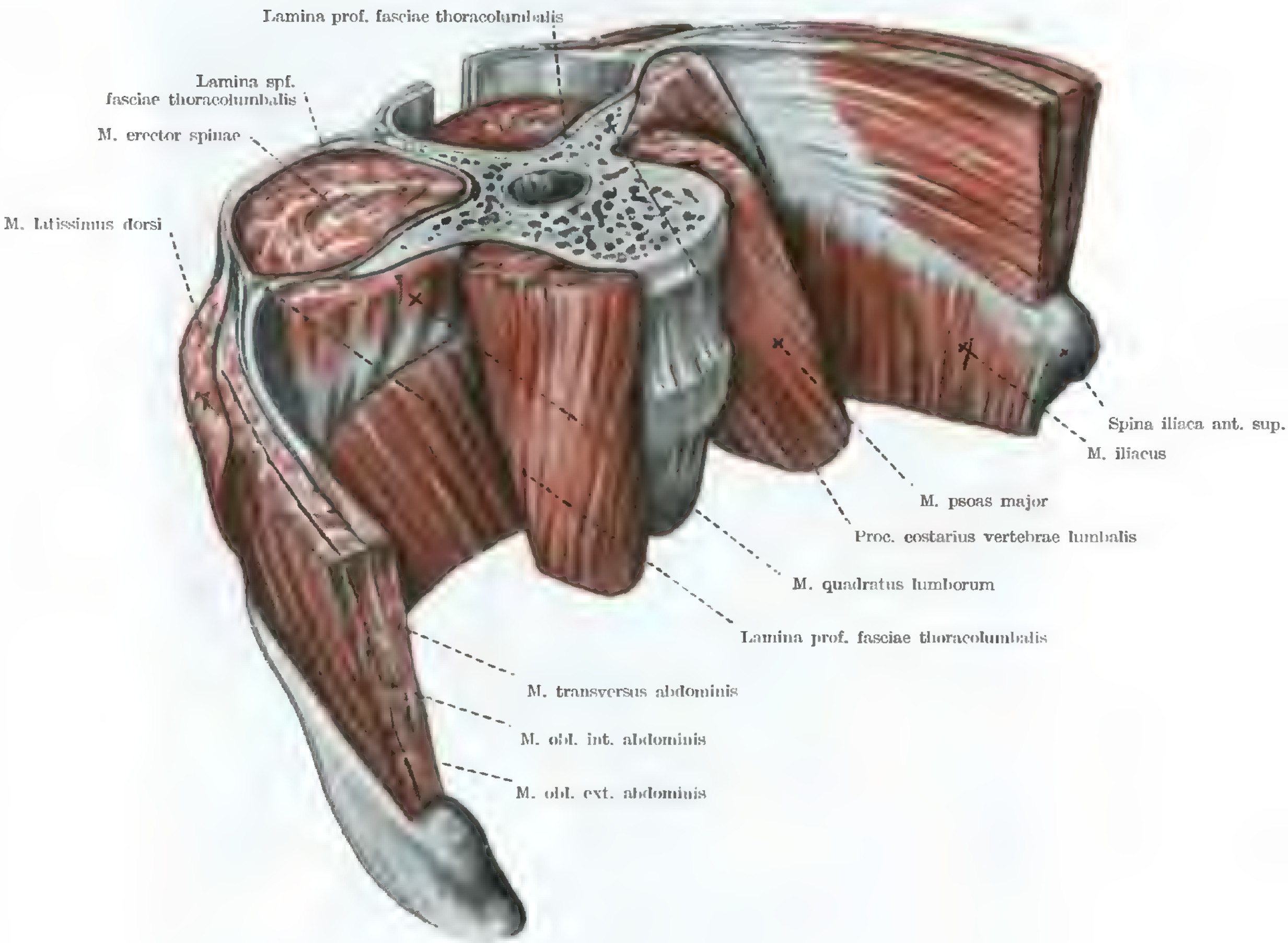

Fig. 239. MUSCULI ABDOMINIS IV.
(paries posterior, aspectus antero-supero-lateralis)

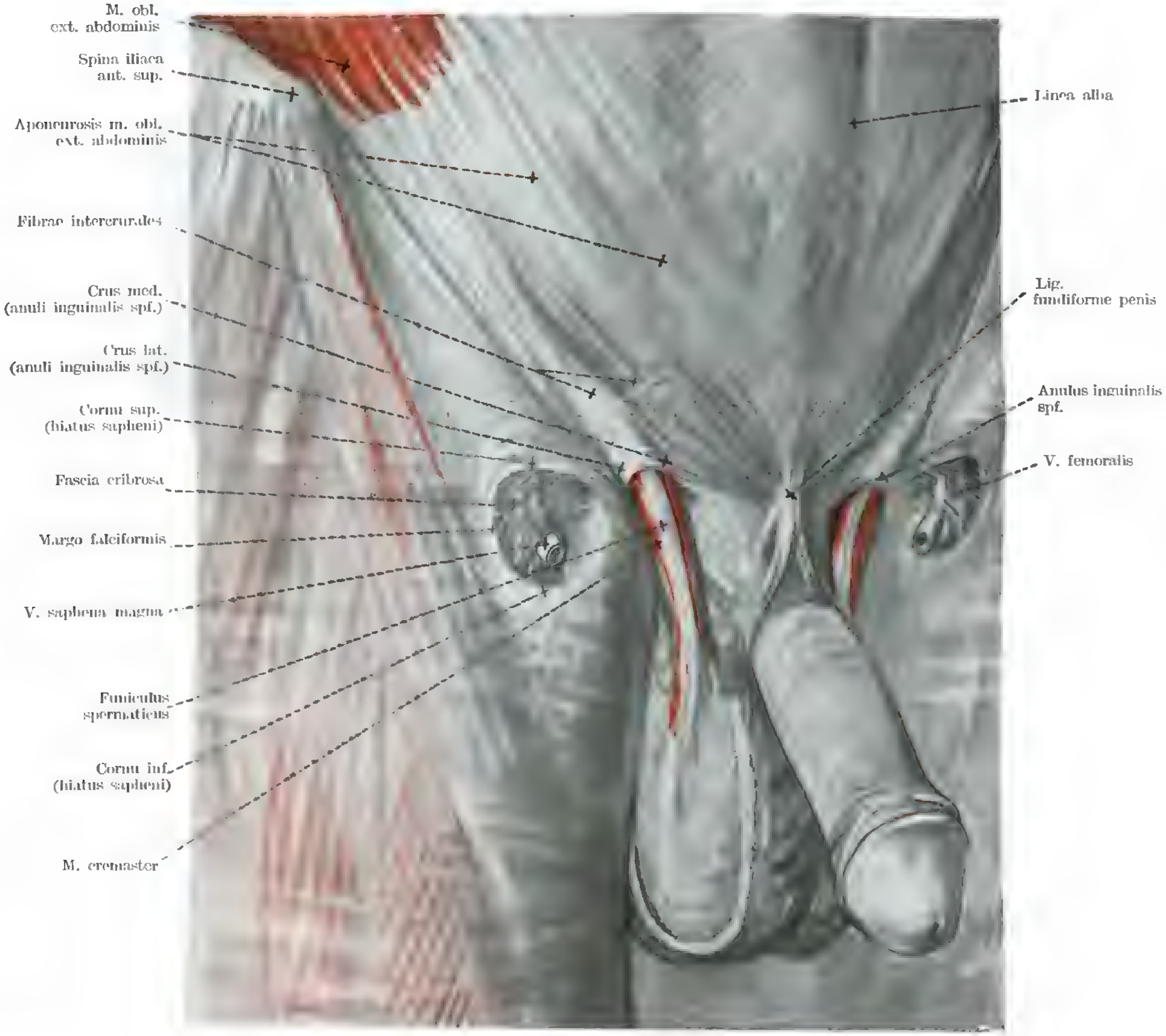

Fig. 240. CANALIS INGUINALIS I.
(stratum superficiale)

Fig. 241. CANALIS INGUINALIS II.
(stratum medium)

Fig. 242. CANALIS INGUINALIS III.
(stratum profundum)

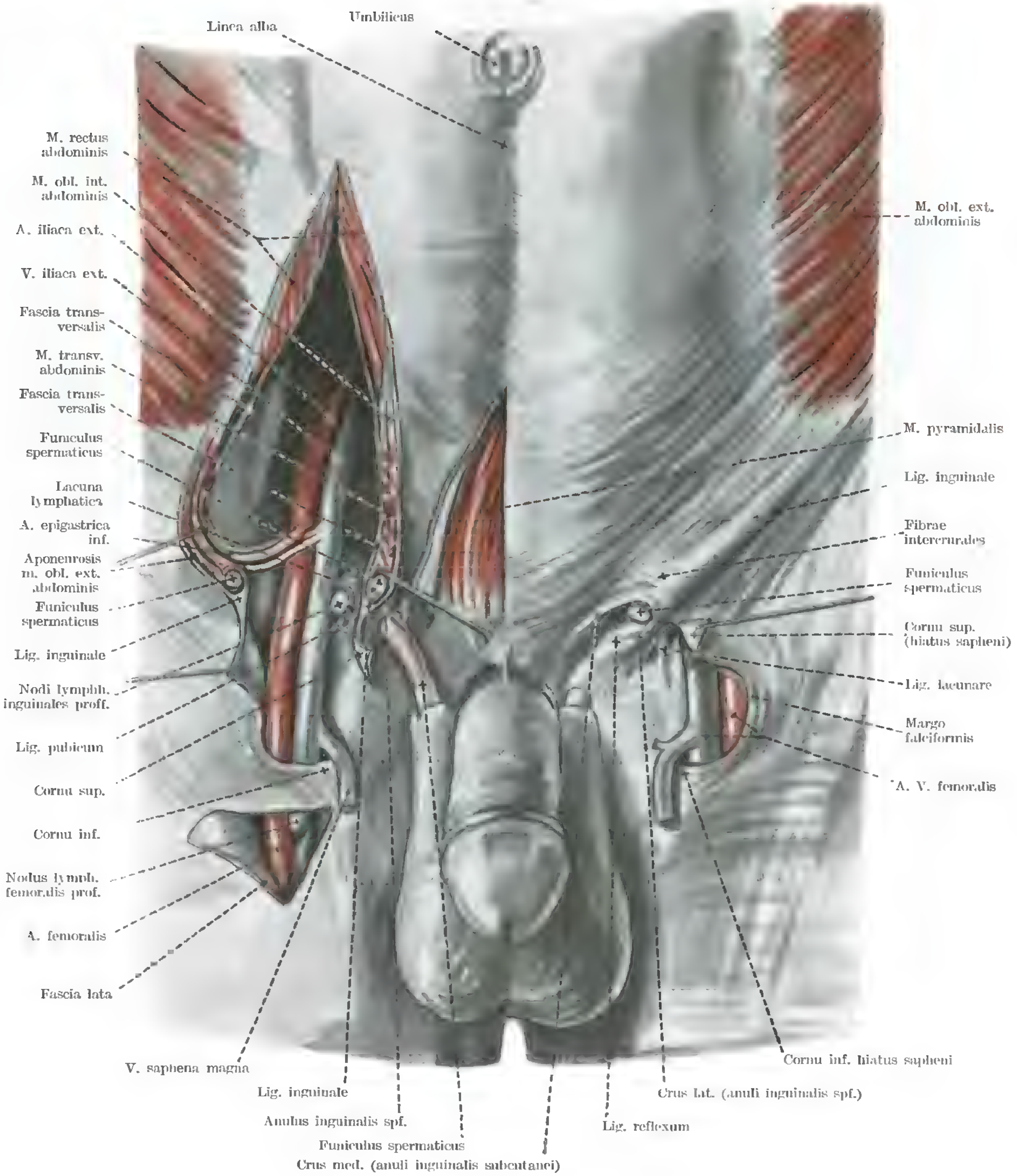

Fig. 243. CANALIS FEMORALIS

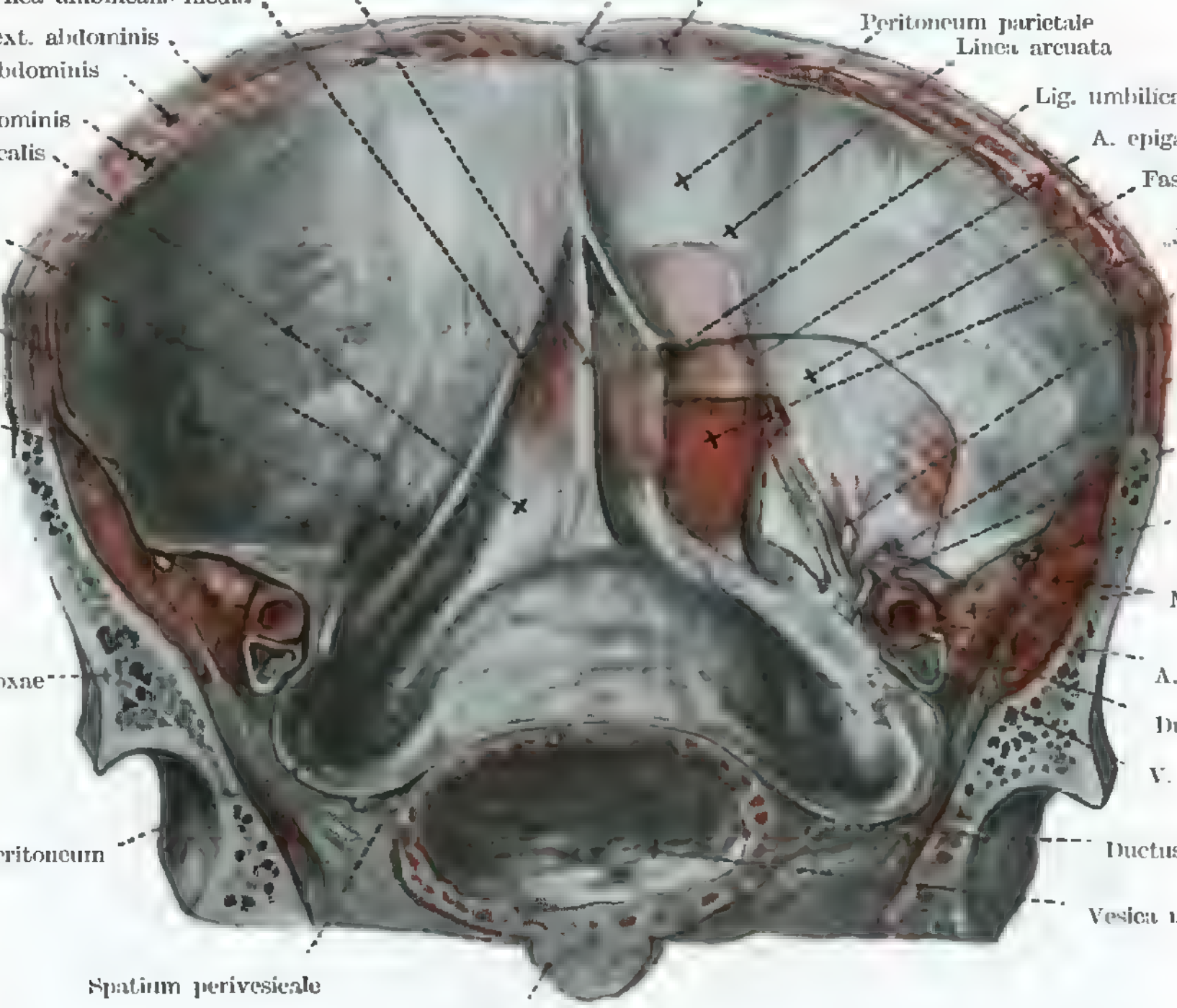

Fig. 244. PARIES ANTERIOR ABDOMINIS II.
(fossae inguinales, aspectus posterior)

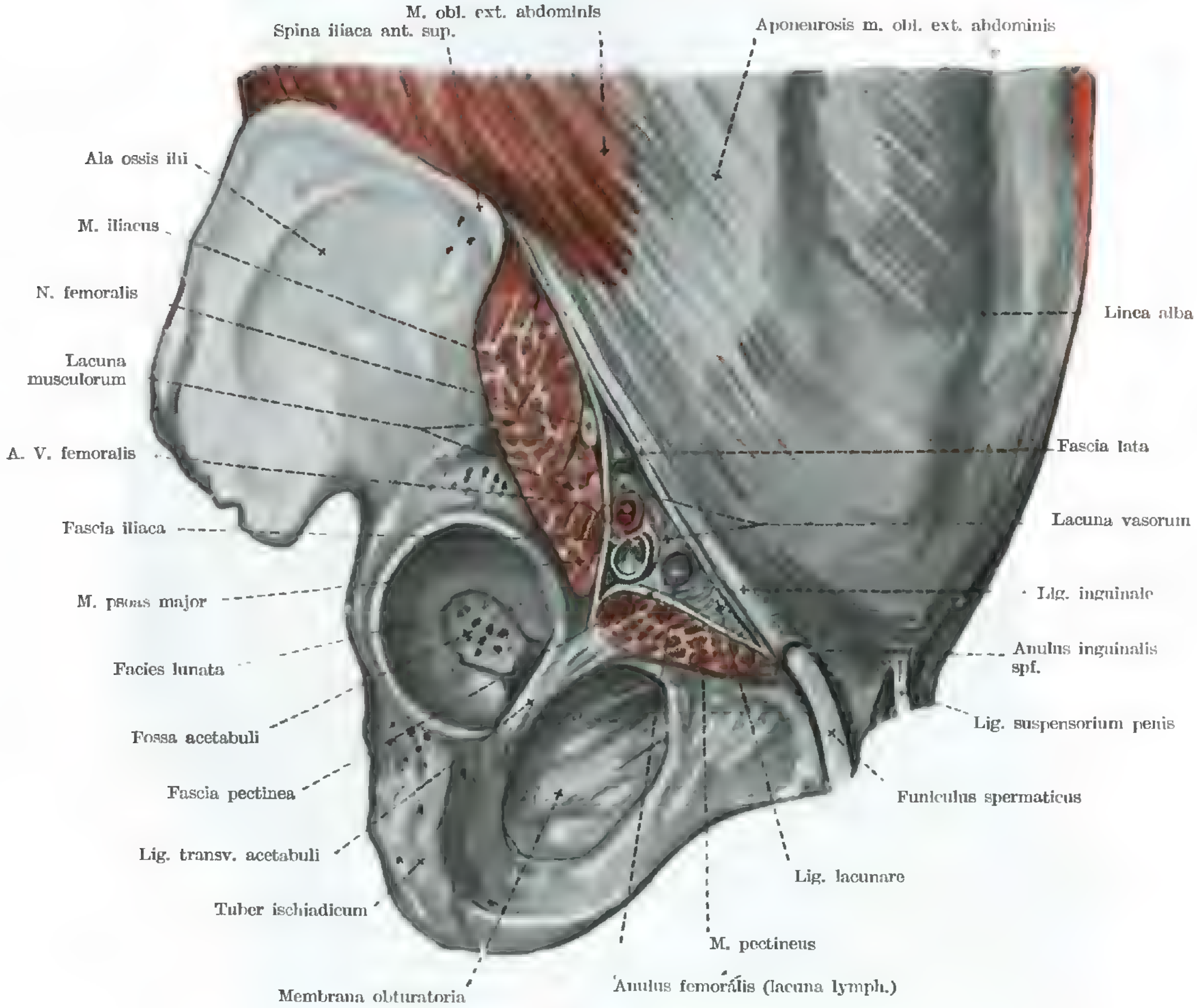

Fig. 245. HIATUS SUBINGUINALIS
(lacuna musculorum et lacuna vasorum)

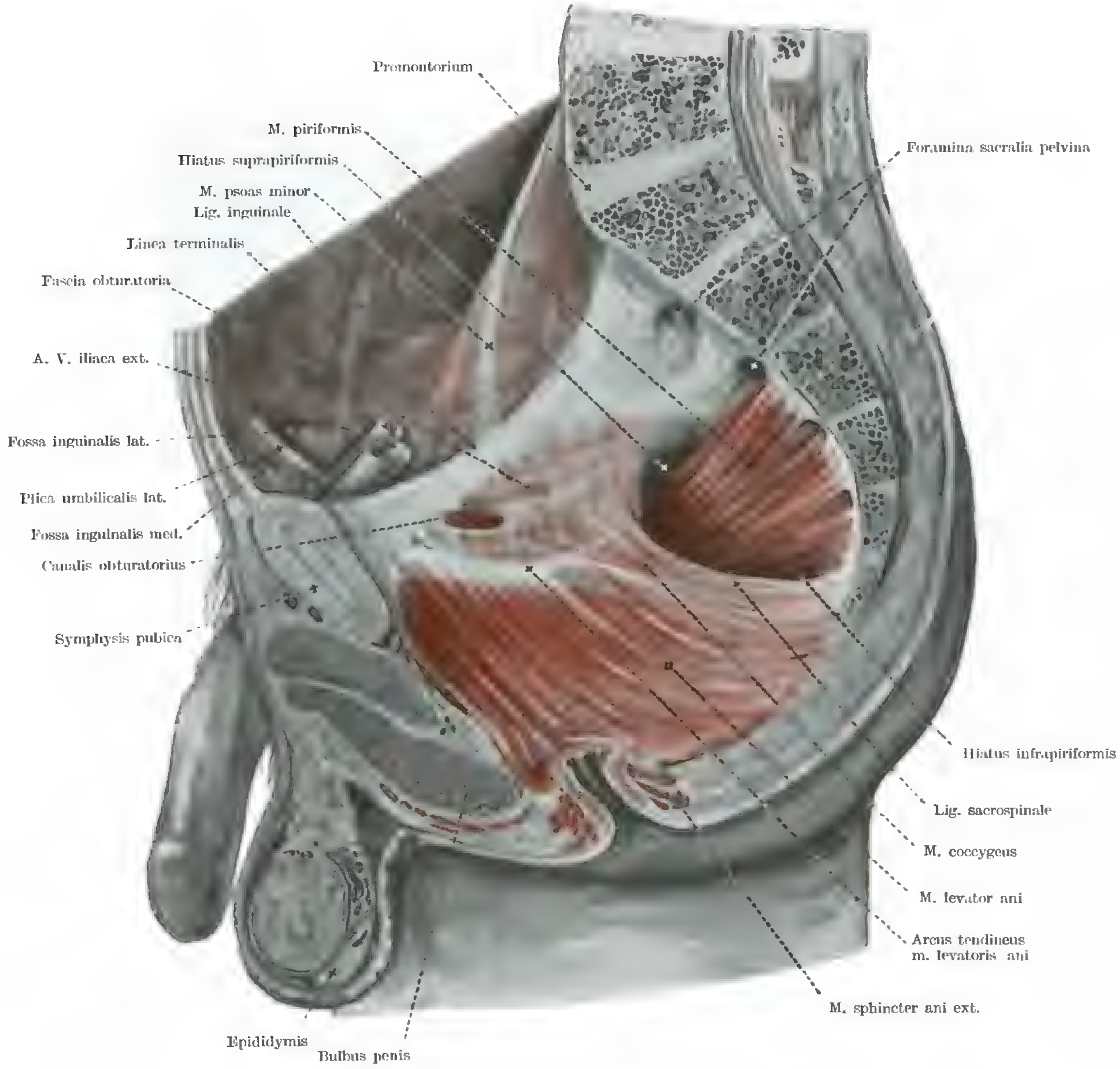

Fig. 246. MUSCULI PELVIS I.

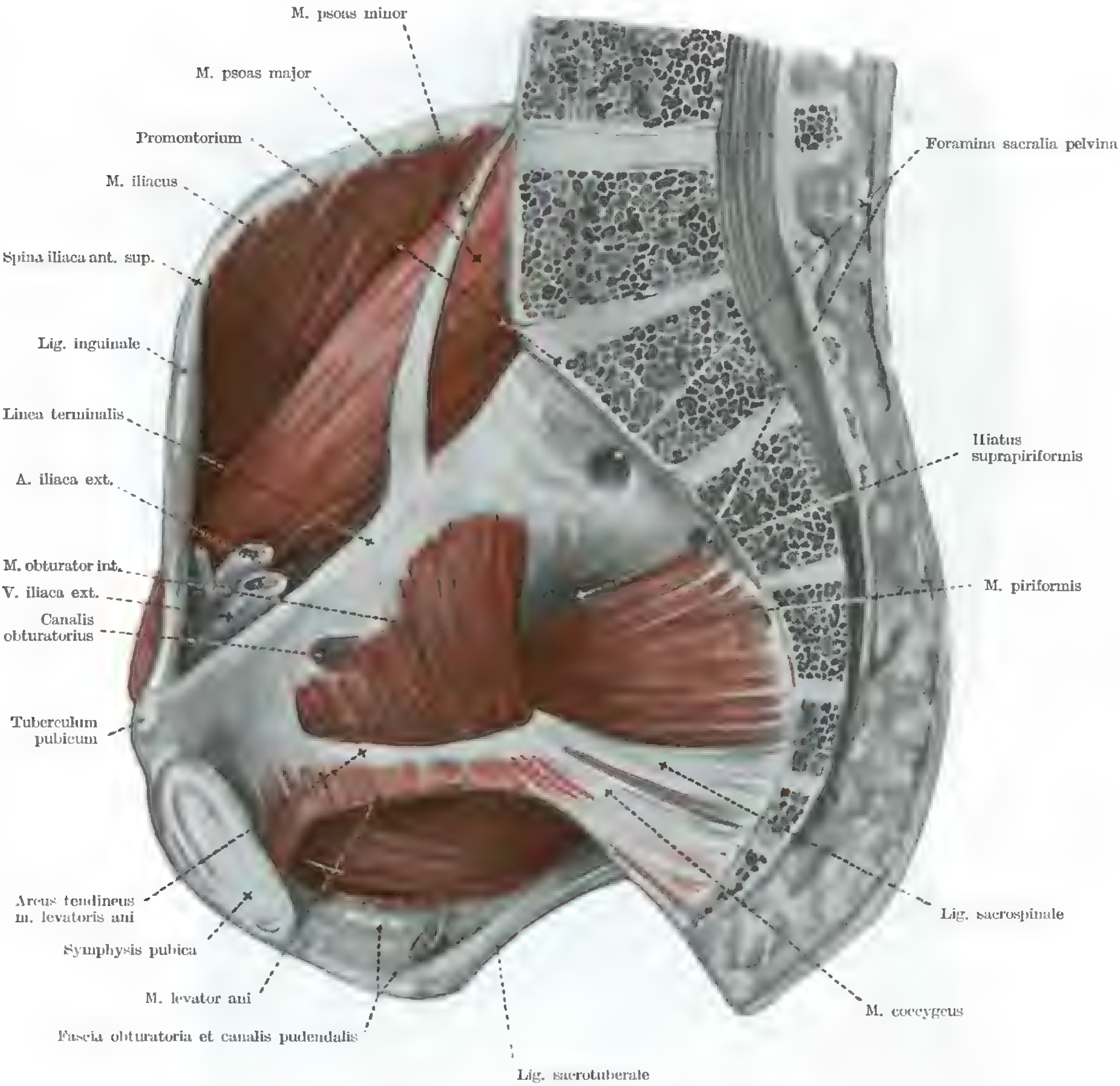

Fig. 247. MUSCULI PELVIS II.

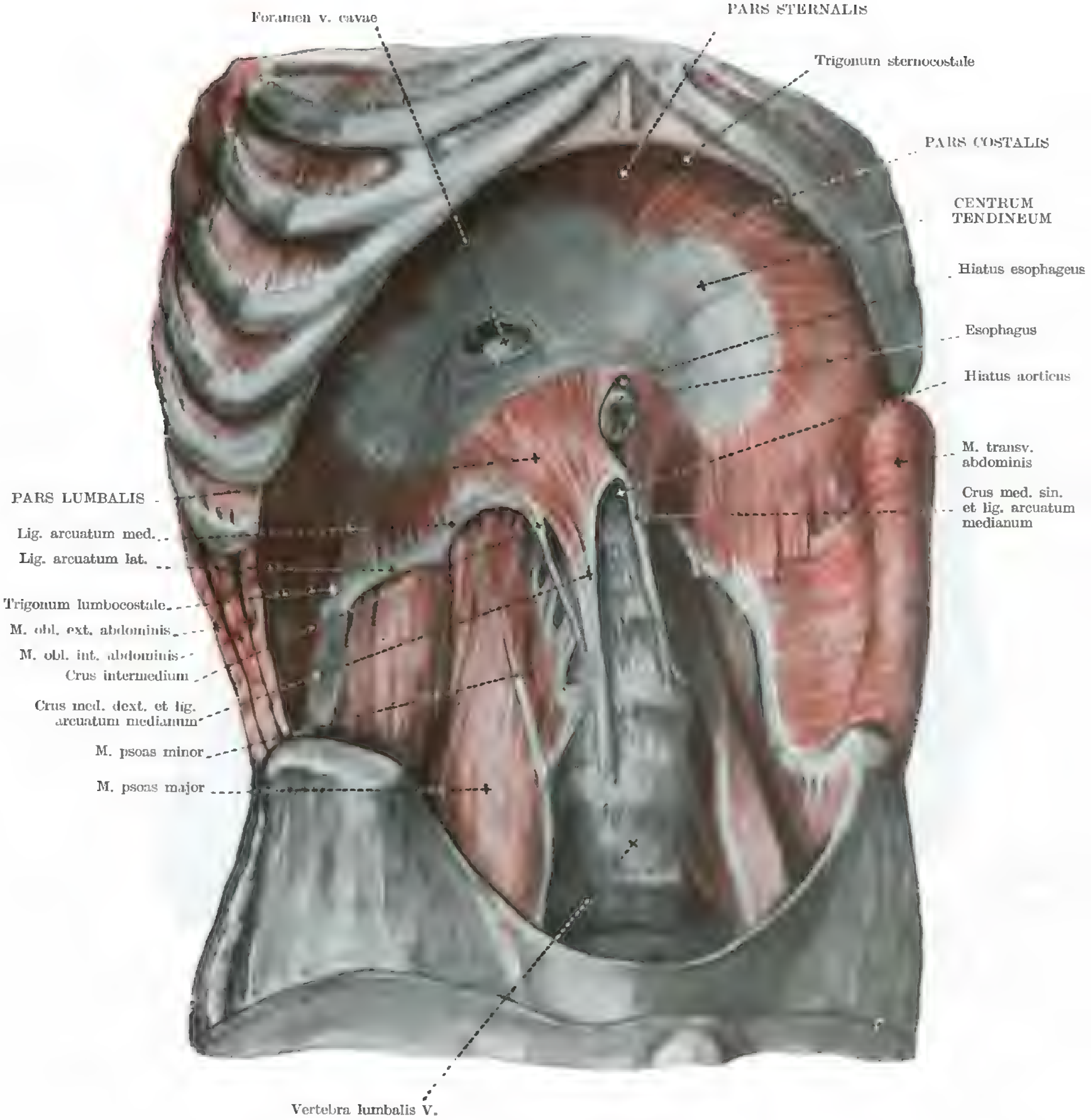

Fig. 248. DIAPHRAGMA I.
(aspectus antero-inferior)

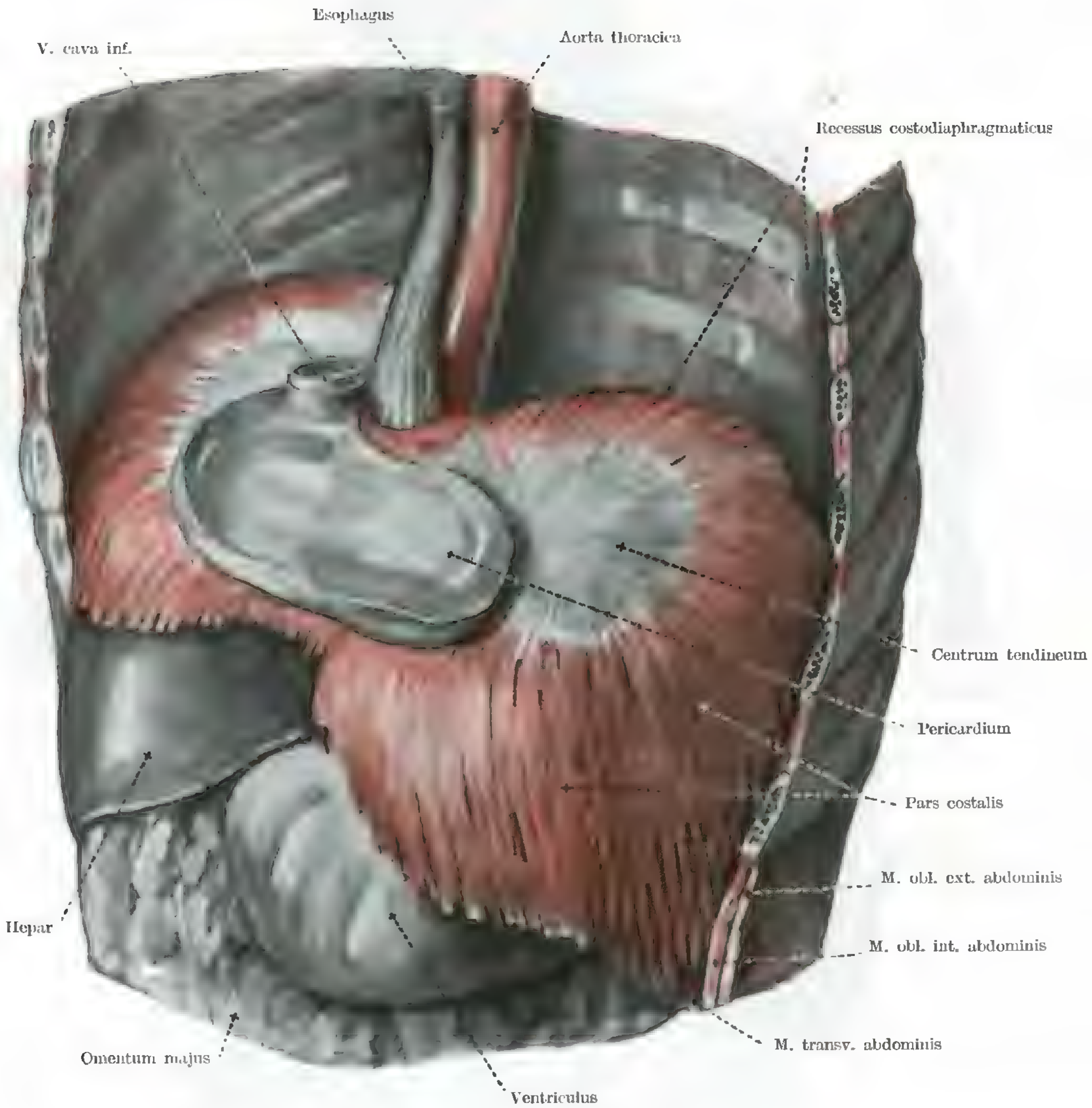

Fig. 249. DIAPHRAGMA II.
(aspectus supero-lateralis)

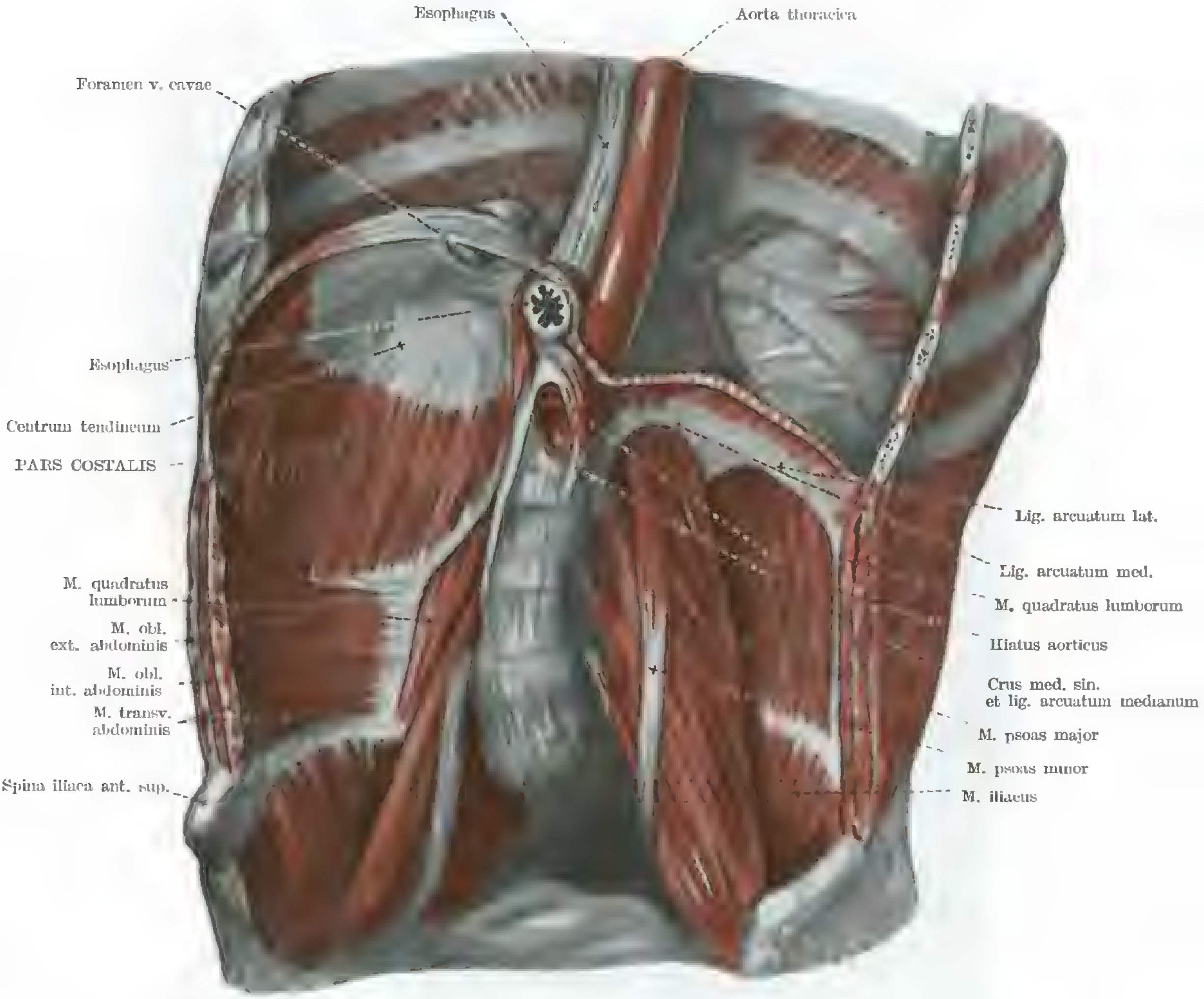

Fig. 250. DIAPHRAGMA III.
(pars lumbalis)

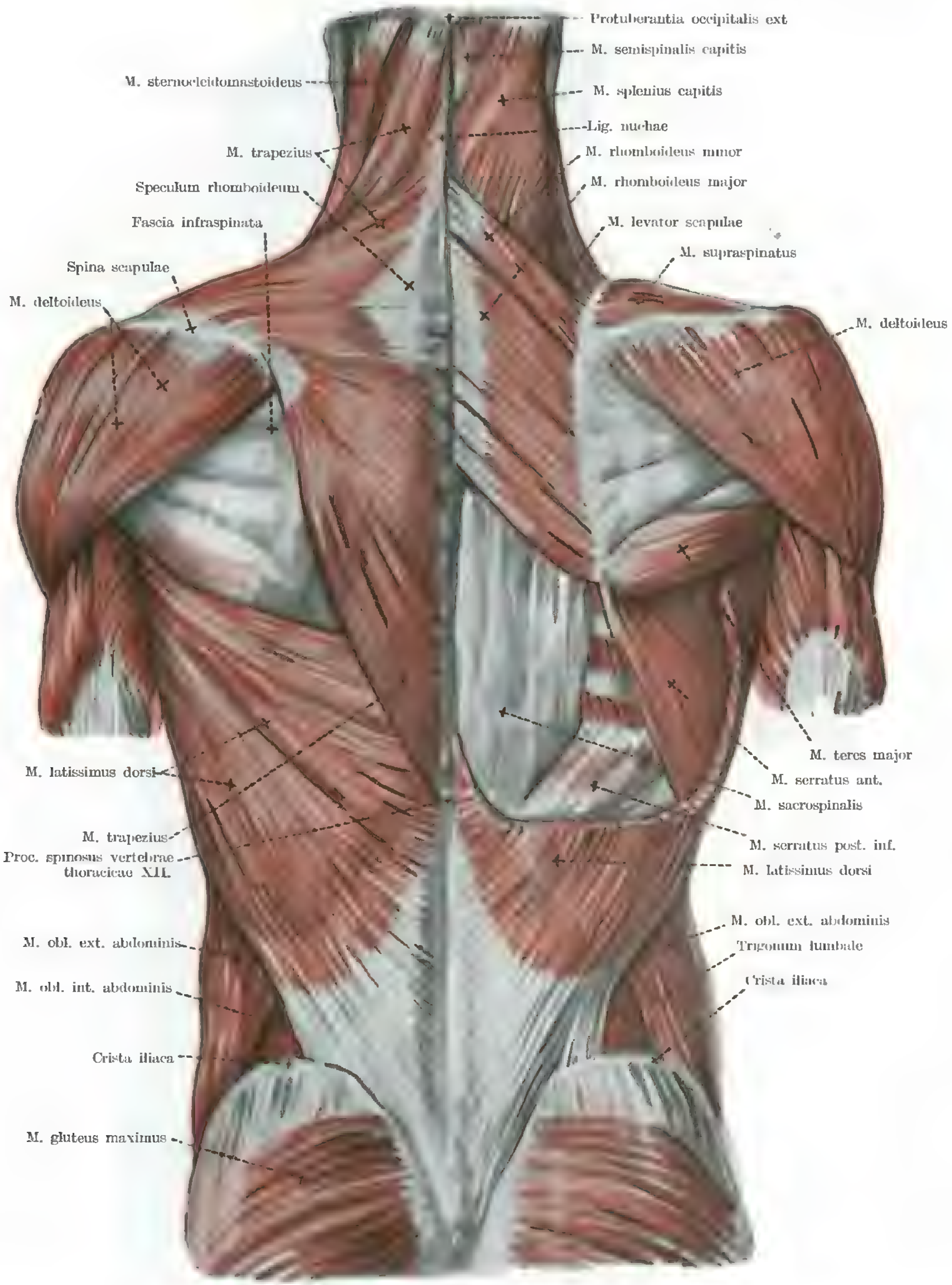

Fig. 251. MUSCULI DORSI SUPERFICIALES

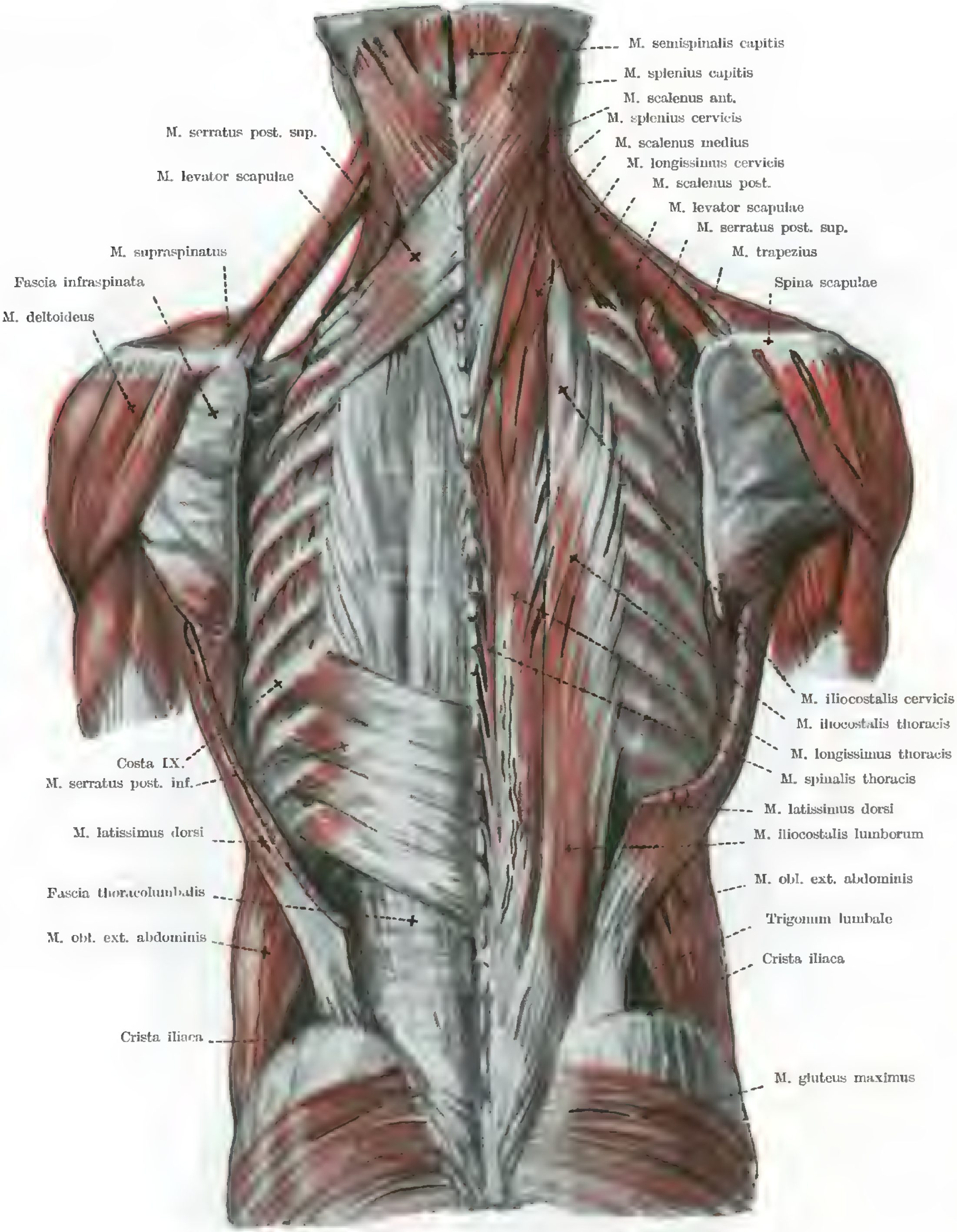

Fig. 252. MUSCULI DORSI PROFUNDI I.

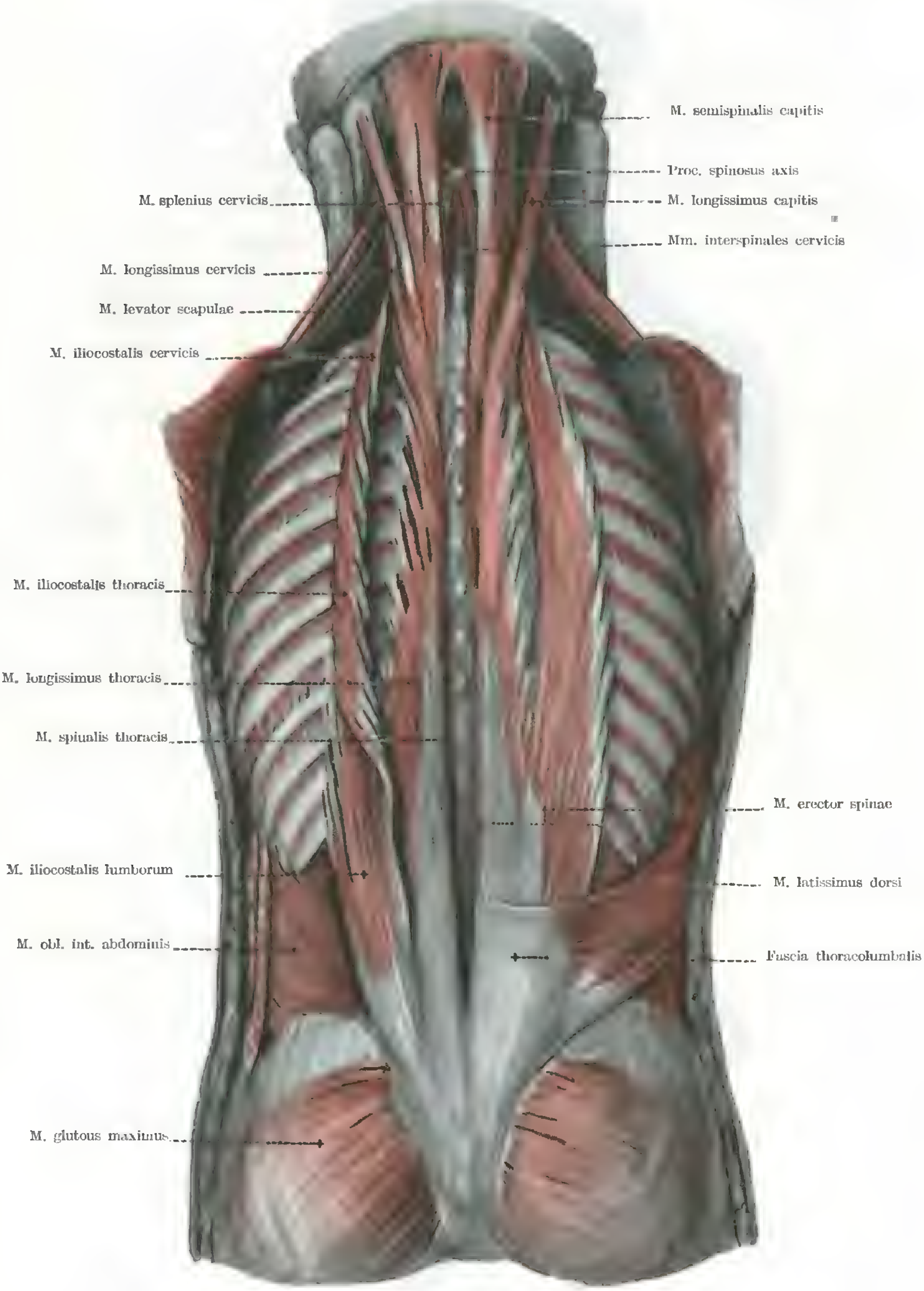

Fig. 253. MUSCULI DORSI PROFUNDI II.

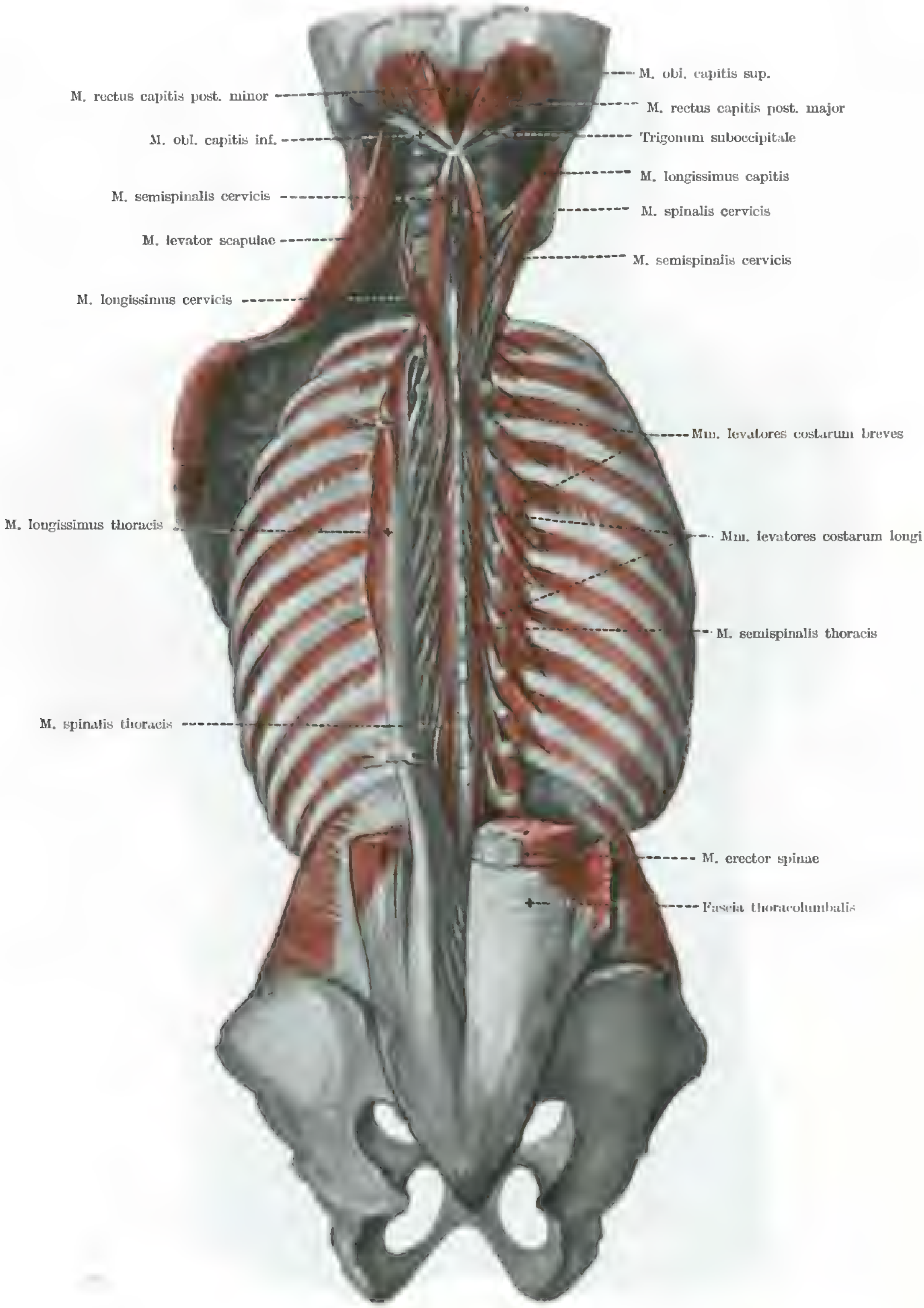

Fig. 254. MUSCULI DORSI PROFUNDI III.

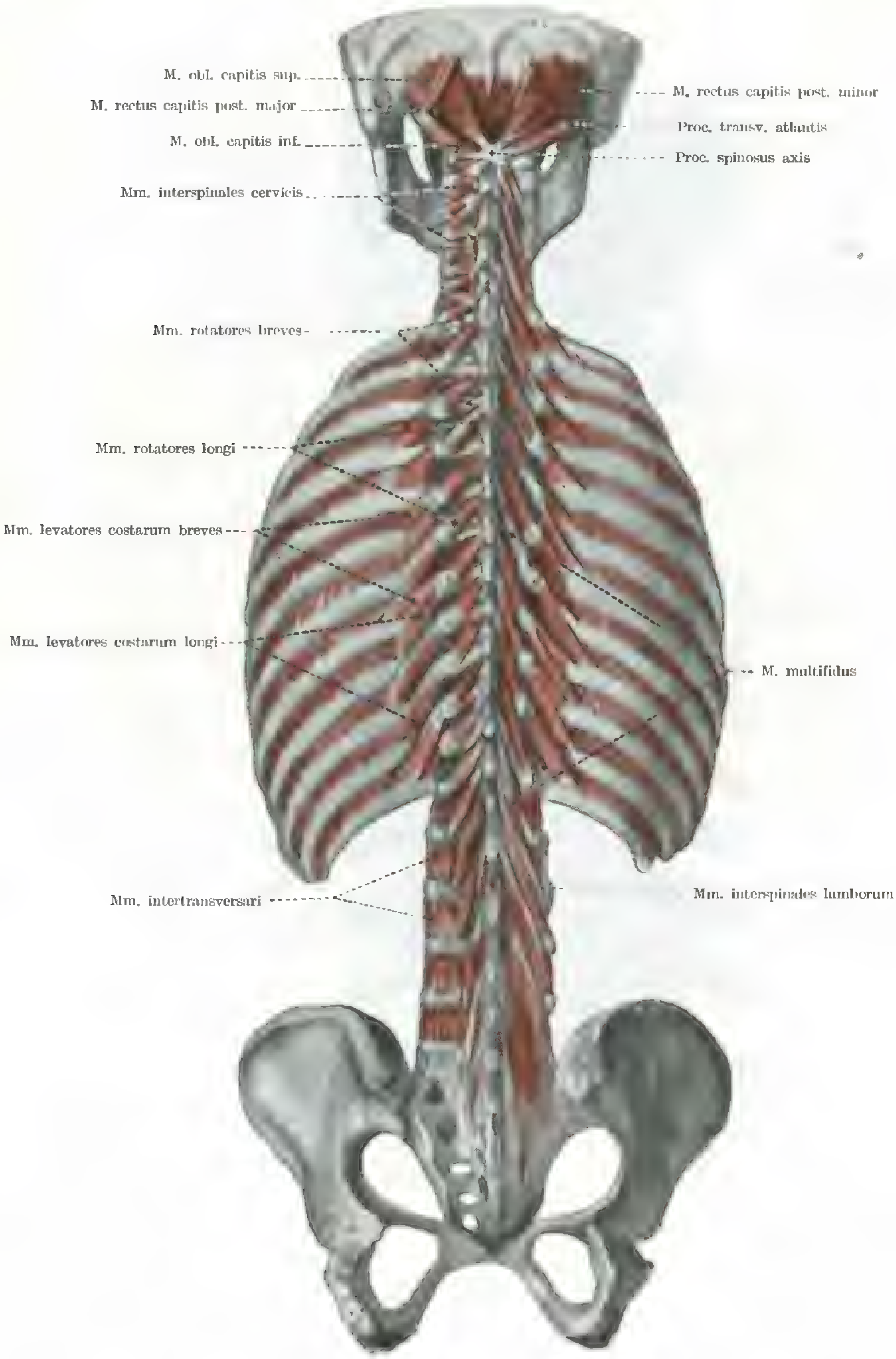

Fig. 255. MUSCULI DORSI PROFUNDI IV.

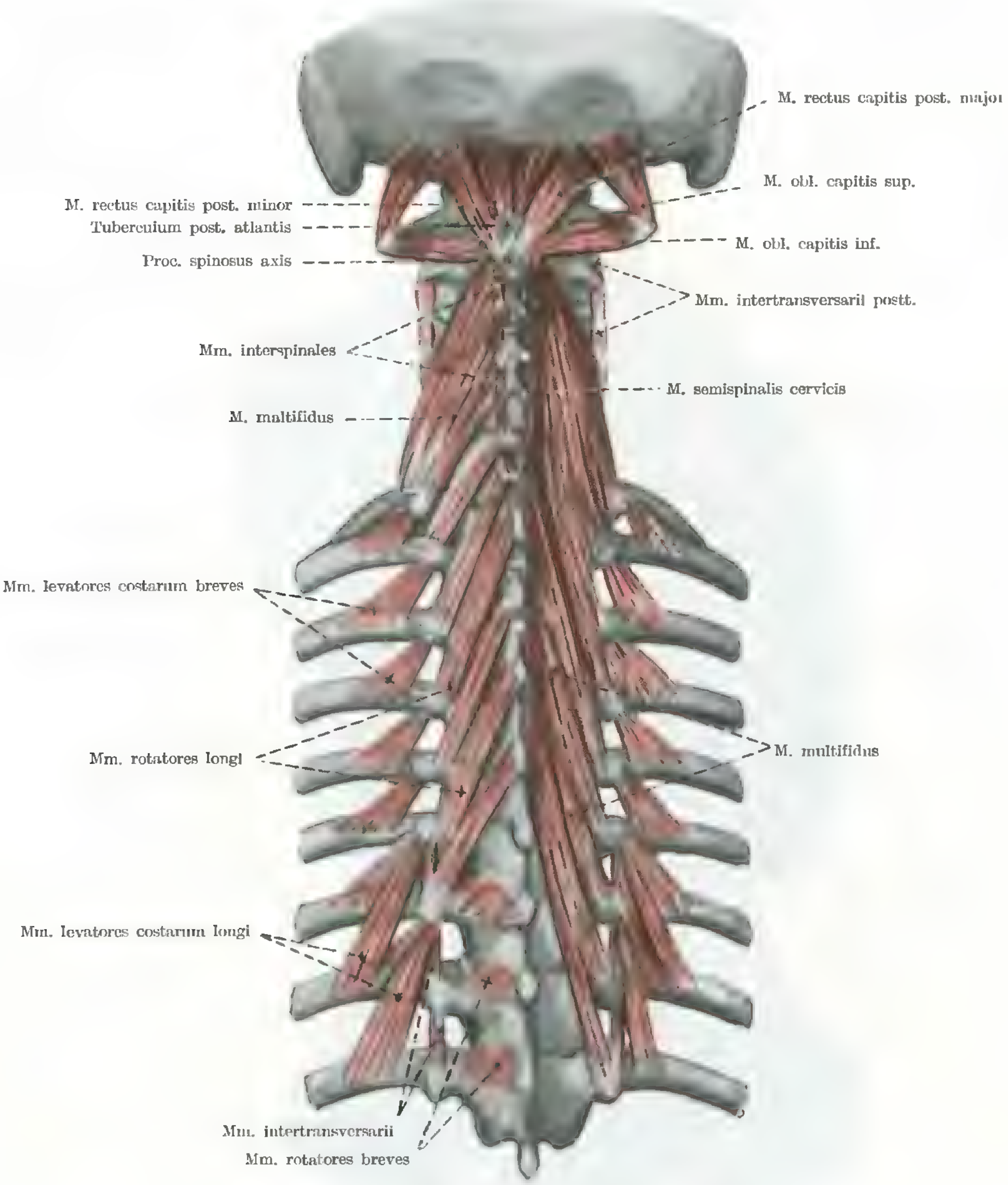

Fig. 256. MUSCULI SUBOCCIPITALES ET MUSCULI DORSI PROFUNDI V.

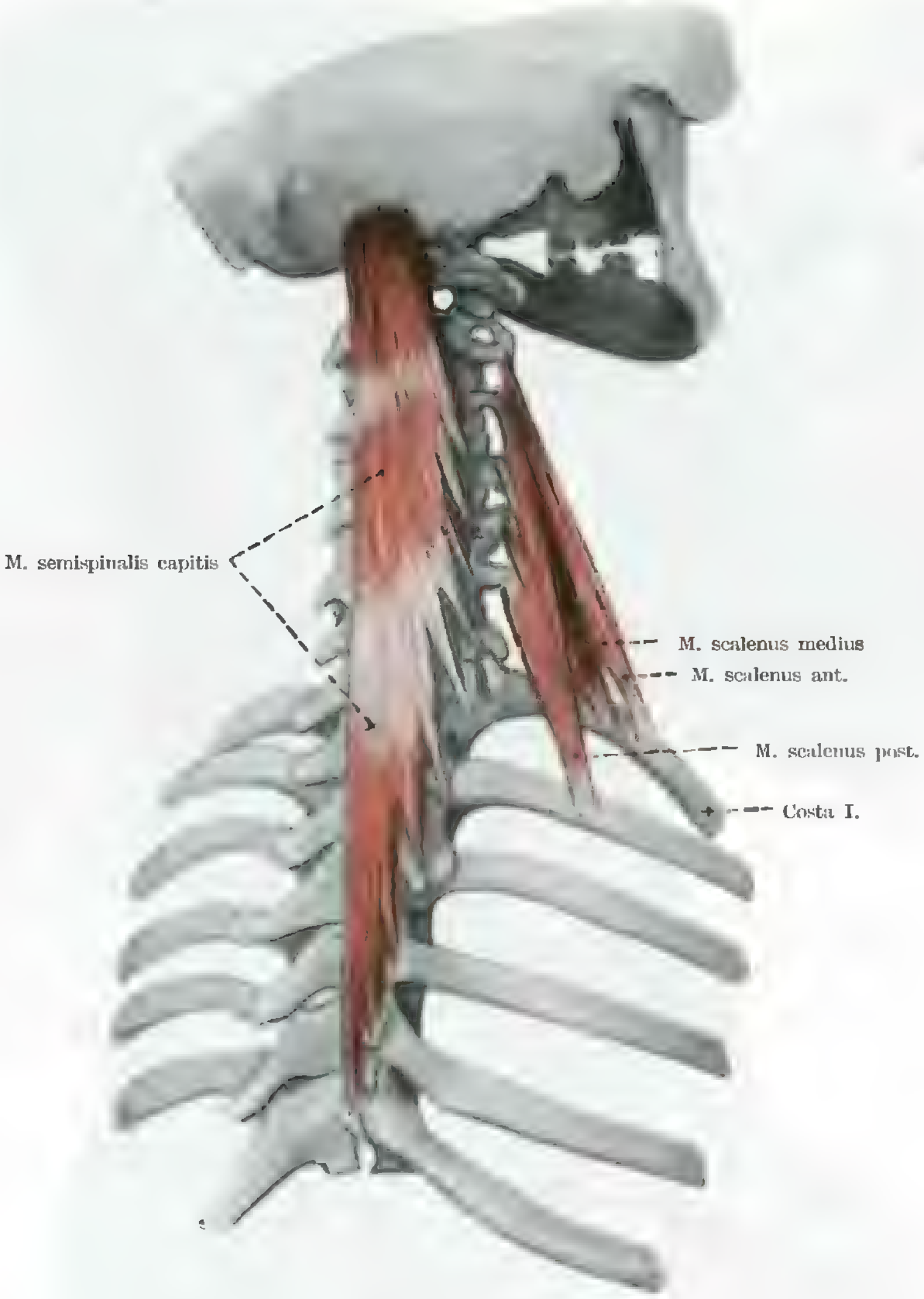

Fig. 257. MUSCULI SCALENI ET MUSCULI DORSI PROFUNDI VI.

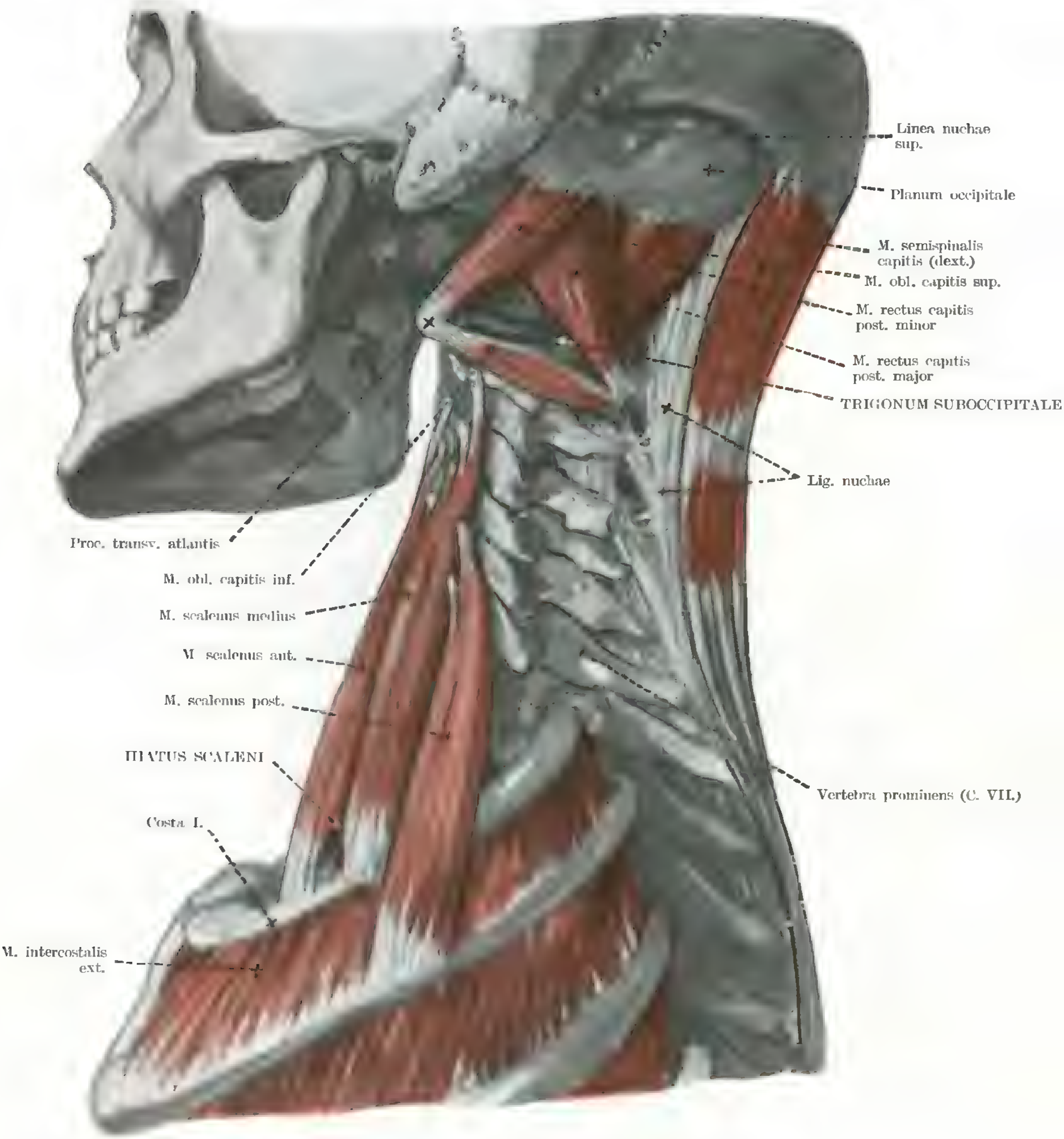

Fig. 258. MUSCULI SUBOCCIPITALES ET MUSCULI SCALENI

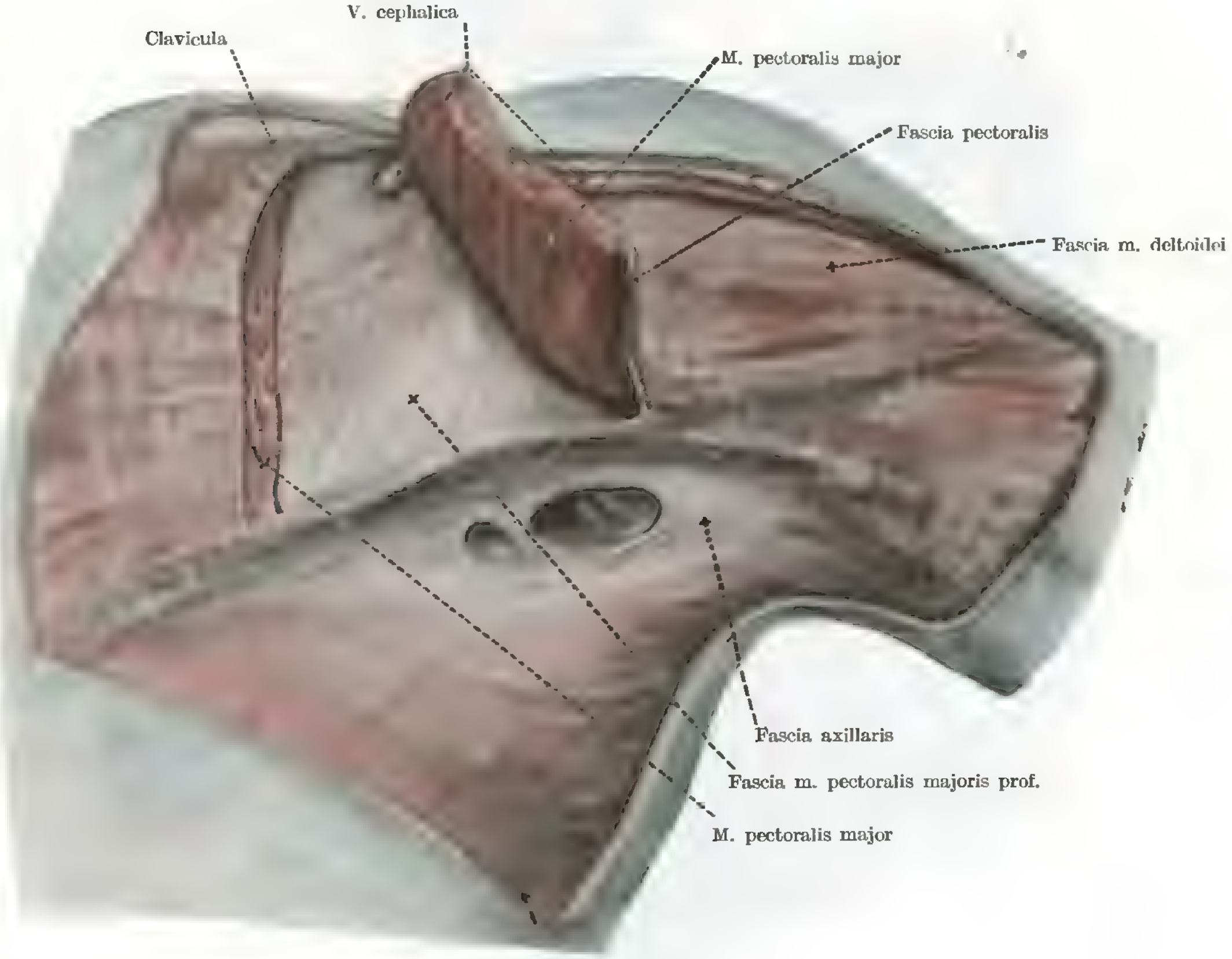

Fig. 259. FASCIA PECTORALIS ET FASCIA AXILLARIS

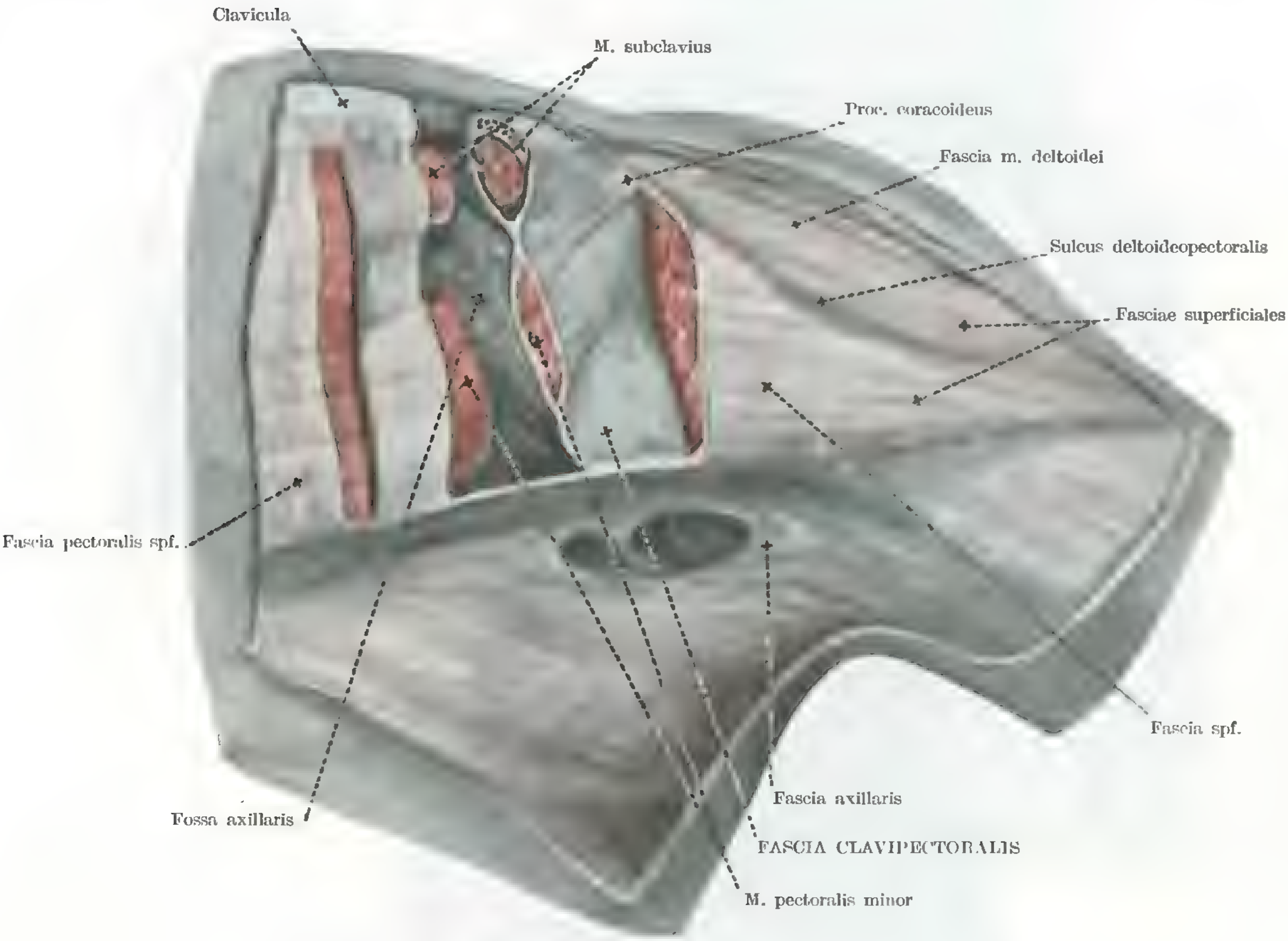

Fig. 260. FASCIA PECTORALIS PROFUNDA

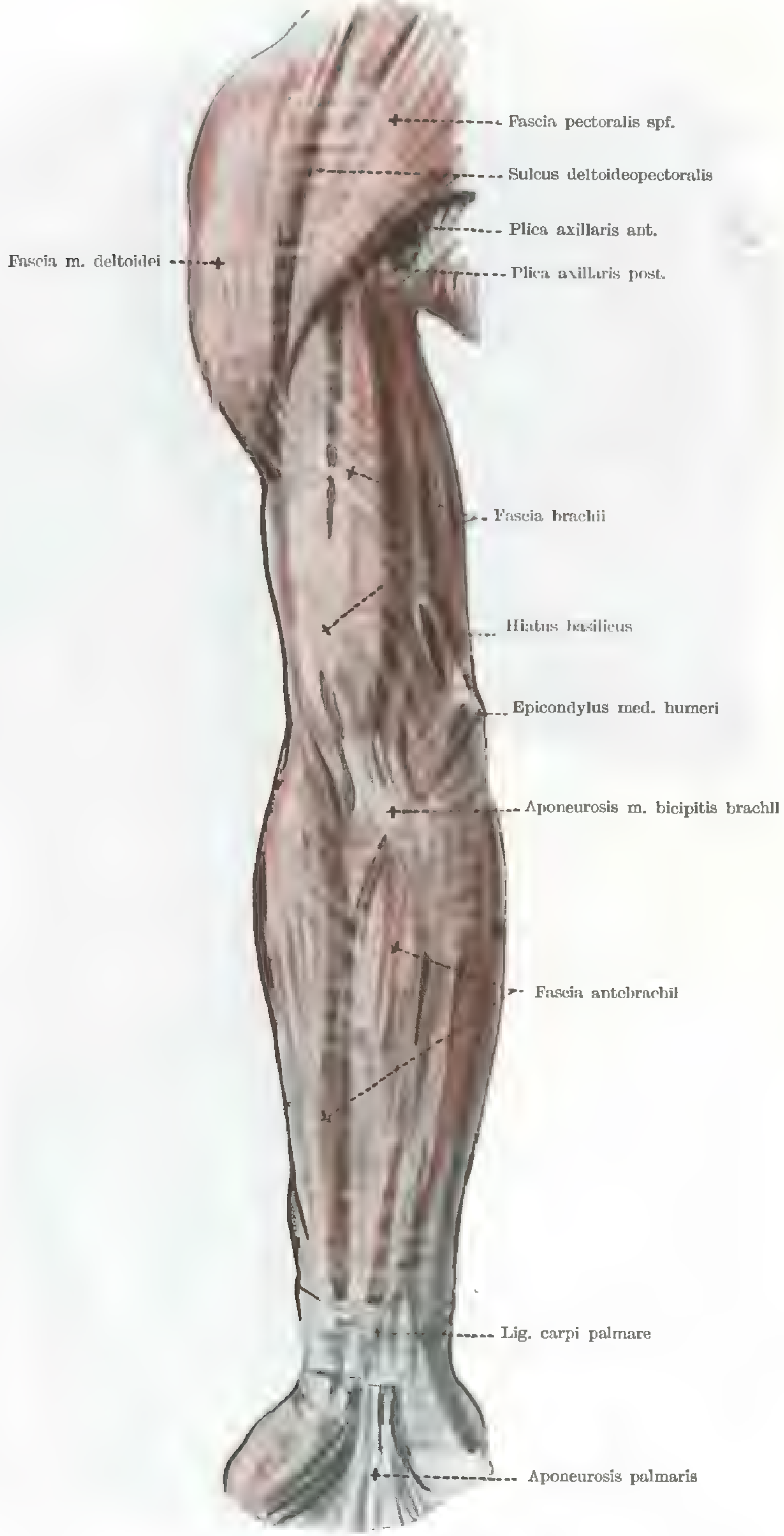

Fig. 261. FASCIAE SUPERFICIALES MEMBRI SUPERIORIS I.
(aspectus anterior)

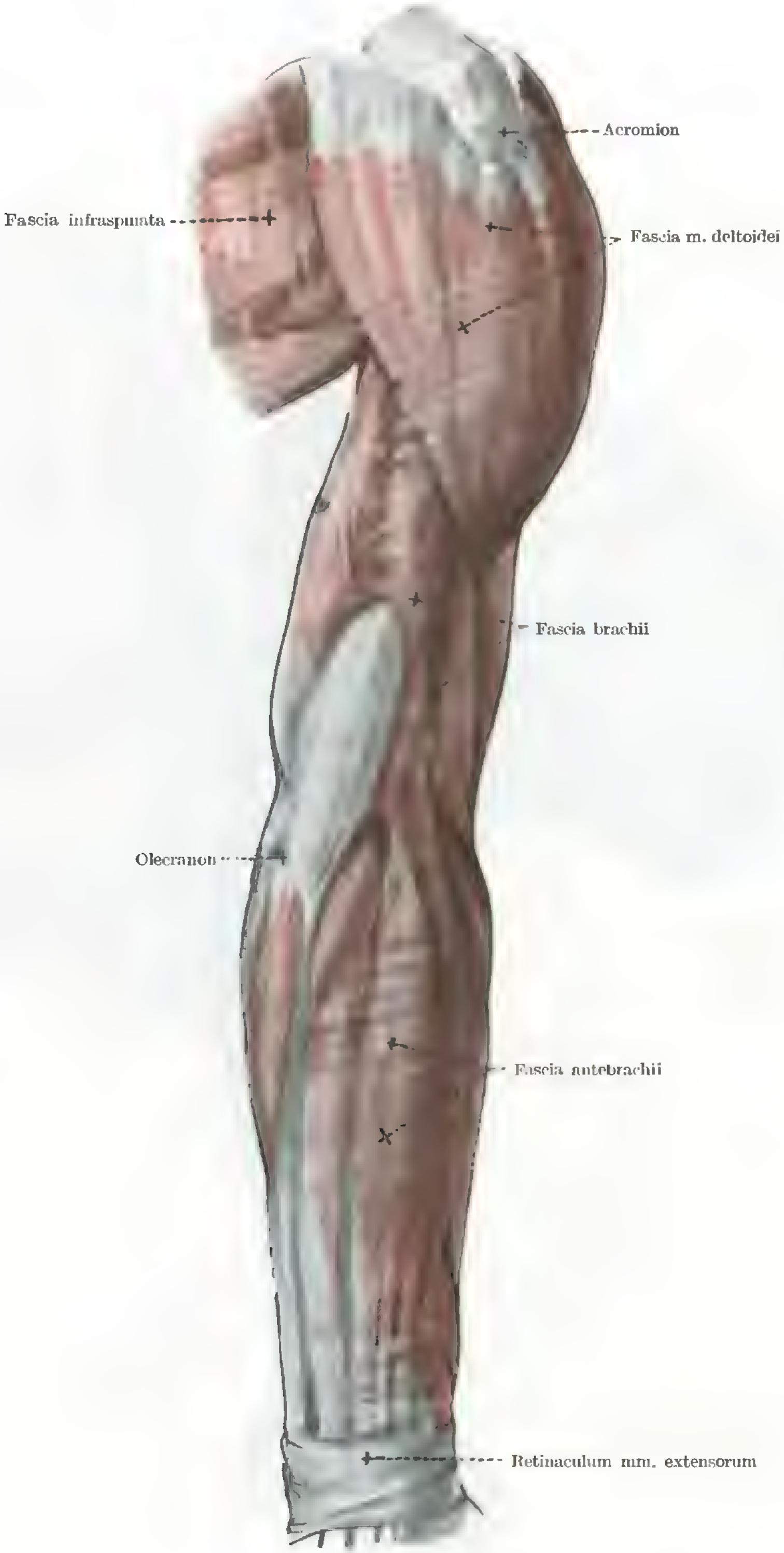

Fig. 262. FASCIAE SUPERFICIALES MEMBRI SUPERIORIS II.
(aspectus posterior)

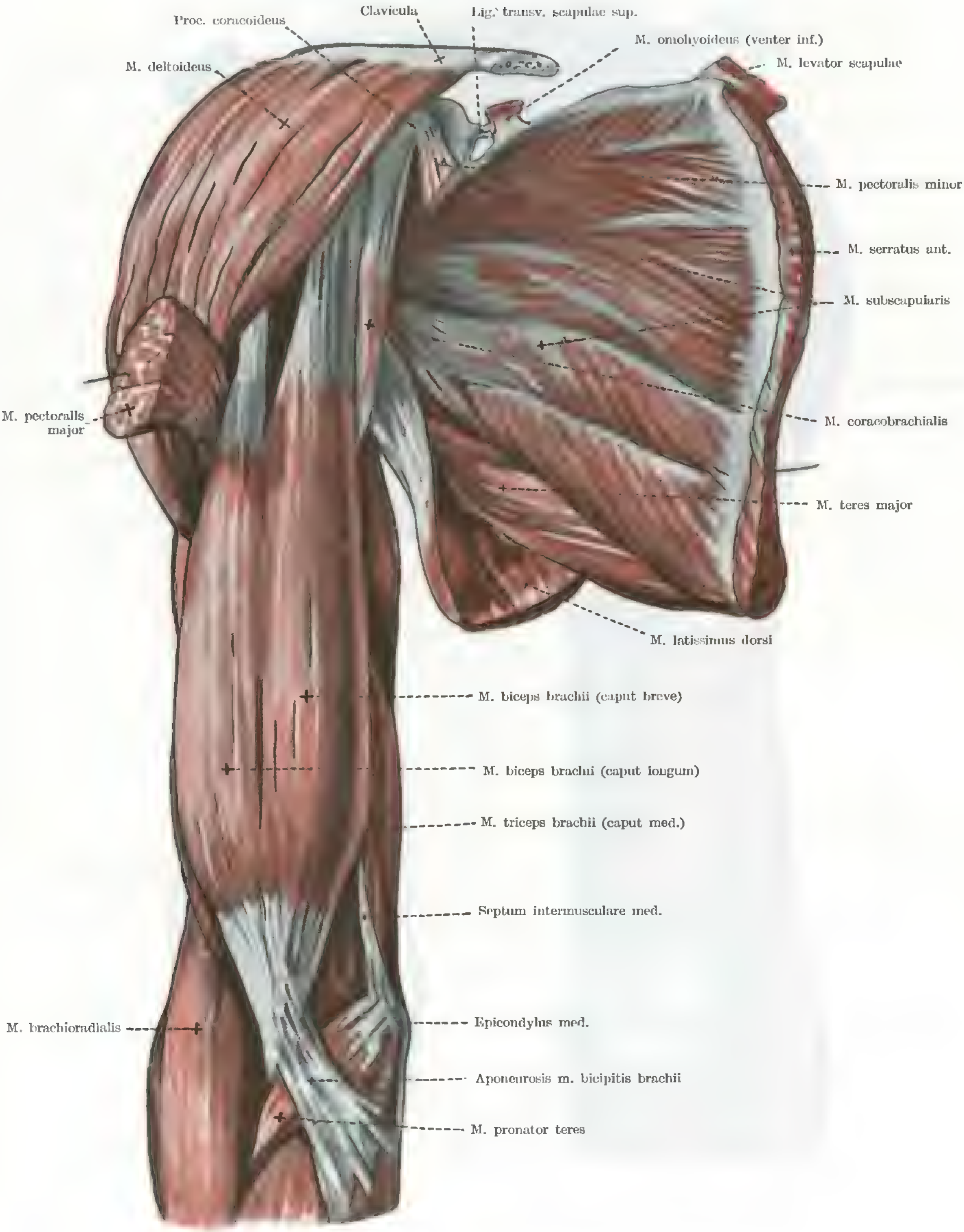

Fig. 263. MUSCULUS SUBSCAPULARIS ET MUSCULI FLEXORES BRACHII I,
(stratum superficiale)

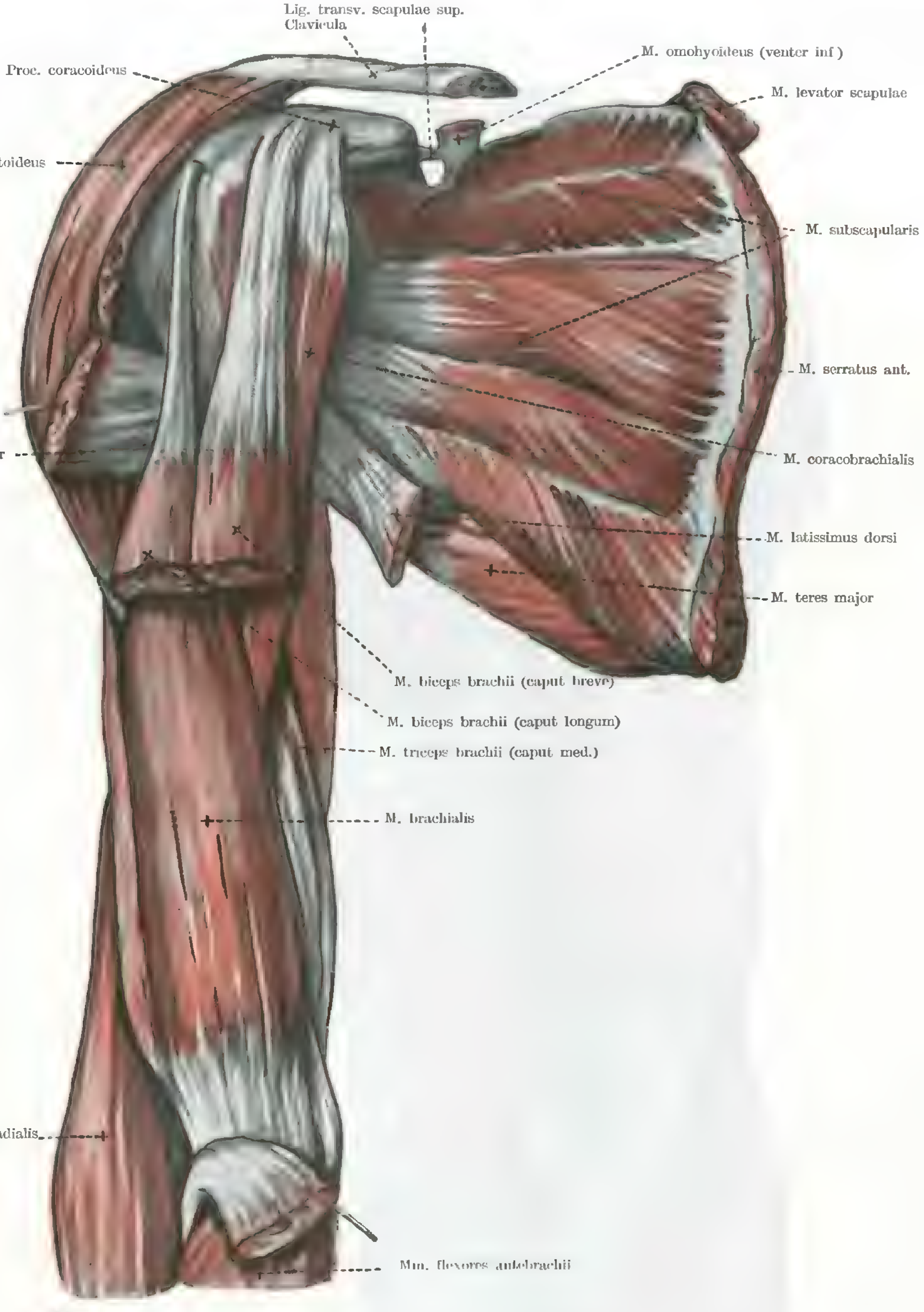

Fig. 264. MUSCULUS SUBSCAPULARIS ET MUSCULI FLEXORES BRACHII II.
(stratum medium)

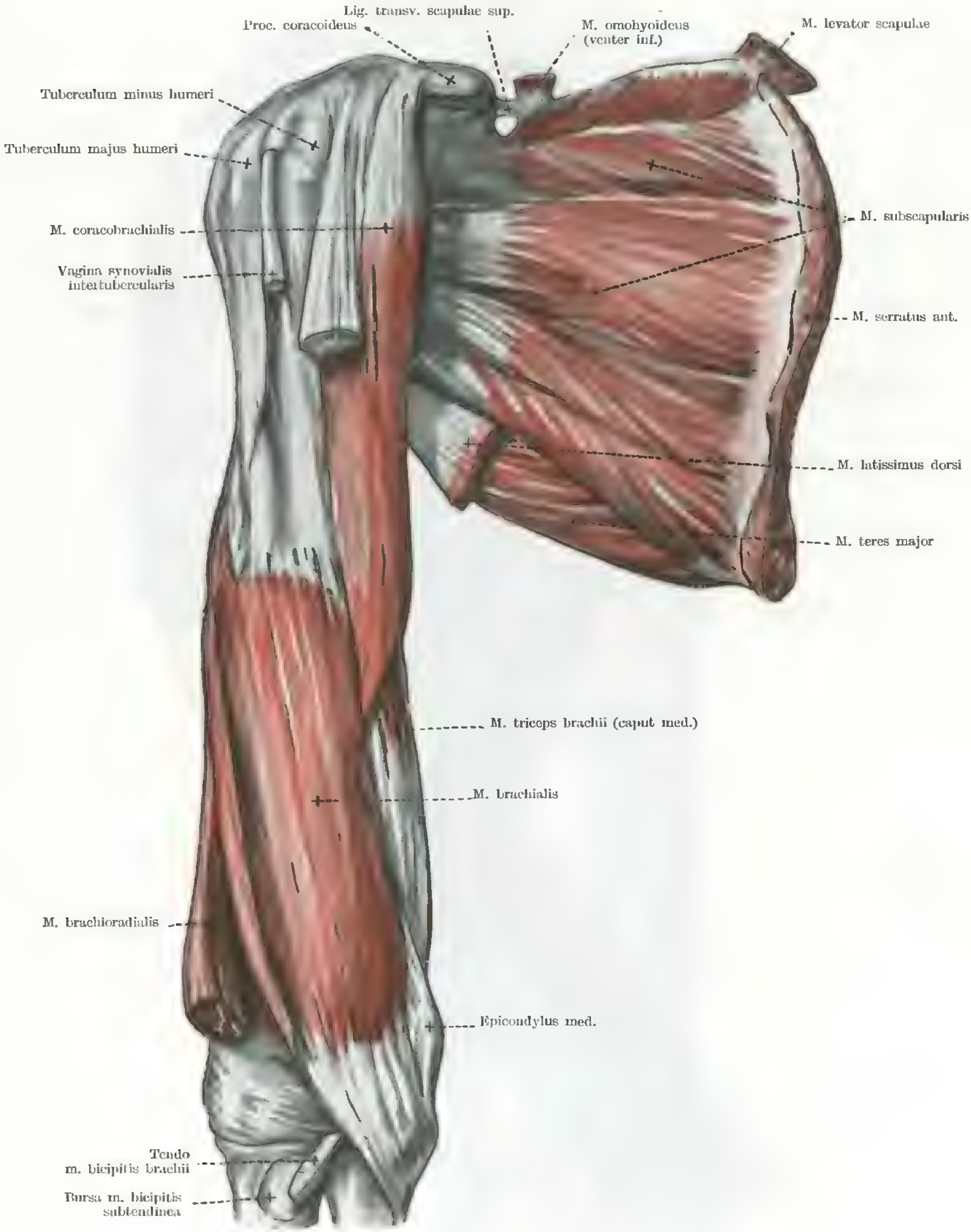

Fig. 265. MUSCULUS SUBSCAPULARIS ET MUSCULI FLEXORES BRACHII III.
(stratum profundum)

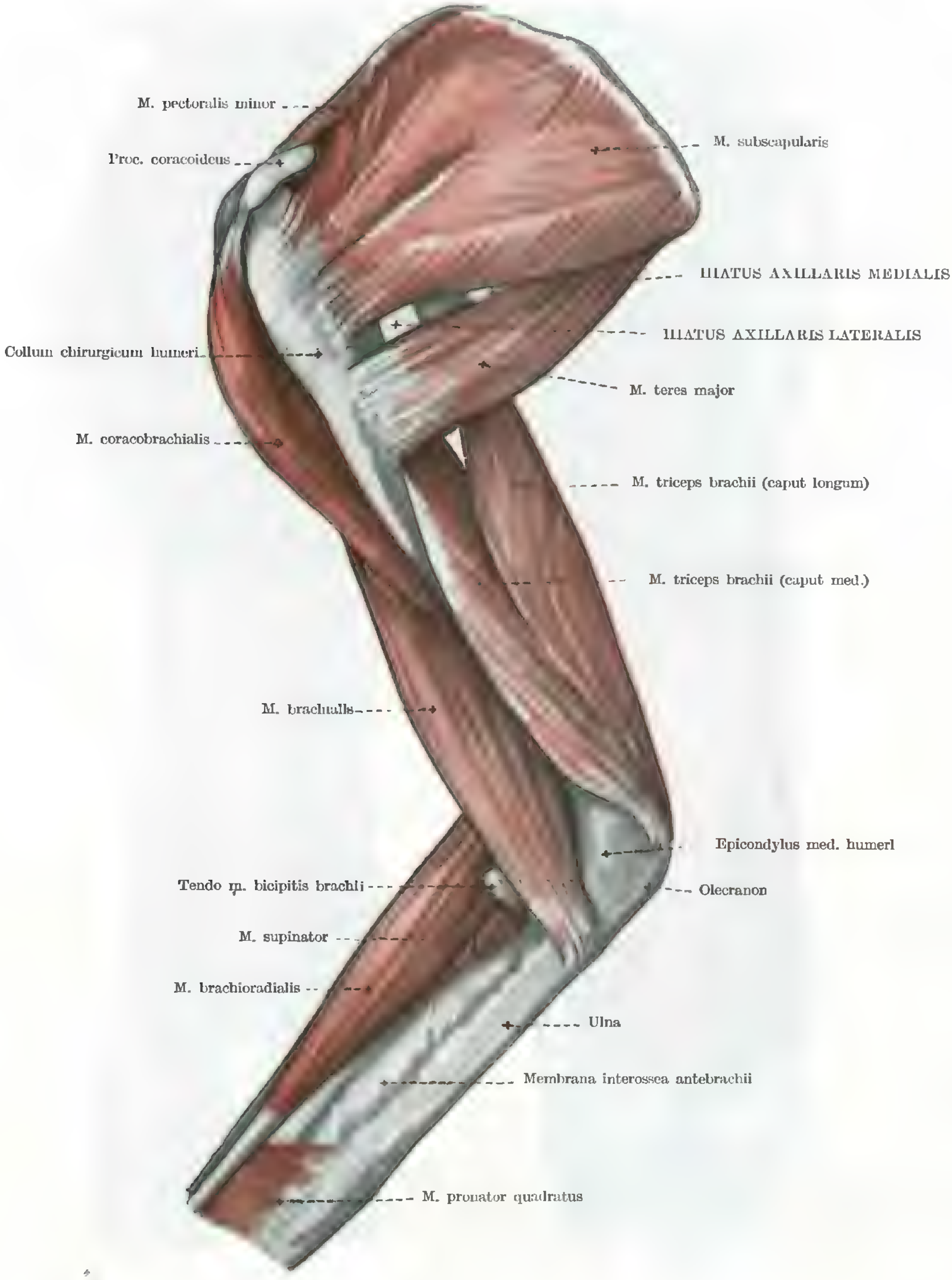

Fig. 266. HIATUS AXILLARES
(aspectus anterior, l. dext.)

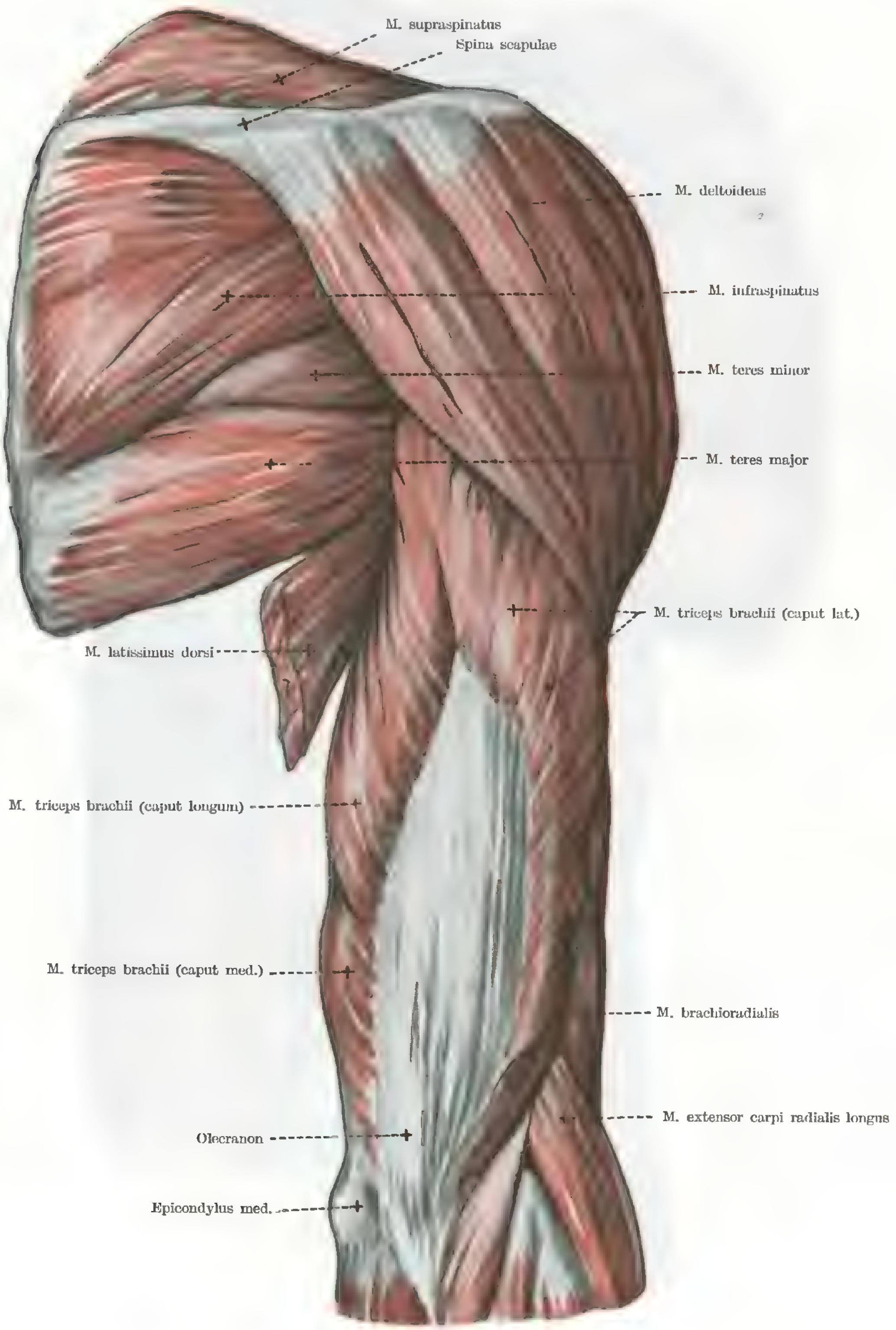

Fig. 267. MUSCULI DORSALES SCAPULAE ET MUSCULUS TRICEPS BRACHII I.
(stratum superficiale)

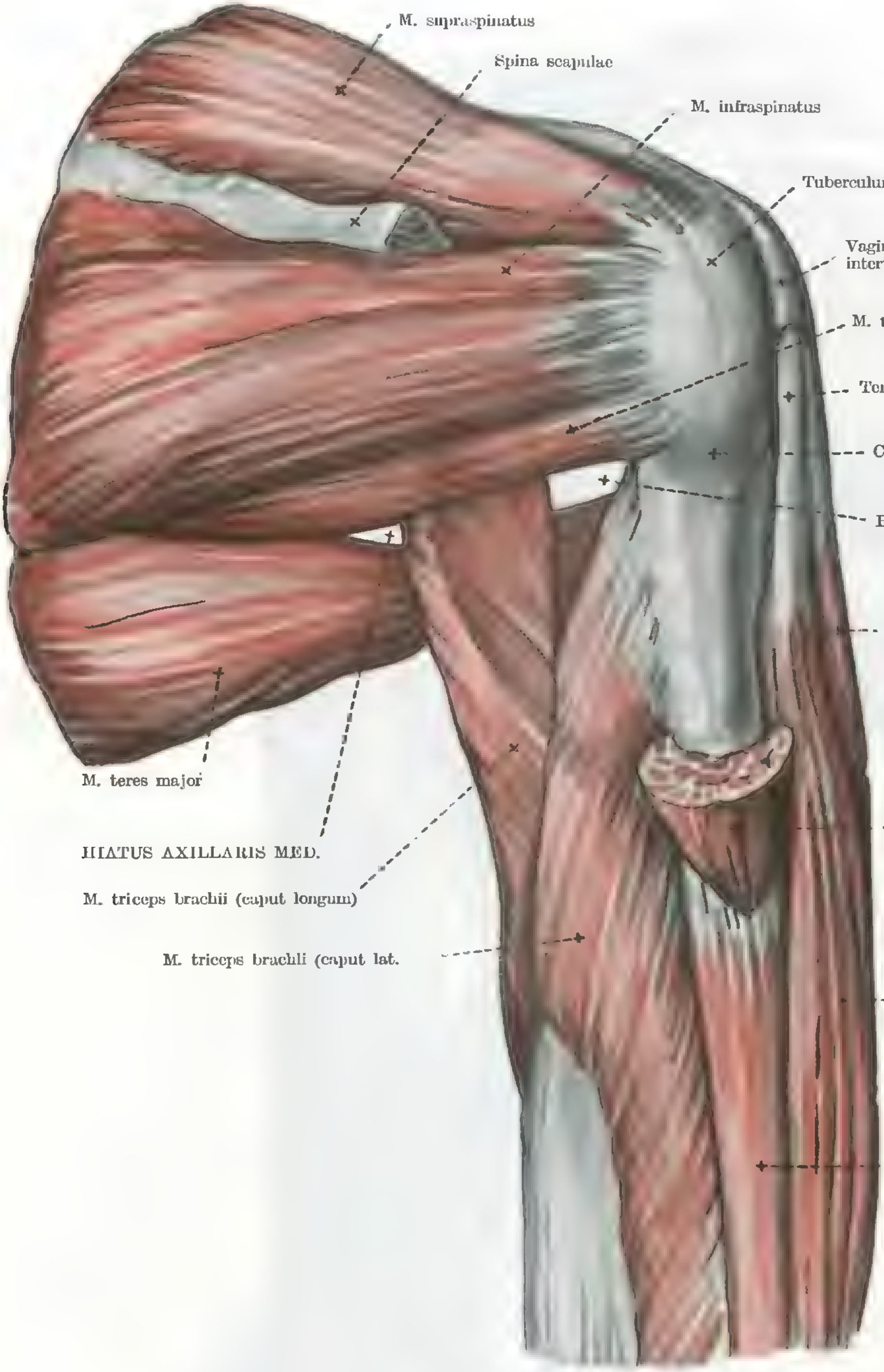

Fig. 268. MUSCULI DORSALES SCAPULAE, MUSCULUS TRICEPS BRACHII II ET HIATUS AXILLARES
(stratum medium)

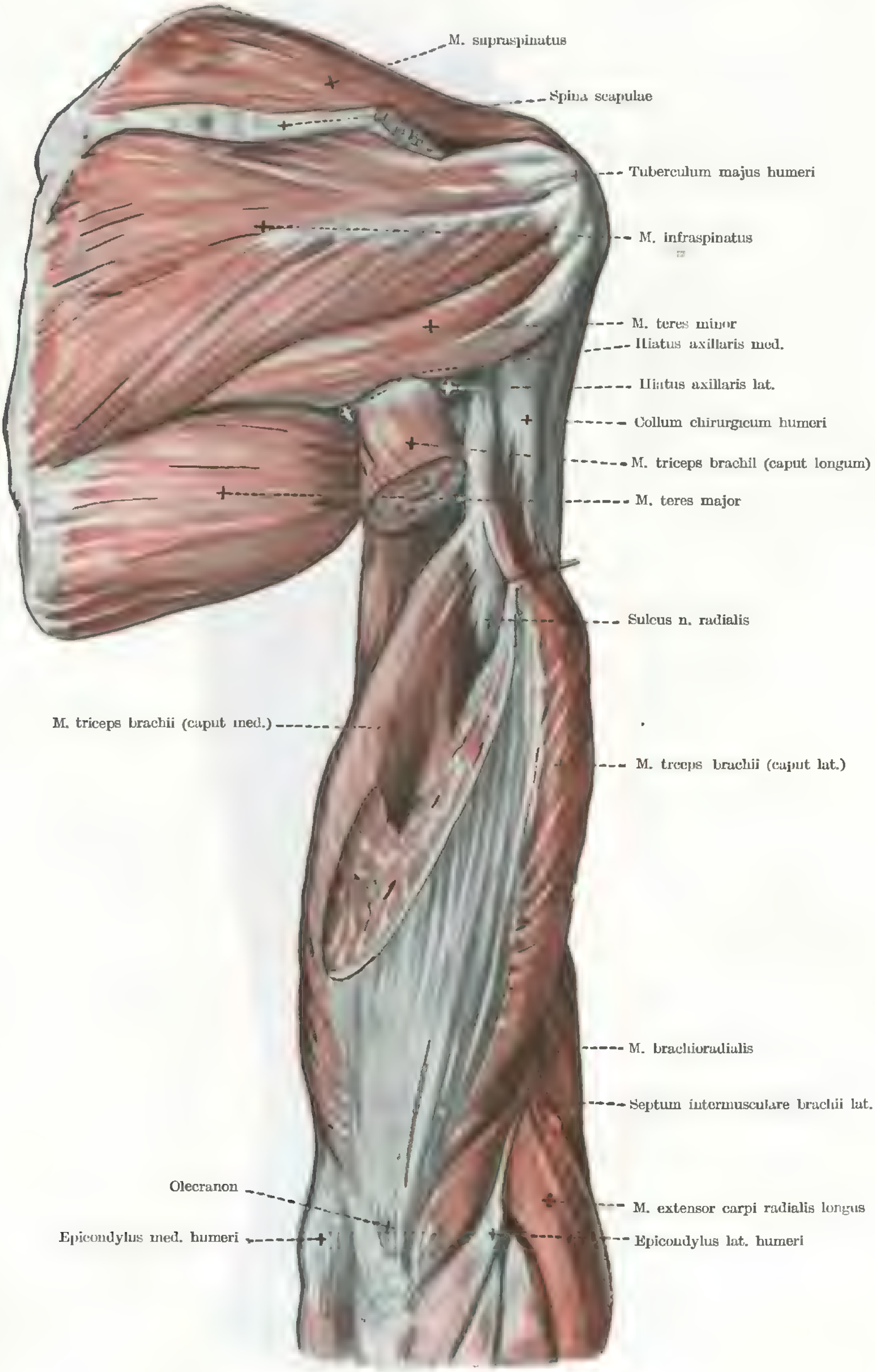

Fig. 269. MUSCULI DORSALES SCAPULAE ET MUSCULUS TRICEPS BRACHII III.
(stratum profundum)

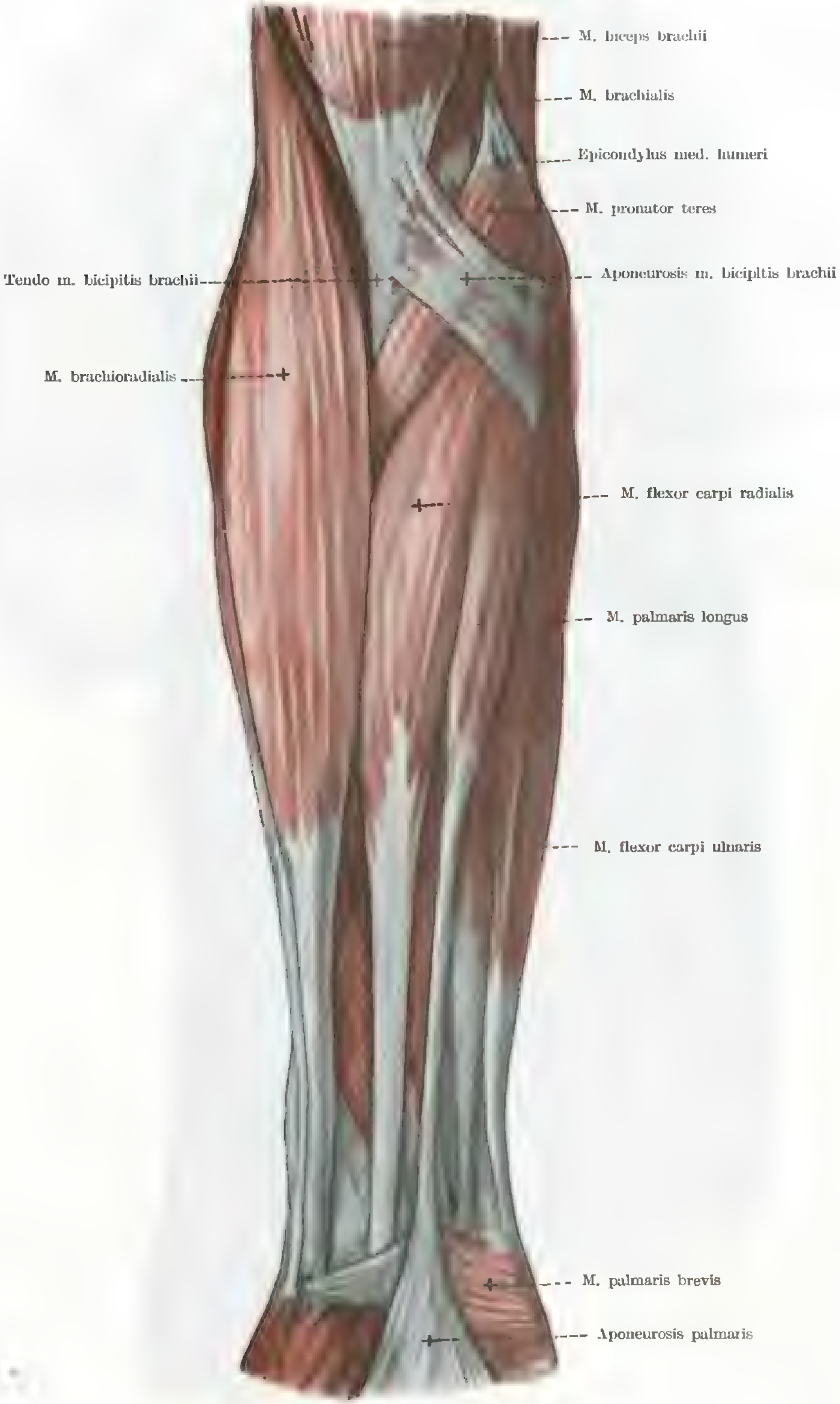

Fig. 270. MUSCULI FLEXORES ANTEBRACHII SUPERFICIALES I.

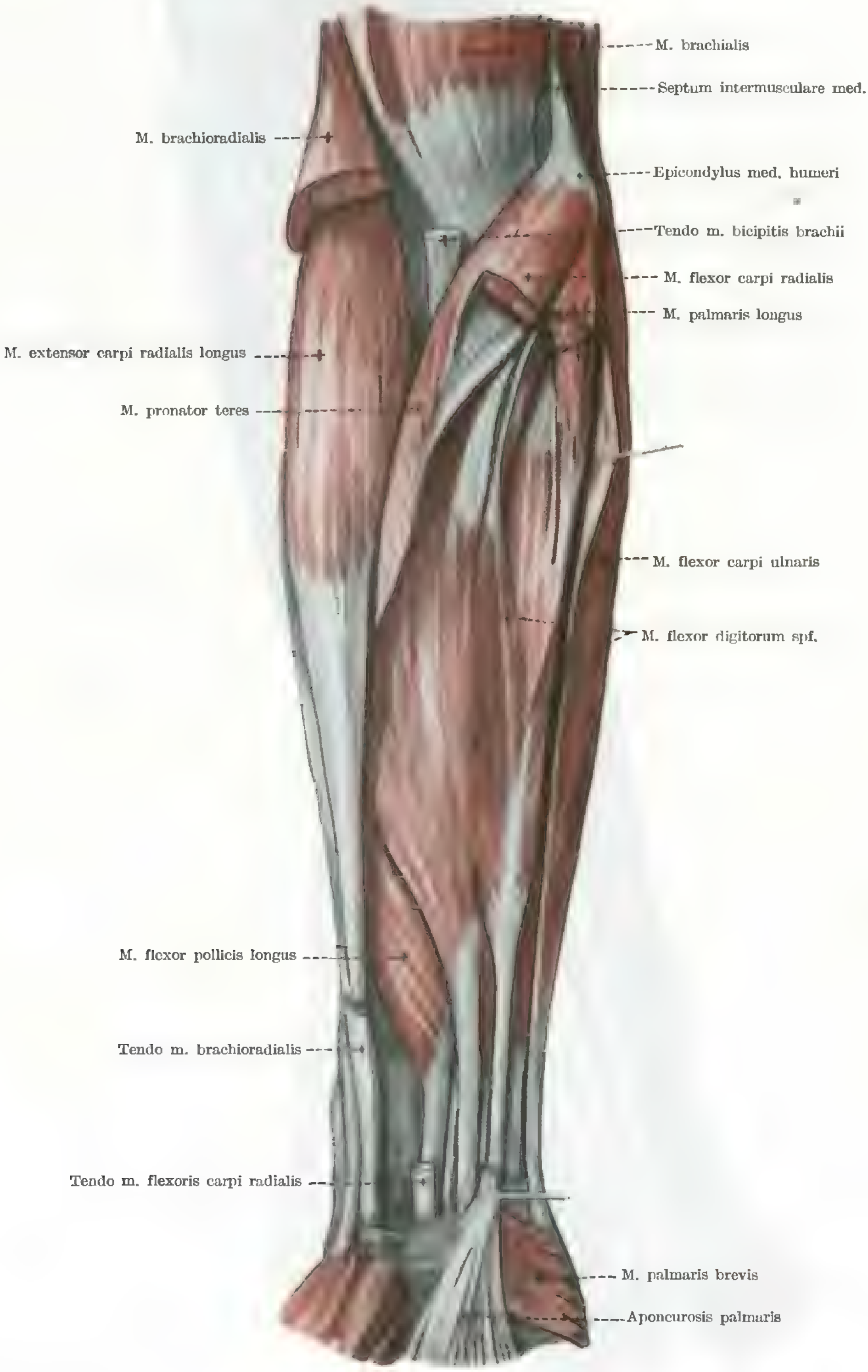

Fig. 271. MUSCULI FLEXORES ANTEBRACHII SUPERFICIALES II.

Fig. 272. MUSCULI FLEXORES ANTEBRACHII PROFUNDI I.

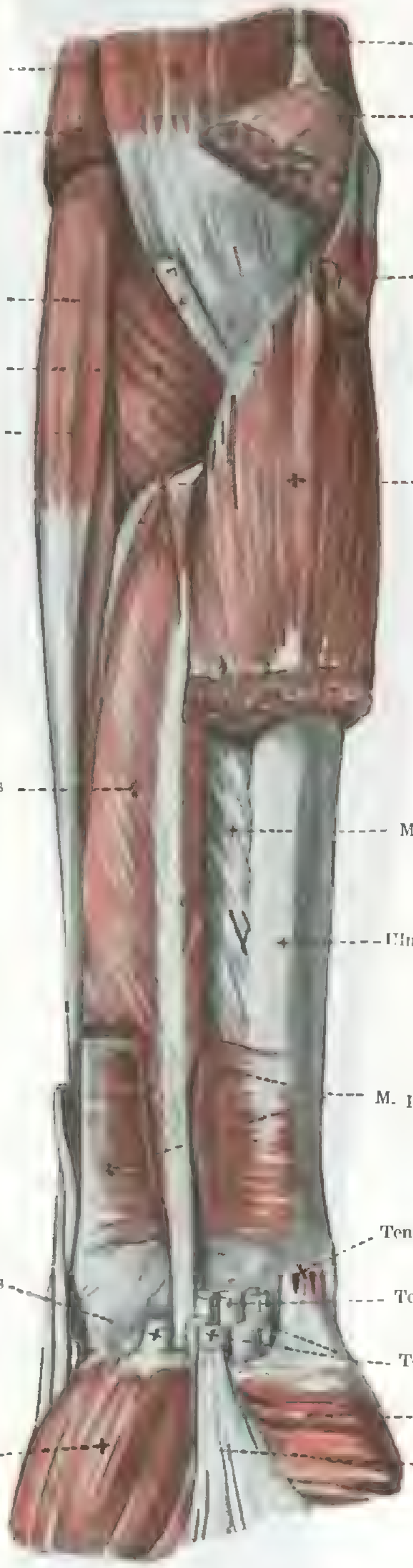

Fig. 273. MUSCULI FLEXORES ANTEBRACHII PROFUNDI II.

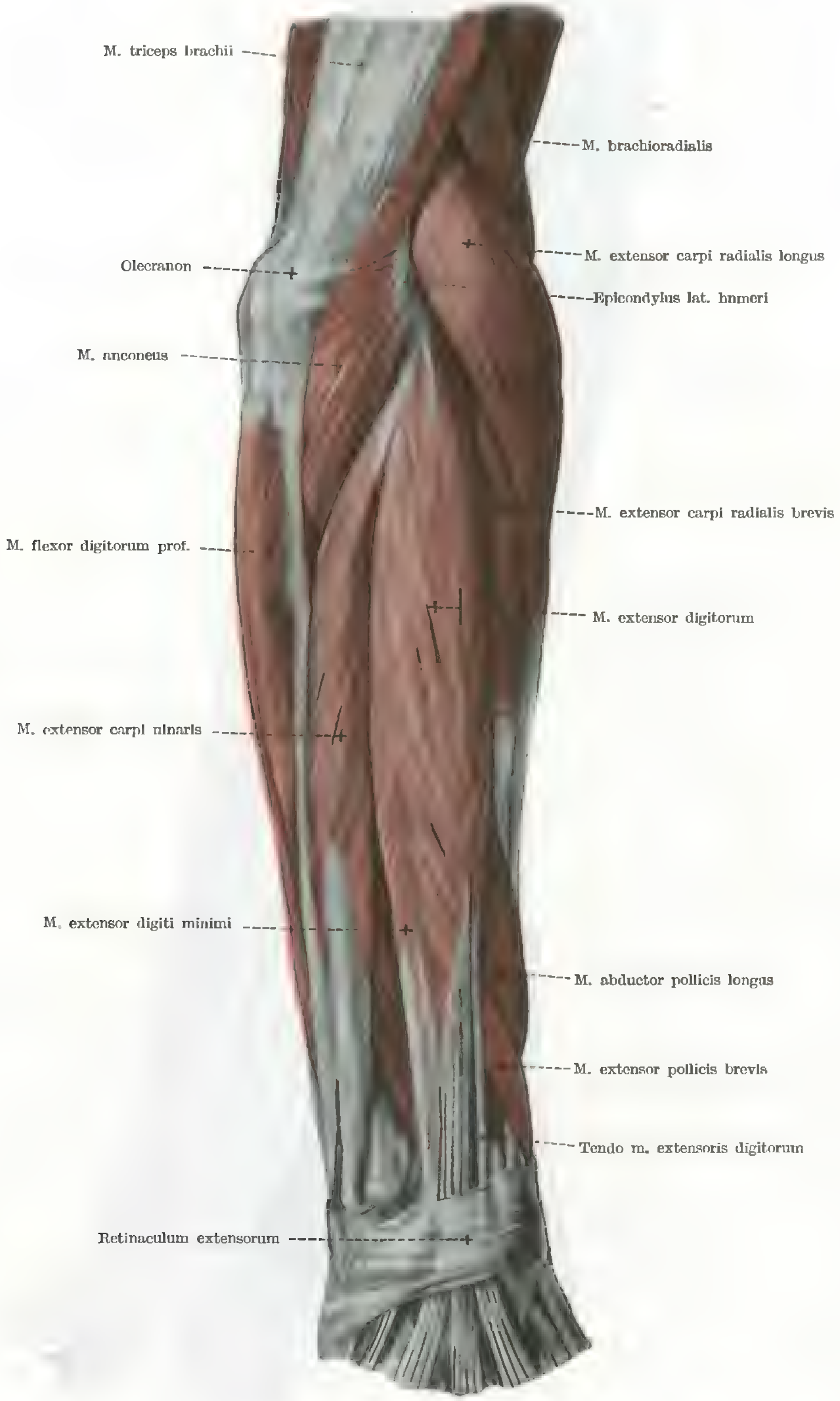

Fig. 274. MUSCULI EXTENSORES ANTEBRACHII SUPERFICIALES

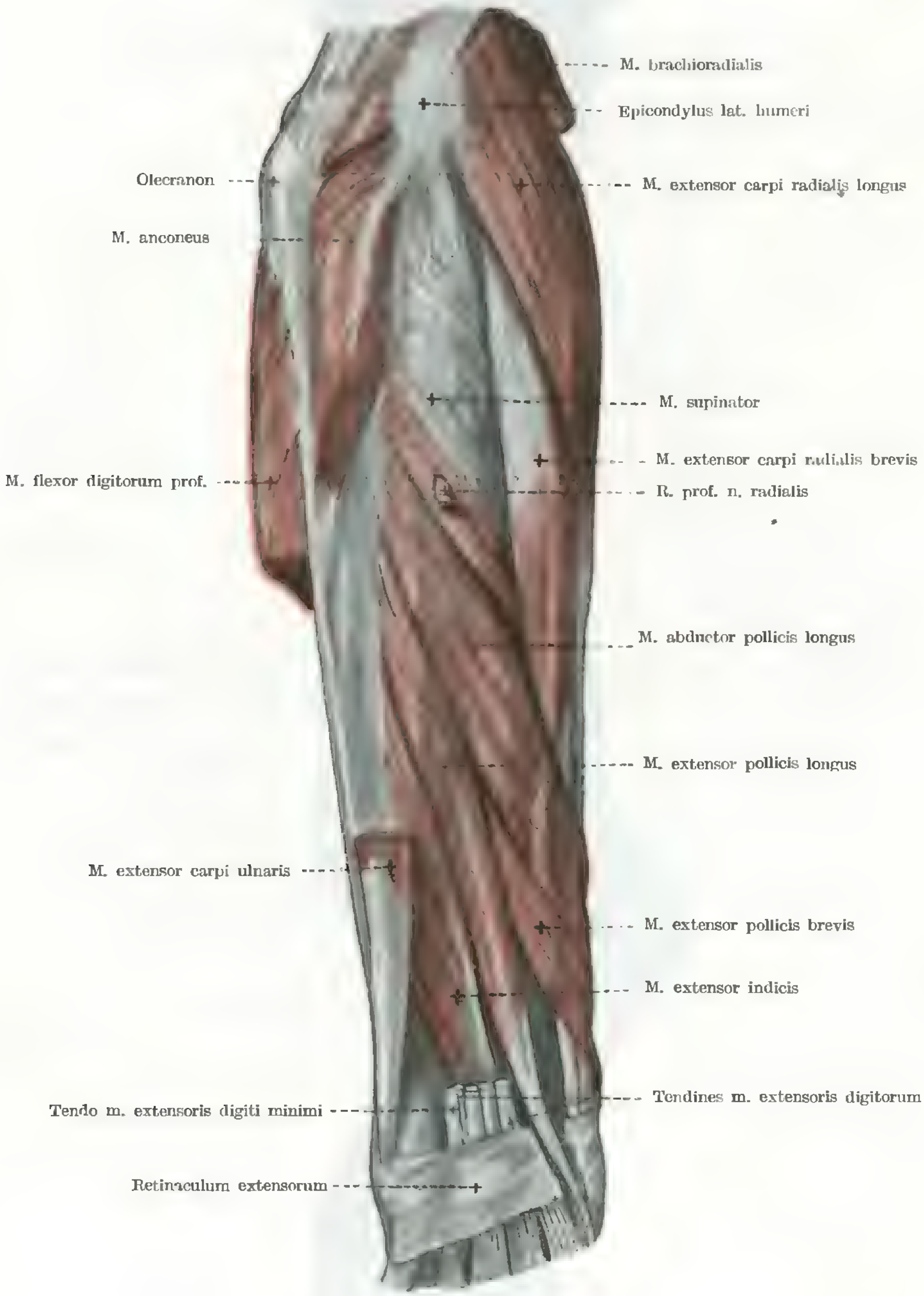

Fig. 275. MUSCULI EXTENSORES ANTEBRACHII PROFUNDI I.

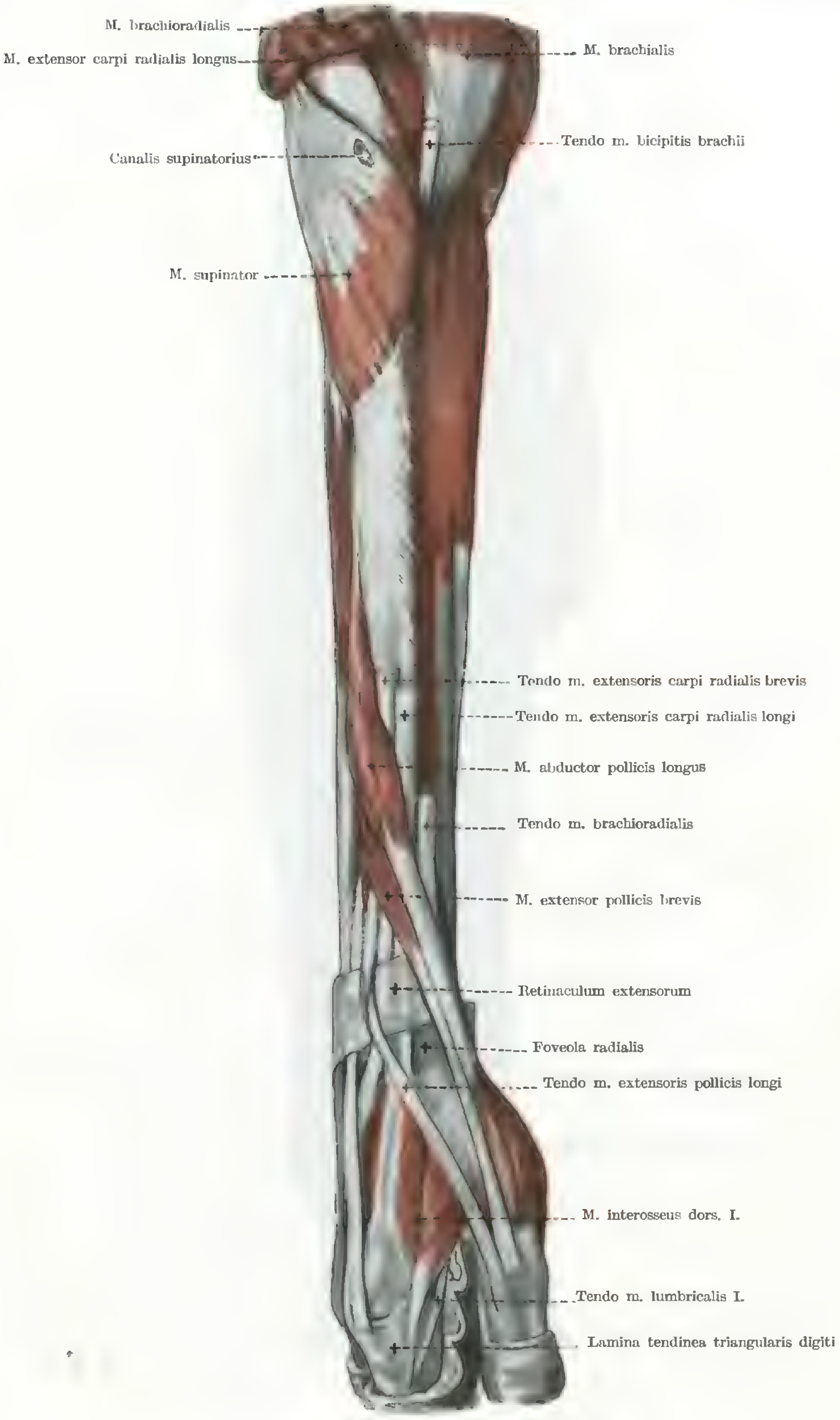

Fig. 276. MUSCULI EXTENSORES ANTEBRACHII PROFUNDI II.

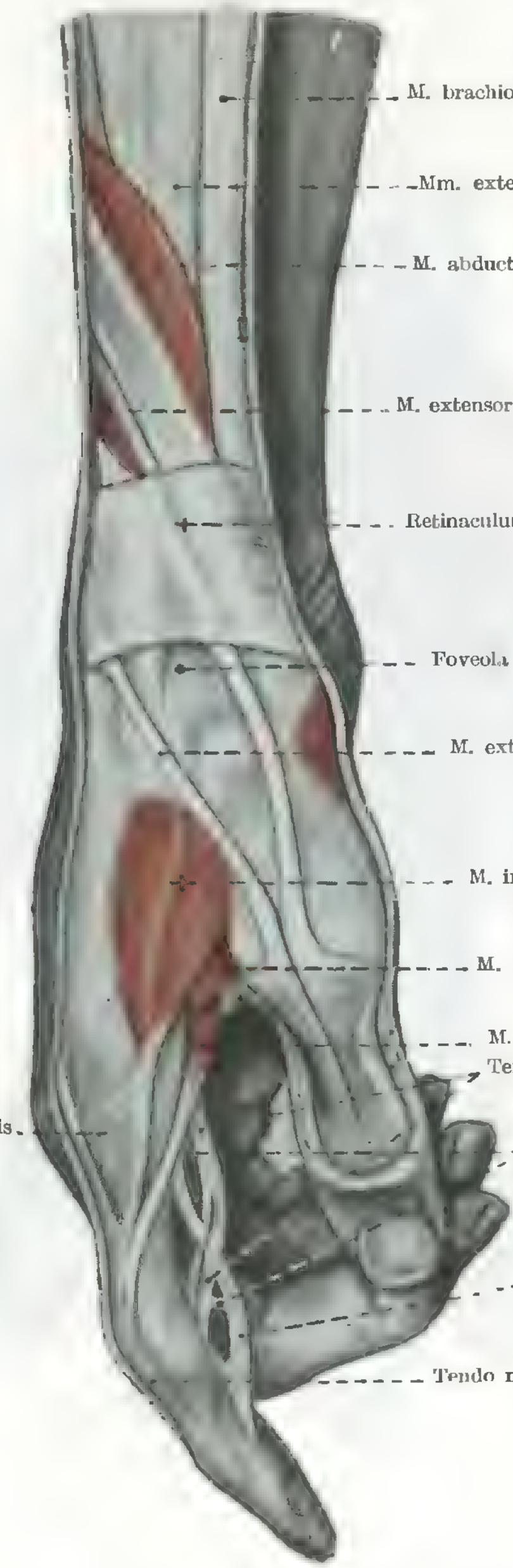

Fig. 277. TENDINES POLLICIS ET INDICIS

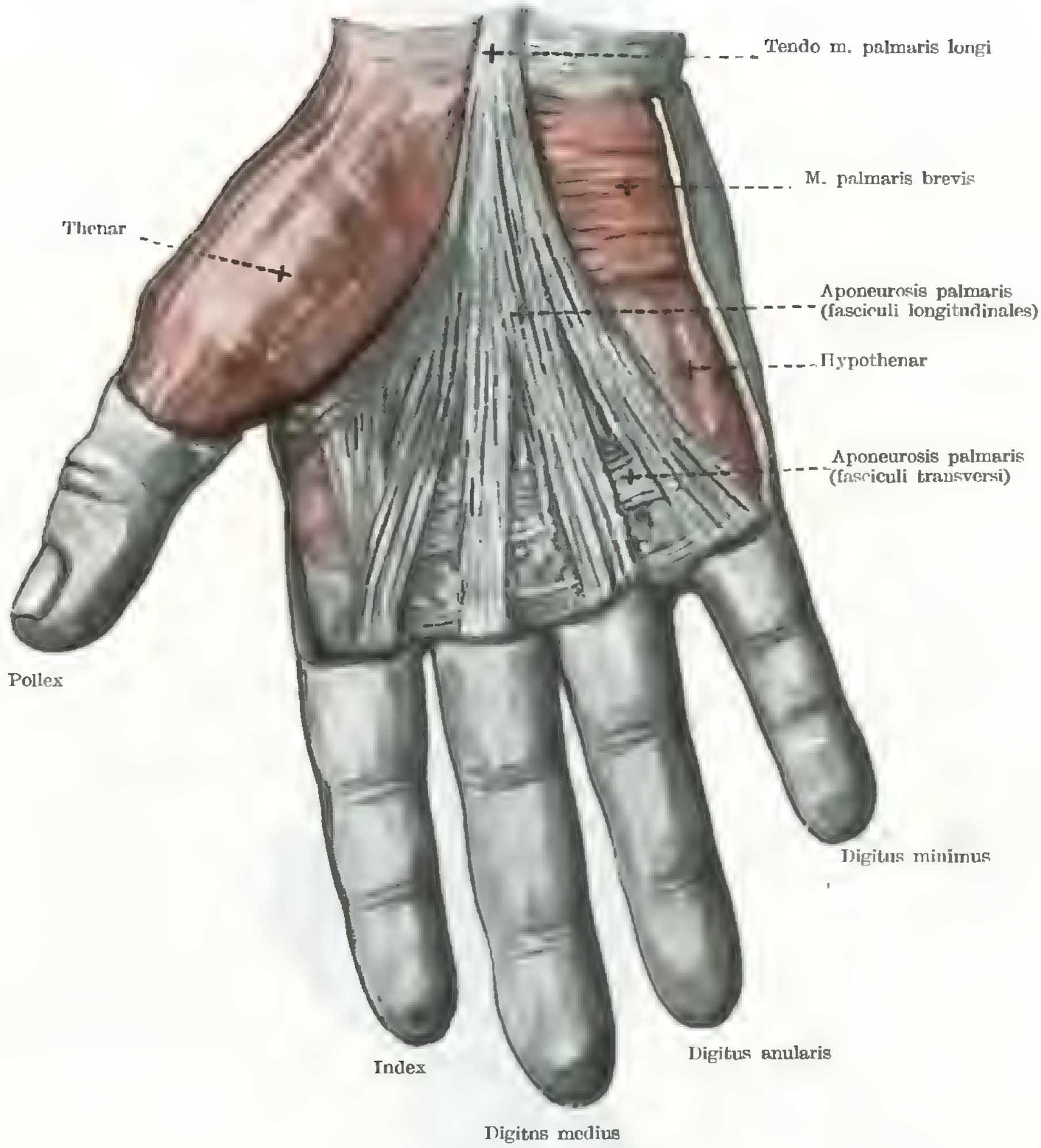

Fig. 278. APONEUROSIS PALMARIS

Fig. 279. MUSCULI PALMARES I.

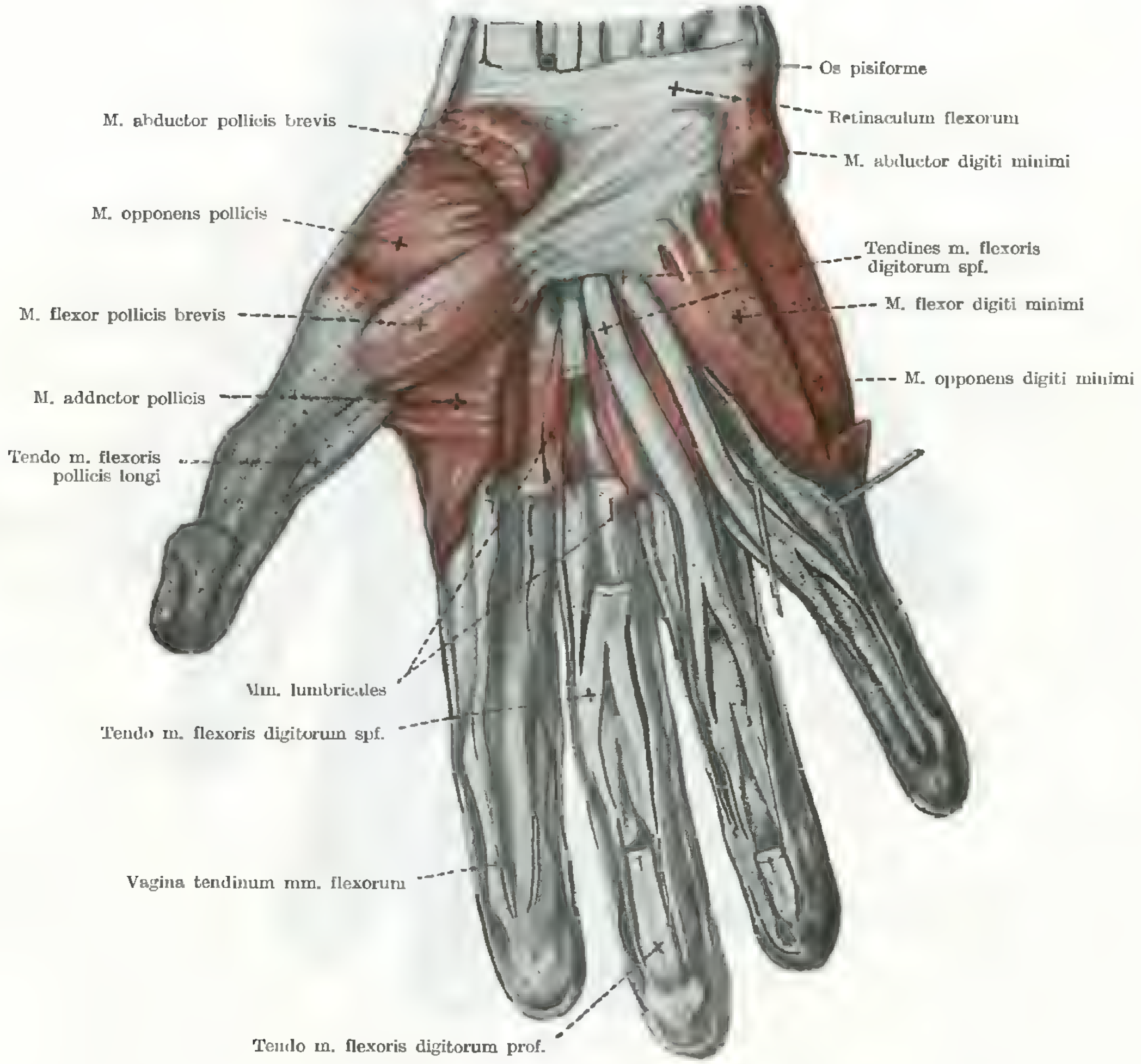

Fig. 280. MUSCULI PALMARES II.

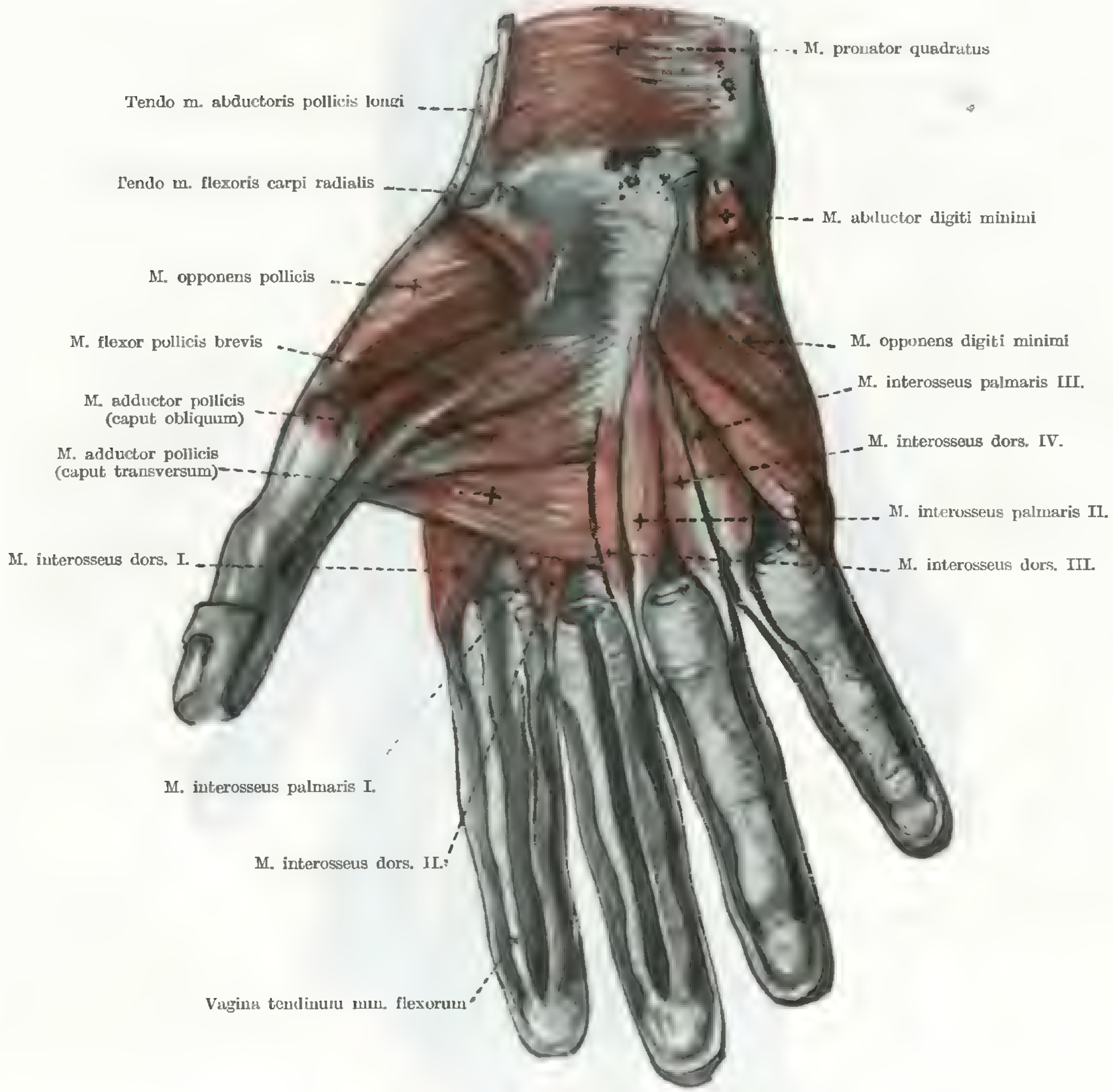

Fig. 281. MUSCULI PALMARES III.

Fig. 282. MUSCULI PALMARES IV.

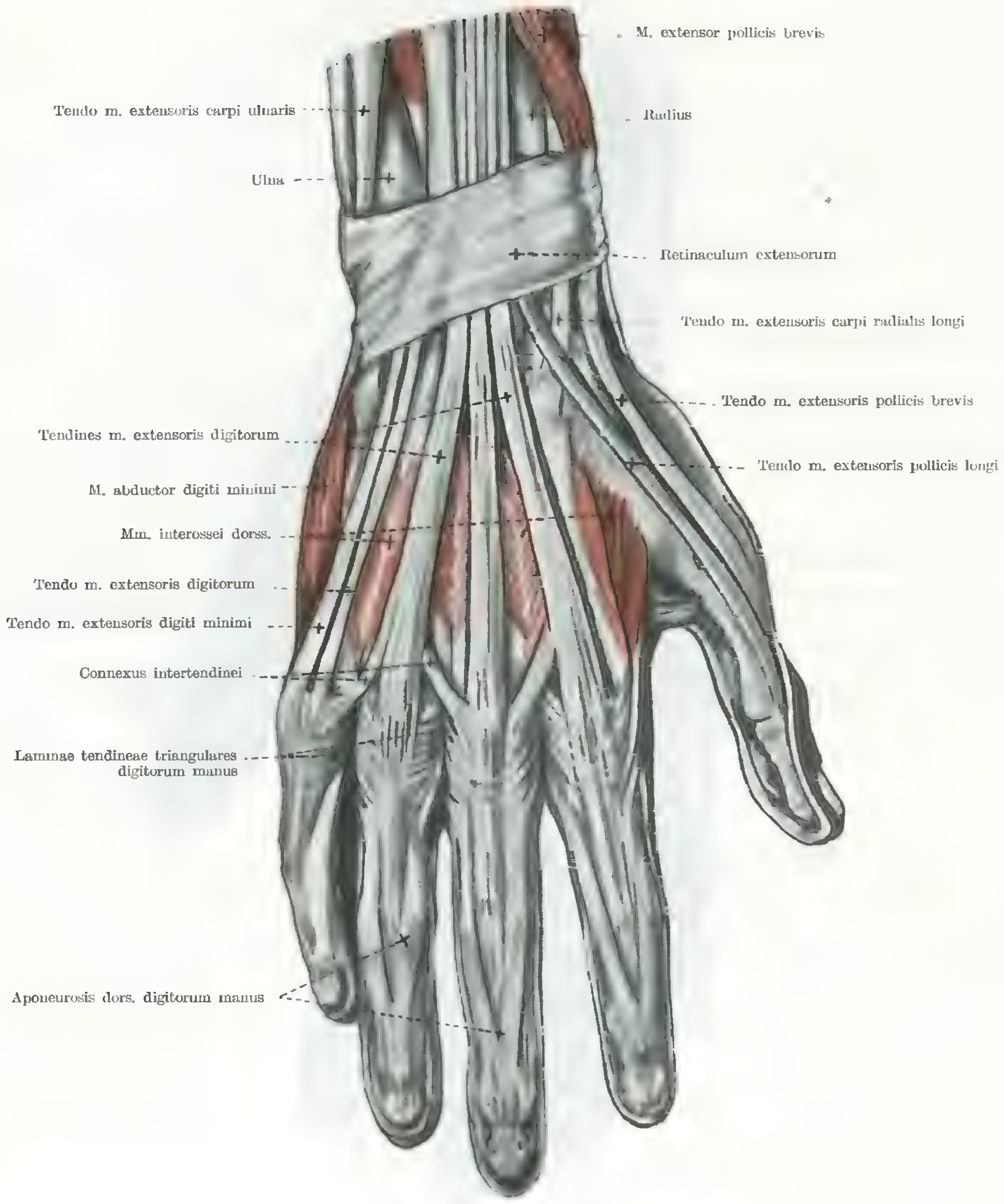

Fig. 283. DORSUM MANUS

Fig. 284. MUSCULI INTEROSSEI DORSALES MANUS

Fig. 285. VAGINAE TENDINUM CARPI ET PALMARES

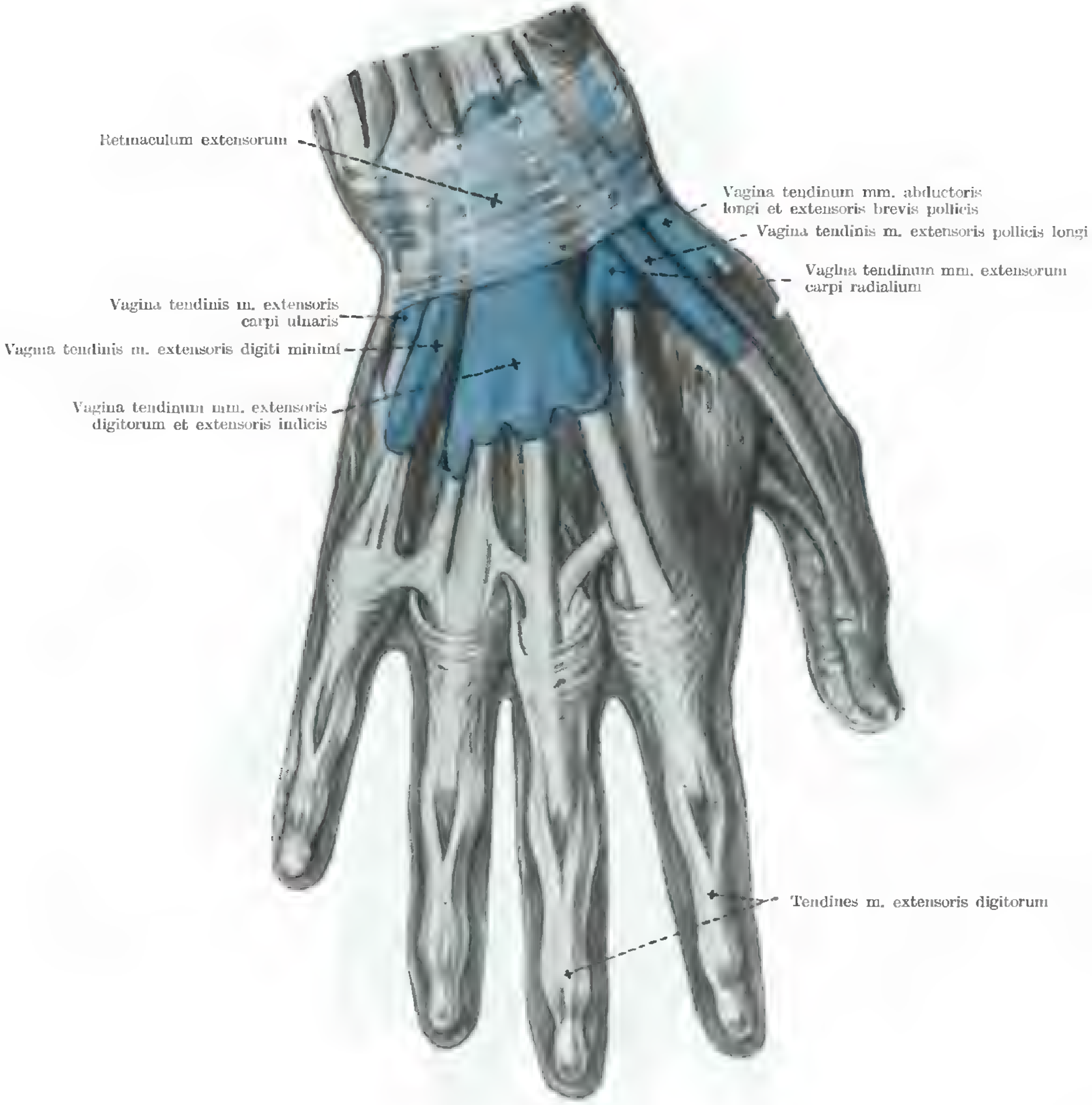

Fig. 286. VAGINAE TENDINUM CARPI ET DORSI MANUS

Fig. 287. MUSCULUS GLUTEUS MAXIMUS ET FASCIA LATA I.

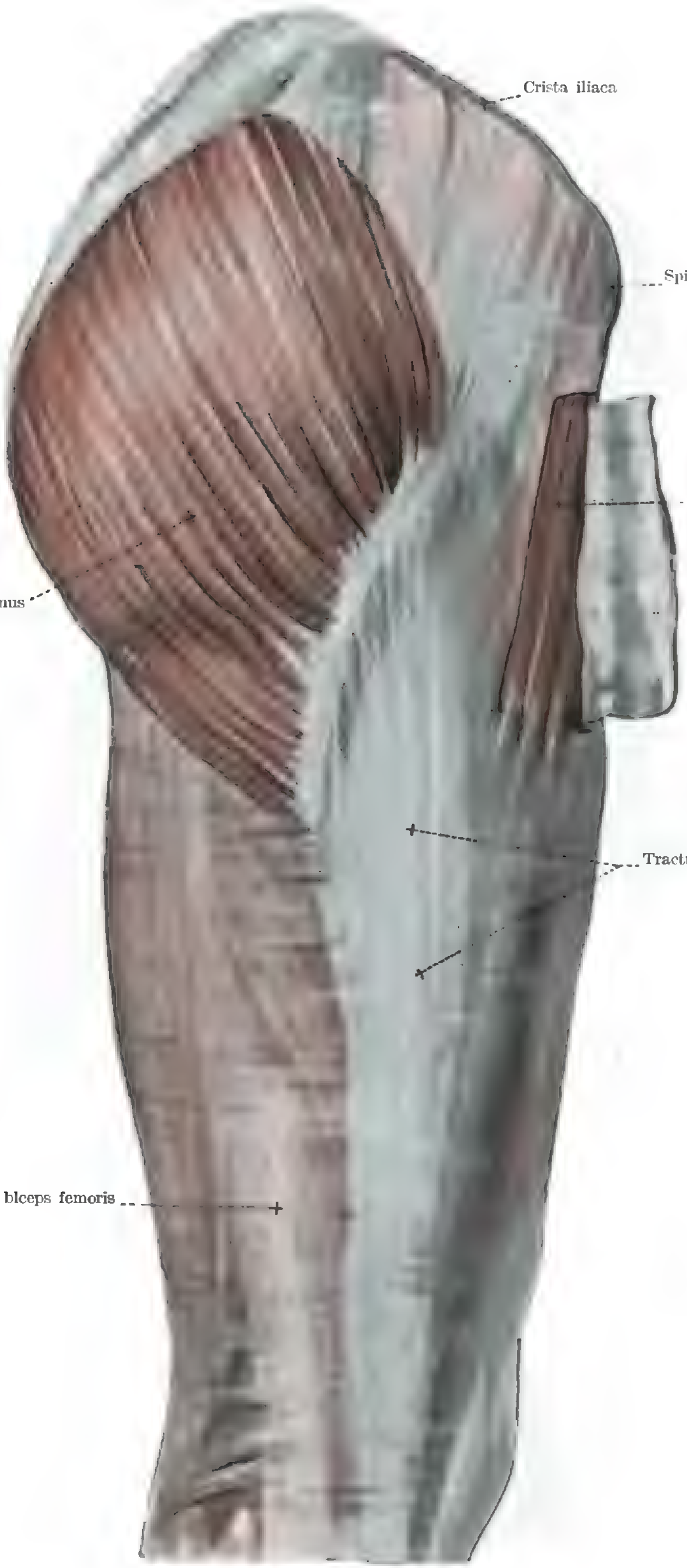

Fig. 288. MUSCULUS GLUTEUS MAXIMUS ET FASCIA LATA II.

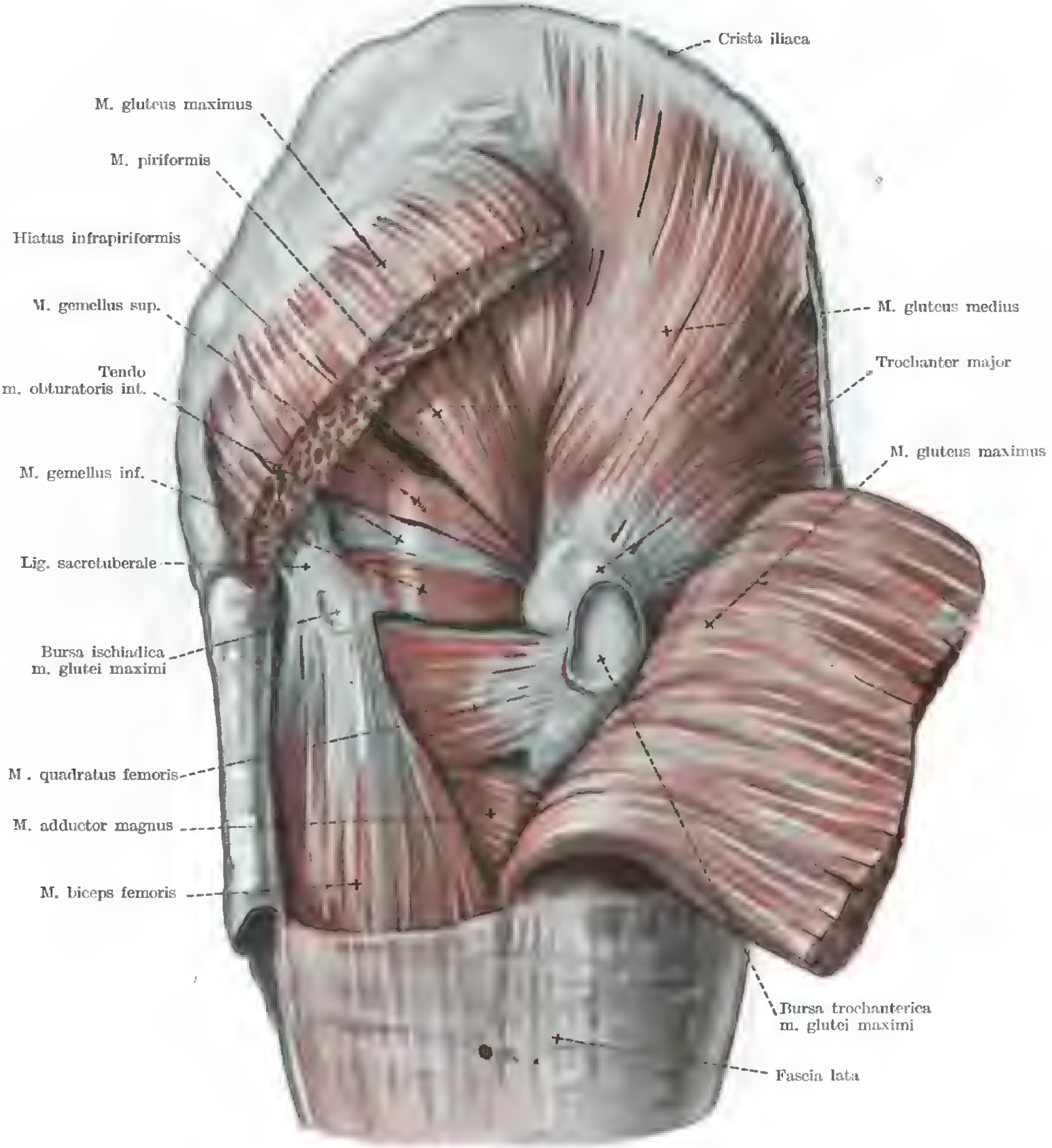

Fig. 289. MUSCULI GLUTEI ET ROTATORES FEMORIS I.

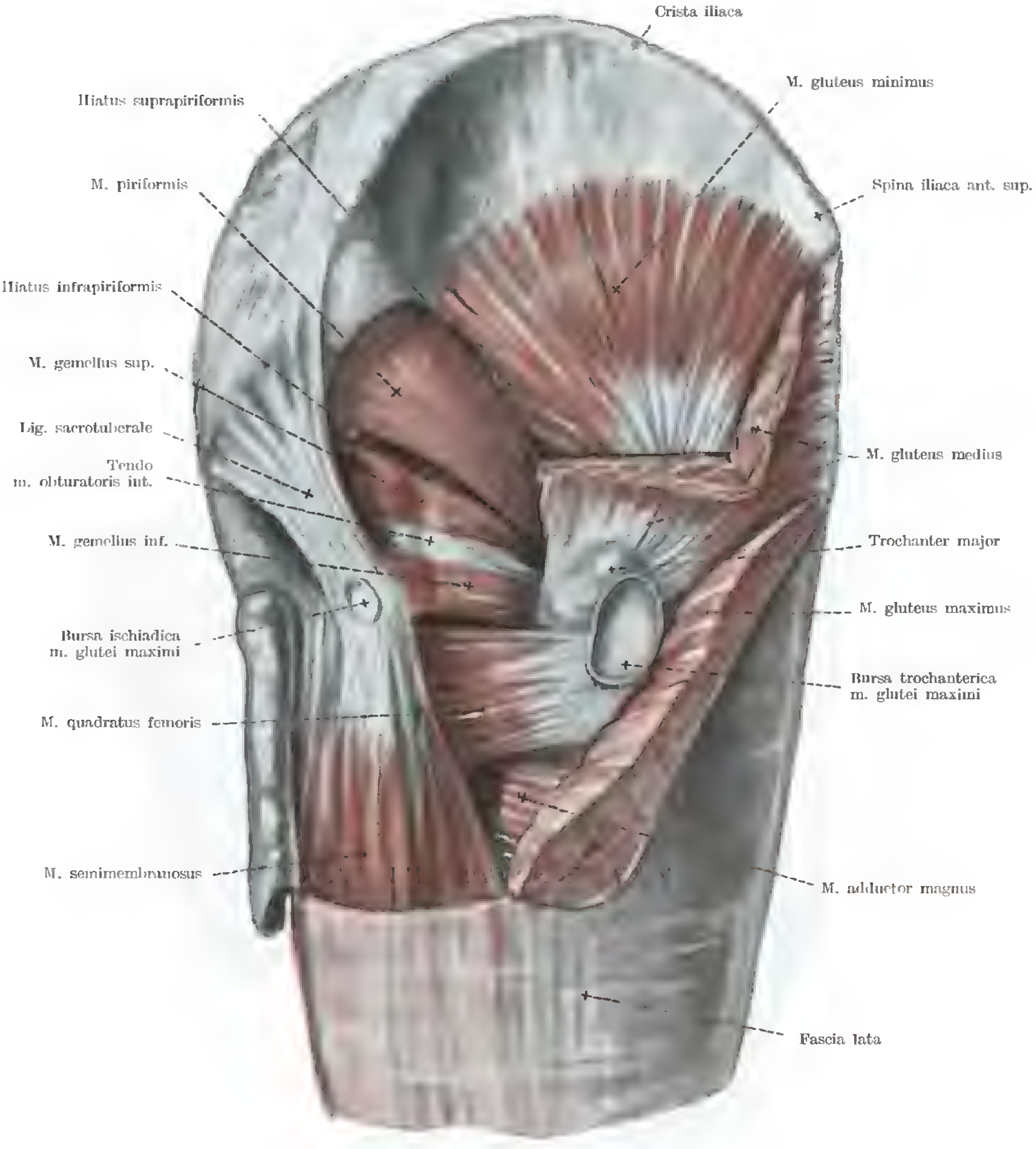

Fig. 290. MUSCULI GLUTEI ET ROTATORES FEMORIS II.

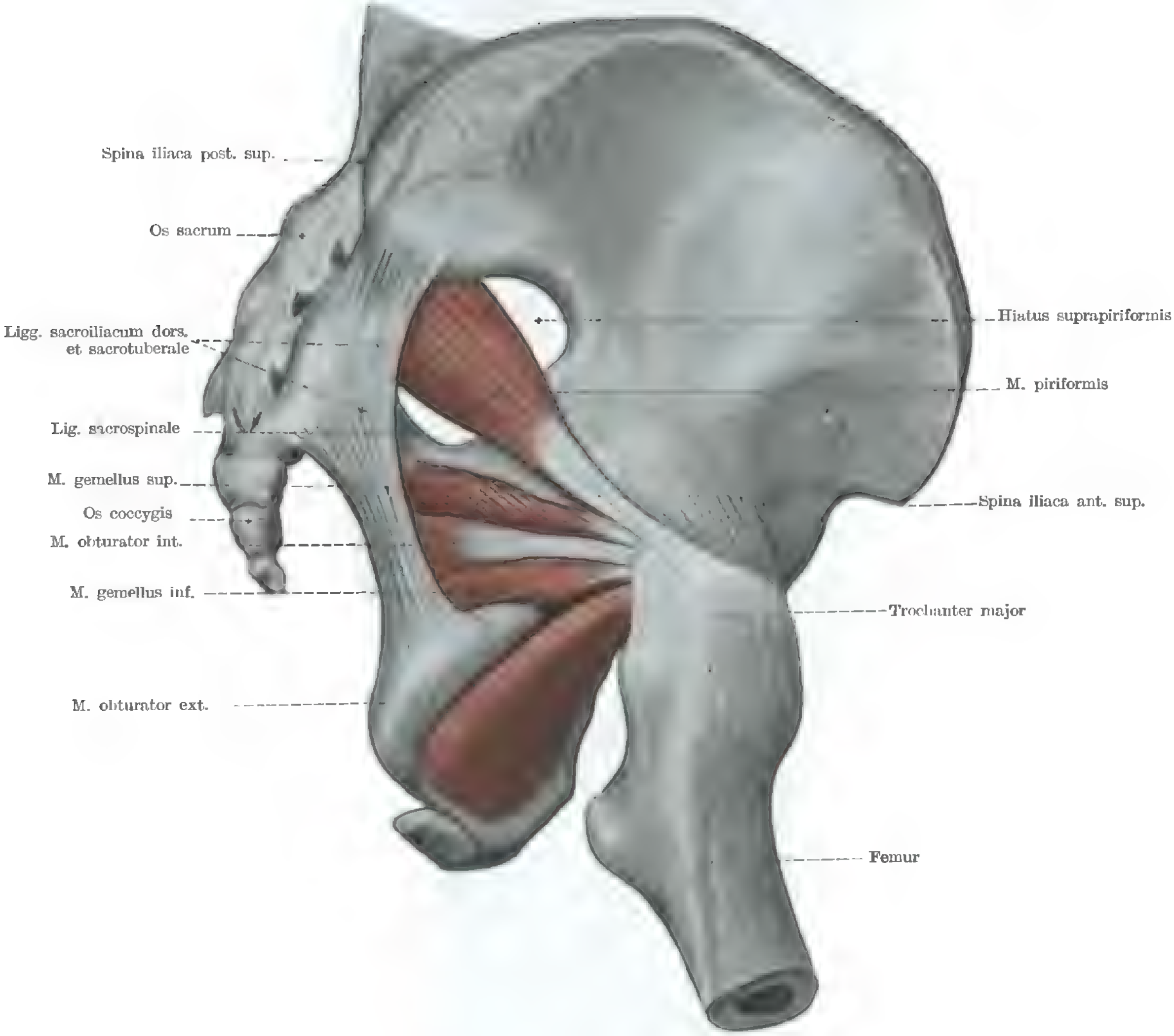

Fig. 291. MUSCULI ROTATORES FEMORIS III.

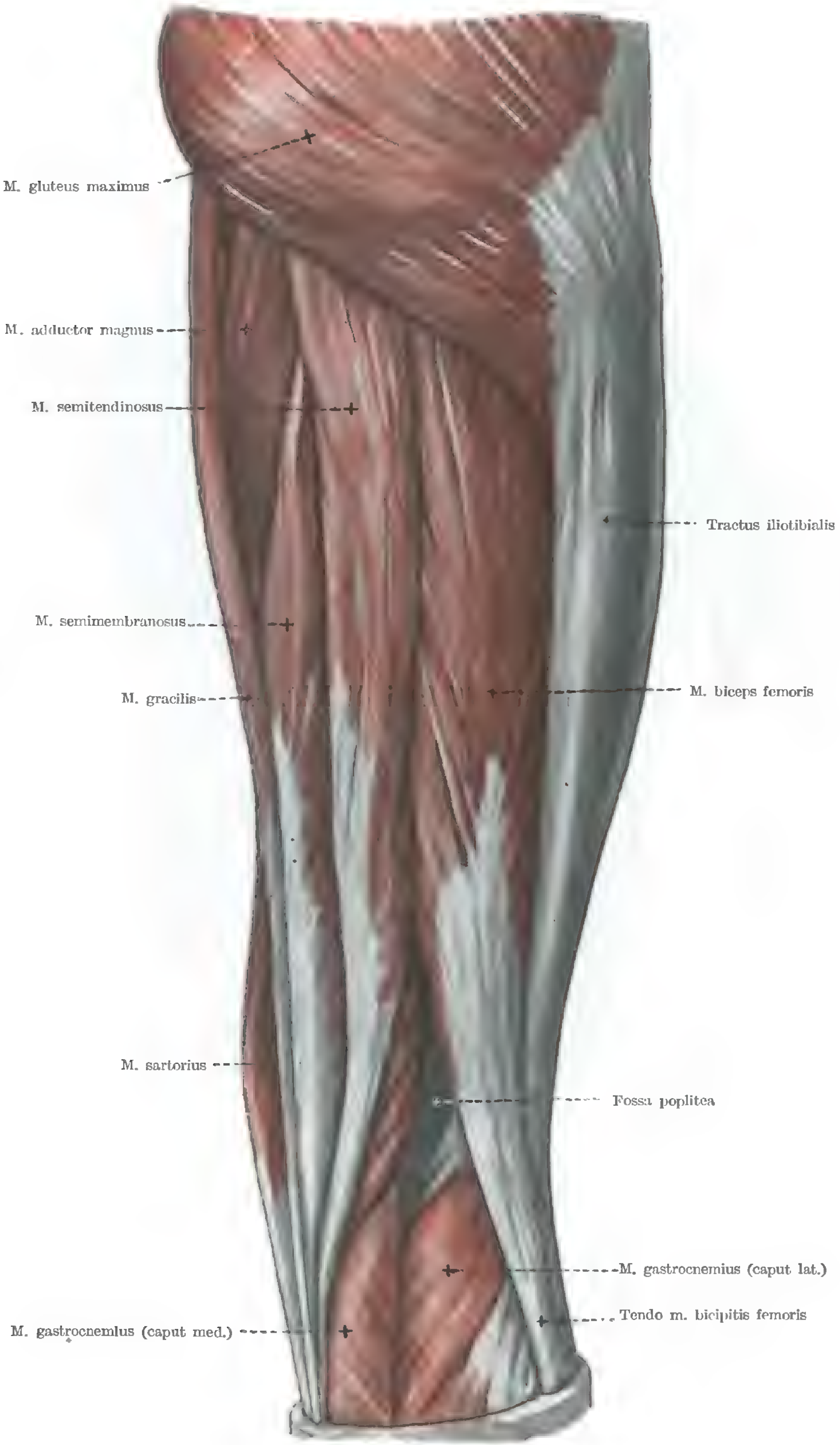

Fig. 292. MUSCULI FLEXORES FEMORIS I.

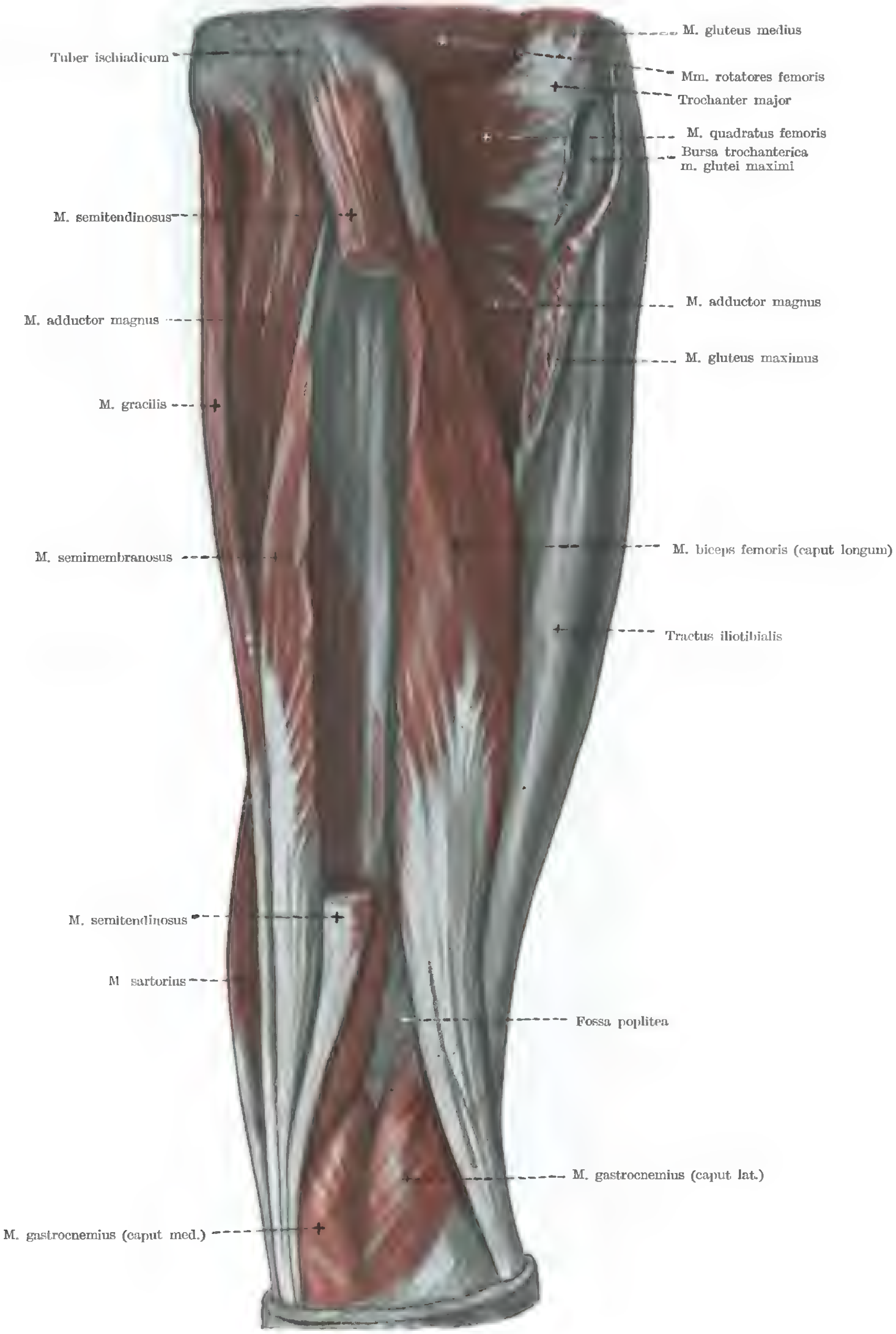

Fig. 293. MUSCULI FLEXORES FEMORIS II.

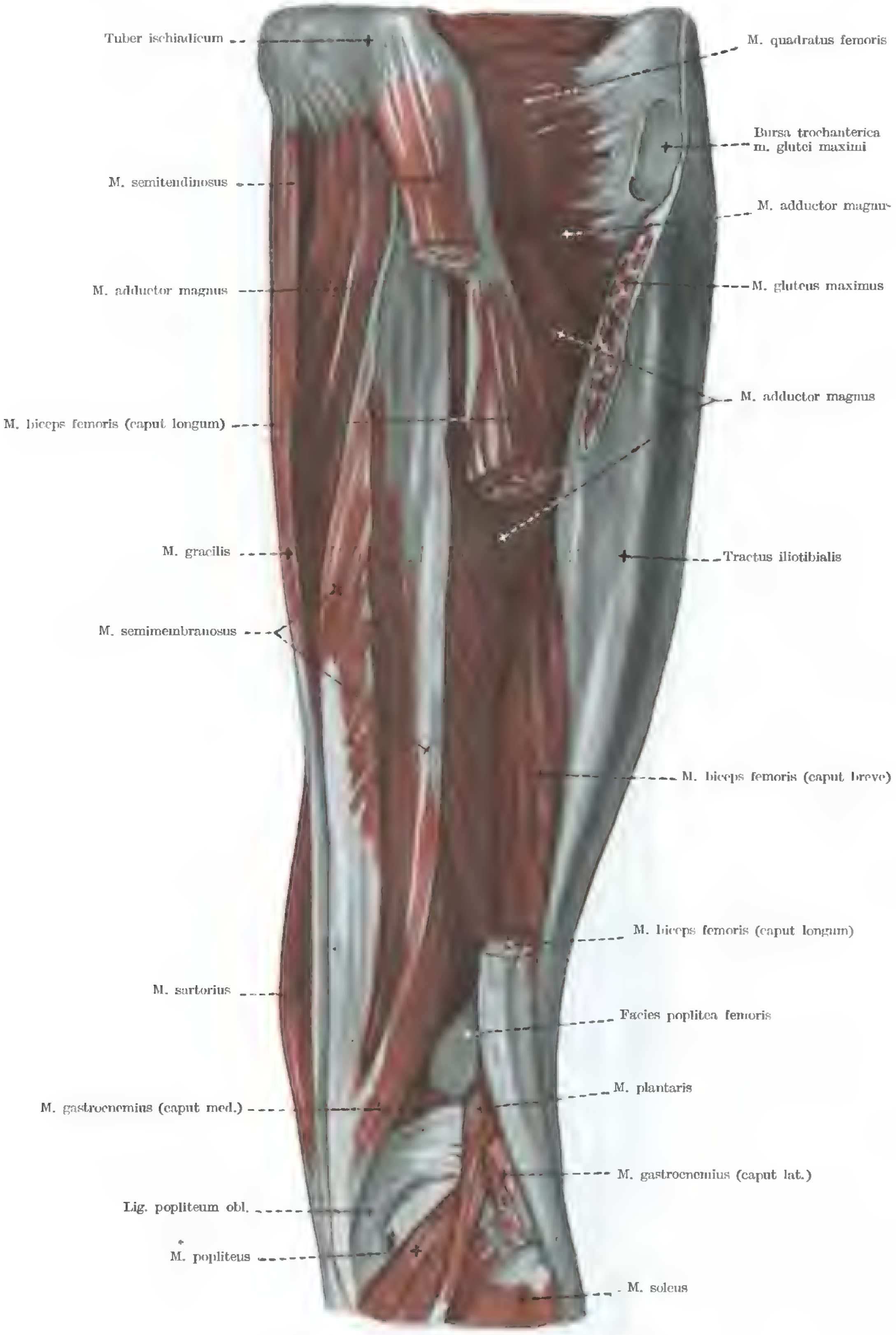

Fig. 294. MUSCULI FLEXORES FEMORIS III.

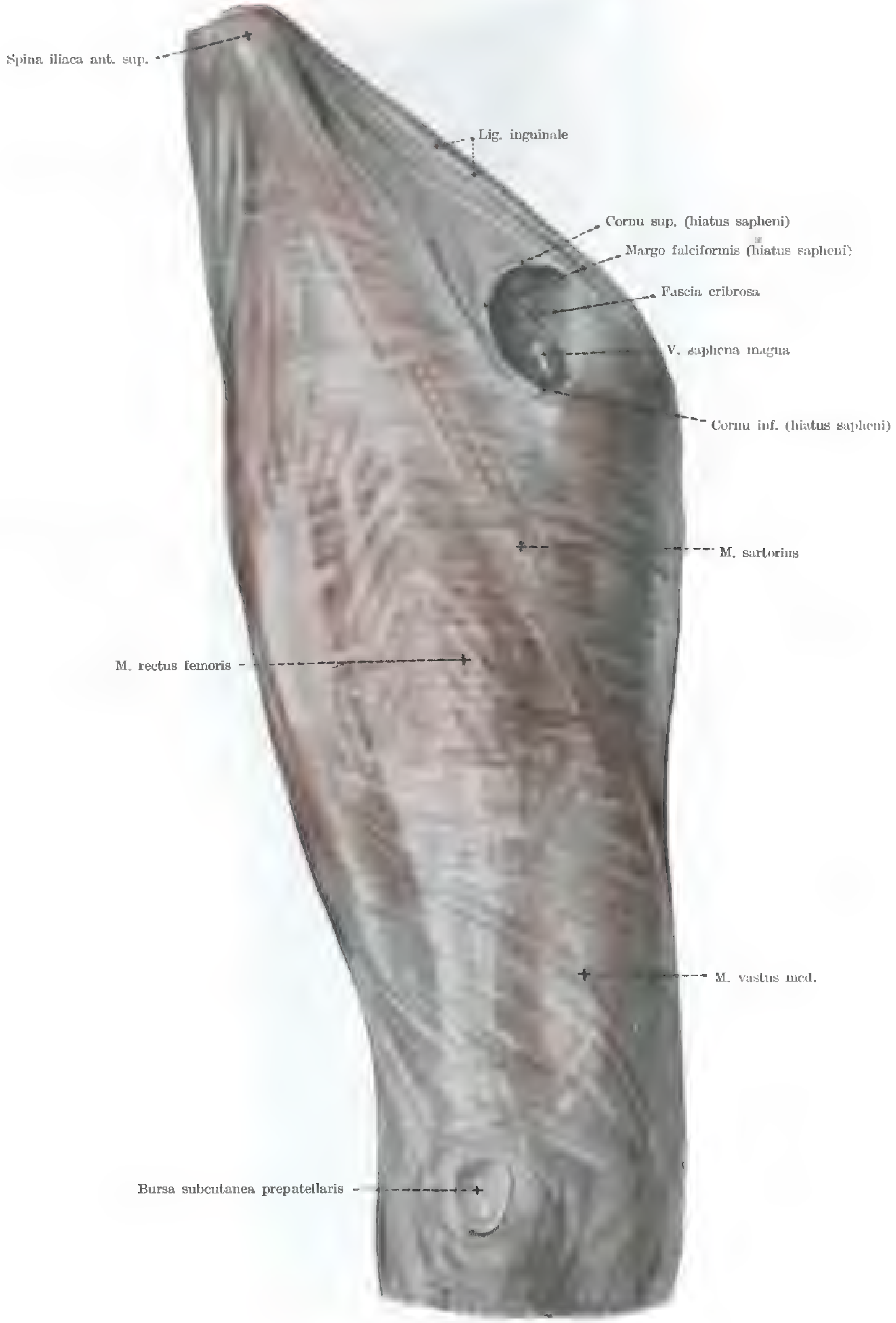

Fig. 295. FASCIA LATA

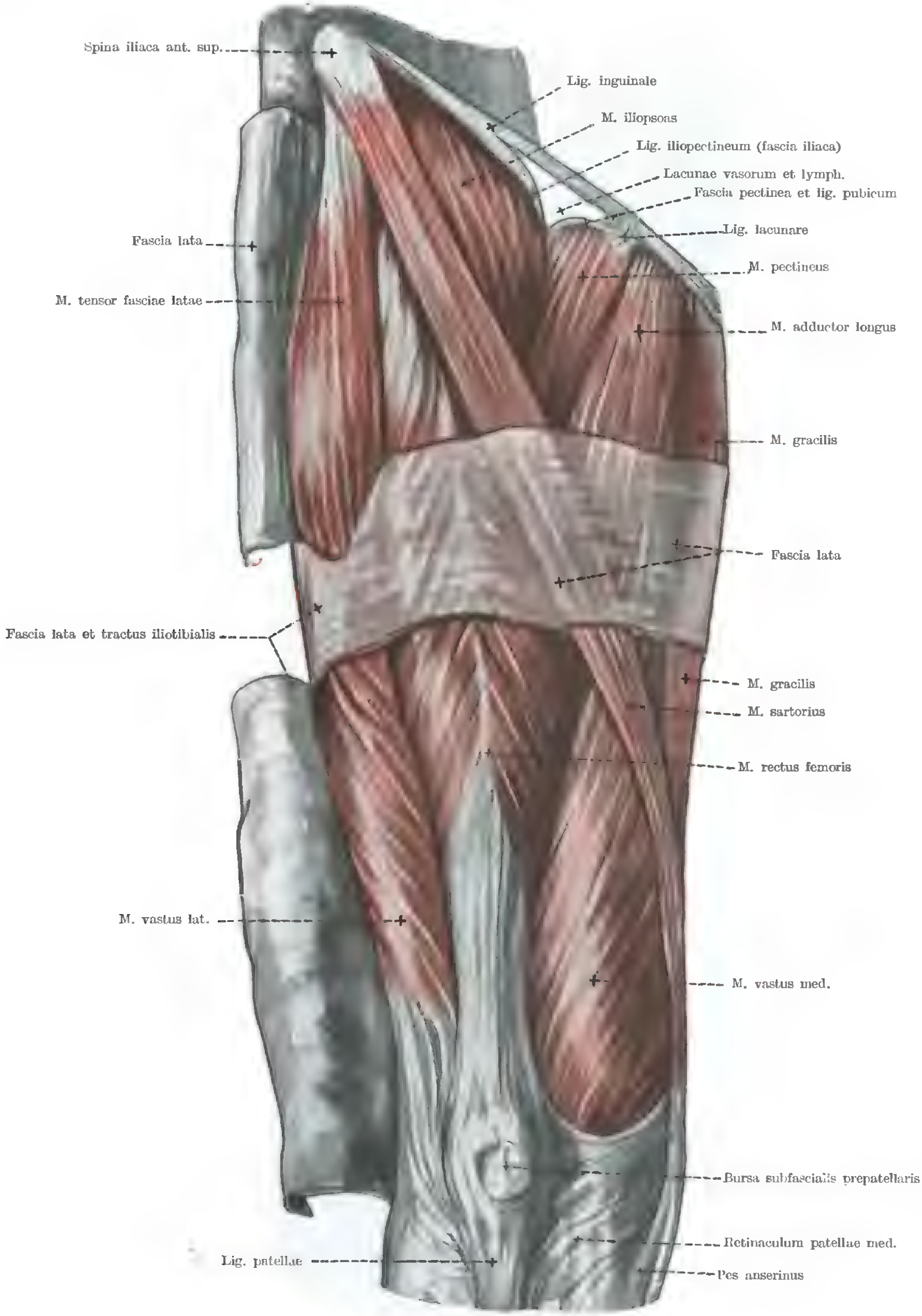

Fig. 296. MUSCULI EXTENSORES ET ADDUCTORES FEMORIS I.

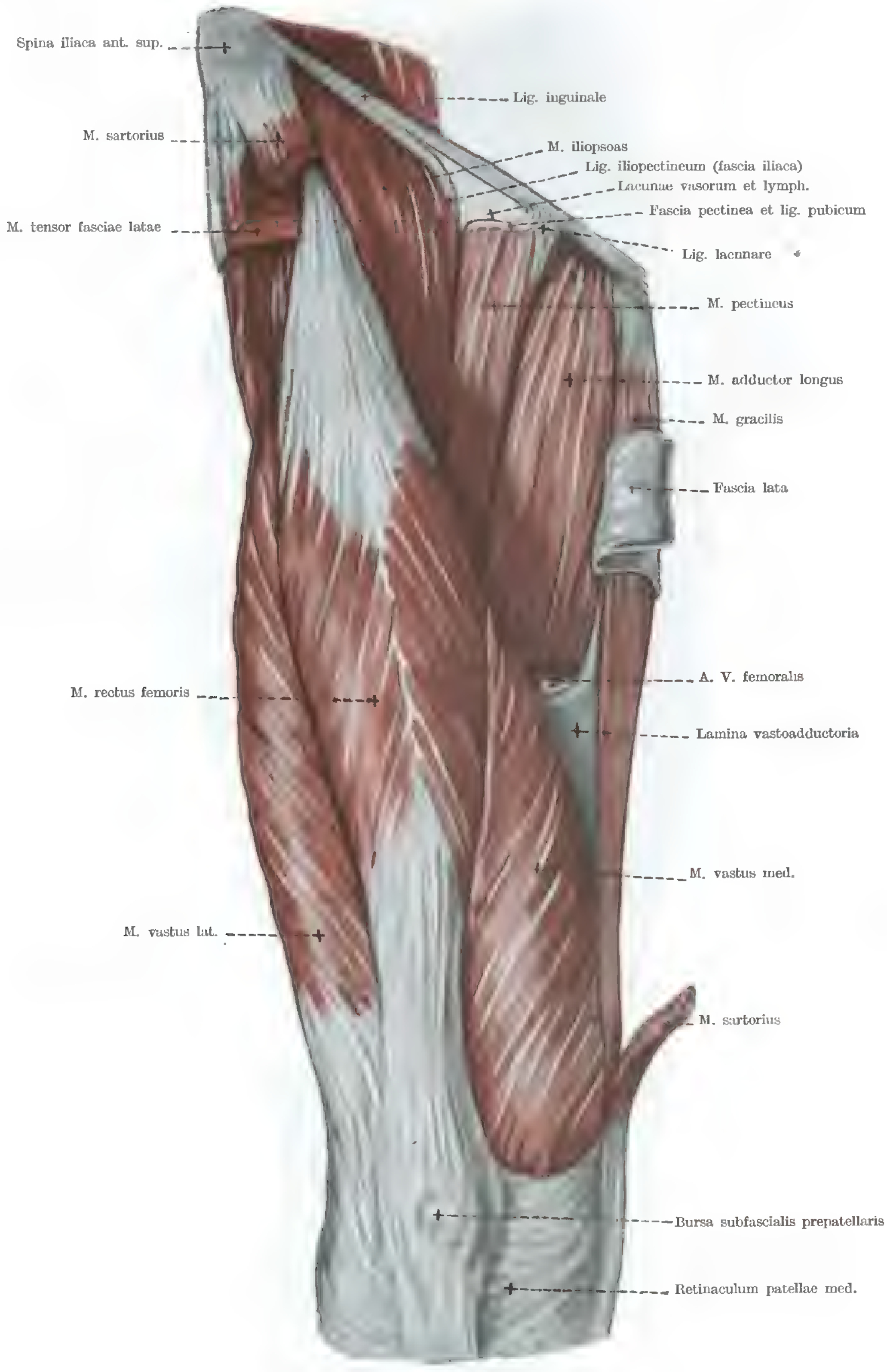

Fig. 297. MUSCULI EXTENSORES ET ADDUCTORES FEMORIS II.

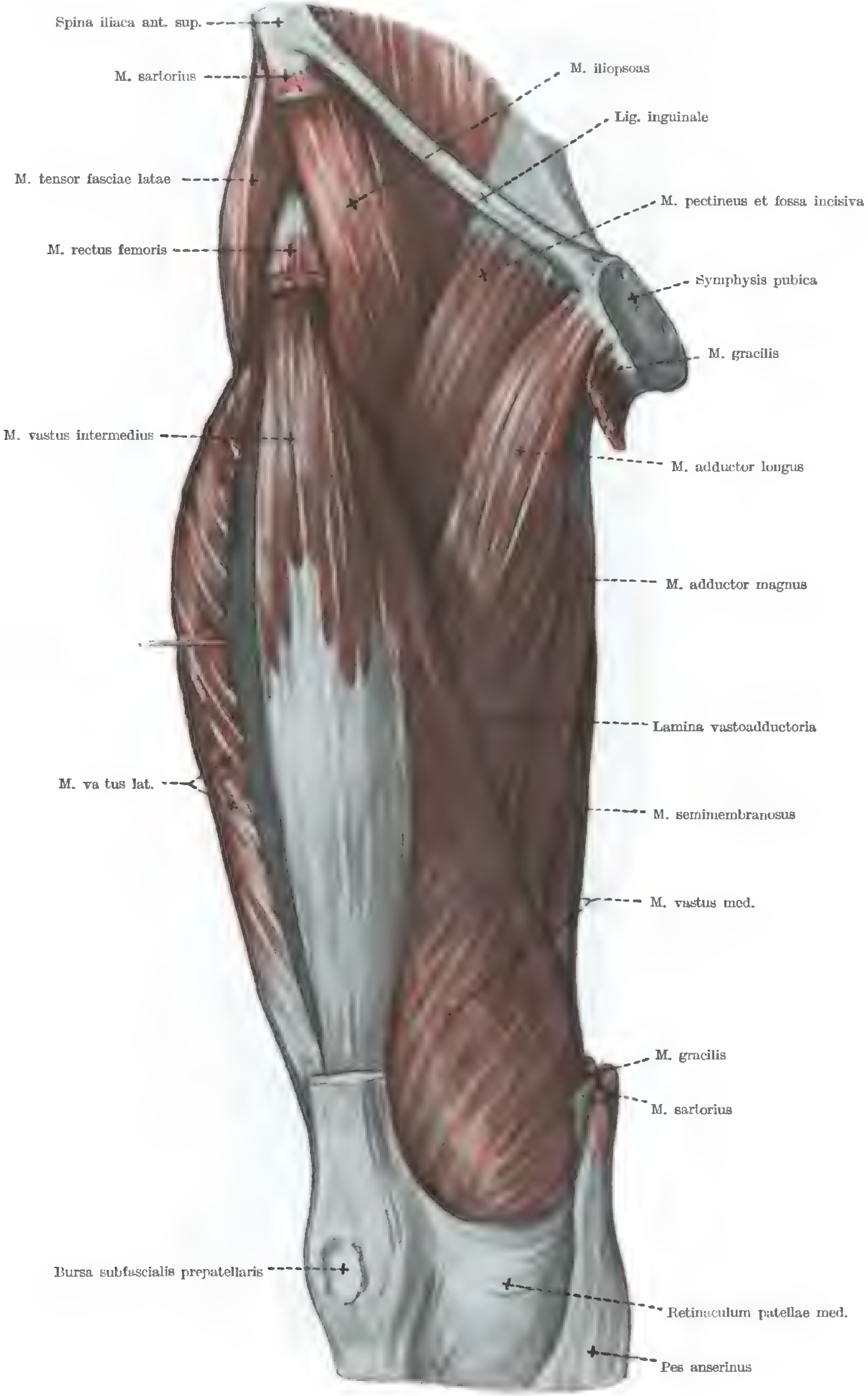

Fig. 298. MUSCULI EXTENSORES ET ADDUCTORES FEMORIS III.

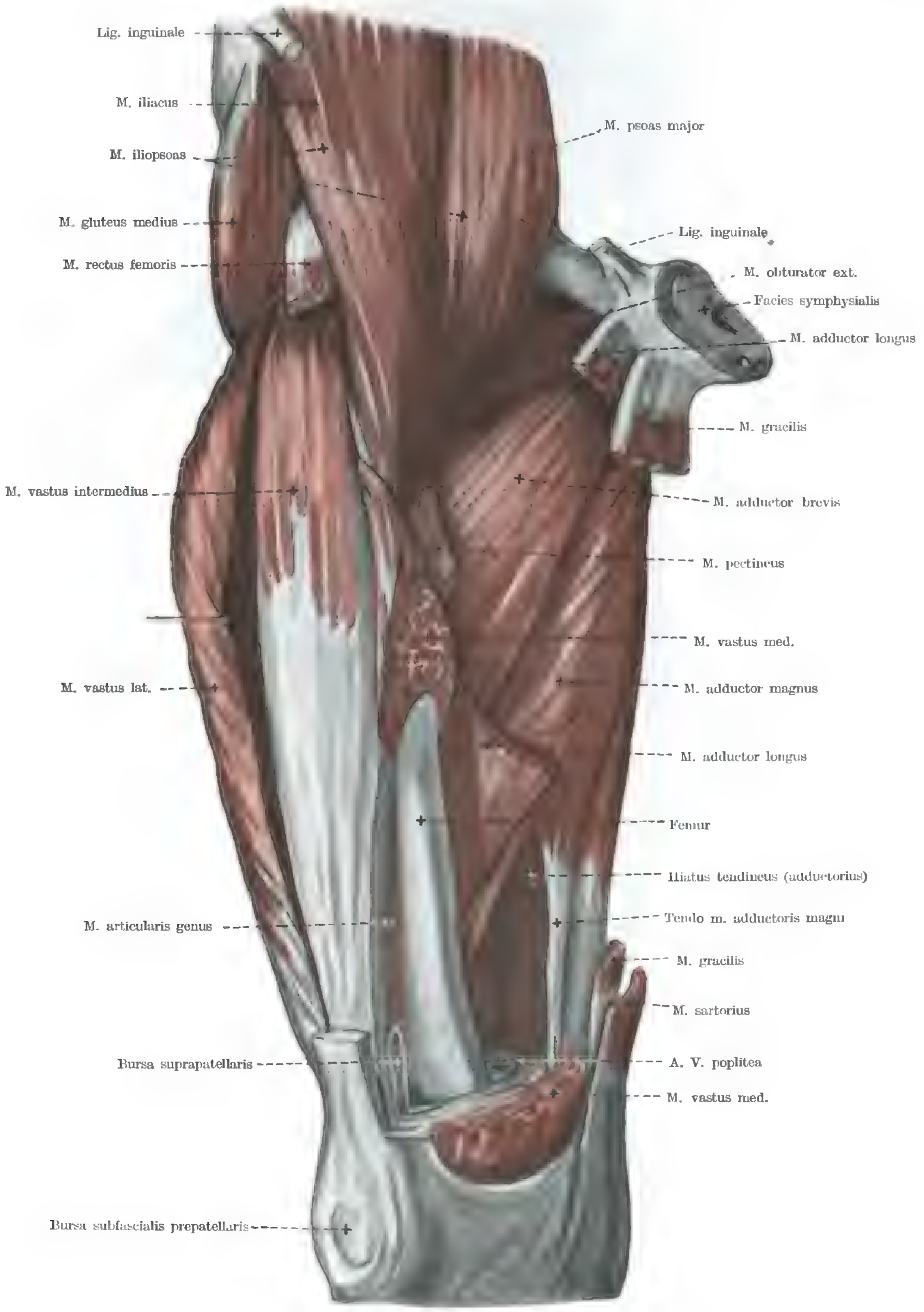

Fig. 299. MUSCULI EXTENSORES ET ADDUCTORES FEMORIS IV.

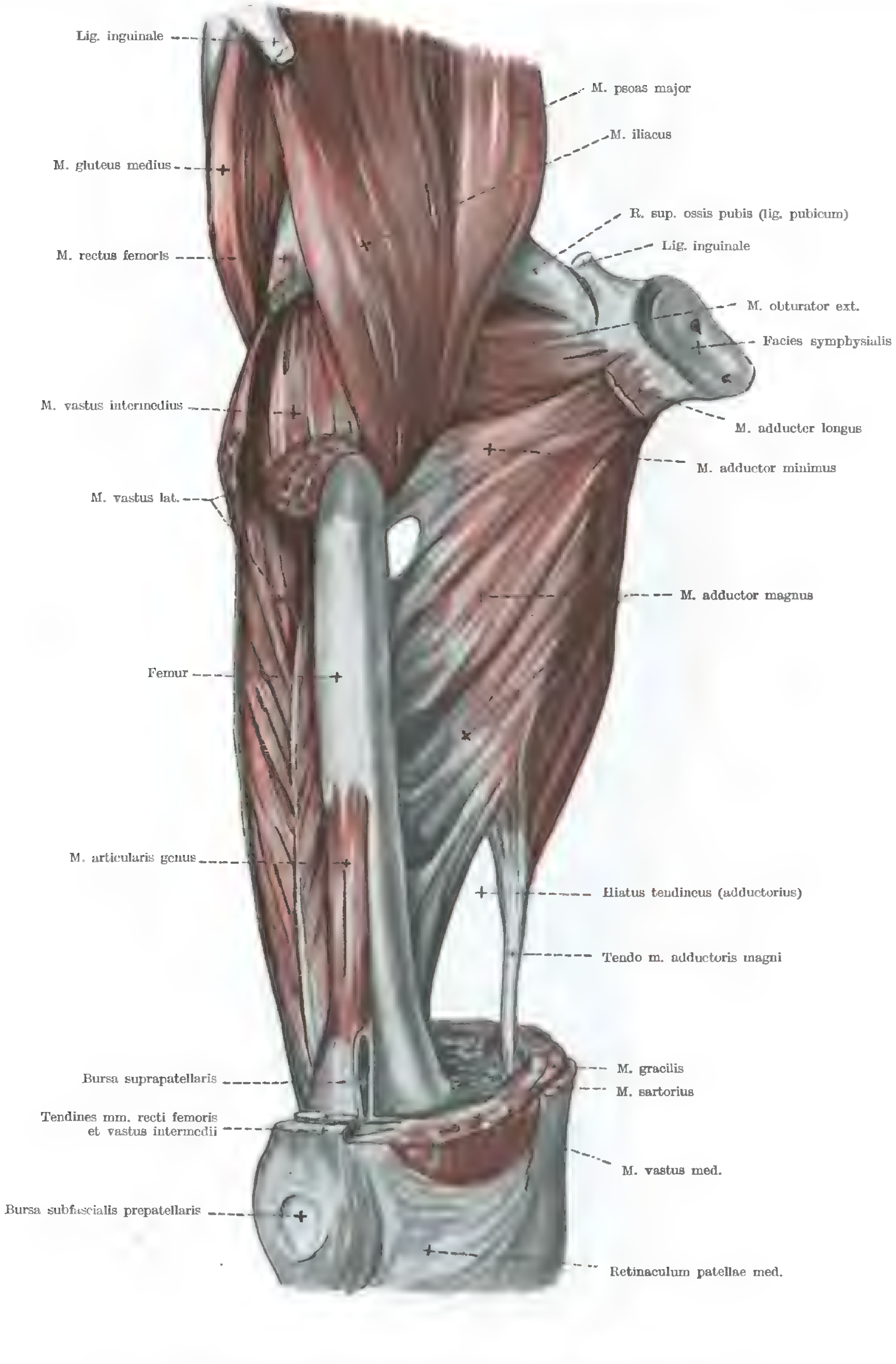

Fig. 300. MUSCULI EXTENSORES ET ADDUCTORES FEMORIS V.

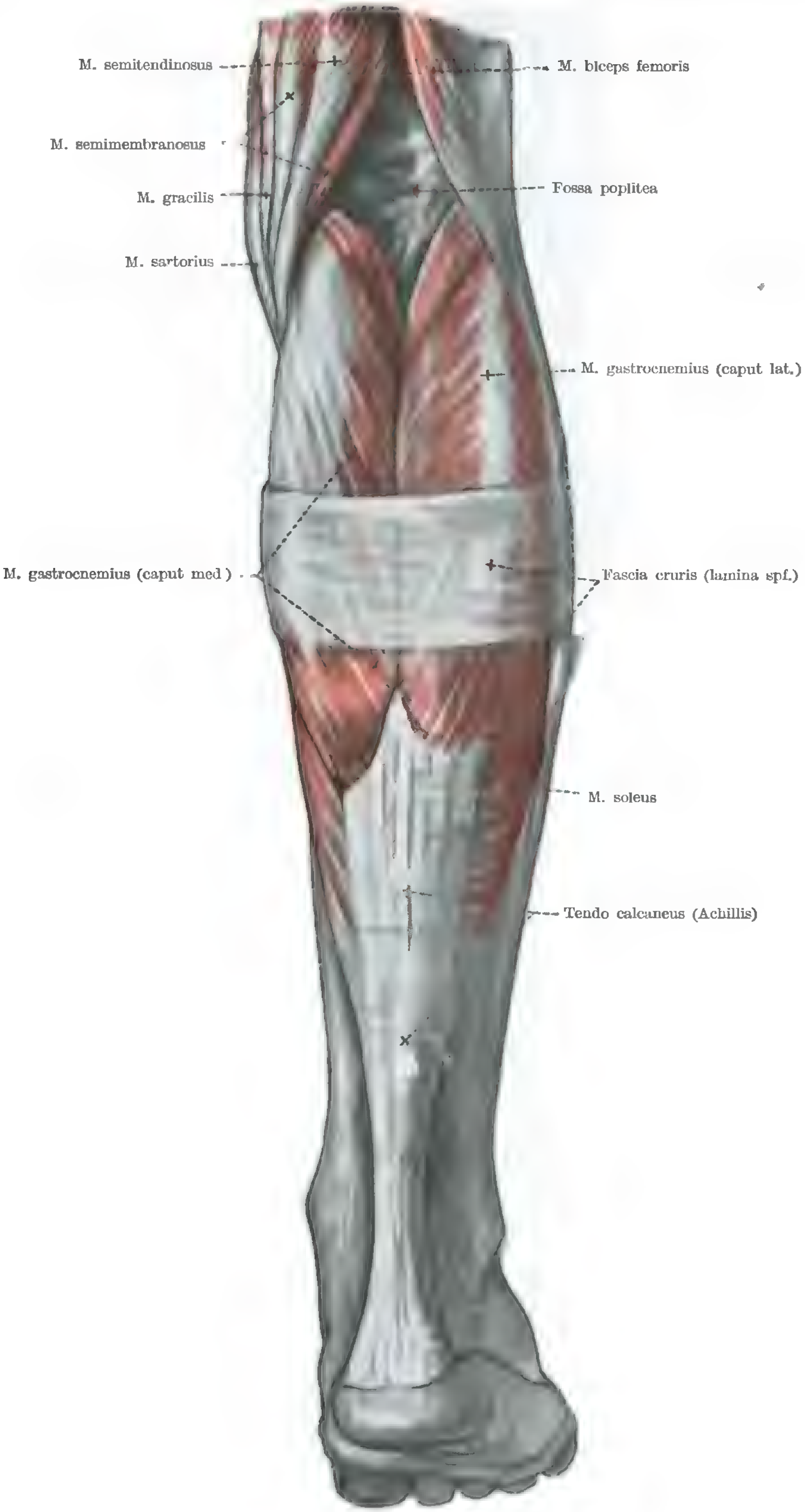

Fig. 301. MUSCULI FLEXORES CRURIS SUPERFICIALES I.

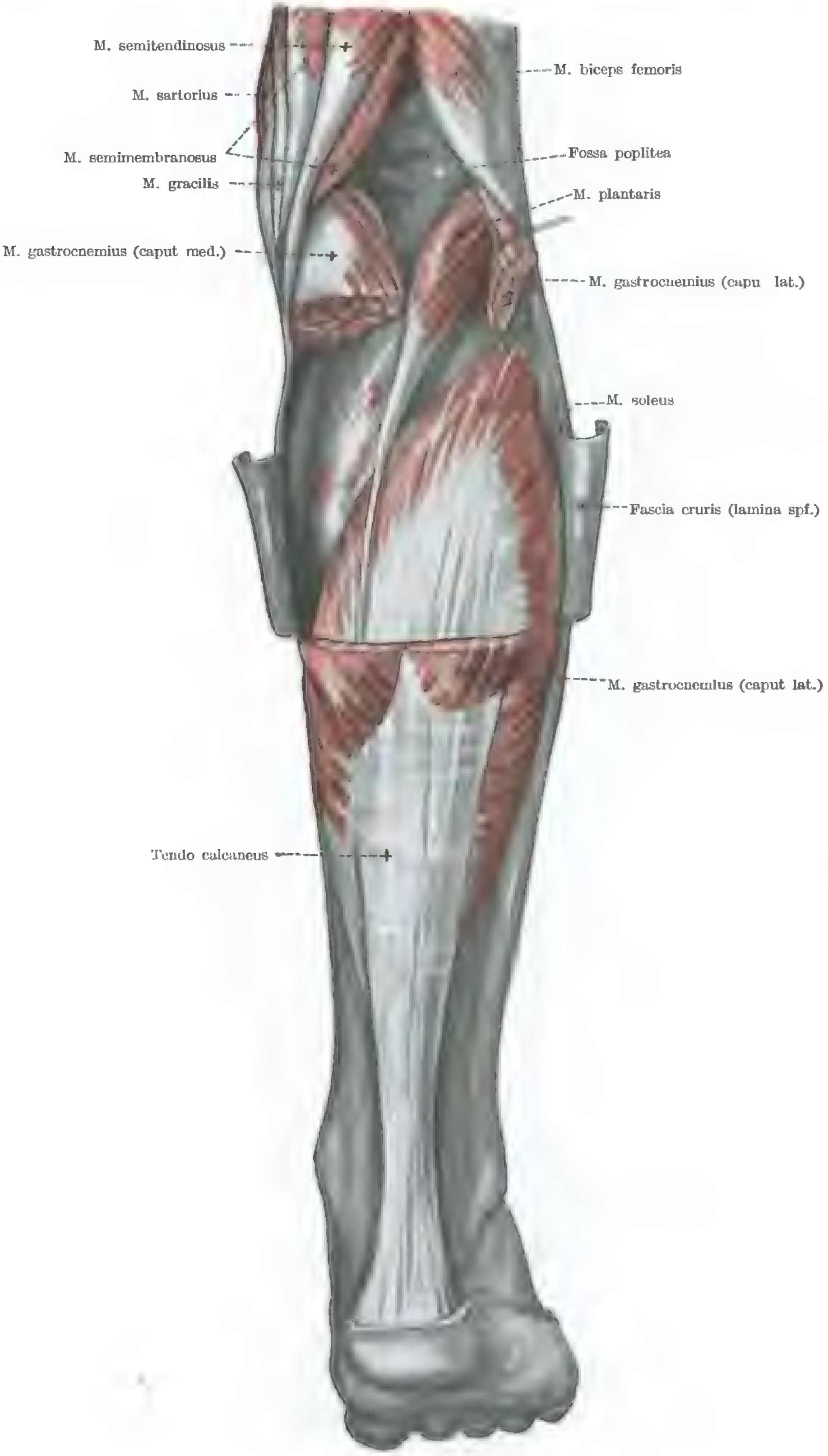

Fig. 302. MUSCULI FLEXORES CRURIS SUPERFICIALES II.

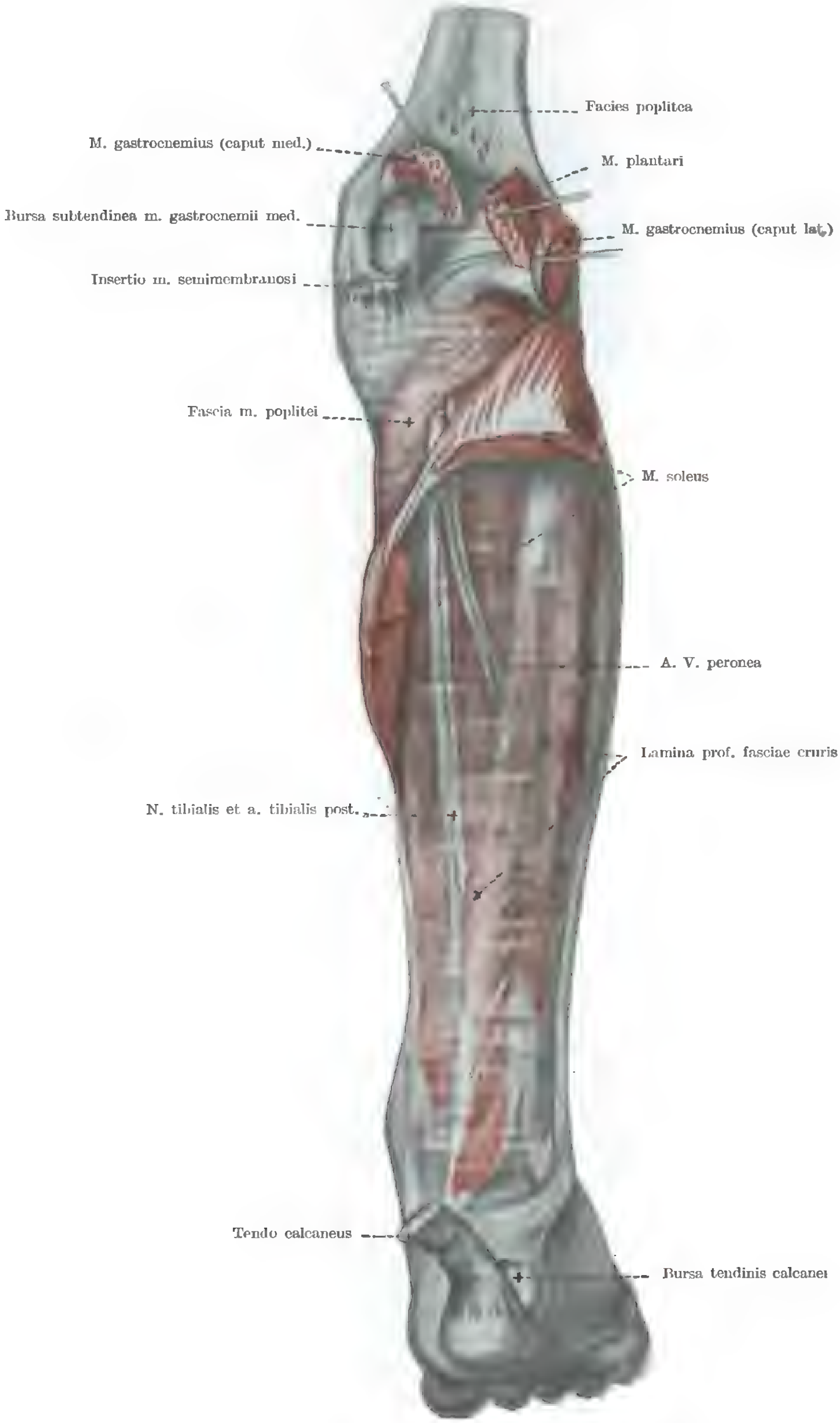

Fig. 303. LAMINA PROFUNDA FASCIAE CRURIS

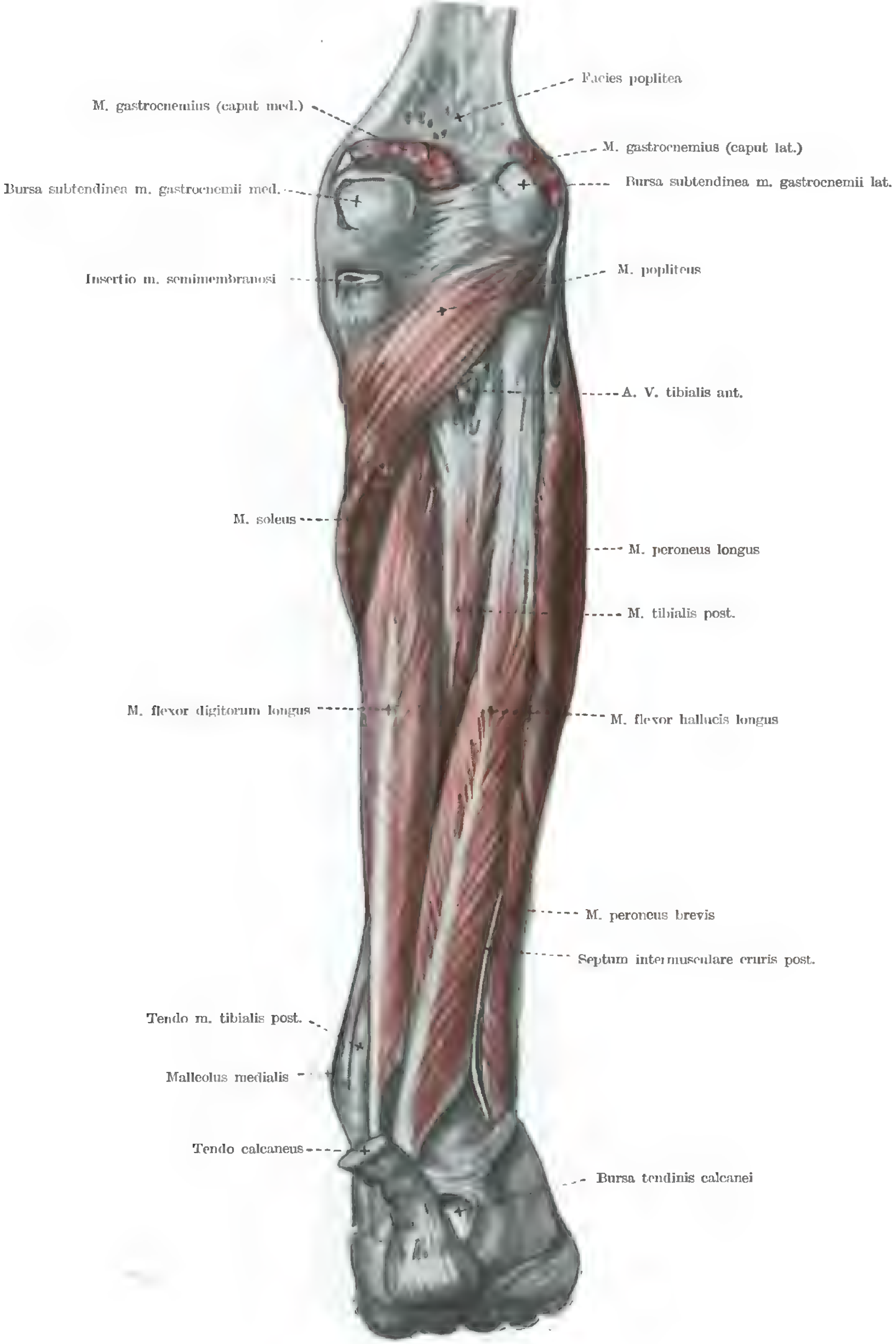

Fig. 304. MUSCULI FLEXORES CRURIS PROFUNDI I.

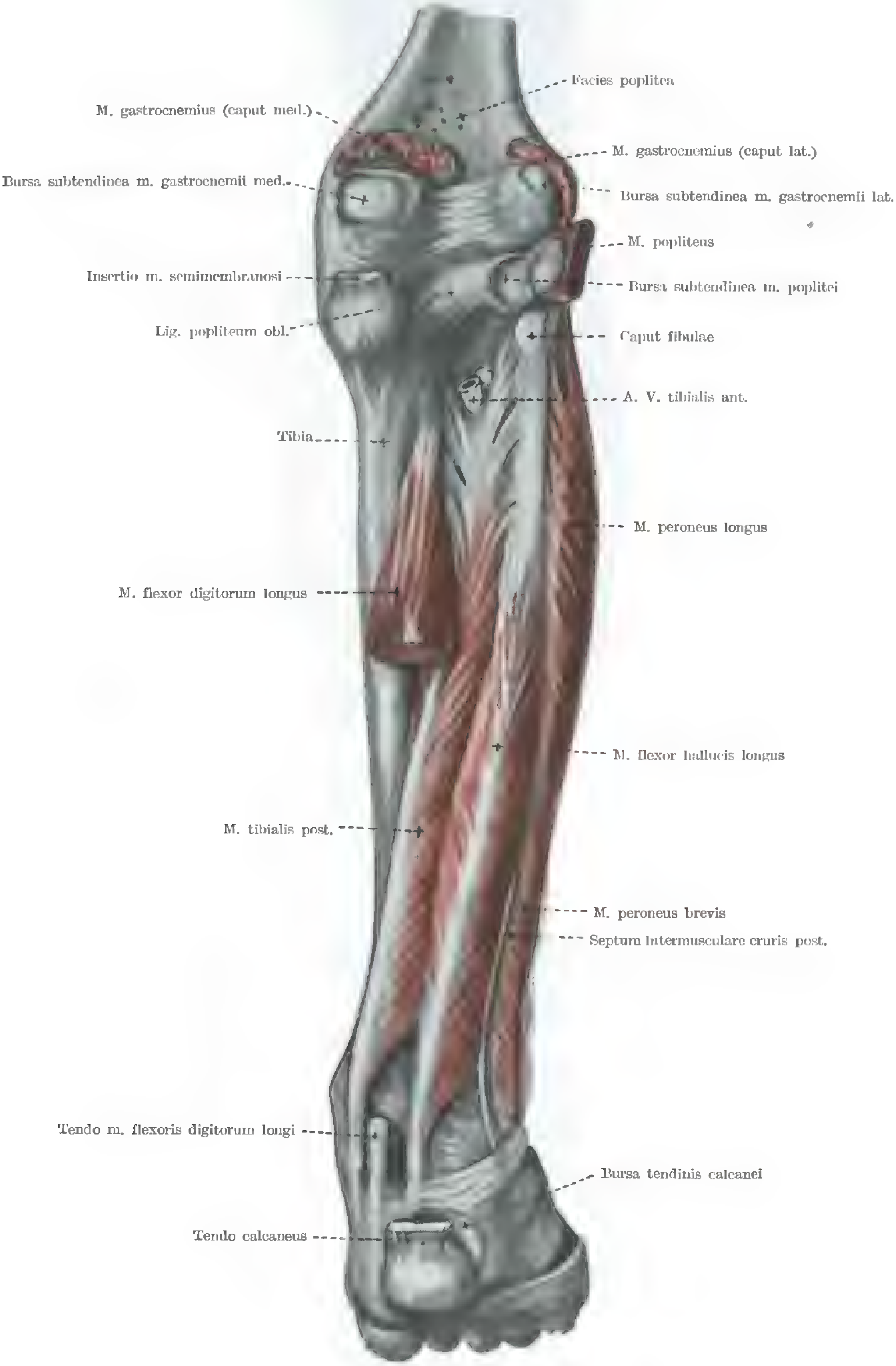

Fig. 305. MUSCULI FLEXORES CRURIS PROFUNDI II.

Fig. 306. FASCIA CRURIS

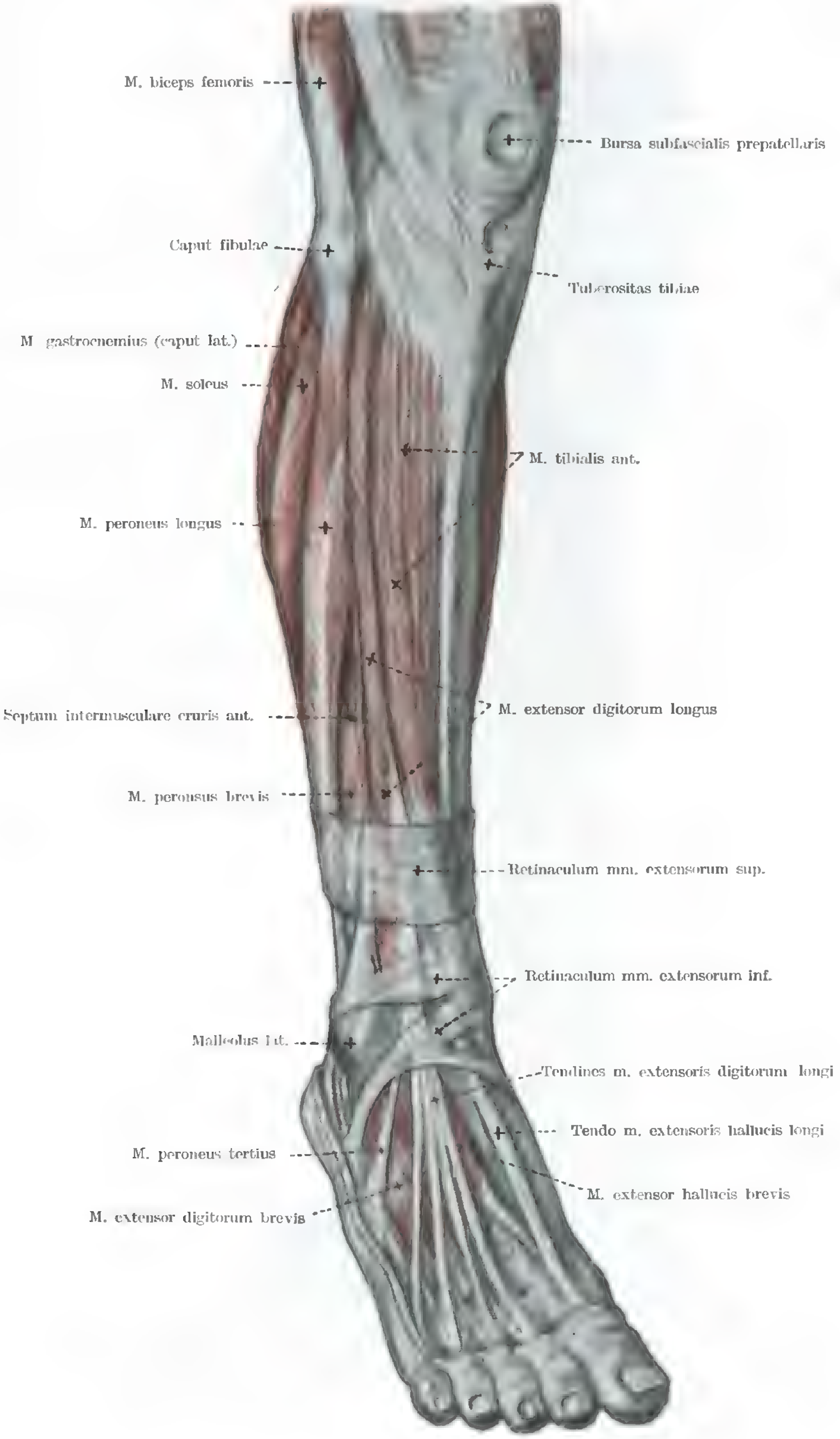

Fig. 307. MUSCULI EXTENSORES CRURIS

Fig. 308. MUSCULI EXTENSORES CRURIS ET MUSCULI PERONEI I.

Fig. 309. MUSCULI EXTENSORES CRURIS ET MUSCULI PERONEI II.

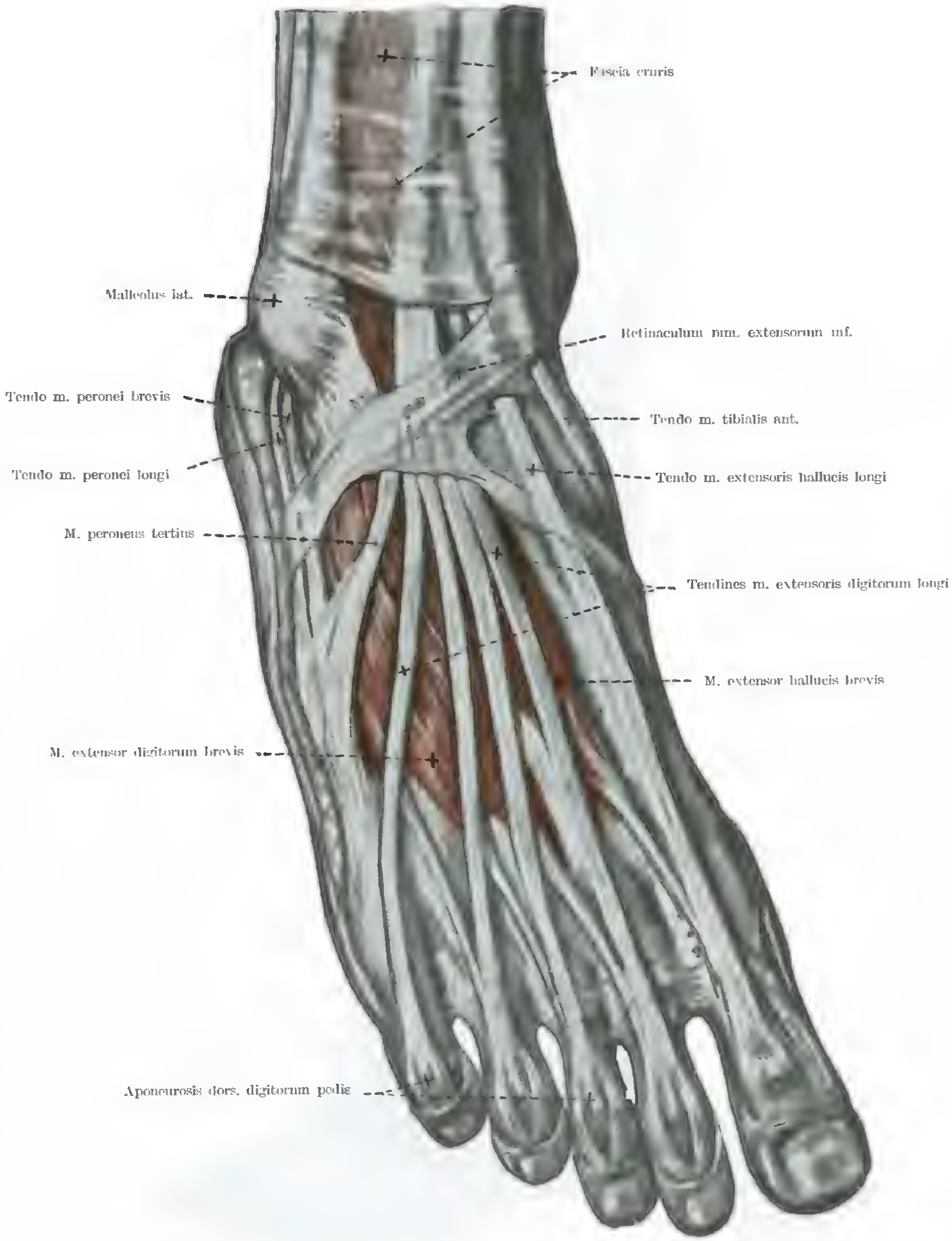

Fig. 310. TENDINES ET MUSCULI DORSI PEDIS I.

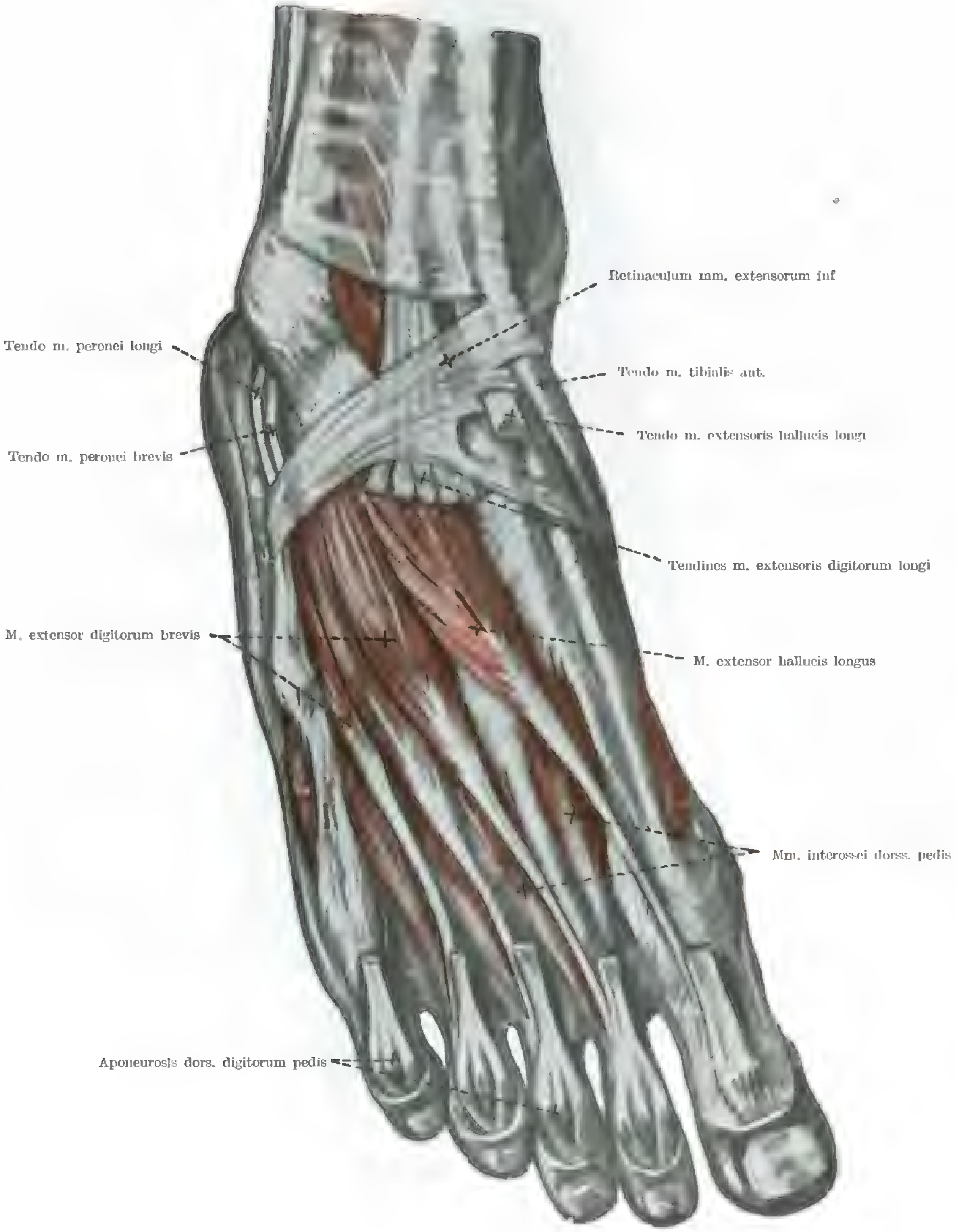

Fig. 311. TENDINES ET MUSCULI DORSI PEDIS II.

Fig. 312. APONEUROSIS PLANTARIS

Fig. 313. MUSCULI PLANTAE SUPERFICIALES I.

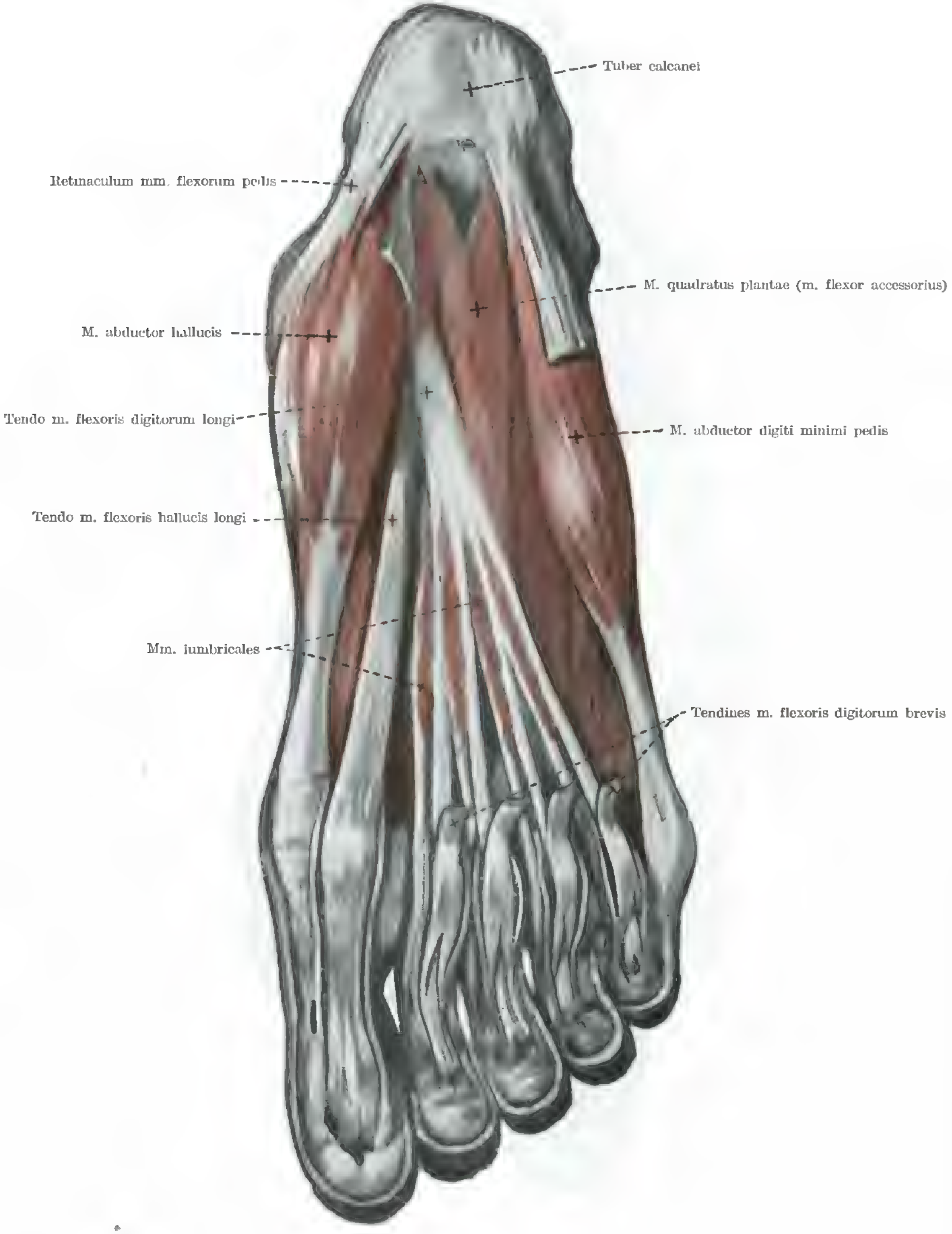

Fig. 314. MUSCULI PLANTAE SUPERFICIALES II.

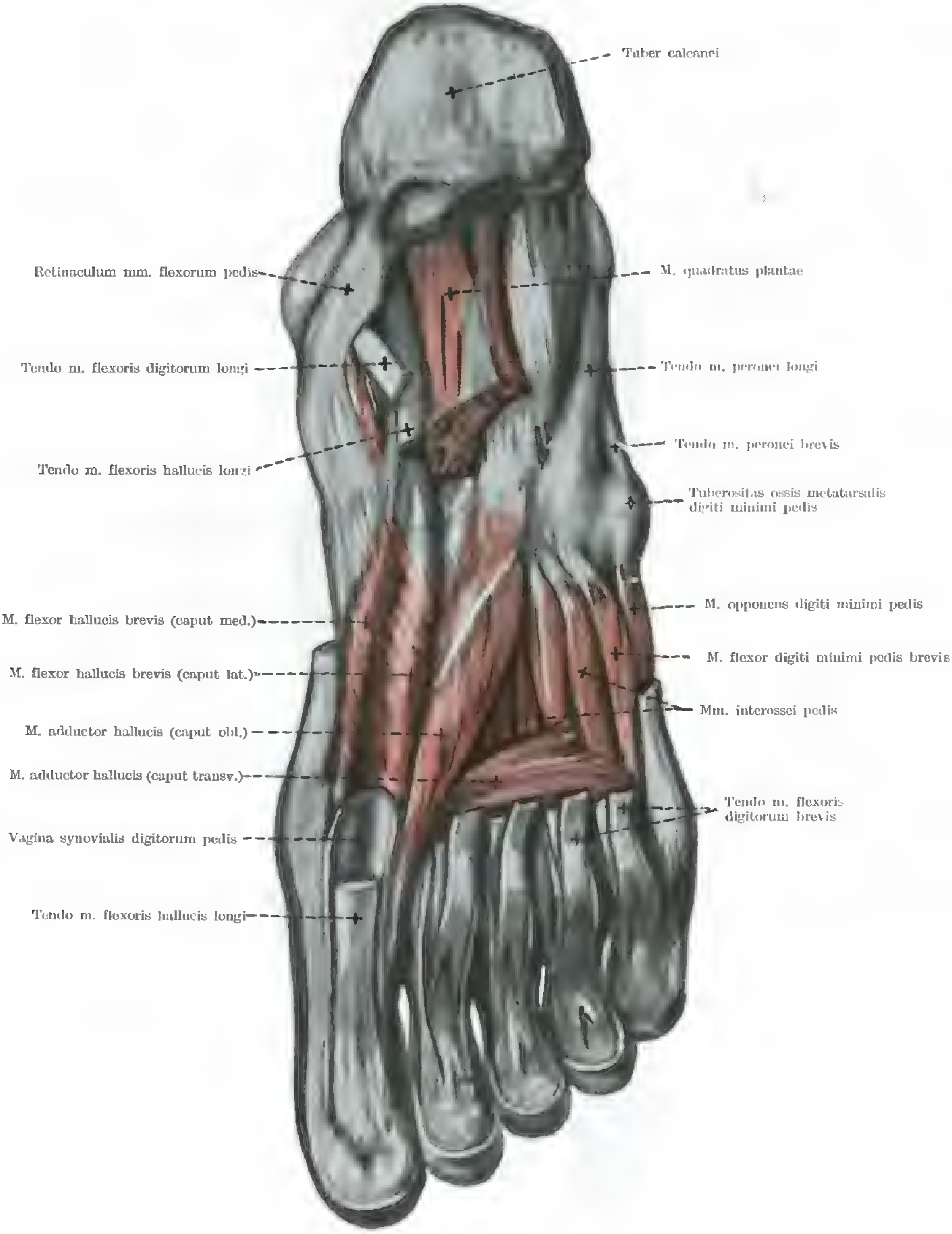

Fig. 315. MUSCULI PLANTAE PROFUNDI I.

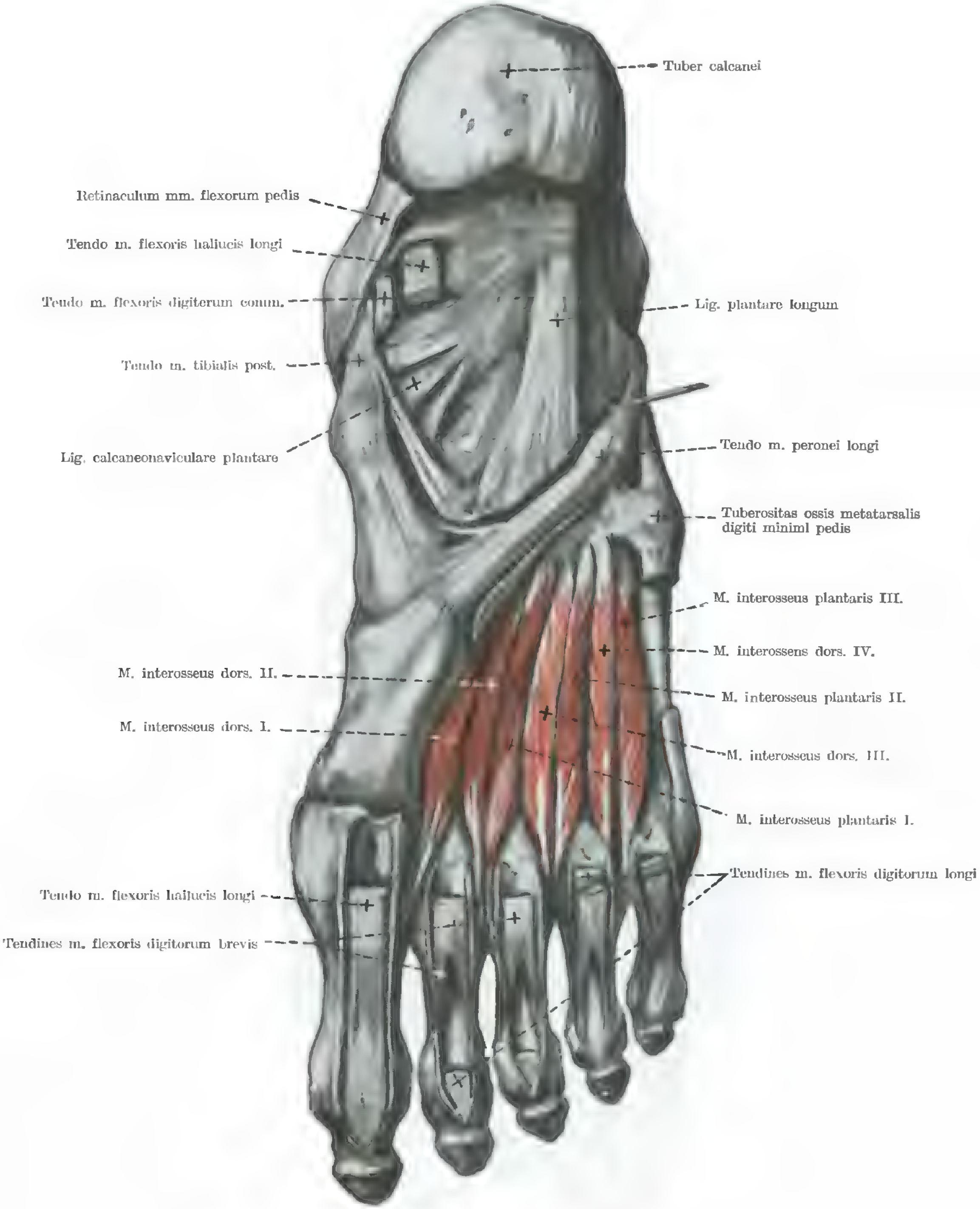

Fig. 316. MUSCULI PLANTAE PROFUNDI II.

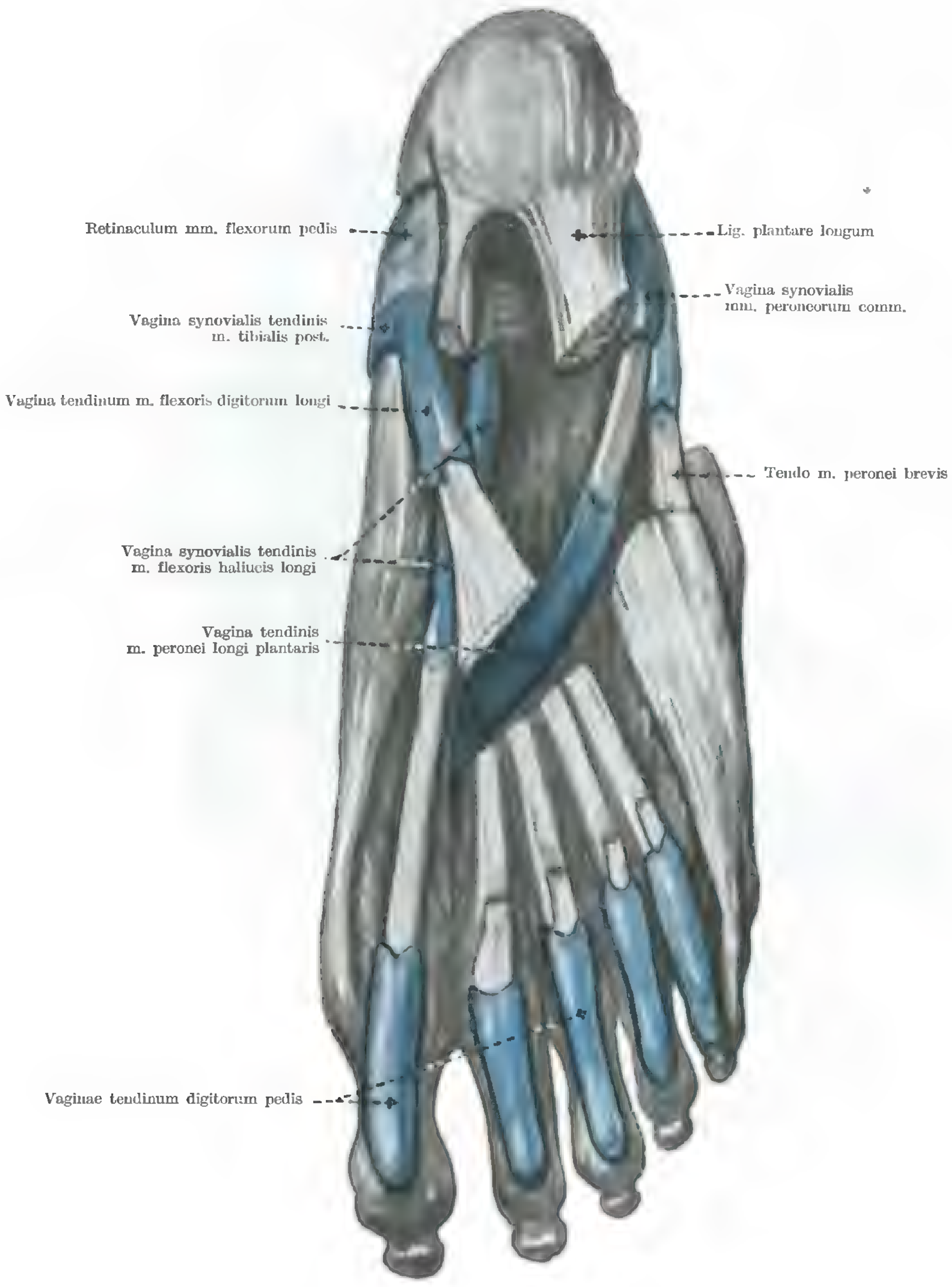

Fig. 317. VAGINAE TENDINUM PLANTARES

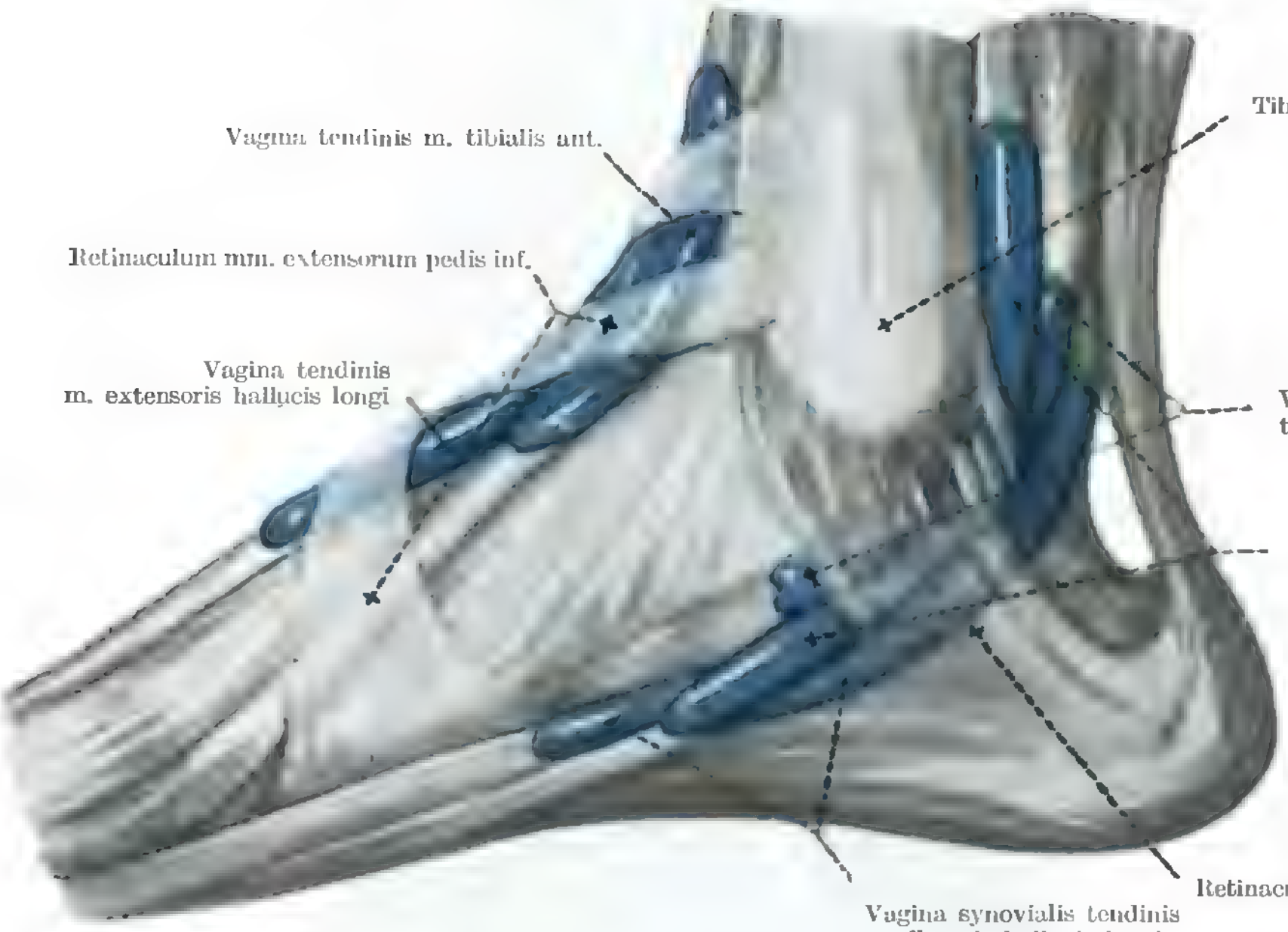

Fig. 318. VAGINAE TENDINUM MUSCULORUM FLEXORUM ET EXTENSORUM PEDIS
(aspectus medialis)

Fig. 319. VAGINAE TENDINUM MUSCULORUM PERONEORUM ET EXTENSORUM

ORIGINES ET INSERTIONES MUSCULORUM

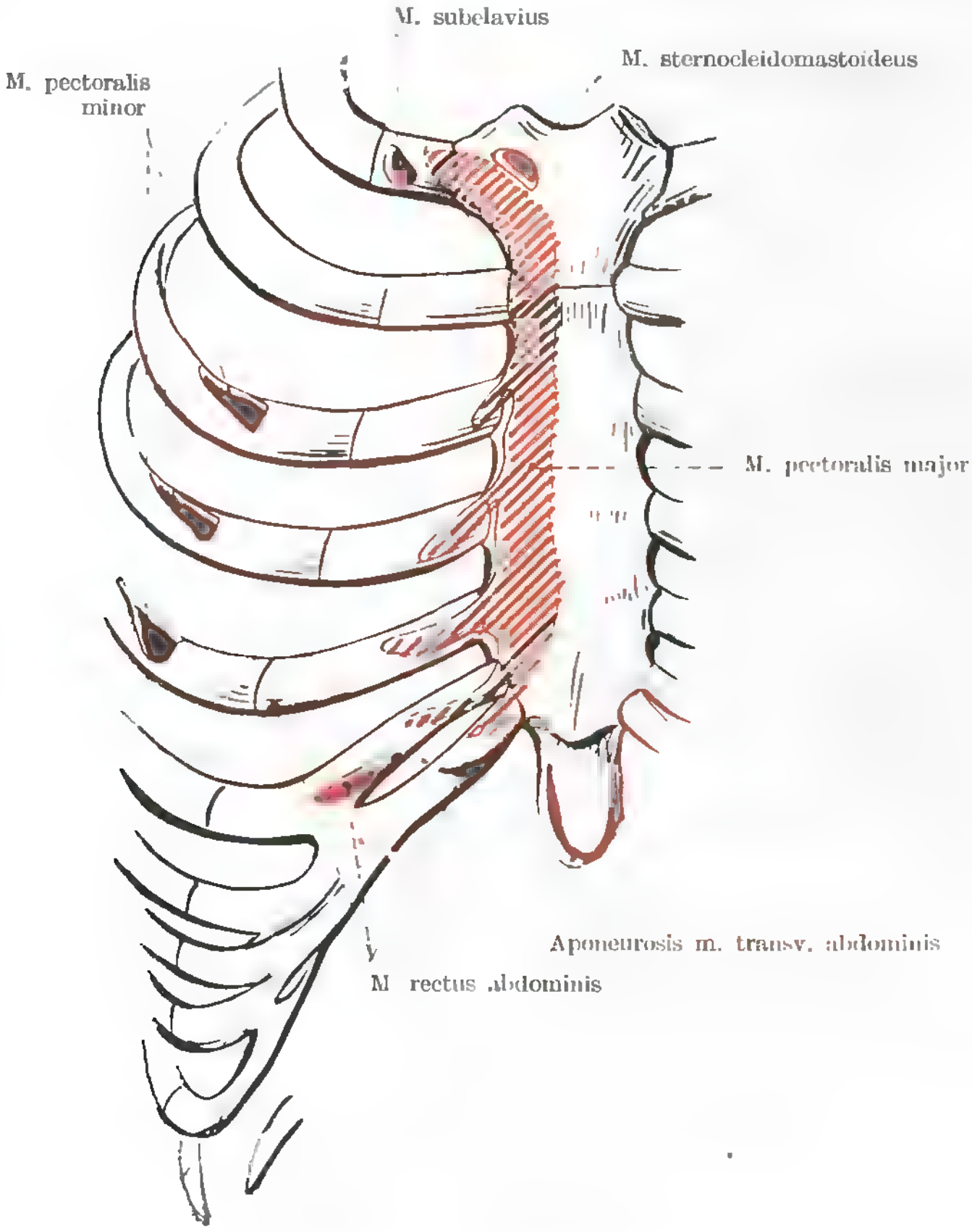

Fig. 320. (sternum et costae, aspectus anterior)

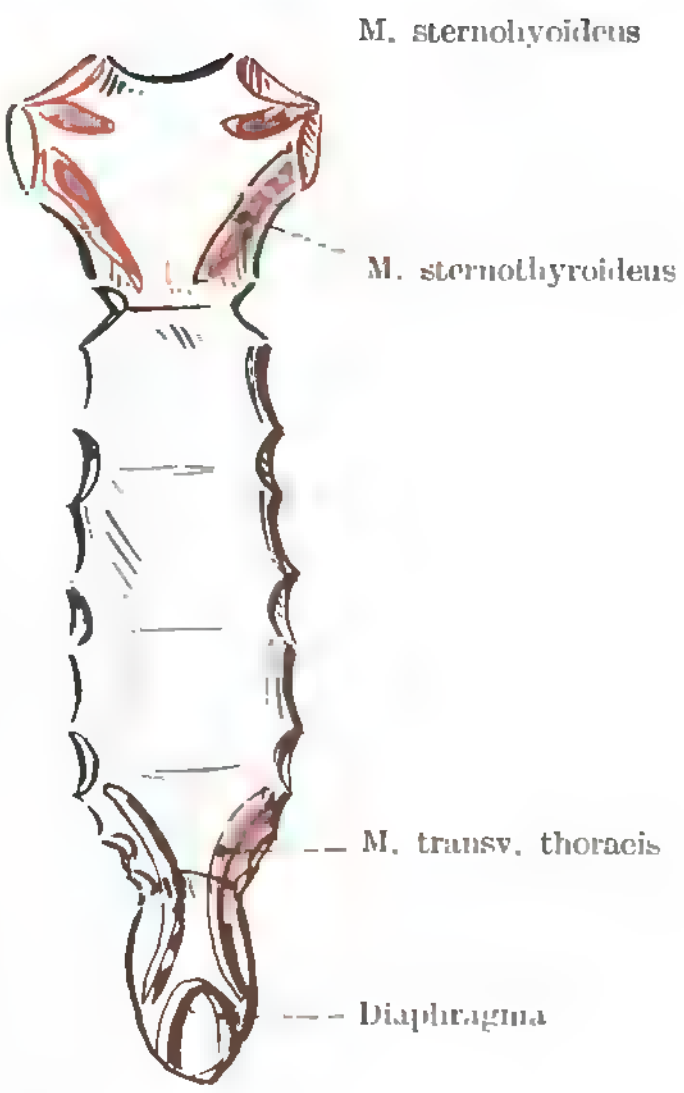

Fig. 321. (sternum. aspectus posterior)

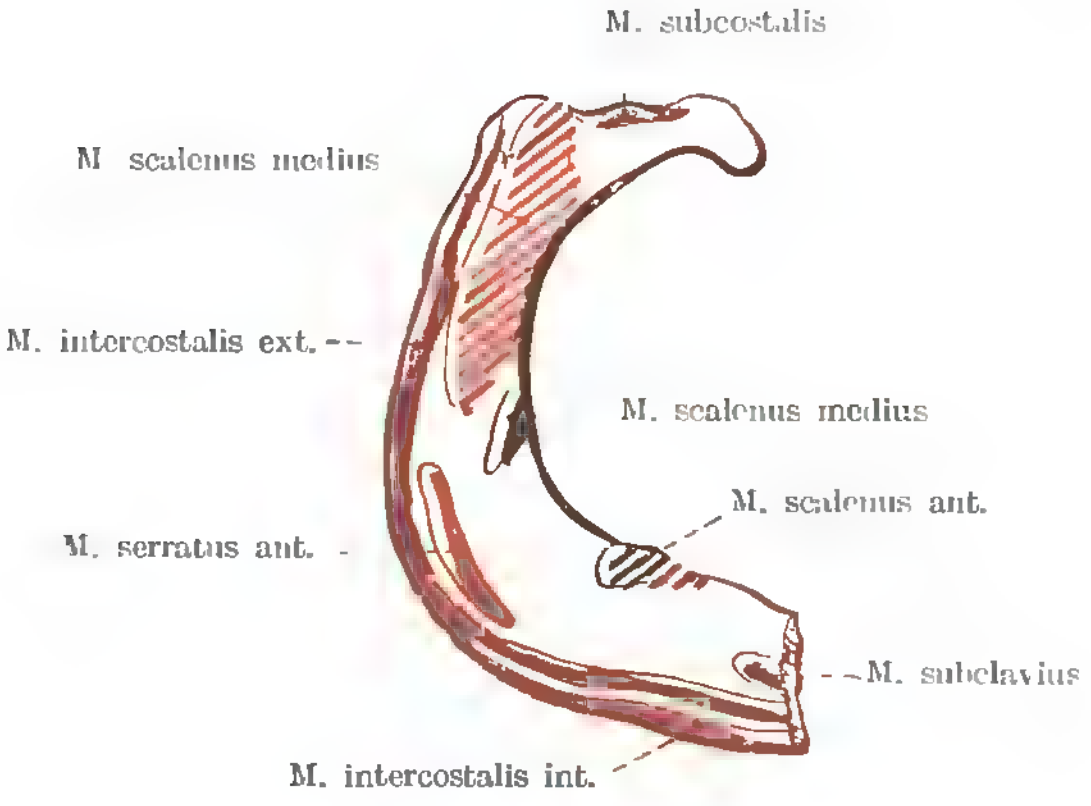

Fig. 322. (costa I., aspectus superior)

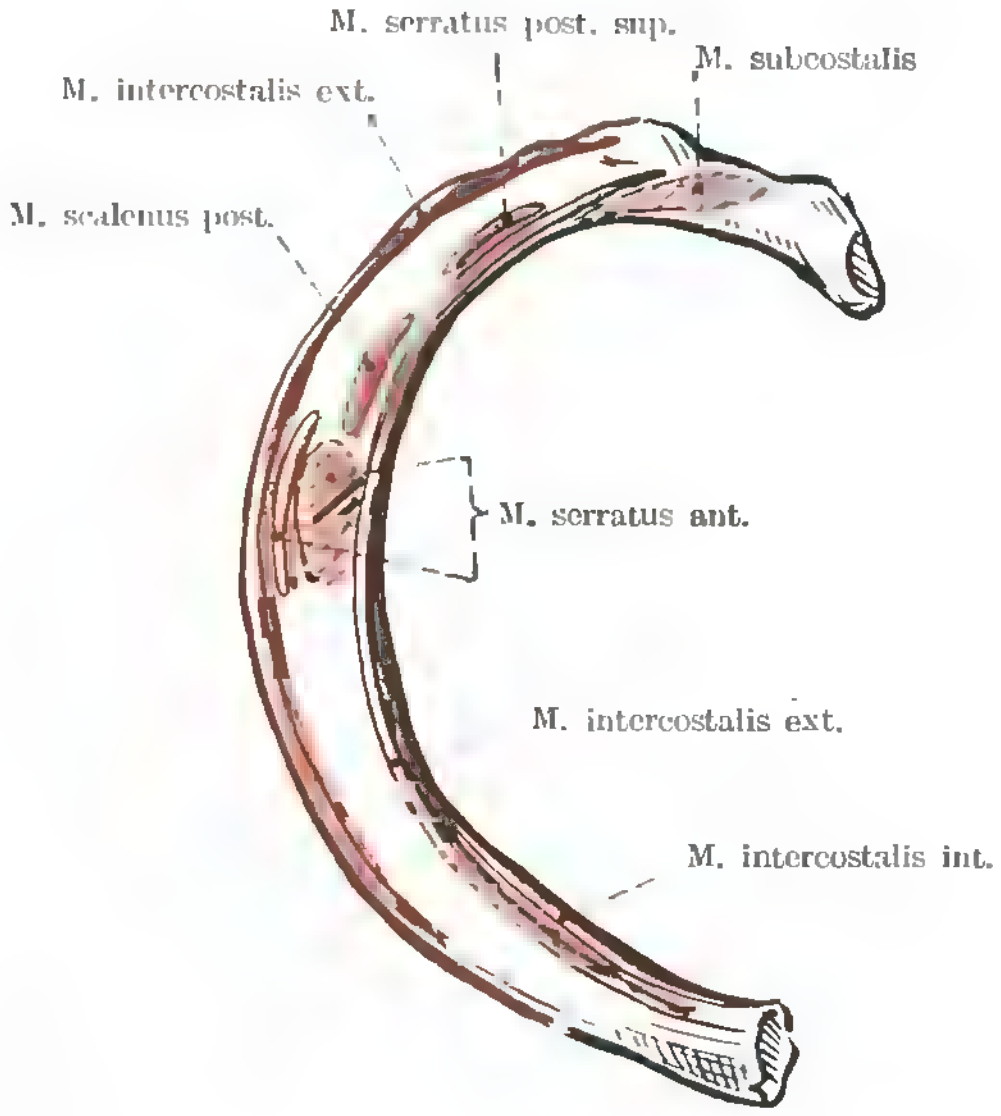

Fig. 323. (costa II., aspectus superior)

Figg. 320–323. ORIGINES ET INSERTIONES MUSCULORUM THORACIS

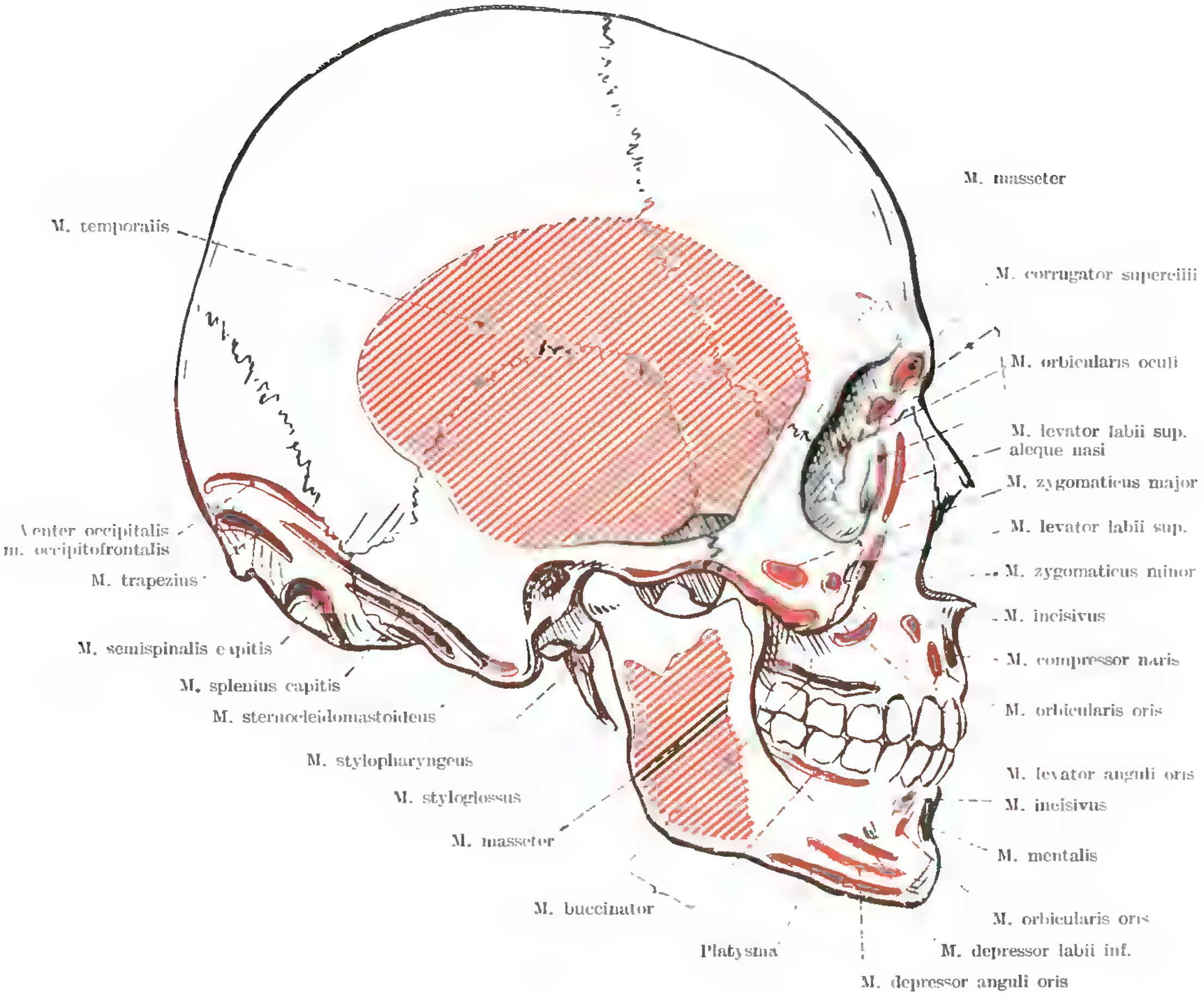

Fig. 324. ORIGINES ET INSERTIONES MUSCULORUM CAPITIS I.
(aspectus lateralis)

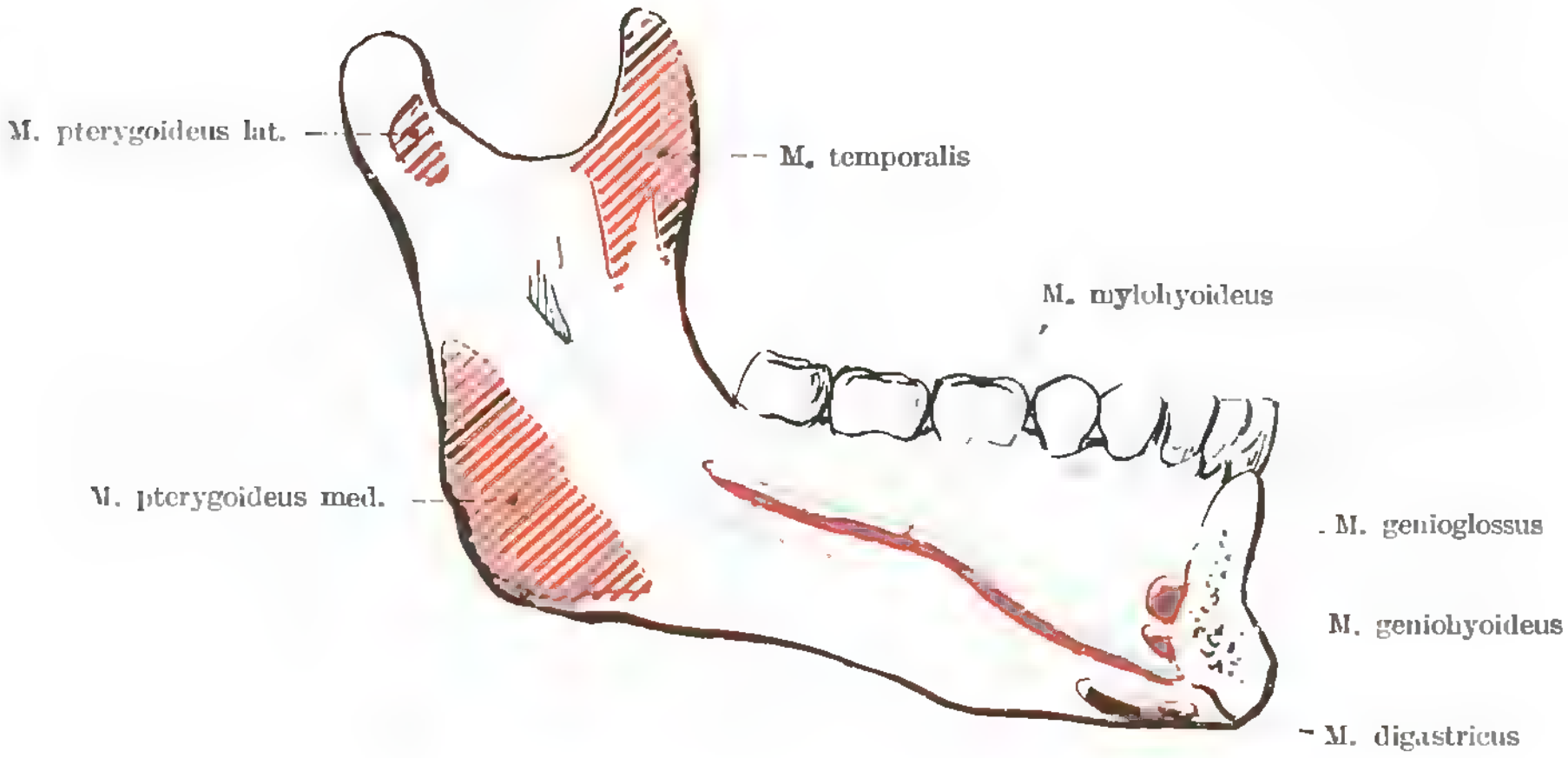

Fig. 325. ORIGINES ET INSERTIONES MUSCULORUM MANDIBULAE
(aspectus medialis, l. sin.)

Fig. 326. ORIGINES ET INSERTIONES MUSCULORUM CAPITIS II.
(aspectus inferior)

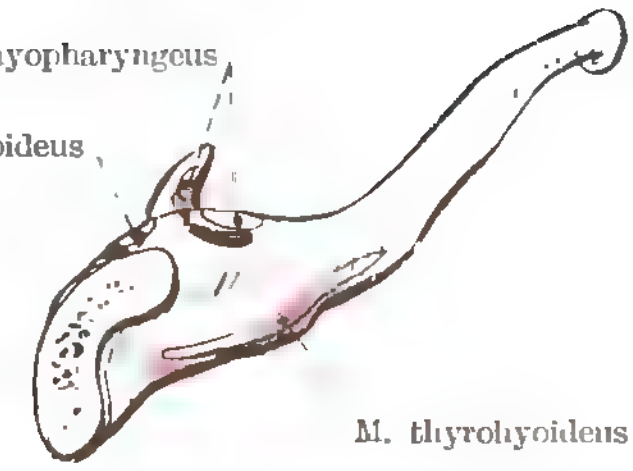

Fig. 327. (aspectus medialis, l. dext.)

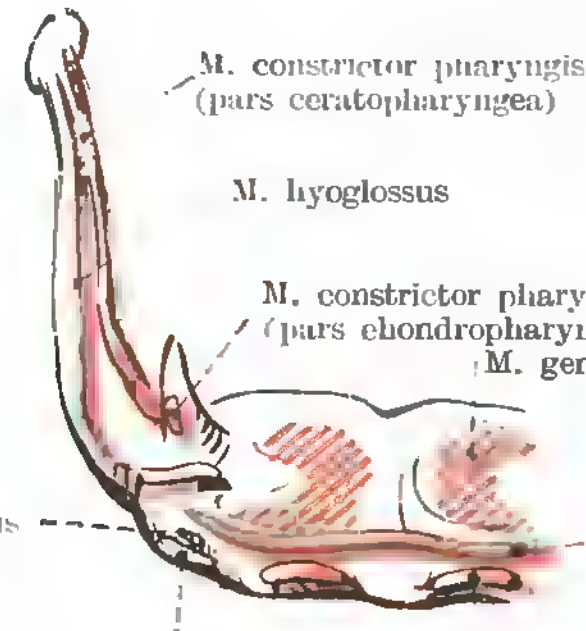

Fig. 328. (aspectus anterior, l. dext.)

Figg. 327—328. ORIGINES ET INSERTIONES MUSCULORUM HYOIDEORUM

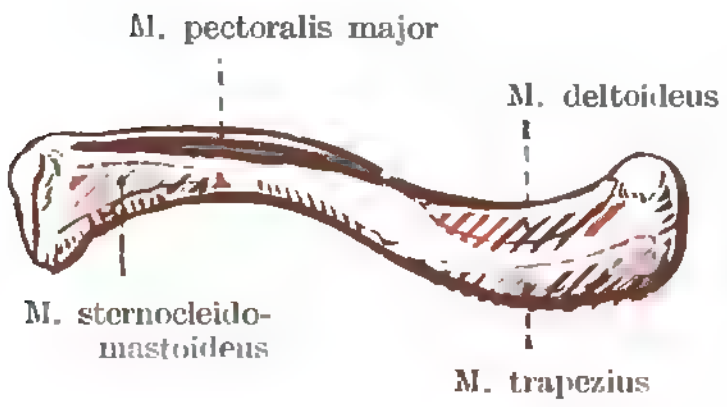

Fig. 329. (clavicula, aspectus superior)

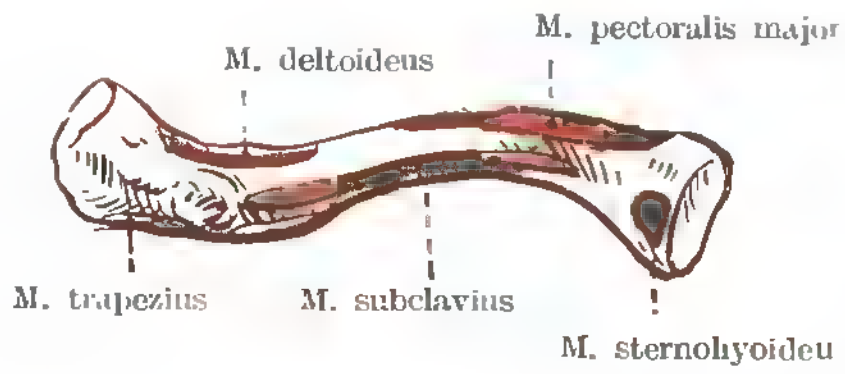

Fig. 330. (clavicula, aspectus inferior)

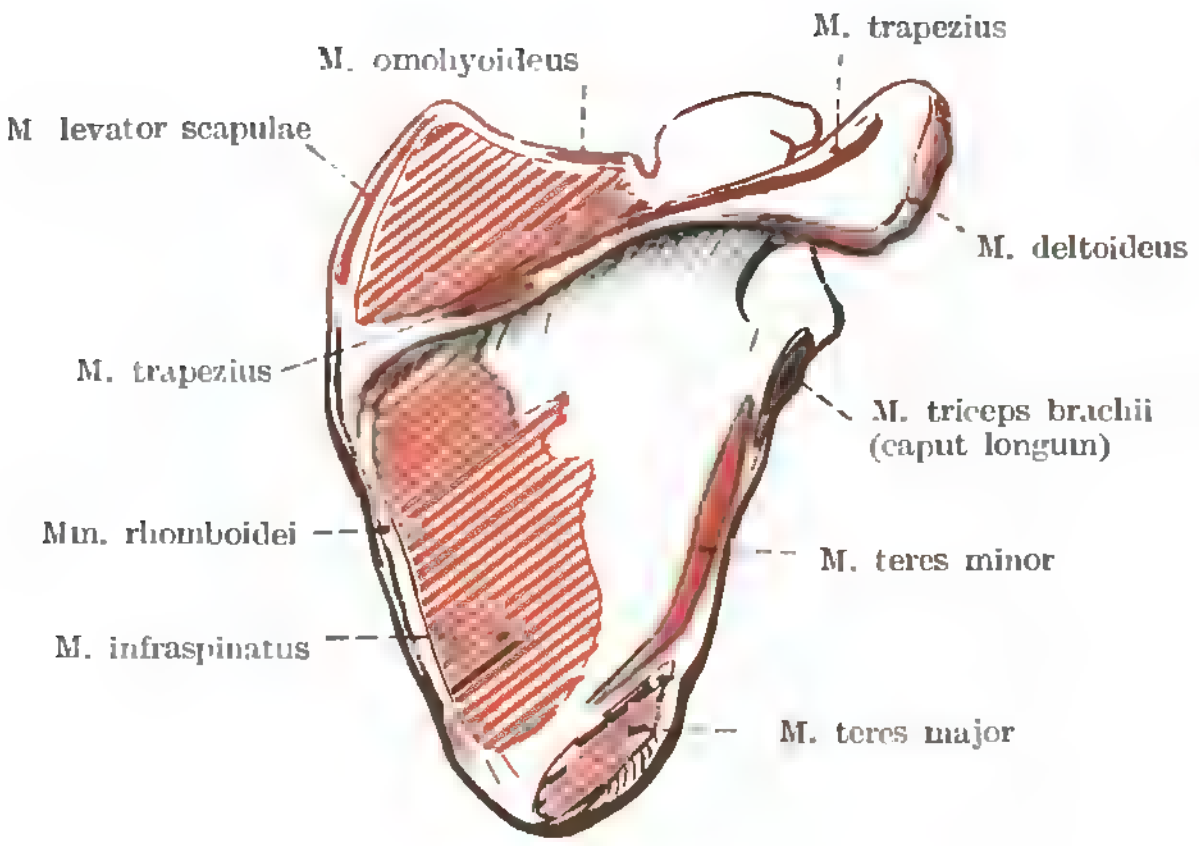

Fig. 331. (scapula, aspectus posterior)

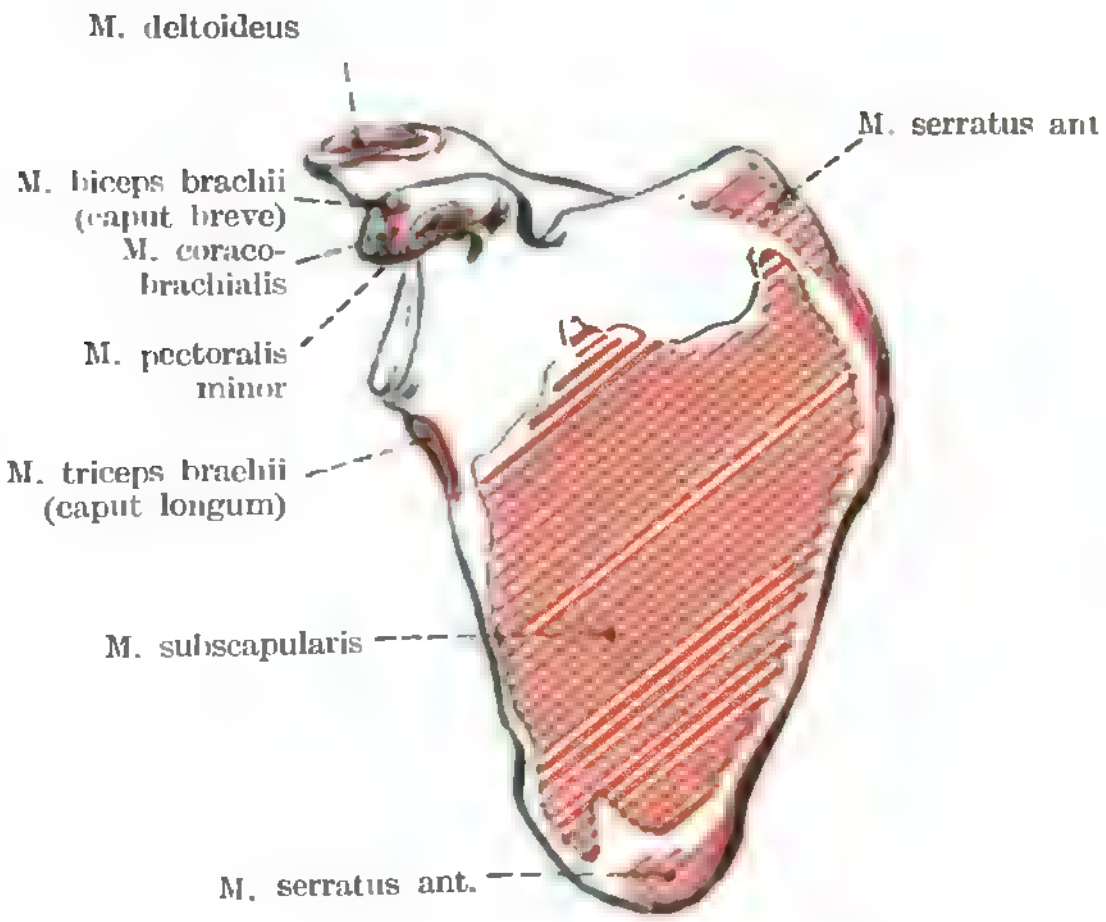

Fig. 332. (scapula, aspectus anterior)

Figg. 329—332. ORIGINES ET INSERTIONES MUSCULORUM MEMBRI SUPERIORIS I.

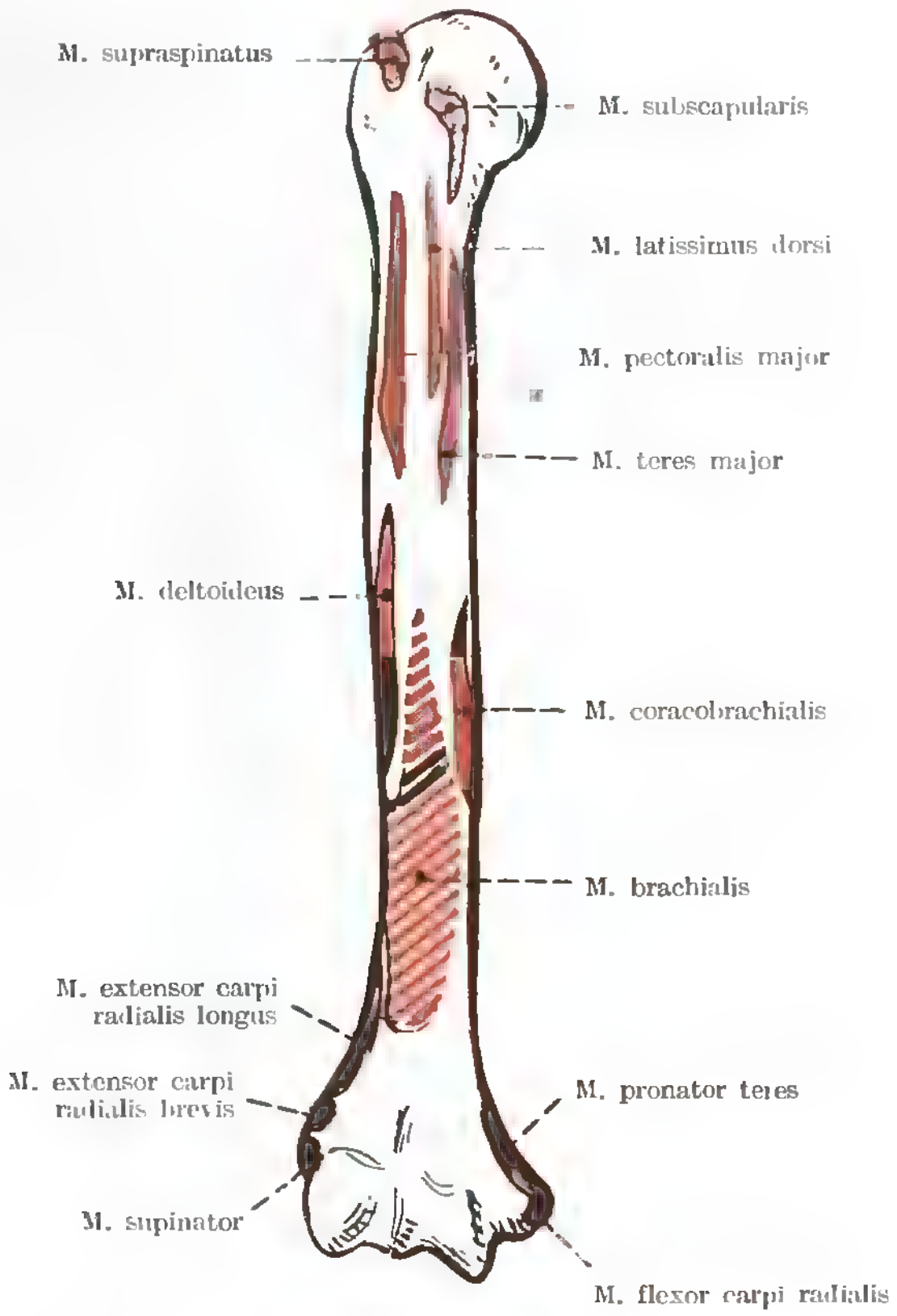

Fig. 333. (humerus, aspectus anterior)

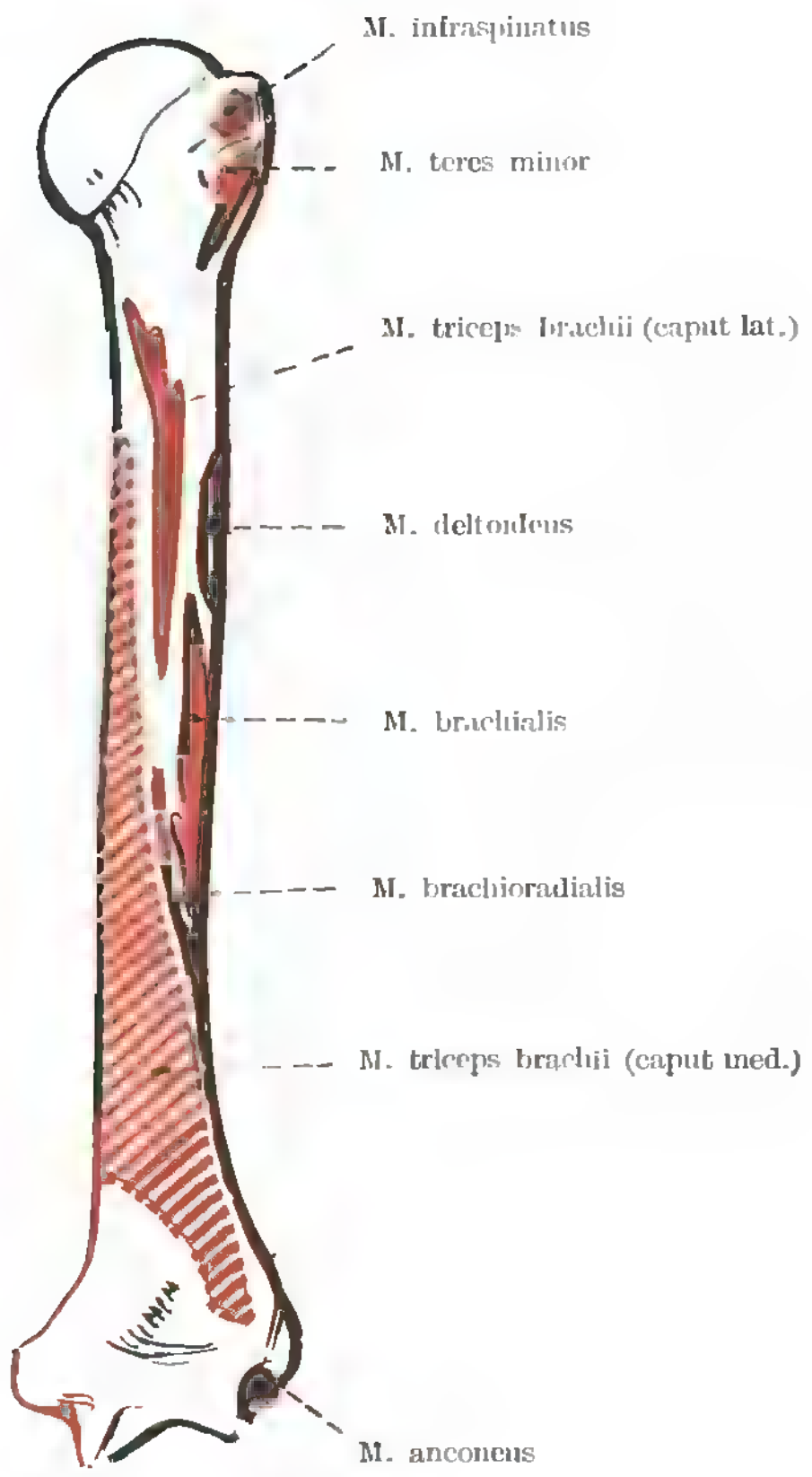

Fig. 334. (humerus, aspectus posterior)

Figg. 333 334. ORIGINES ET INSERTIONES MUSCULORUM MEMBRI SUPERIORIS II.

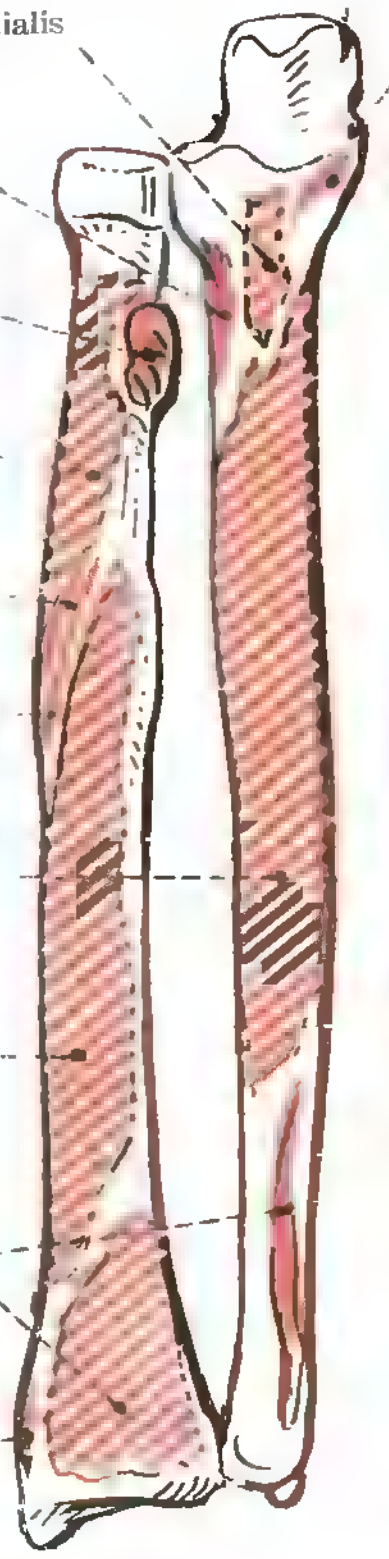

Fig. 335. (ossa antebrachii, aspectus anterior)

Fig. 336. (ossa antebrachii, aspectus dorsalis)

Figg. 335 –336. ORIGINES ET INSERTIONES MUSCULORUM MEMBRI SUPERIORIS III.

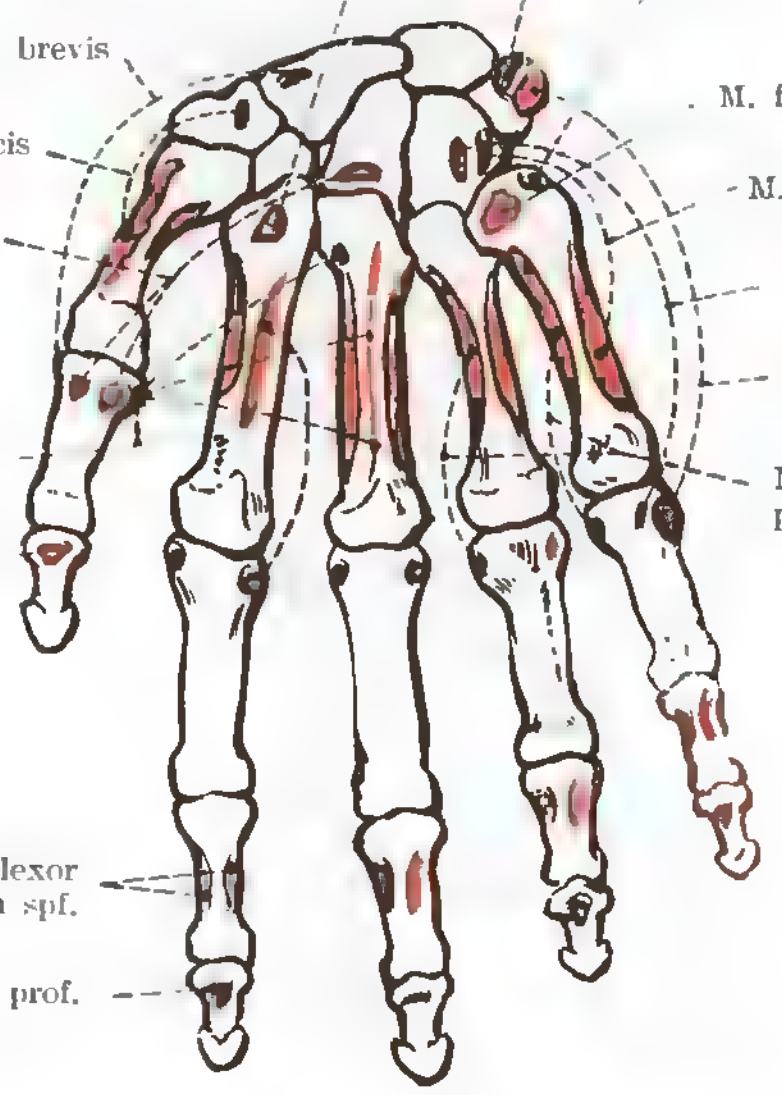

Fig. 337. (ossa manus, aspectus palmaris)

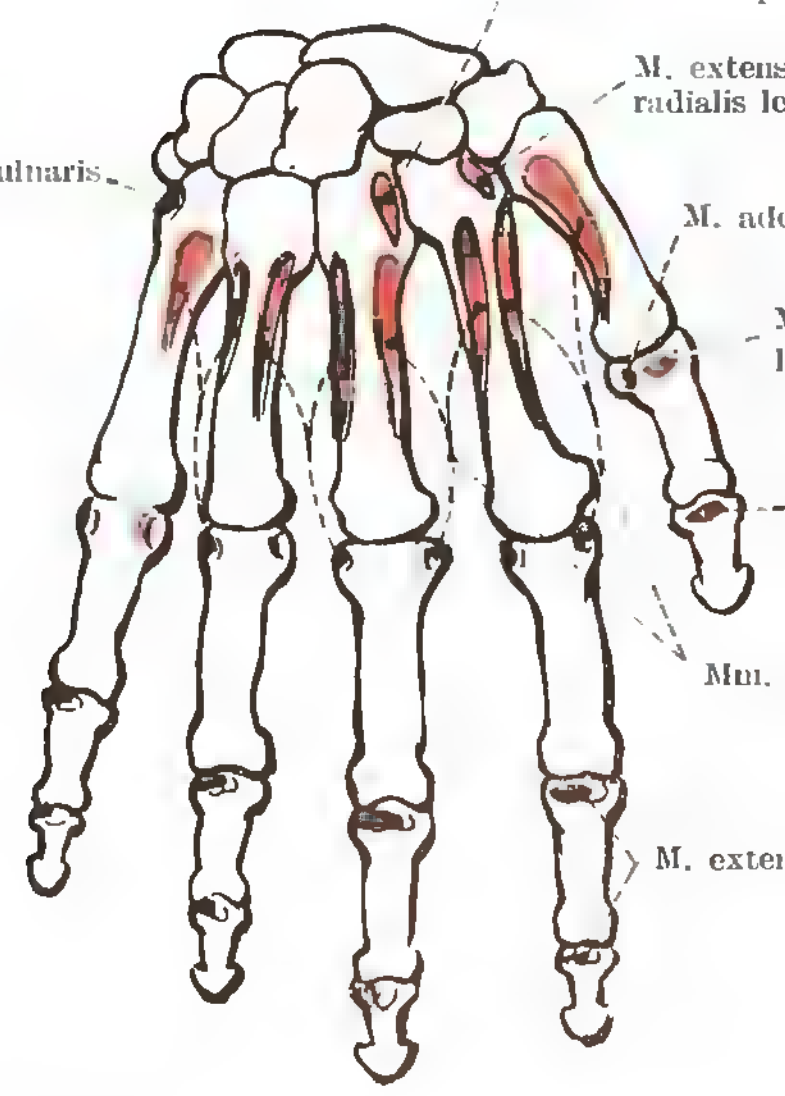

Fig. 338. (ossa manus, aspectus dorsalis)

Figg. 337—338. ORIGINES ET INSERTIONES MUSCULORUM MEMBRI SUPERIORIS IV.

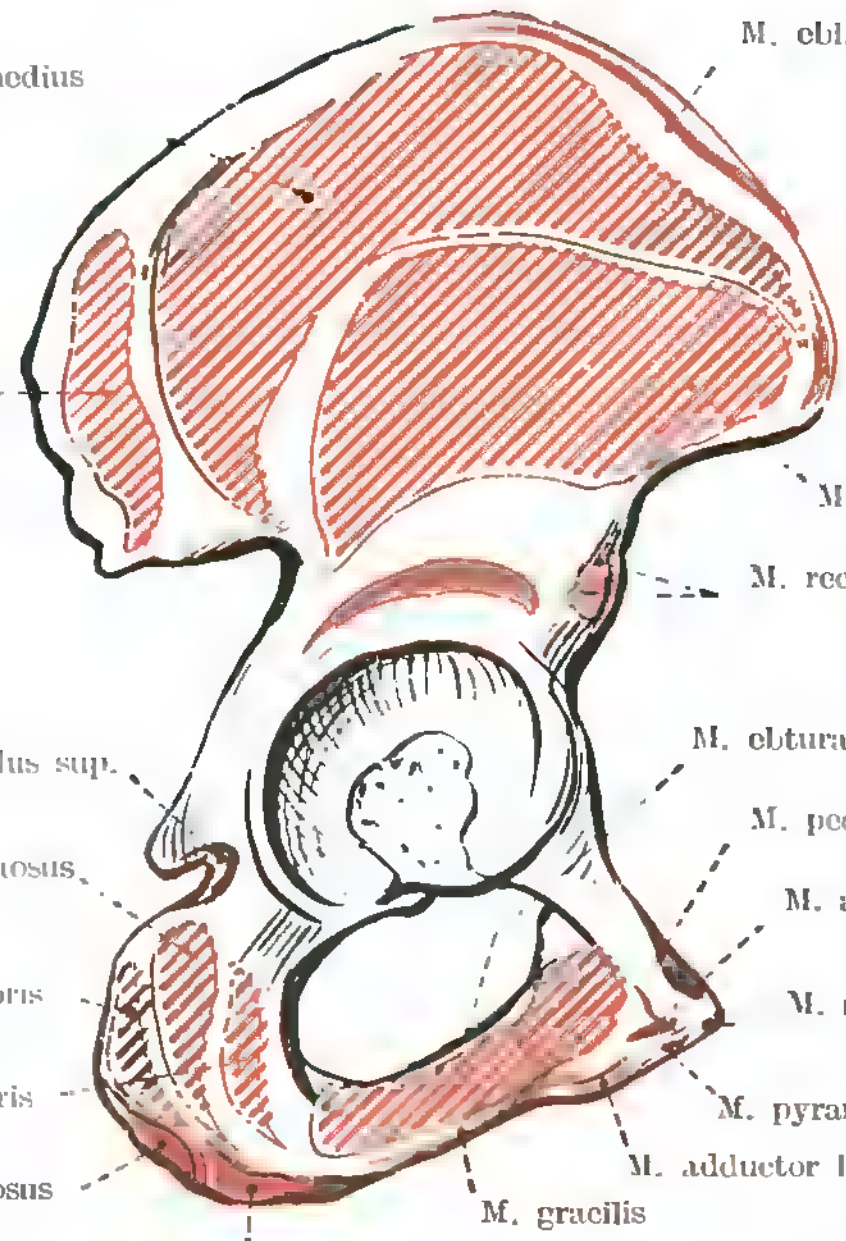

Fig. 339. (os coxae, aspectus externus)

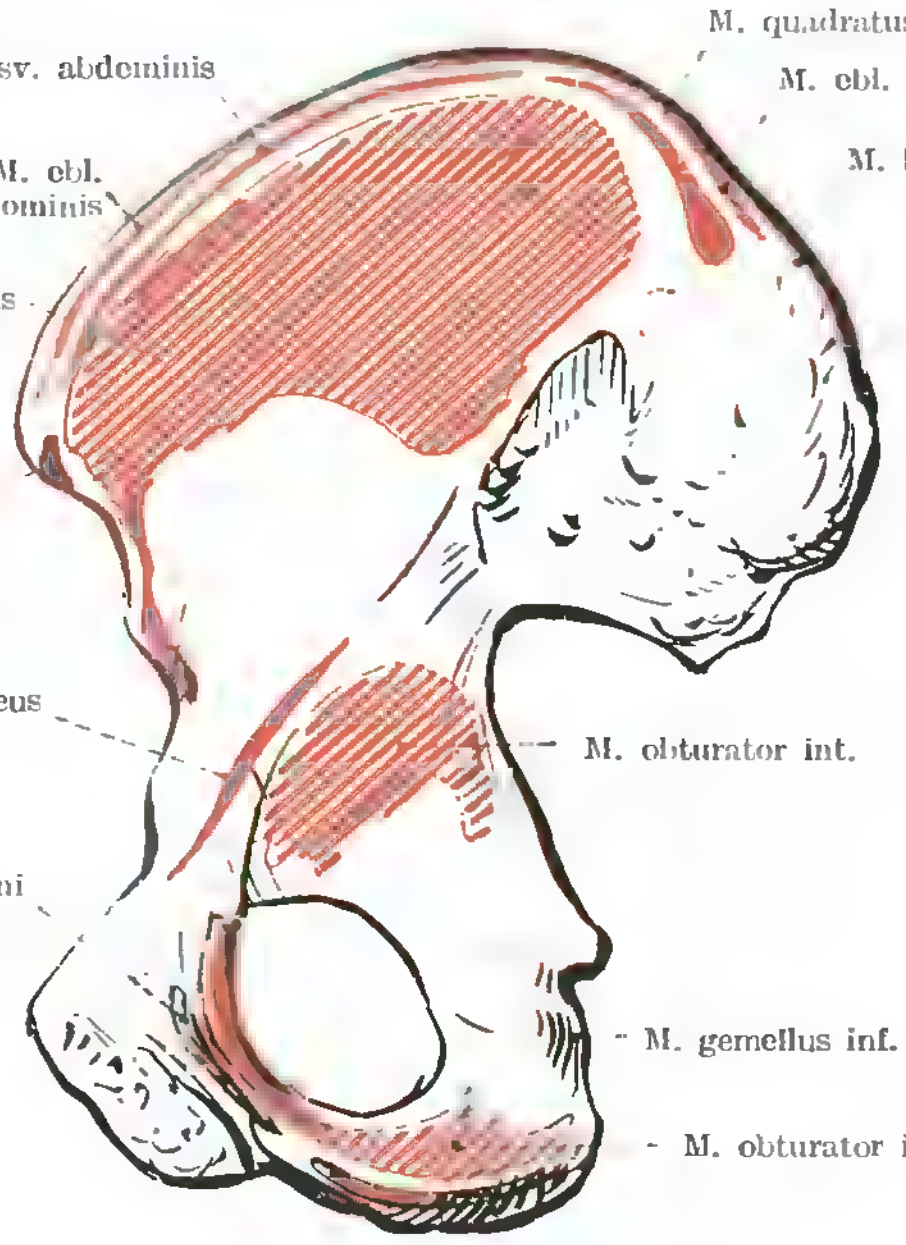

Fig. 340. (os coxae, aspectus internus)

Figg. 339–340. ORIGINES ET INSERTIONES MUSCULORUM MEMBRI INFERIORIS I.

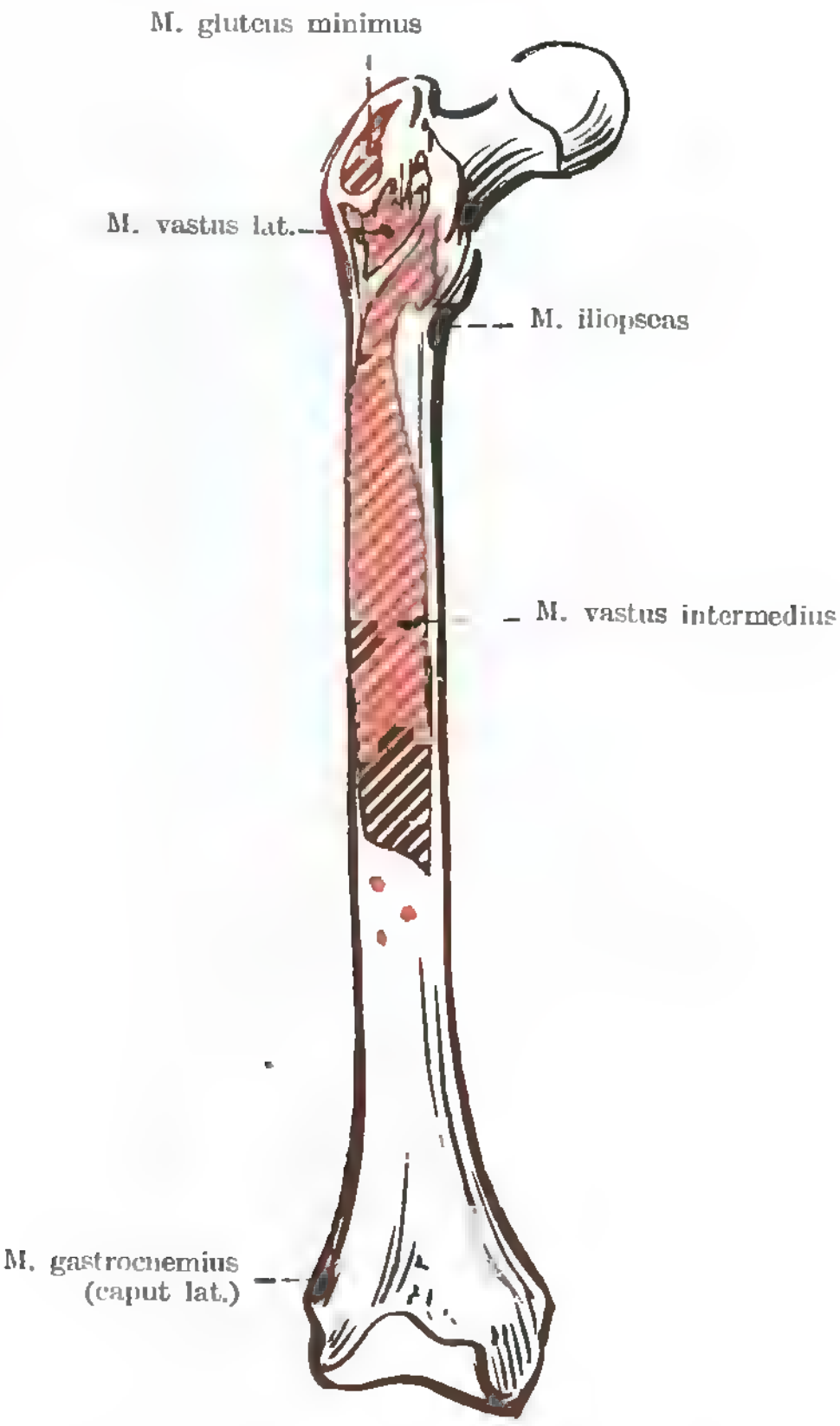

Fig. 341. (femur, aspectus anterior)

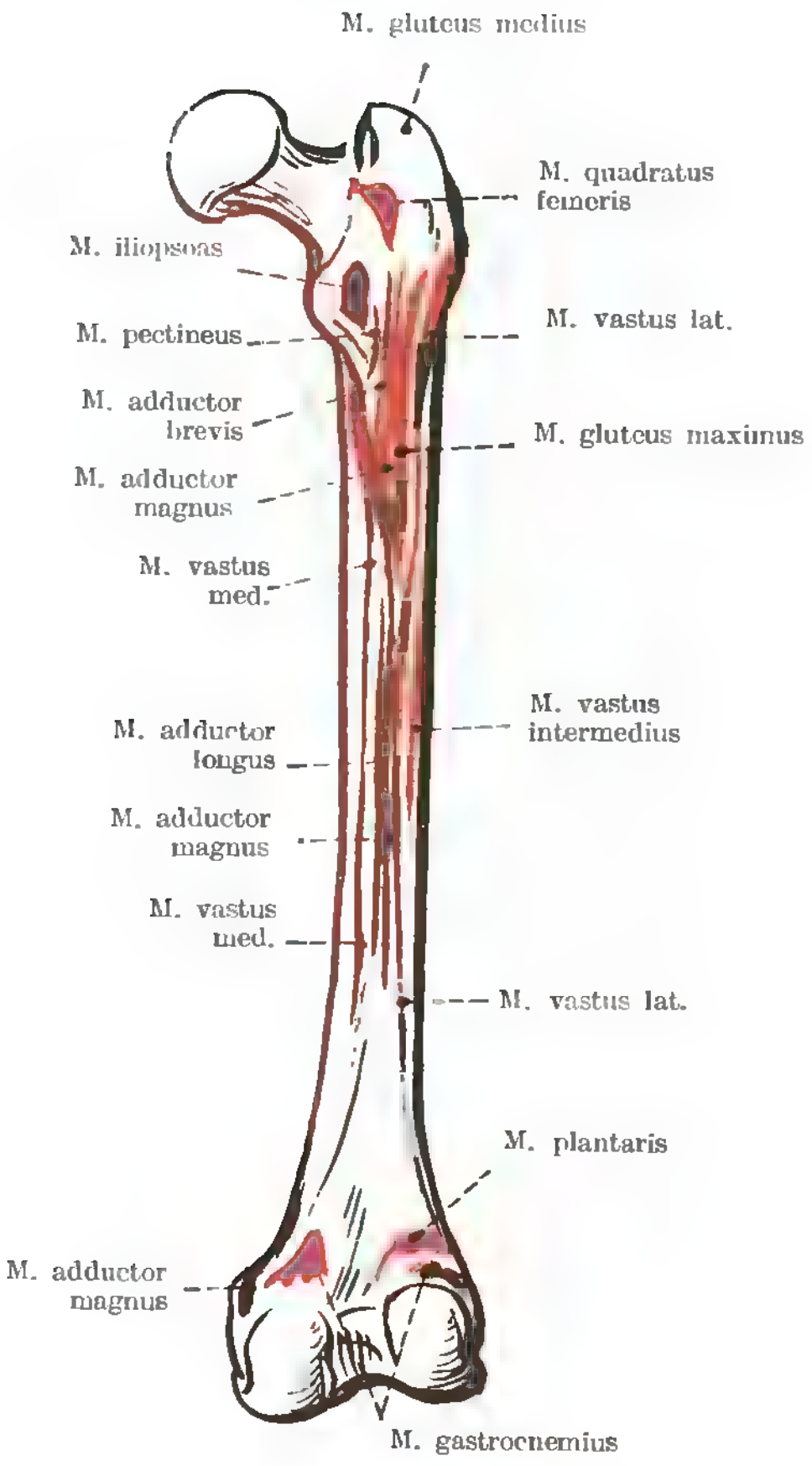

Fig. 342. (femur, aspectus posterior)

Figg. 341–342 ORIGINES ET INSERTIONES MUSCULORUM MEMBRI INFERIORIS II.

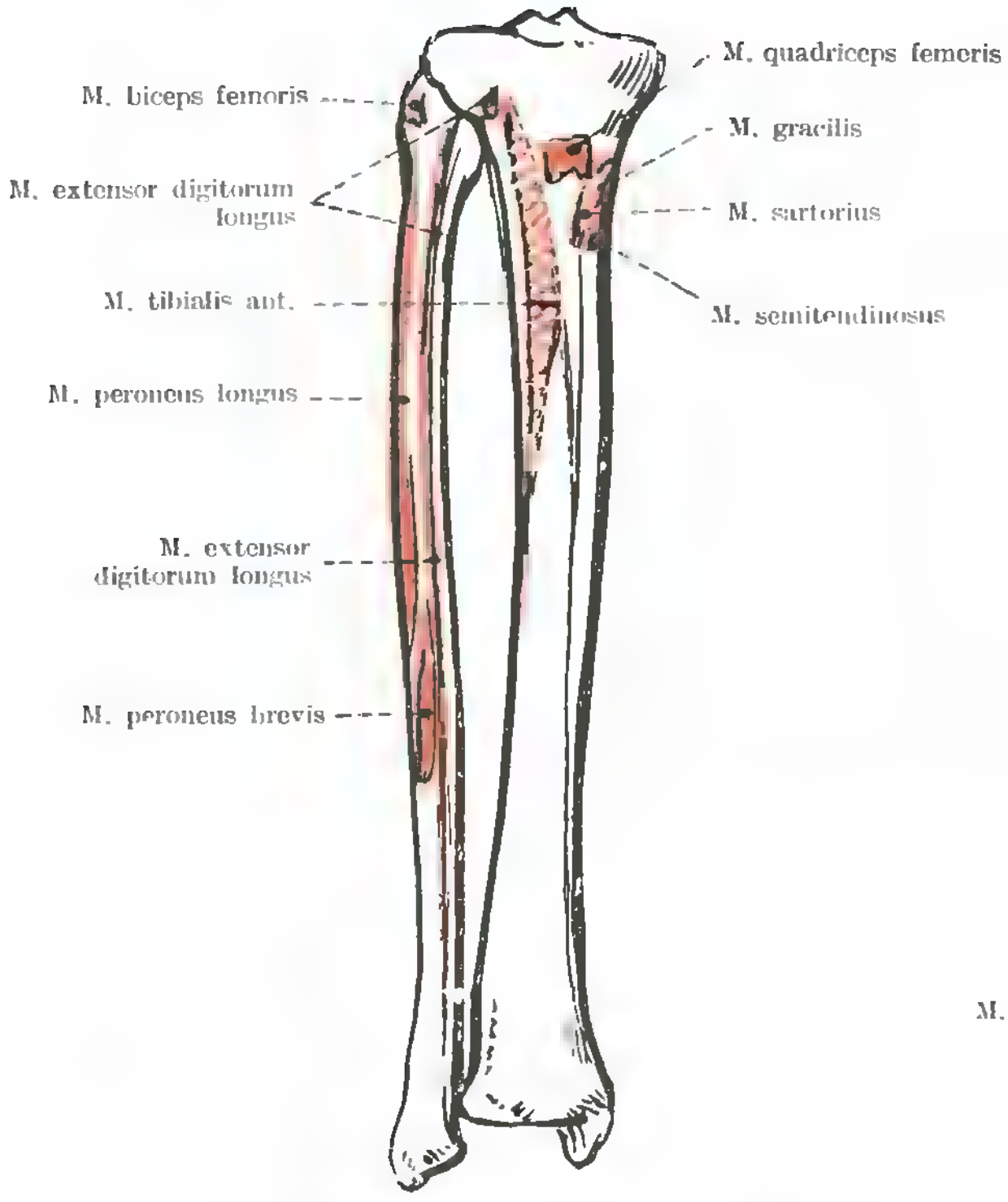

Fig. 343. (ossa cruris, aspectus anterior)

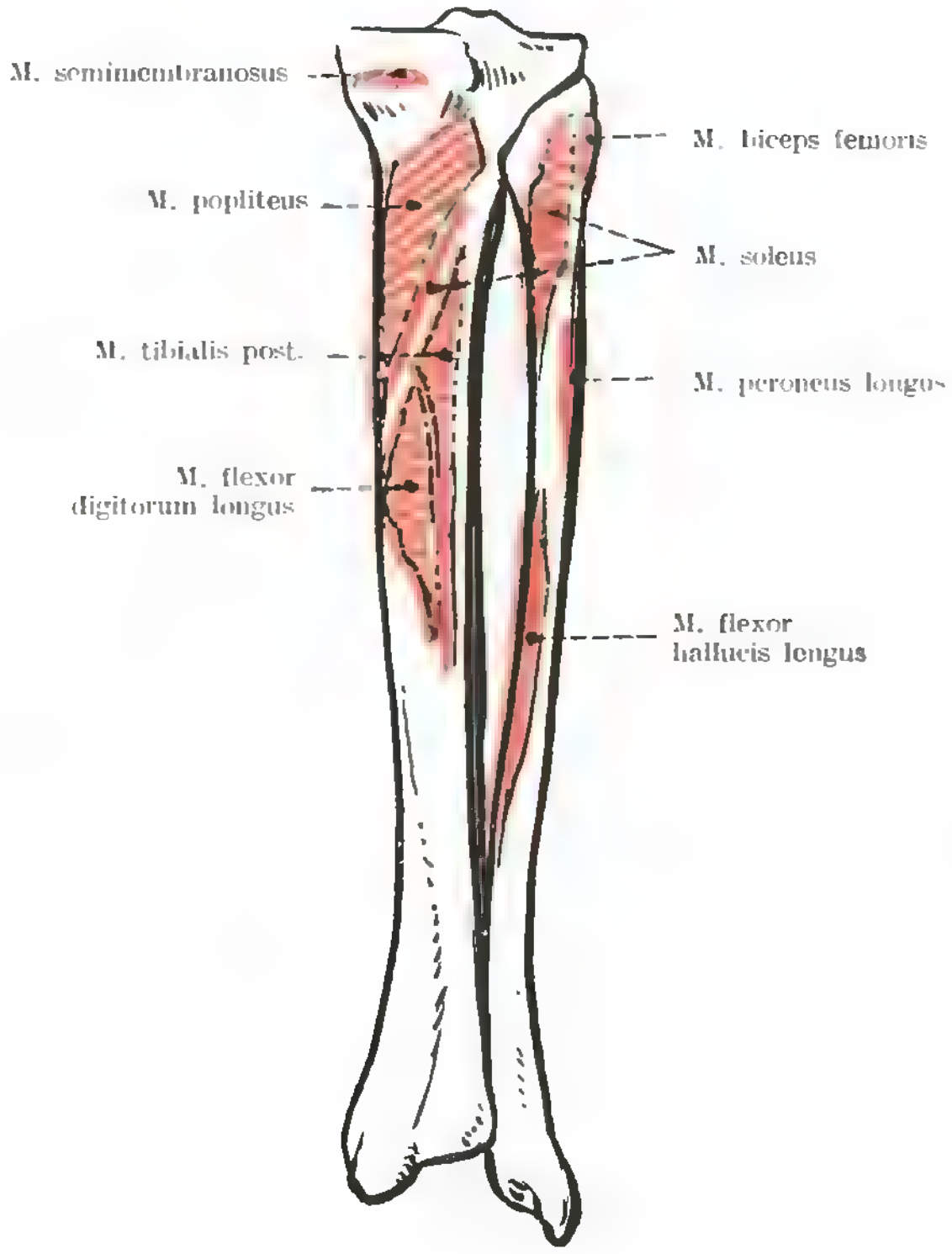

Fig. 344. (ossa cruris, aspectus posterior)

Figg. 343–344. ORIGINES ET INSERTIONES MUSCULORUM MEMBRI INFERIORIS III.

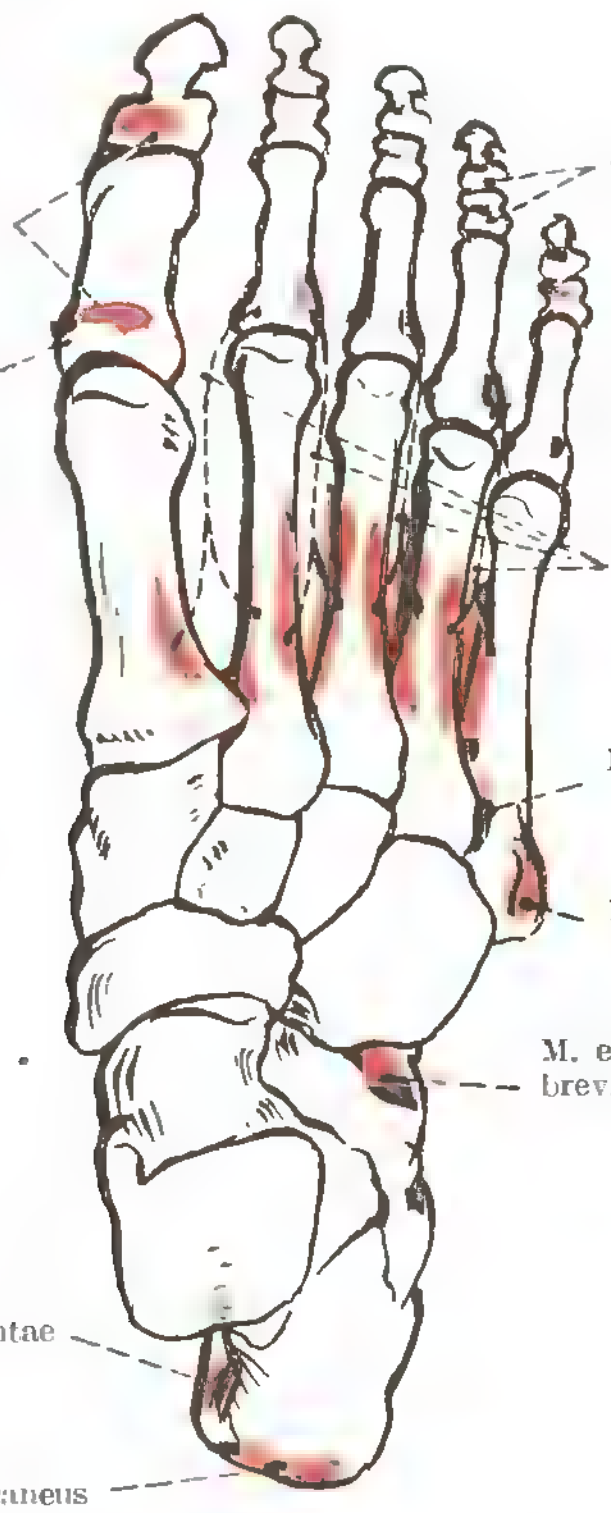

Fig. 345. (ossa pedis, aspectus dorsalis)

Fig. 346 (ossa pedis, aspectus plantaris)

Figg. 345 346. ORIGINES ET INSERTIONES MUSCULORUM MEMBRI INFERIORIS IV.

Атлас составлен на основе *систематической анатомии*. Указатель составлен в алфавитном порядке и содержит все встречающиеся в атласе выражения латинской номенклатуры, чтобы тем самым облегчить сравнение и дифференцирование терминов, а также общую ориентацию в анатомии.

Первый и второй тома содержат самостоятельные указатели. В третьем томе помещен общий указатель ко всему атласу.

В книге обычно используются термины Парижской анатомической номенклатуры (1955) с учетом видоизменений, принятых в Нью-Йорке в 1960 году.

Термины Парижской анатомической номенклатуры напечатаны в указателе шрифтом антиква.

Курсивом, на втором месте, напечатаны старые термины Базельской (1895) и Йенской (1935) анатомических номенклатур, которые не переняты в Парижскую. Наиболее важные из них приведены в указателе самостоятельно, в алфавитном порядке, там же дается указание на новый термин.

При Нью-Йоркских изменениях, касающихся только орфографии определенных терминов (например, choroidea, gluteus, thyroidea вместо chorioidea, glutaeus, thyreoidea), старые формы приводятся в указателе только в тех случаях, когда это важно для ориентации (например, esophagus вместо oesophagus).

В отдельных случаях, если соответствующих выражений нет в Парижской анатомической номенклатуре, оказалось необходимым сохранить выражения старых номенклатур. Эти термины также приведены курсивом.

*-ой обозначены те выражения, которые ни в одной из номенклатур не фигурируют официально, но употребление которых целесообразно и распространено в практике.

Приведенные в указателе цифры всегда указывают на *номер рисунка*.

Напечатанные курсивом номера указывают на то, что данное выражение является важнейшим на рисунке или фигурирует в подписи к рисунку.

д-р Б. Зольнаи

A

abdomen, vide: musculi, paries anterior abdominis
acetabulum 118
acromion 103, 104, 105, 173, 174, 262
ala cristae galli, *processus alaris* 31, 32
— *magna ossis sphenoidalis*, vide: ala major
— major ossis sphenoidalis, *ala magna ossis sphenoidalis 22, 24*
— — — —, facies orbitalis *23*, 66
— minor ossis sphenoidalis, *ala parva ossis sphenoidalis 22, 24*, 58, 64, 68
— ossis ilii, *ala ossis ilium* 118, 194, 245
— *parva ossis sphenoidalis*, vide: ala minor
— vomeris 44
alveolus dentalis 48
angulus costae 100
— frontalis ossis parietalis 28, 29
— inferior scapulae 103, 104, 105
— lateralis scapulae 175
— mandibulae 47
— mastoideus ossis parietalis 28, 29
— *medialis scapulae*, vide: angulus superior
— occipitalis ossis parietalis 28, 29
— *pubis*, vide: angulus subpubicus
— sphenoidalis ossis parietalis 28, 29
— sterni, *angulus sterni (Ludovici)* 96, 170
— subpubicus, *angulus pubis* 121
— *superior pyramidis*, vide: margo superior partis petrosae ossis temporalis
— — scapulae, *angulus med.* 103, 104
annulus, vide: anulus
— *inguinalis abdominalis*, vide: anulus inguinalis profundus
— — *subcutaneus*, vide: anulus inguinalis superficialis
antebrachium, *antibrachium*, vide: musculi antebrachii
antibrachium, vide: antebrachium
antrum mastoideum, *antrum tympanicum* 19, 20
— *tympanicum*, vide: antrum mastoideum
anulus (-i)
— femoralis, *annulus femoralis* 245
— fibrosus, *annulus fibrosus 165, 166*
— — disci intervertebralis 165, 166
— inguinalis profundus, *annulus inguinalis abdominalis* 242, 244
— — superficialis, *annulus inguinalis subcutaneus* 235, 240, 241, 243, 245
— tympanicus, *annulus tympanicus* 21, 71, 73
aorta thoracica, *aorta thoracalis* 249, 250
apertura (-ae)
*— cellularum posteriorum sinus ethmoidalis 63
*— ductus nasolacrimalis 63
— externa aqueductus vestibuli 17
— — canaliculi cochleae 18
— *inferior canaliculi tympanici* 18
— pelvis (minoris) inferior, *exitus pelvis* 125, 126
— — — superior, *aditus pelvis* 123, 124, 125, 126
— sinus frontalis 26
— — sphenoidalis 23, 61, 64
— thoracis inferior 97

apertura thoracis superior 97
— tympanica canaliculi chordae tympani 19
apex capitis fibulae, *apex capituli fibulae* 133, 134
— dentis axis 78, 79
— ossis sacri 88, 89, 90
— partis petrosae ossis temporalis, *apex pyramidis* 17, 18, 20, 60
— patellae 131, 132
— *pyramidis*, vide: apex partis petrosae
*aponeurosis dorsalis digitorum manus 283, 284
*— — — pedis 310, 311
— musculi bicipitis brachii, *lacertus fibrosus* 261, 263, 270
— — obliqui externi abdominis 235, 236, 238, 240, 241, 242, 243, 245
— — — interni abdominis 236, 238, 241, 242
— — transversi abdominis 238, 320
— palmaris 261, 270, 271, 273, *278*
— —, fasciculi longitudinales, *aponeurosis palmaris, fibrae longitudinales* 278
— —, — transversi, *aponeurosis palmaris, fibrae transversae* 278
— plantaris *312*, 313
apophysis 2
arcus (-us)
— alveolaris (mandibulae), *margo alveolaris, limbus alveolaris* 47
— — (maxillae) 34
— anterior atlantis *75, 76*
— costalis, *arcus costarum* 97
— iliopectineus 296, 297
— pedis longitudinalis 214
— — transversalis 146
— posterior atlantis *75, 76*, 157
— pubis 122
— superciliaris 27
— tendineus musculi levatoris ani 246, 247
— vertebrae 80, 163
— zygomaticus 73, 150, 151, 152
area intercondylaris anterior, *fossa intercondyloidea ant.* 135
— — posterior, *fossa intercondyloidea post.* 135
arteria (-ae)
— carotis communis 228
— — — dextra 225
— epigastrica inferior 242, 243, 244
— femoralis 235, 243, 245, 297
— iliaca externa 243, 244, 246, 247
— peronea 303
— poplitea 229
— subclavia 225
— testicularis, *a. spermatica int.* 244
— tibialis anterior 304, 305
— — posterior 303
— vertebralis 229
*arthrologia *150—214*
articulatio (-nes)
— acromioclavicularis *173*
— atlantoaxialis, *articulatio atlantoepistrophica 154, 155, 156, 157*
— — mediana *157*
— atlantooccipitalis *154, 155, 156, 157*
— capitis costae, *articulatio capituli costae* 160
— carpometacarpea *190*
— — I. (pollicis) 185, *187*, *188*
— — IV. *188*
— costovertebrales *160—163*
— coxae *195—199*
— cubiti *176—183*
— digitorum manus *189, 190*
— genus *200—208*
— —, ligamenta cruciata et menisci 208
— humeri *172—175*
— intercarpea *188*
— interchondrales 170
— intermetacarpeae *188*
articulatio interphalangea manus *190*
— — pedis *214*
— intertarseae *212*
— *mandibularis*, vide: articulatio temporomandibularis
— manus *185—188*
— membri *(extremitatis)* inferioris *192—214*
— — — superioris *172—191*
— metacarpophalangea *187, 190*
— metatarsophalangea *214*
— pedis *213, 214*
— radiocarpea *188*
— radioulnaris distalis *184, 186, 187, 188*
— — proximalis, vide etiam: articulatio cubiti 132, 176, 181, 184
— sacroiliaca 192
— sternoclavicularis 170, *171*
— sternocostales, *juncturae sternocostales 170*, 171
— — I. 171
— subtalaris, *articulatio talocalcanea 212, 214*
— *talocalcanea*, vide: articulatio subtalaris
— talocalcaneonavicularis *212, 214*
— talocruralis *209*, 214
— tarsi transversa, *articulatio tarsi transversa (Choparti) 213*
— tarsometatarsea, *articulatio tarsometatarsea (Lisfranci) 146, 213*
— temporomandibularis, *articulatio mandibularis 150, 151, 152*
atlas, vide etiam: arcus anterior, posterior atlantis *75, 76*, 158
axilla, vide: fossa axillaris
axis, *epistropheus 77, 78, 79*, 155, 156, 158

B

basis cranii externa, *basis cranii, facies ext. 59, 60*
— — interna, *basis cranii, facies int. 58*
— ossis metacarpalis V. 114, 115, 116
— — — pollicis 114, 115
— — sacri 88, 90, 92, 120
— patellae 131, 132
— phalangis 117, 190
bulbus penis, *bulbus urethrae* 246
bulla ethmoidalis 30, 32, 33, 63, 64
bursa infrapatellaris profunda 206, 207
— ischiadica musculi glutei maximi 289, 290
*— musculi bicipitis subtendinea, *bursa bicipitoradialis* 265
— subcutanea infrapatellaris 306
— — prepatellaris 295, 306
— subfascialis prepatellaris 296, 297, 298, 300, 307
— subtendinea musculi gastrocnemii lateralis 304, 305
— — — — medialis 207, 303, 304, 305
— — — poplitei 305
— suprapatellaris 203, 206, 207, 299, 300
— tendinis calcanei 214, 303, 304, 305
— trochanterica musculi glutei maximi 289, 290, 293, 294

C

calcaneus 5, 12, 136, 137, 138, *141, 142, 143*, 209, 213, 214
calvaria *54, 55*
calx 312
canaliculus (-i)
— caroticotympanici, *foramina caroticotympanica 18
— mastoideus 18
canalis (-es)
— caroticus 16, 18, 59, 60
— carpi *185, 191*
— condyloideus 13

canales diploici *67*, *70*
— facialis, *canalis facialis (Falloppii)*, *canalis n. facialis* 19, 20
— femoralis *243*
— hypoglossi, *canalis n. hypoglossi* 13, 14
— incisivus 35, 61, 62, 63
— infraorbitalis 68
— inguinalis 235, *240—242*
— musculotubarius 16
— *nervi facialis*, vide: canalis facialis
— — *hypoglossi*, vide: canalis hypoglossi
— obturatorius 246, 247
— opticus, *foramen opticum* 22, 23, 58, 64, 65, 66, 68
— palatinus major, *canalis pterygopalatinus* 67
— pterygoideus, *canalis pterygoideus (Vidii)* 23, 24
— *pterygopalatinus*, vide: canalis palatinus major
— pudendalis, *canalis pudendalis (Alcocki) 247
— sacralis 91, 92, 192
*— supinatorius 276
*— tendinis musculi flexoris carpi radialis 191
— vertebralis *159*, *163*, *165*
capitulum costae, vide: caput costae
— *fibulae*, vide: caput fibulae
— humeri 108, 109, 180
— *mandibulae*, vide: caput mandibulae
— *ossis metacarpalis*, vide: caput ossis metacarpalis
— *radii*, vide: caput radii
— *ulnae*, vide: caput ulnae
capsula articularis 150, 151, 152, 155, 156, 164, 172, 173, 174, 175, 176, 177, 178, 179, 183, 190, 191, 198, 199, 203, 206, 207
caput, vide etiam: ossa, juncturae ossium, musculi capitis 1
— *angulare musculi quadrati labii superioris*, vide: musculus levator labii superioris aleque nasi
— breve musculi bicipitis brachii 231, 263, 264, 268
— — — — femoris 294
— costae, *capitulum costae* 99, 100
— femoris 2, 127, 128, 129, 198, 199
— fibulae, *capitulum fibulae* 133, 134, 200, 201, 203, 205, 209, 305, 307, 308, 309
— humerale musculi flexoris carpi ulnaris 272
— — — — pollicis longi 272
— — — pronatoris teretis 272
— humeri 106, *107*, 108, *175*
— *infraorbitale musculi quadrati labii superioris*, vide: musculus levator labii superioris
*— laterale musculi flexoris hallucis brevis 315
— — — gastrocnemii 201, 202, 292, 293, 294, 301, 302, 303, 304, 305, 307, 308, 309
— — — tricipitis brachii 267, 268, 269
— longum musculi bicipitis brachii 173, 174, 231, 263, 264
— — — — femoris 293, 294
— — — tricipitis brachii 266, 267, 268, 269
— mandibulae, *capitulum mandibulae* 47, 48, 49, 152, 218
*— mediale musculi flexoris hallucis brevis 315
— — — gastrocnemii 202, 292, 293, 294, 301, 302, 303, 304, 305
— — — tricipitis brachii 263, 264, 265, 266, 267, 269
— obliquum musculi adductoris hallucis 315
— — — — pollicis 281
— ossis capitati 115
— — metacarpalis, *capitulum ossis metacarpalis* 190
— phalangis, *trochlea phalangis* 117, 190
— radii, *capitulum radii* 181
— tali 138, 140, 143, 209
— transversum musculi adductoris hallucis 315
— — — — pollicis 281
— ulnae, *capitulum ulnae* 111, 184
caput ulnare musculi flexoris carpi ulnaris 272
— — — pronatoris teretis 272
— *zygomaticum musculi quadrati labii superioris*, vide: musculus zygomaticus minor
carpus, vide: articulationes, ossa manus, vaginae tendinum
cartilago (-ines)
— articularis 175, 212
— costales 97, 170
— cricoidea 224
— thyroidea 224, 225, 229
cavitas glenoidalis 103, 105, 174
cavum articulare 175, 183, 190,* 199, 206
— medullare 3, 6
— nasi 64
*— —, paries lateralis *62*, *63*
— tympani *19*, *20*
cellula (-ae)
— *ethmoidales*, *cellulae ethmoideae*, vide: cellulae sinus ethmoidalis antt., mediae et postt.
— mastoideae 19, 20, *70*
— sinus ethmoidalis anteriores 31, 60, 69
— — — mediae 60, 64
— — — posteriores 33, 63, 69, 151
centrum tendineum diaphragmatis *248*, 249, 250
choana 64
chorda obliqua 176, 178, 184
circumferentia articularis 110, 112, 113
clavicula *101*, *102*, 171, 173, 174, 175, 222, 223, 224, 229, 230, 231, 232, 259, 260, 263, 264 329, 330
*cleidos (gr.), vide: clavicula
clivus 13, 58, 61, 62, 156
collum
— seu cervix, vide etiam: musculi colli 1
— anatomicum humeri 106, 107, 108
— chirurgicum humeri 106, 108, 266, 268, 269
— costae 100, 160
— femoris 127, 128
— mandibulae 47
— radii 112, 113, 181
— scapulae 103, 104, 175
— tali 139, 140
columna vertebralis 74, 153
concha nasalis inferior *45*, *46*, 62, 64, 65
— — media 30, 31, 32, 33, 62, 64
— — superior 62
condylus humeri 109
— lateralis femoris 127, 129, 130, *135*, 203, 205, 209
— — tibiae 133, 134, *135*, 209
— medialis femoris 127, 128, *130*, 203, 204, 205, 207
— — tibiae 133, 134, *135*, 209
— occipitalis 14, 59, 60
*conjugata anatomica 125
*— diagonalis 126
*— vera (diameter mediana) 125, 126
connexus intertendinei, *juncturae tendinum* 283
cornu coccygeum 93, 94
— inferius hiatus sapheni, *cornu inf. fossae ovalis* 240, 243, 295
— majus ossis hyoidei 51, 229
— minus ossis hyoidei 51, 225
— sacrale 89, 90, 91
— superius hiatus sapheni, *cornu sup. fossae ovalis* 240, 243, 295
corpus adiposum genus, vide: corpus adiposum infrapatellare
— — infrapatellare, *corpus adiposum genus* 207
— calcanei 141
*— claviculae 101
— costae 100
— femoris 127
— mandibulae 47
— ossis hyoidei 51
— — ilii, *corpus ossis ilium 118*
— — ischii, *corpus et r. sup. ossis ischii 118*, 119, 120

corpus ossis metacarpalis 190
— — phalangis 117
— — — proximalis 190
— — pubis *118*
— — sphenoidalis 65, 73
— phalangis proximalis manus 190
— sterni *95*, *96*, 97, 171
— vertebrae 80, 83, 85, 159, 160, 163, 164, 165
costa (-ae) 163
— I. 97, *99*, 171, 224, 225, 226, 257, 258, 322
— II. 97, *99*, 171, 226, 323
— V. 100
— IX. 252
— XI. 97, 98, 236
— XII. 12, 97, 98, 234
cranium, vide etiam: basis, ossa, juncturae ossium, suturae cranii 1, *52—73*
— *cerebrale*, *neurocranium* 54, 55, 58
— neonati *71*, *72*, *73*
— *viscerale*, *splanchnocranium* *61*, *62*, *63*, *64*, *65*, *68*
crista (-ae)
— *anterior tibiae*, vide: margo anterior tibiae
— capitis costae, *crista capituli costae* 100
— conchalis 35, 42, 43, 63
— ethmoidalis 35, 42, 63
— frontalis 25
— galli 30, 31, 32, 58, 61, 62, 63, 64
— iliaca 118, 119, 120, 194, 232, 251, 252, 287, 288, 289, 290
— infratemporalis 23, 57
— infrazygomatica 34
— *interossea fibulae*, *radii*, *tibiae*, vide: margo interosseus
— intertrochanterica 128
— lacrimalis anterior 34, 65
— — posterior 36, 65, 66
— *lateralis fibulae*, vide: margo posterior
— medialis fibulae 134
— musculi supinatoris, *crista supinatoria* 111
— nasalis 42, 43, 64
— occipitalis externa 14
— — interna 13
*— pro concha nasali medio 63
*— — — — superiori 63
— *sacralis articularis*, vide: crista sacralis intermedia
— sacralis intermedia, *crista sacralis articularis* 89
— — lateralis 89, 90
— — mediana, *crista sacralis media* 89, 90, 92
— sphenoidalis 23
— *supinatoria*, vide: crista musculi supinatoris
— tegmentalis 15, 18
— tuberculi majoris 108
— — minoris 108
crus dextrum diaphragmatis 248
— *intermedium diaphragmatis* 248
— laterale anuli inguinalis superficialis, *crus inf. annuli inguinalis subcutanei* 235, 240, 243
*— — musculi cremasteris 241
— mediale anuli inguinalis superficialis, *crus sup. annuli inguinalis subcutanei* 235, 240, 243
— — *diaphragmatis*, vide: crus dextrum, sinistrum
— — musculi cremasteris 241
*— sinistrum diaphragmatis 248, 250

D

dens (-tes)
— axis, *dens epistrophei* 77, 78, 79, 157
— caninus 69
— incisivi 69
— — (decidui) 73
— molares 69
— premolares 69
*diameter mediana aperturae pelvis minoris inferioris 125, 126
*— — — — minoris superioris 125, 126
— obliqua I. (dextra) 125
— — II. (sinistra) 125
— transversa 125
diaphragma, vide etiam: crus dextrum, sinistrum, pars costalis, lumbalis, sternalis diaphragmatis *248—250*, 321
diaphysis, 2, 9
digitus (-i)
— anularis seu digitus manus IV. 278
— manus seu pedis, vide etiam: articulationes, ossa, tendines manus seu pedis
— medius seu digitus manus III. 278
— minimus manus seu digitus manus V. 278
— — pedis seu digitus pedis V. 312
*dimensiones pelvis femininae *125*, *126*
discus articularis articulationis radioulnaris distalis 188
— — — sternoclavicularis 171
— — — temporomandibularis 152
— interpubicus, *lamina fibrocartilaginea interpubica* 192
— intervertebralis, *fibrocartilago intervertebralis* 153, 159, 161, *164*, *166*, 193, 234
*distantia cristarum 125
*— spinarum 125
dorsum, vide: musculi dorsi
— manus *283*
— sellae 22, 24, 61, 62, 63, 151, 154, 155, 156
ductus deferens 244
— —, pars pelvina 244
dura mater 154, 155

E

eminentia arcuata 16, 17
— iliopubica, *eminentia iliopectinea* 119, 120
— intercondylaris, *eminentia intercondyloidea* 133, 134, 135
epicondylus lateralis femoris 127, 128, 130, 200, 205, 206
— — humeri 106, 108, 109, 177, 179, 180, 269, 270, 274, 275
— medialis femoris 127, 128, 129, 130
— — humeri 106, 108, 109, 176, 178, 179, 180, 261, 263, 265, 266, 267, 269, 270, 271, 272, 273
epididymis 246
epiphysis 9
— distalis femoris *3*
— proximalis femoris *2*, *4*
epistropheus, vide: axis
esophagus, *oesophagus* 248, 249, 250
extremitas acromialis claviculae 101, 102
— *(corporis)*, vide: membrum
*— inferior radii 113
— sternalis claviculae 101, 102

F

facies (-es)
— anterior lateralis humeri 108
— — maxillae 34
— — medialis humeri 108
— — *ossis sacri*, vide: facies pelvina
— — partis petrosae ossis temporalis, *facies cerebralis* 16
— — patellae 131
— — radii, *facies volaris* 112
— — ulnae, *facies volaris* 110
— articularis acromialis claviculae 102
— — acromii 104
— — anterior dentis axis 78

facies articularis calcanea anterior tali 140, 143
— — — media tali 140
— — — posterior tali 140
— — capitis costae, *facies articularis capituli costae* 100
— — — fibulae, *facies articularis capituli fibulae* 133
— — carpea radii 112
— — cuboidea calcanei 142, 143, 209
— — cuneiformis intermedius 145
— — — lateralis 145
— — — medialis 145
— — distalis femoris 203
— — — ossis cuboidei 147
— — fibularis tibiae 134
— — inferior atlantis 76
— — — vertebrae 86
— — malleoli fibulae 134
— — medialis ossis cuneiformis II. 147
— — navicularis tali 140
— — patellae 132
— — posterior dentis axis 77, 78, 79, 156
— — proximalis (calcanea) ossis cuboidei 144, 147, 148, 149
— — — (talaris) ossis navicularis 144, 212
— — sternalis claviculae 102
— — superior axis, *facies articularis sup. epistrophei* 77, 78, 79, 156
— — — ossis coccygis 93
— — — tibiae 134, 135, 208
— — — vertebrae 80, 82, 83, 87
— — talaris anterior calcanei, *facies articularis ant.* 141, 212
— — — media calcanei, *facies articularis media* 141, 212
— — — ossis navicularis 144, 212
— — — posterior calcanei, *facies articularis post.* 141, 143, 212
— — tuberculi costae 100
— auricularis ossis coxae 119, 120
— — — sacri 90
— cerebralis alae majoris ossis sphenoidalis 24
— — partis squamosae ossis temporalis 16, 17
— costalis scapulae 104, 173
— dorsalis ossis sacri, *facies post.* 89
— — *radii*, vide: facies posterior
— — scapulae *103*, 105, 172
— — *ulnae*, vide: facies posterior
— glutea ossis ilii 118
— inferior partis petrosae 18
— infratemporalis alae majoris ossis sphenoidalis 34, 73
— — maxillae 34
— lateralis cavi nasi 61, *62*, *63*
— — femoris 128
— — fibulae 133
— — ossis zygomatici, *facies malaris* 39
— lunata 118, 198, 245
— malleolaris lateralis trochleae tali 139, 143
— — medialis trochleae tali 139
— maxillaris, *facies sphenomaxillaris* 23
— medialis femoris 128, 129
— — tibiae 133
— nasalis maxillae 35
— orbitalis alae majoris ossis sphenoidalis 23, 66
— — maxillae 34
— — ossis frontalis 60
— — — zygomatici 40
— patellaris femoris 127, 130, 203
— pelvina ossis sacri, *facies anterior 88*
— poplitea femoris, *planum popliteum* 128, 202, 294, 303, 304, 305
— posterior humeri 106
— — *ossis sacri*, vide: facies dorsalis
— — partis petrosae 17
— — radii, *facies dorsalis* 113
— — tibiae 134
facies posterior ulnae, *facies dorsalis* 111
— sacropelvina ossis ilii 119
— *sphenomaxillaris ossis sphenoidalis*, vide: facies maxillaris
— superior trochleae tali 139
— symphysialis, *facies symphyseos* 119, 120, 299, 300
— temporalis ossis sphenoidalis 23
— — — zygomatici 40
fascia (-ae)
— antebrachii, *fascia antibrachii* 261, 262
— axillaris 259, 260
— brachii 261, 262
— cervicalis, *fascia colli*, vide etiam: lamina pretrachealis, prevertebralis et superficialis fasciae cervicalis *227*, *228*, *229*
— —, lamina pretrachealis, vide: lamina pretrachealis
— —, — prevertebralis, vide: lamina prevertebralis
— —, — superficialis, vide: lamina superficialis
— clavipectoralis, *fascia pectoralis prof., *fascia coracoclavipectoralis 260*
— *colli*, vide: fascia cervicalis
— — *media*, vide: lamina pretrachealis fasciae cervicalis
— — *profunda*, vide: lamina prevertebralis fasciae cervicalis
— — *superficialis*, vide: lamina superficialis fasciae cervicalis
— *coracoclavipectoralis*, vide: fascia clavipectoralis
— cribrosa, *lamina cribrosa* 240, 295
— cruris 301, 302, 303, *306*, 310
— —, lamina superficialis 301, 302, 306
— dorsalis pedis 306
— iliaca 245, 296, 297
— *infraspinata* 251, 252, 262
— lata, vide etiam: tractus iliotibialis 243, 245, *287*, *288*, 289, 290, *295*, 296, 297
— masseterica, *fascia parotideomasseterica* 216
— musculi deltoidei 259, 260, 261, 262
*— — pectoralis majoris profunda 259
— — poplitei 303
— obturatoria 246, 247
— parotidea 216
— *parotideomasseterica*, vide: fasciae masseterica et parotidea
— pectinea 245, 296, 297
— pectoralis, *fascia pectoralis superficialis* 259, 260, 261
*— — profunda, vide: fascia clavipectoralis
*— superficialis membri superioris *260*, *261*
— temporalis 216, 217
— —, lamina profunda 217
— —, — superficialis 216
— thoracolumbalis, *fascia lumbodorsalis* 239, 252, 253, 254
— transversalis 237, 238, 241, 242, 243, 244
fasciculus (-i)
*— longitudinales aponeurosis plantaris 312
— transversi aponeurosis plantaris 312
femur, vide etiam: caput, condyli, musculi femoris *127–130*, 199, 200, 201, 202, 205, 206, 207, 291, 299, 300, 341, 342
fenestra cochleae 20
— vestibuli 20
fibrae intercrurales anuli inguinalis superficialis 235, 240, 243
fibrocartilagines intervertebrales, vide: disci intervertebrales
fibula *133*, *134*, 200, 201, 202, 203, 204, 206, 209, 211
fissura (-ae)
— orbitalis inferior 59, 64, 66, 67, 73
— — superior 22, 23, 24, 60, 64, 66
— petrooccipitalis 59

fissura petrosquamosa 15, 16, 20
— petrotympanica, *fissura petrotympanica (Glaseri)* 15, 20
— pterygoidea 24
— pterygomaxillaris, *fissura pterygopalatina* 67
— *pterygopalatina*, vide: fissura pterygomaxillaris
— sphenopetrosa 59
— tympanomastoidea 15
fonticulus anterior, *fonticulus frontalis (major)* 71, 72
— *anterolateralis*, vide: fonticulus sphenoidalis
— *frontalis*, vide: fonticulus anterior
— *major*, vide: fonticulus anterior
— mastoideus, *fonticulus posterolateralis* 71, 73
— *minor*, vide: fonticulus posterior
— *occipitalis*, vide: fonticulus posterior
— posterior, *fonticulus occipitalis (minor)* 72
— *posterolateralis*, vide: fonticulus mastoideus
— sphenoidalis, *fonticulus anterolateralis* 71
foramen (-ina)
— alveolaria 34
— — posteriora 67, 68
— cecum ossis frontalis 25, 58
— ethmoidale anterius 26, 60, 65, 66, 68
— — posterius 26, 65, 66
— frontale, vide: incisura frontalis
— incisivum 59
— infraorbitale 34, 65, 66, 67, 68
— intervertebrale 163, 164, 165
— ischiadicum majus 193, 194
— — minus 193, 194
— jugulare 58, 154, 155, 156
— lacerum 60
— magnum, *foramen occipitale magnum* 14, 59
— mandibulae, *foramen mandibulare* 47, 49, 151
— mastoideum 15, 17, 18, 59, 60
— mentale 47, 50
*— nasale 37
— nutricium 102, 106, 108, 110, 112, 128, 134
— obturatum 118, 119, 120, 195
— *occipitale magnum*, vide: foramen magnum
— *opticum*, vide: canalis opticus
— ovale alae majoris ossis sphenoidalis 22, 58, 59, 60, 67
— palatinum majus 41, 59
— — minus 59
— parietale 28, 29
— rotundum 22, 23, 24, 58, 65, 68
— sacralia dorsalia, *foramina sacralia postt.* 89, 91, 168, 169, 194
— — pelvina, *foramina sacralia antt.* 88, 91, 120, 167, 246, 247
— sphenopalatinum 63, 65, 67, 68
— spinosum 22, 58, 59
— stylomastoideum 18, 19, 20, 59, 60, 73
— supraorbitale 26, 27, 66
— transversarium, *foramen costotransversarium* 75, 76, 77, 78, 79, 80
— — atlantis 77, 78, 79, 80, 157
— venae cavae 248, 250
— vertebrale 84
— zygomaticofaciale 39, 66
— zygomaticoorbitale 40, 66
— zygomaticotemporale 40
fossa (-ae)
— acetabuli 118, 199, 245
— articularis (acetabuli) 199
— axillaris 260
— canina 34
*— cerebellaris ossis occipitalis 13
*— cerebralis ossis occipitalis 13
— condyloidea 14, 59
— coronoidea 108, 180, 183
— cranii anterior 58
— — media 58
— — posterior 58
fossa digastrica 49
— glandulae lacrimalis 26
— hypophysialis, *fossa hypophyseos* 22, 58, 62, 151
— iliaca 119
— *iliopectinea*, vide: fossa incisiva
— incisiva, *fossa iliopectinea* 298
— infraspinata 103, 105
— inguinalis lateralis, *fovea inguinalis lat.* 238, 244, 246
— — medialis, *fovea inguinalis med.* 238, 244, 246
— intercondylaris femoris, *fossa intercondyloidea* 128, 130
— *intercondyloidea femoris*, vide: fossa intercondylaris
— — *tibiae*, vide: area intercondylaris
— jugularis 18, 59
— mandibularis ossis temporalis 15, 18, 20, 59
— olecrani 106, 109, 183
— *ovalis fasciae latae*, vide: hiatus saphenus
— poplitea 292, 293, 301, 302
— pterygoidea 24
— pterygopalatina *65, 67, 68*
— radialis humeri 108, 180
— sacci lacrimalis 65, 66, 68
*— scalenotrachealis 224
— scaphoidea 24, 60
— subarcuata 17
— supraclavicularis major, vide: trigonum omoclaviculare
— supraspinata 103, 105
— supravesicalis, *fovea supravesicalis* 238, 244
— trochanterica 128, 129
fossula fenestrae cochleae 19
— — vestibuli 19
— petrosa 18
fovea (-ae)
— articularis superior atlantis 75, 175
— capitis femoris 128, 129
— — radii 112, 113, 181
— costales 158
— — inferior 82
— — superior 82
— — transversalis 82, 83, 158
— dentis atlantis 75, 76
— pterygoidea 47, 220
— sublingualis 49
— trochlearis 26
foveola (-ae)
— *ethmoideae* 26
— granulares, *foveolae granulares (Pacchioni)* 29, 55
*— radialis 276, 277
frons *54*
funiculus spermaticus 235, 237, 240, 241, 242, 243, 245

G

galea aponeurotica 217
gaster, vide: ventriculus
glabella 27
glandula (-ae)
— parotis 227, 228
— submandibularis, *gl. submaxillaris* 227, 228
— *submaxillaris*, vide: glandula submandibularis
— thyroidea, *gl. thyreoidea* 225, 229

H

hallux seu digitus pedis I. 312
hamulus lacrimalis 36
— ossis hamati 114, 117, 186
— pterygoideus 23, 24, 67, 68

hepar 249
hiatus aorticus 248, 250
*— axillaris lateralis *266*, *268*, 269
*— — medialis *266*, *268*, 269
*— basilicus 261
— canalis nervi petrosi majoris, *hiatus canalis facialis* 16
— — — — minoris, *apertura sup. canaliculi tympanici* 16
*— esophageus diaphragmatis, *hiatus oesophageus* 248
— infrapiriformis 246, 289, 290
— maxillaris 35, 64
— *oesophageus*, vide: hiatus esophageus
— sacralis, *hiatus canalis sacralis* 89, 90, 91
— saphenus, *fossa ovalis* 235, 241, 242
*— scaleni 224, 225, 226, 233, *258*
— semilunaris 63
*— subinguinalis *245*
*— suprapiriformis 246, 247, 290, 291
— tendineus adductorius, *hiatus canalis adductorii* 299, 300
humerus, vide etiam: capitulum, caput, epicondylus lateralis, medialis humeri *106*, *108*, 172, 173, 175, 176, 177, 178, 179, 180, 183, 333, 334
hypothenar 278

I

impressio ligamenti costoclavicularis claviculae, *tuberositas costalis* 102
— trigemini 19
incisura (-ae)
— acetabuli 118
— clavicularis sterni 95, 96, 171
— costalis sterni 95
— ethmoidalis ossis frontalis 26
— fibularis tibiae 133, 134
— frontalis sive foramen frontale 26, 27, 66
— ischiadica major 118, 119, 120
— — minor 118, 119
— jugularis ossis occipitalis 13, 14
— — — temporalis 17
*— — — —, pars anterior 17
*— — — —, pars posterior 17
— — sterni 95, 170
— lacrimalis 34
— mandibulae 47, 48
— mastoidea 18, 59, 60
— nasalis maxillae 34, 68
— parietalis ossis temporalis 15, 16, 17, 21
— pterygoidea, *fissura pterygoidea* 23
— radialis ulnae 110, 180, 182
— scapulae 103, 104, 172
— *semilunaris ulnae*, vide: incisura trochlearis
— sphenopalatina 41, 42, 43
— trochlearis ulnae, *incisura semilunaris* 110, 181, 182, 183
— ulnaris radii 113
— vertebralis inferior 81, 82, 86
— — superior 86
index seu digitus manus II. 278
inscriptio tendinea, vide: intersectio tendinea
*insertio musculi semimembranosi 303, 304, 305
intersectio tendinea, *inscriptio tendinea* 235, 236

J

juga alveolaria 34, 68
jugum cerebrale 24, 25
junctura (-ae)
— cinguli membri inferioris *192—194*
— — — superioris *171—175*
— columnae vertebralis *153—169*
juncturae cranii *150—158*
— membri inferioris liberi *195—214*
— — superioris liberi *176—191*
— ossium capitis *52—73*
— *radioulnares* 184
— sacrococcygeae *167*, *168*, *169*
— *tendinum*, vide: connexus intertendinei
*— thoracis *160—163*, 170, 171

L

labium externum cristae iliacae 118
— laterale lineae asperae 128
— mediale lineae asperae 128
labrum acetabulare, *labrum glenoidale articulationis coxae* 192, 197, 198, 199
— glenoidale, *labrum glenoidale articulationis humeri* 174, 175
— — *articulationis coxae*, vide: labrum acetabulare
labyrinthus ethmoidalis *32*
lacertus fibrosus, vide: aponeurosis musculi bicipitis brachii
*lacuna lymphatica 243, 245, 296, 297
— musculorum 245
— vasorum 245, 296, 297
lamina (-ae)
— anterior vaginae musculi recti abdominis 238
— cartilaginea (hyaloidea) corporis vertebrae 165
— cribrosa ossis ethmoidalis 31, 58, 61, 62, 64
— horizontalis ossis palatini, *pars horizontalis ossis palatini 43*, 73
— lateralis processus pterygoidei 23, 24, 61, 62, 63, 67, 68, 220
— medialis processus pterygoidei 23, 61, 62, 63, 220
— orbitalis ossis ethmoidalis, *lamina papyracea* 30, 31, 33, 64, 66, 68
— *papyracea*, vide: lamina orbitalis
— perpendicularis ossis ethmoidalis 30, 32, 33, 60, 61, 64
— — — palatini, *pars perpendicularis 41*. *42*, *43*, 65
— pretrachealis fasciae cervicalis, *fascia colli media 227*, *228*, *229*, 230, 231, 232
— prevertebralis fasciae cervicalis, *fascia colli profunda (praevertebralis) 229*
*— profunda fasciae cruris *303*
— — — thoracolumbalis, *lamina prof. fasciae lumbodorsalis* 239
— — — temporalis 217
— superficialis fasciae cervicalis, *fascia colli spf. 227*, *228*, *229*
— — — cruris 301, 302, *306*
— — — temporalis 216
— — — thoracolumbalis 239
*— tendinea triangularis digiti 276, 277, 283
— *vastoadductoria* 297, 298
ligamentum (-ta)
— acromioclaviculare 173, 174
— alare 155, 156
— anulare radii, *lig. annulare radii* 176, 177, 178, 180, 181, 182, 184
— apicis dentis 156
— *arcuatum carpi dorsale* 187
— — laterale, *arcus lumbocostalis lat.* 248, 250
— — mediale, *arcus lumbocostalis med.* 248, 250
— — medianum 248, 250
— bifurcatum, ligamentum calcaneocuboideum, *lig. bifurcatum, pars calcaneocuboidea* 210, 212
— —, — calcaneonaviculare, *lig. bifurcatum, pars calcaneonavicularis* 210, 212
— *calcaneocuboideum dorsale* 210
— — plantare 210
— calcaneofibulare 209, 210, 212
*— calcaneonaviculare interosseum 213
— — plantare 211, 212, 214, 316

ligamentum capitis costae radiatum, *lig. capituli costae radiatum* 153, 160, 161
— — femoris, *lig. teres femoris* 192, 198, 199
— — fibulae, *ligg. capituli fibulae* 204
— — — anterius 200, 201, 206, 209
— — — posterius 205, 206
— *carpi dorsale*, vide: retinaculum extensorum manus
*— — palmare 261
— — radiatum 186
— — *transversum*, vide: retinaculum flexorum manus
— — *volare* 261
— carpometacarpea dorsalia 187, 188
— — palmaria, *ligg. carpometacarpea volaria* 186, 189
— collaterale (articulationis interphalangeae) 186, 187, 189
— — (— metacarpophalangeae) 186, 187
— — carpi radiale 186, 187, 188
— — — ulnare 186, 187
— — fibulare (articulationis genus) 200, 201, 202, 203, 204, 205, 206
— — radiale (articulationis cubiti) 177, 180
— — tibiale (articulationis genus) 200, 202, 204, 205
— — ulnare (articulationis cubiti) 176, 178, 179, 180, 188
*— — —, pars Cooperi 178
*— — —, — humerocoronoidea 178
*— — —, — olecranohumeralis 178
— *colli costae*, vide: ligamentum costotransversarium
— conoideum 173, 174
— coracoacromiale 173, 174
— coracoclaviculare 173, 174, 175
— coracohumerale 172
— costoclaviculare 171
— costotransversarium, *lig. colli costae* 160
— — laterale, *lig. tuberculi costae* 160, 161, 162
— — superius, *ligg. costotransversaria ant. et post.* 161, 162
— cruciatum anterius articulationis genus 203, 204, 205, 207, 208
— — posterius articulationis genus 203, 204, 205, 207, 208
— cruciforme, *lig. cruciatum atlantis* 155
— cuboideonaviculare dorsale 210, 212
— — plantare 211
— cuneocuboideum dorsale 210, 212
— cuneonaviculare dorsale, *lig. naviculocuneiforme dors.* 212
— — plantare, *lig. naviculocuneiforme plantare* 211
— deltoideum, pars tibiocalcanea, *lig. calcaneotibiale* 211
— —, — tibionavicularis, *lig. tibionaviculare* 211
— —, — tibiotalaris anterior, *lig. talotibiale ant.* 209
— —, — — posterior, *lig. talotibiale post.* 211
*— dorsalia pedis 210
— flavum 162, 163, 165
— fundiforme penis 235, 240, 241, 242
*— hamatometacarpeum 186
— iliofemorale, *lig. iliofemorale (Bertini)* 195
— iliolumbale 192, 193, 194
— iliopectineum 296, *297
— inguinale, *lig. inguinale (Pouparti)* 193, 237, 242, 243, 245, 246, 247, 295, 296, 297, 298, 299, 300
— intercarpea dorsalia 187
— — interosseum 188
— interclaviculare 171
— *intercostale*, vide: membrana intercostalis
— interfoveolare, *lig. interfoveolare (Hesselbachii)* 244
— interspinalia 164, 165
— intertransversarium 162
ligamentum ischiofemorale, *lig. ischiocapsulare* 195, 196
— *laciniatum*, vide: retinaculum flexorum pedis
— lacunare, *lig. lacunare (Gimbernati)* 243, 245, 296, 297
— laterale, *lig. temporomandibulare* 150
— longitudinale anterius 153, 161, 165, 167, 193
— — posterius 154, 159, 165
— *malleoli lateralis*, vide: ligamentum tibiofibulare
*— menisci lateralis, *lig. menisci fibularis (Roberti)* 205, 208
— metacarpea dorsalia, *ligg. basium ossium metacarpi dorss.* 187
— — interossea, *ligg. basium ossium metacarpi interossea* 188
— — palmaria, *ligg. basium ossium metacarpi volaria* 186
— — transversa profunda, *ligg. capitulorum transversa* 186, 187
— metatarsea dorsalia, *ligg. basium dorss.* 210
— — interossea, *ligg. basium interossea* 213
— — plantaria, *ligg. basium plantaria* 211
— *naviculocuneiforme*, vide: ligamentum cuneonaviculare
— nuchae *158*, 251, 258
— palmaria, *ligg. accessoria volaria* 186, 189
— palpebrale mediale 215
— patellae 200, 201, 206, 207, 296
*— pelvis *193*, *194*
— pisohamatum 185, 186
— pisometacarpeum 185, 186
— plantare longum 209, 210, 211, 214, 316, 317
*— — pedis *211*
— popliteum arcuatum 202
— — obliquum 202, 294, 305
*— pubicum (Cooperi) 243, 296, 297, 300
— — superius 193
— *pubocapsulare*, vide: ligamentum pubofemorale
— pubofemorale, *lig. pubocapsulare* 195
— radiocarpeum dorsale 187
— — palmare, *lig. radiocarpeum volare* 186
— reflexum, *lig. reflexum (Collesii)* 235, 241, 242, 243
— sacrococcygeum dorsale profundum, *lig. sacrococcygeum post. prof.* 169
— — — superficiale, *lig. sacrococcygeum post. spf.* 168, 169, 194
— — laterale 167, 168, 169
— — ventrale, *lig. sacrococcygeum ant.* 167, 193
— sacroiliacum dorsale, *lig. sacroiliacum post.* 194, 291
— — interossea 192
— — ventrale, *lig. sacroiliacum ant.* 193
— sacrospinale, *lig. sacrospinosum* 193, *194*, 246, 247, 291
— sacrotuberale, *lig. sacrotuberosum* 167, 168, 169, 193, *194*, 247, 289, 290, 291
— sphenomandibulare 151
— sternoclaviculare anterius, *lig. sternoclaviculare* 171
— sternocostalia intraarticularia, *ligg. sternocostalia interarticularia* 170, 171
— — radiata 170, 171
— stylomandibulare 150, 151, 152
— supraspinale 162, 164, 165, 194
— suspensorium penis 245
— talocalcaneonaviculare plantare 214
— talocalcaneum anterius 212
— — interosseum 209, 210, 212, 213, 214
— — laterale 209, 210
— — mediale 211
— — posterius 211, 212
— talofibulare anterius 209, 210
— talonaviculare 210
— tarsometatarsea plantaria 211

ligamentum temporomandibulare, vide: ligamentum laterale
— *teres femoris*, vide: ligamentum capitis femoris
— tibiofibulare anterius, *lig. malleoli lat. ant.* 209, 210
— transversum acetabuli 192, 198, 199, 245
— — atlantis 155, 157
— — genus 204, 208
— — scapulae, vide: *ligamentum transversum scapulae inferius, superius*
— — — *inferius* 172
— — — *superius* 172, 173, 175, 263, 264, 265
— trapezoideum 173, 174
— *tuberculi costae*, vide: ligamentum costotransversarium laterale
— ulnocarpeum palmare 186
— umbilicale laterale, *chorda a. umbilicalis* 244
*limbus acetabuli 118
— *alveolaris*, vide: arcus alveolaris
linea (-ae)
— alba 232, 235, 236, 237, 238, 240, 241, 242, 243, 244, 245
— apophysialis 2, 6
— arcuata ossis ilii 119
— — vaginae musculi recti abdominis, *linea semicircularis (Douglasi)* 237, 238, 244
— aspera 128, 129
— epiphysialis 2, 3, 6
— glutea anterior 118
— — inferior 118
— — posterior 118
*— intermedia 118
— intertrochanterica 127, 195
— *musculares scapulae* 104
— musculi solei, *linea poplitea* 134
— mylohyoidea 47, 49
— nuchae inferior 14, 60
— — superior 14, 60, 258
— — suprema 14
— obliqua cartilaginis thyroideae 224
— — mandibulae 47
— pectinea 128, 129
— temporalis 15, 27
— — inferior 28, 57
— — superior 28, 54, 57
— terminalis pelvis 123, 124, 193, 246, 247
— trajectoriales femoris *6*
— transversae ossis sacri 88, 120
— trapezoidea, *tuberositas coracoidea* 102
lingula mandibulae 49
— sphenoidalis 22, 24

M

malleolus lateralis 133, 134, 209, 307, 310, 319
— medialis 133, 134, 209, 304, 306, 318
malleus 21
mandibula, vide etiam: angulus, caput, lingula, ramus mandibulae *47*, *48*, *49*, 224
*— senilis *50*
manubrium sterni *95*, *96*, 97, 170, 171
manus, vide: articulationes, digiti, dorsum, musculi, ossa manus
margo alveolaris, vide: arcus alveolaris
— anterior fibulae 133
*— — humeri 108
— — tibiae, *crista anterior* 133
— — ulnae, *margo volaris* 110
— *axillaris scapulae*, vide: margo lateralis
— falciformis (hiatus sapheni) 240, 243, 295
— frontalis 28, 29
— infraorbitalis 66
— interosseus fibulae, *crista interossea* 133
— — radii, *crista interossea* 112, 113
— — tibiae, *crista interossea* 133, 134
margo interosseus ulnae, *crista interossea* 110, 111, 134
— lambdoideus 13
*— lateralis (fibularis) pedis 312
— — humeri 106, 108
— — scapulae, *margo axillaris* 103, 104, 105, 173
— mastoideus 13
— medialis humeri 106, 108
— — scapulae, *margo vertebralis* 103, 104, 105
*— — (tibialis) pedis 312
*— occipitalis ossis parietalis 28, 29
— — — sphenoidalis 23
— — — temporalis 17
— parietalis ossis frontalis 25, *27
— — — sphenoidalis 23
— — — temporalis 15, 16, 17
— petrosus superior 17
— posterior fibulae, *crista lateralis* 134
— sagittalis ossis parietalis 28, 29
— sphenoidalis ossis frontalis 25
— — — temporalis 15, 16, 17
— squamosus alae majoris ossis sphenoidalis 24
— — ossis parietalis 28, 29
— superior partis petrosae, *angulus sup. pyramidis* 17
— — scapulae 103, 104
— supraorbitalis 26, 27
— zygomaticus alae majoris 23
massa lateralis atlantis 75, 76, 157
maxilla *34*, *35*
meatus acusticus externus 150, 152
— — internus 156
— nasi medius 62
membrana atlantooccipitalis anterior 153
— — posterior 158
— *hyothyreoidea*, vide: membrana thyrohyoidea
— intercostalis externa, *ligg. intercostalia extt.* 170 233
— — interna, *lig. intercostale int.* 161, 162, 163
— interossea antebrachii 176, 177, 178, 184, 185, 186, 187, 188, 266, 273
— — cruris 200, 201, 202, 204, 205, *209*, 210, 211
— obturatoria *194*, 195, 199, 245
— tectoria 154, 155
— thyrohyoidea, *membrana hyothyreoidea* 225
membrum inferius, *extremitas inferior*, vide etiam: articulationes, musculi, ossa membri inferioris 1
— superius, *extremitas superior*, vide etiam: articulationes, musculi, ossa membri superioris 1
meniscus fibularis, vide: meniscus lateralis
— lateralis, *meniscus fibularis* 204, 205, 208
— medialis, *meniscus tibialis* 204, 205, 208
— *tibialis*, vide: meniscus medialis
metatarsus 137
musculus (-i), vide etiam: tendines, capita musculorum
*— abdominis *235*, *236* *237*, *239*
— abductor digiti minimi manus, *m. abductor digiti quinti* 279, 280, 281, 283, 284, 337
— — — — pedis, *m. abductor digiti quinti* 313, 314 345, 346
— — hallucis 313, 314, 345, 346
— — pollicis brevis 279, 280, 337
— — — longus 274, 275, 276, 277, 281, 282, 336
— adductor brevis 299, 339, 342
*— — femoris *296*, *297*, *298*, *299*, *300*
— — hallucis caput obliquum 315, 346
— — —, — transversum 315, 346
— — longus 296, 297, 298, 299, 300, 339, 342
— — magnus 289, 290, 292, 293, 294, 298, 299, 339, 342
*— — minimus 300
— — pollicis 277, 279, 280, 337, 338
— — —, caput obliquum 281
— — —, — transversum 281
— anconeus 274, 275, 334, 336
— articularis genus 299, 300
— auricularis anterior 216
— — posterior 216

musculus auricularis superior 216
— biceps brachii 230, 232, 268, 270, 335
— — —, caput breve 231, 263, 264, 268, 332
— — —, — longum 231, 263, 264
— — femoris 288, 289, 292, 293, 301, 302, 307, 308, 309, 339, 343, 344
— — —, caput breve 294
— — —, — longum 293, 294
— brachialis 264, 265, 266, 268, 270, 271, 272, 273, 276. 333, 334, 335
— brachioradialis 263, 264, 265, 266, 267, 269, 270, 271, 272, 273, 274, 275, 276, 277, 282, 334, 335
— buccinator 215, 216, 217, 218, 219, 324, 326
*— capitis *215–220*, *324–328*
— coccygeus 246, 247
*— colli *221–226*, *256–258*
— compressor naris 324
— constrictor pharyngis inferior 229
— — — medius, vide etiam: pars chondropharyngea musculi constrictoris pharyngis medii 328
— coracobrachialis 231, 263, 264, 265, 266, 332, 333
— corrugator supercilii 215, 324
— cremaster 240, 242
*— —, crus laterale 241
*— —, — mediale 241
— cricothyroideus, *m. cricothyreoideus* 224, 225, 229
— deltoideus 230, 231, 232, 251, 252, 263, 264, 267, 268, 329, 330, 331, 332, 333, 334
— depressor anguli oris, *m. triangularis* 215, 216, 217, 218, 219, 227, 229, 324
— — labii inferioris, *m. quadratus labii inf.* 215, 216, 217, 218, 324
— — supercilii 215
*— diaphragmaticus, vide: diaphragma
— digastricus, vide etiam: venter anterior, posterior 220, 222, 223, 224, 225, 229, 325, 326
*— dorsales scapulae 267, 268, 269
*— dorsi *251–257*
*— — pedis *310*, *311*
*— — profundi *252–257*
*— — superficiales *251*
— erector spinae, *m. sacrospinalis* 239, 251, 253, 254
*— extensores antebrachii profundi *275*, *276*
*— — — superficiales *274*
— — carpi radialis brevis 274, 275, 276, 277, 284, 333, 338
— — — — longus 267, 269, 271, 272, 273, 274, 275, 276, 277, 283, 333, 338
— — — ulnaris 274, 275, 283, 284, 336, 337, 338
*— — cruris 307, 308, 309
— — digitorum, *m. extensor digitorum comm.* 274, 277, 283, 338
— — — brevis 307, 308, 309, 311, 345
— — — longus 307, 308, 309, 310, 311, 343, 345
— — digiti minimi, *m. extensor digiti quinti propr.*
— 274, 275, 283, 284
*— — femoris *296*, *297*, *298*, *299*, *300*
— — hallucis brevis 307, 310, 311, 319, 345
— — — longus 307, 308, 309, 310, 311, 345
— — indicis, *m. extensor indicis propr.* 275, 336
— — pollicis brevis 274, 275, 276, 277, 283, 284, 336, 338
— — — longus 275, 276, 277, 283, 284, 336, 338
*— flexores antebrachii 264
*— — — profundi *272*, *273*
*— — — superficiales *270*, *271*
— — brachii *263*, *264*, *265*
*— — — profundi *264*, *265*
*— — — superficiales *263*
— — carpi radialis 185, 270, 271, 272, 273, 281, 282, 333, 337
— — — ulnaris 185, 270, 271, 272, 273, 282, 335, 336, 337
*— — cruris *301*, *302*, *304*, *305*
— — digitorum brevis 313, 314, 315, 316, 346
— — — longus 304, 305, 314, 315, 316, 344, 346
musculus flexor digiti minimi (manus) brevis, *m. flexor digiti quinti brevis* 279, 280, 281, 337
— — — — (pedis) brevis, *m. flexor digiti quinti brevis* 315, 346
— — — profundus 272, 273, 274, 275, 277, 279, 285, 335, 336, 337
— — — superficialis, *m. flexor digitorum sublimis* 271, 272, 273, 277, 279, 280, 335, 337
*— — femoris *292*, *293*, *294*
— — hallucis brevis 346
— — — —, caput laterale 315
— — — —, caput mediale 315
— — — longus 304, 305, 313, 314, 315, 316, 344, 346
— — pollicis brevis 279, 280, 281, 337
— — — longus 271, 272, 273, 280, 335, 337
— *frontalis*, vide: venter frontalis
— gastrocnemius, caput laterale 202, 292, 293, 294, 301, 302, 303, 304, 305, 307, 308, 309, 341, 342
— —, — mediale 202, 292, 293, 294, 301, 302, 303, 304, 305, 342
— gemellus inferior 289, 290, 291, 340
— — superior 289, 290, 291, 339
— genioglossus 325
— geniohyoideus 225, 325, 327, 328
— *glutaei*, vide: musculi glutei
— gluteus *(glutaeus)* maximus 251, 252, 253, *287*, *288*, 289, 290, 292, 293, 294, 339, 342
— — — medius 289, 290, 293, 299, 300, 339, 342
— — — minimus 290, 339, 341
— gracilis 292, 293, 294, 296, 297, 298, 299, 300, 301, 302, 339, 343
— hyoglossus 222, 223, 224, 328
— hyopharyngeus 327
— iliacus 239, 245, 247, 250, 299, 300, 340
— iliocostalis cervicis 252, 253
— — lumborum 252, 253
— — thoracis, *m. iliocostalis dorsi* 252, 253
— iliopsoas 244, 296, 297, 298, 299, 341, 342
— *incisivus* 324
— infrahyoidei 222, 223, 224
— infraspinatus 267, 268, 269, 331, 334
*— intercostales 234
— — externus 233, 234, 236, 258, 322, 323
— — internus 233, 234, 236, 322, 323
— interossei dorsales manus 283 ,*284*, 338
— — — — I. 276, 277, 281, 282, 338
— — — — II. 281, 282, 338
— — — — III. 281, 282, 338
— — — — IV. 281, 282, 338
— — — pedis 311, 345
— — — — I. 316, 345
— — — — II. 316, 345
— — — — III. 316, 345
— — — — IV. 316, 345
— — palmaris I., *m. interosseus volaris I.* 281, 282, 337
— — — II., *m. interosseus volaris II.* 281, 282, 337
— — — III., *m. interosseus volaris III.* 281, 282, 337
— — pedis 315
— — plantaris I. 316, 346
— — — II. 316, 346
— — — III. 316, 346
— interspinales 256
— — cervicis 253, 255
— — lumborum 255
*— intertransversarii 234, 255, 257
*— — posteriores 256
— latissimus dorsi 230, 231, 232, 233, 239, 251, 252, 253, 264, 265, 267, 333, 340
— levator anguli oris, *m. caninus* 215, 217, 324, 326
— — ani 246, 247, 340
— — costarum breves 254, 255, 256
— — — longi 254, 255, 256
— — labii superioris, *caput infraorbitale m. quadrati labii sup.* 215, 216, 324, 326

musculus levator labii superioris aleque nasi, *caput angulare m. quadrati labii sup.* 215, 216, 217, 324
— — scapulae 222, 223, 224, 225, 233, 251, 252, 253, 254, 263, 264, 265, 331
— — veli palatini 326
— longissimus capitis 253, 254, 326
— — cervicis 252, 253, 254
— — *dorsi*, vide: musculus longissimus thoracis
— — thoracis, *m. longissimus dorsi* 252, 253, 254
— longus capitis 223, 225, 226, 326
— — colli 225, 226
— lumbricales manus 280
— — — I. 277, 279
— — pedis *314*
— masseter 217, 222, 223, 224, 225, 324, 326
*— masticatorii profundi 219
*— — superficiales 217
— membri *(extremitatis)* inferioris *287—319, 339—346*
— — — superioris *259—286, 329—338*
— mentalis 215, 324
— multifidus 255, 256
— mylohyoideus 220, 222, 223, 224, 225, 229, 325, 328
— nasalis 217
— —, pars transversa 215, 216
— —, — alaris 215
— obliquus capitis inferior, *m. obliquus atlantis* 254, 255, 256, 258
— — — superior, *m. obliquus capitis* 254, 255, 256, 258, 326
— — externus abdominis 230, 231, 232, 233, 235, 238, 239, 241, 242, 243, 244, 245, 248, 249, 250, 251, 252, 339
— — internus abdominis 236, 238, 239, 242, 243, 244, 248, 249, 250, 251, 253, 340
— obturator externus 291, 299, 300
— — internus 247, 289, 290, 291, 339, 340
— *occipitalis*, vide: venter occipitalis
— occipitofrontalis, *m. frontalis et m. occipitalis*, vide etiam: venter frontalis, occipitalis 215, 216, 217
— omohyoideus, venter inferior 222, 223, 224, 228, 263, 264, 265, 328, 331
— —, — superior 222, 223, 224, 228
— opponens digiti minimi manus, *m. opponens digiti quinti* 280, 281, 337
— — — — pedis, *m. opponens digiti quinti* 315, 346
— — pollicis 280, 281, 282, 337
— orbicularis oculi 215, 216, 217, 324
— — oris 215, 216, 217, 218, 219, 324
— — —, pars labialis 215
— — —, — marginalis 215
*— palmares *279, 280, 281, 282*
— — brevis 270, 271, 272, 273, 278
— — longus 270, 271, 272, 278
— pectineus 245, 296, 297, 298, 299, 339, 340, 342
— pectoralis major 222, 223, 231, 235, 259, 263, 264, 320, 329, 330, 333
— — —, pars abdominalis 230, 231, 232
— — —, — clavicularis 230, 232
— — —, — sternocostalis 230, 231, 232
— — minor 231, 260, 263, 266, 320, 332
*— pelvis *246, 247*
— *peronaei*, vide: musculi peronei
*— peronei, *mm. peronaei 308, 309*
— peroneus brevis 304, 305, 307, 308, 309, 310, 311, 315, 317, 319, 343
— — longus 304, 305, 307, 308, 309, 310, 311, 315, 316, 319, 343, 344, 346
— — tertius 307, 308, 310, 319, 345
— piriformis 246, 247, 289, 290, 291
*— plantae 214
*musculi plantae profundi *315, 316*
*— — superficiales *313, 314*
*— plantaris 294, 302, 303, 342
— popliteus 202, 294, 304, 305, 344
— procerus 215, 216
— pronator quadratus 266, 272, 273, 281, 282, 335, 336
— — teres 263, 270, 271, 333, 335, 336
— psoas major 239, 245, 247, 248, 250, 299, 300
— — minor 246, 247, 248, 250
*— pterygoidei 220
— — *externus*, vide: musculus pterygoideus lateralis
— — *internus*, vide: musculus pterygoideus medialis
— — lateralis, *m. pterygoideus ext.* 218, 219, *220*, 325, 326
— — medialis, *m. pterygoideus int.* 219, *220*, 325, 326
— pyramidalis 235, 237, 243, 339
— quadratus femoris 289, 290, 293, 294, 339, 342
— — *labii inferioris*, vide: musculus depressor labii inferioris
— — — *superioris*, vide: musculus levator labii superioris, musculus levator labii superioris aleque nasi, musculus zygomaticus minor
— — lumborum 239, 250, 340
— — plantae (musculus flexor accessorius) 314, 315, 345, 346
— quadriceps femoris 200, 201, 206, 207, 343
— rectus abdominis 235, 236, 237, 238, 243, 244, 320, 339
— — capitis anterior 226, 326
— — — lateralis 226, 326
— — — posterior major 254, 255, 256, 258, 326
— — — — minor 254, 255, 256, 258, 326
— — femoris 295, 296, 297, 298, 299, 300, 339
— rhomboideus major 251, 331
— — minor 251, 331
— risorius 215, 216
— *rotatores breves* 255, 256
*— — femoris *289, 290, 291*, 293
— — *longi* 255, 256
— *sacrospinalis*, vide: musculus erector spinae
— sartorius 287, 292, 293, 294, 295, 296, 297, 298, 299, 300, 301, 302, 339, 340, 343
*— scaleni *257, 258*
— scalenus anterior 222, 223, 224, 225, 226, 233, 252, 257, 258, 322
— — medius 222, 223, 224, 225, 226, 233, 252, 257, 258, 322
— — posterior 222, 223, 224, 225, 226, 233, 252, 257, 258, 323
— semimembranosus 202, 290, 292, 293, 294, 298, 301, 302, 303, 304, 305, 339, 344
— semispinalis capitis 251, 252, 253, 257, 258, 324, 326
— — cervicis 254, 256
— — thoracis, *m. semispinalis dorsi* 254
— semitendinosus 292, 293, 294, 301, 302, 339, 343
— serratus anterior 230, 231, 232, 233, 235, 236, 237, 251, 263, 264, 265, 322, 323, 332
— — posterior inferior 251, 252
— — — superior 252, 323
— soleus 294, 301, 302, 303, 304, 307, 308, 309, 344
— sphincter ani externus 246
— spinalis cervicis 254
— — thoracis, *m. spinalis dorsi* 252, 253, 254
— splenius capitis 216, 222, 223, 251, 252, 324, 326
— — cervicis 252, 253
— sternocleidomastoideus 216, 217, 218, 221, *222, 223*, 224, 225, 227, 228, 230, 231, 232, 251, 320, 324, 326, 329
— sternohyoideus 222, 223, 224, 321, 328, 330
— sternothyroideus, *m. sternothyreoideus* 222, 223, 224, 225, 321

musculus styloglossus 324, 326
— stylohyoideus 222, 223, 224, 225, 229, 328
— stylopharyngeus 324, 326
— subclavius 231, 260, 320, 322, 330
— subcostales 234, 322, 323
*— suboccipitales *256*, *258*
— subscapularis 173, *263*, *264*, *265*, 266, 332, 333
— supinator 266, 273, 275, 276, 333, 335, 336
— suprahyoidei 222, *223*, *224*, 225
— supraspinatus 251, 252, 267, 268, 269, 333
— temporalis 218, 324, 325, 326
— tensor fasciae latae 287, 288, 296, 297, 298
— — veli palatini 326
— teres major 251, 263, 264, 265, 266, 267, 268, 269, 331, 333
— — minor 267, 268, 269, 331, 334
— thoracis *230*, *231*, *234*
— thyrohyoideus, *m. thyreohyoideus* 223, 224, 225, 327
— tibialis anterior 211, 307, 308, 309, 310, 311, 343, 346
— — posterior 211, 304, 305, 316, 344, 346
— transversus abdominis 237, 238, 239, 242, 243, 244, 248, 249, 250, 340
— — menti 215
— — perinei profundus 340
— — thoracis 321
— trapezius 222, 223, 224, 225, 230, 231, 251, 252, 324, 326, 329, 330, 331
— *triangularis*, vide: musculus depressor anguli oris
— triceps brachii *267*, *268*, *269*, 274, 336
— — —, caput laterale 267, 268, 269, 334
— — —, — longum 266, 267, 268, 269, 331, 332
— — —, — mediale 263, 264, 265, 266, 267, 269, 334
*— trunci 230, 231, *232—255*, *320—323*
— vastus intermedius 298, 299, 300, 341, 342
— — lateralis 296, 297, 298, 299, 300, 308, 309, 341, 342
— — medialis 295, 296, 297, 298, 299, 300, 342
— *zygomaticus*, vide: musculus zygomaticus major
— — major, *m. zygomaticus* 215, 216, 324, 326
— — minor, *caput zygomaticum m. quadrati labii sup.* 215, 216, 324, 326
myologia *215—318*

N

nervus (-i)
— femoralis 244, 245
— ilioinguinalis 241
— phrenicus 229
— tibialis 303
neurocranium, vide: *cranium cerebrale*
nidus parotideus 227
nodus (-i)
— lymphatici femorales profundi 243
— — inguinales profundi, *lgll. annuli femoralis (Rosenmülleri)* 243
*norma frontalis cranii *52*
*— lateralis cranii *53*
nucleus pulposus 165, 166

O

occiput *54*
oesophagus, vide: esophagus
olecranon 110, 111, 179, 181, 182, 183, 184, 262, 266, 267, 269, 274, 275
omentum majus 249
orbita *66*, 67
os (ossa)
— capitatum 114, 115, 116, 117, 186, 187, 188
*— capitis, vide etiam: cranium *13—50*
— carpi *114*, *115*
os coccygis *93*, 94, 120, 167, 168, 169, 194, 291
— coxae *118*, *119*, *120*, 244, 339, 340
— cranii, vide: cranium
— *cruris*, vide etiam: fibula, tibia 343, 344
— cuboideum 136, 137, 138, *144*, 146, *147*, *148*, 149, 212, 213
— cuneiforme intermedium, *os cuneiforme II.* 137, 138, 146, 212, 213, 214
— — laterale, *os cuneiforme III.* 137, 138, 146, 212, 213
— — mediale, *os cuneiforme I.* 136, 137, 138, 146, 212, 213
— — *primum*, vide: os cuneiforme mediale
— — *secundum*, vide: os cuneiforme intermedium
— — *tertium*, vide: os cuneiforme laterale
— digitorum manus 11, 116, 117, 189, 190
— — pedis 12, 136, 137, 138, 214
— ethmoidale, vide etiam: cellulae ethmoidales, lamina cribrosa, lamina orbitalis, lamina perpendicularis *30*, *31*, *32*, *33*
— frontale *25*, *26*, *27*, 70
— hamatum 114, 115, 116, 117, 187, 188
— hyoideum *51*, 222, 223, 224, 225, 229
— ilium 10, *118*, *119*, *120*, 196, 197, 199
— ischii, vide etiam: ramus ossis ischii *119*, *120*, 194
— lacrimale *36*, 68
— lunatum 114, 115, 116, 117, 186 188, 191
*— manus 114, 115, *116*, *117*, 337, 338
— membri *(extremitatis)* inferioris *118—149*
— — — superioris *111—117*
— metacarpale 11, 116, 117, 185, 188 189, 284
— — pollicis 116, 118
— metatarsale I. 136, 213
— — II. 214
— — V. 213
— *multangulum majus*, vide: os trapezium
— — *minus*, vide: os trapezoideum
— nasale 37, 38
— naviculare, *os naviculare pedis* 136, 137, 138 *141*, *145*, 212, 213, 214
— — *manus*, vide: os scaphoideum
— — *pedis*, vide: os naviculare
— occipitale *13*, *14*, 70
— palatinum, vide etiam: lamina horizontalis, lamina perpendicularis *41*, *42*, *43*
— parietale *28*, *29*, 55, 70
*— pedis *136—149*, 345, 346
— pisiforme 114, 115, 116, 117, 185, 186, 191, 280
— pubis, vide etiam: ramus inferior, superior ossis pubis 10, *119*, *120*, 192
— sacrum 74, *88*, *89*, *90*, *91*, *92*, *120*, 153, 191, 192
— scaphoideum, *os naviculare manus* 114, 115, 116, 117, 187, 188, 191
— sesamoidea 117, 136, 138
— sphenoidale, vide etiam: ala major, ala minor, processus pterygoideus *22*, *23*, *24*
— tarsi *146*
— temporale, vide etiam: *pars hyoidea*, *pars mastoidea*, pars petrosa, processus mastoideus, processus styloideus *15—20*, 70
*— — neonati *21*
— trapezium, *os multangulum majus* 114, 115, 116, 117, 187, 188
— trapezoideum, *os multangulum minus* 114, 115, 116, 117, 187, 188
— triquetrum 114, 115, 116, 117, 187, 188, 191
— zygomaticum *39*, *40*, 67, 150
osteologia *1—149*

P

palatum durum, osseum, vide: processus palatinus maxillae et lamina horizontalis ossis palatini
paries (-etes)
*— anterior abdominis *238*, *244*
*— lateralis cavi nasi 62, 63

paries medialis orbitae *65*, *68*
pars (-tes)
— abdominalis musculi pectoralis majoris 230, 231, 232
— alaris musculi nasalis 215
— alveolaris mandibulae *47*, 48
— anularis vaginae fibrosae, *ligg. annularia vaginae tendinum* 279, 285
— basilaris ossis occipitalis *13*, *14*, 73
— chondropharyngea musculi constrictoris pharyngis medii 328
— clavicularis musculi pectoralis majoris 230, 232
— costalis diaphragmatis *248*, 249, 250
— cruciformis vaginae fibrosae, *ligg. cruciata vaginae tendinum* 279, 285
— *hyoidea ossis temporalis*, vide etiam: processus styloideus 20
— labialis musculi orbicularis oris 215
— lacrimalis musculi orbicularis oculi, *pars lacrimalis (Horneri)* 217
— lateralis ossis occipitalis *13*, *14*, 73
— — — sacri *88*, *89*, 92, 192
— lumbalis diaphragmatis 248
— marginalis musculi orbicularis oris 215
— *mastoidea ossis temporalis*, vide etiam: processus mastoideus 15, 21
— nasalis ossis frontalis *25*, *26*
— orbitalis musculi orbicularis oculi 215, 216, 217
— — ossis frontalis 25
— palpebralis musculi orbicularis oculi 215, 216, 217
— petrosa ossis temporalis, *pars petrosa pyramidis* *16*, *17*, *18*, 19, *20*, *21*, 73, 151
— squamosa ossis temporalis, *squama temporalis* 15, *16*, *17*, *20*, *21*, 67
— sternalis diaphragmatis *218*
— sternocostalis musculi pectoralis majoris 230, 231, 232
— tibiocalcanearis ligamenti deltoidei, *lig. calcaneotibiale* 211
— tibionavicularis ligamenti deltoidei, *lig. tibionaviculare* 211
— tibiotalaris anterior ligamenti deltoidei, *lig. talotibiale ant.* 209
— — posterior ligamenti deltoidei, *lig. talotibiale post.* 211
— transversa musculi nasalis 215, 216
— tympanica ossis temporalis 15, 20
patella 131, 132, 200, 201, 203, 206, 207
pecten ossis pubis 118, 119, 120
pediculus arcus vertebrae, *radix arcus vertebrae* 83, 85, 159, 163
pelvis 1, 121, 122, 123, 124
*— feminina *122*, *124*
*— masculina *121*, *123*
pericardium 249
peritoneum, *peritonaeum* 244
— parietale 238, 244
pes, vide: digiti, musculi pedis
— *anserinus* 296, 298
phalanx (-ges)
— *digitorum*, vide: ossa digitorum
— — *manus* 116, 117, 189, 190
— — *pedis* 136, *137*, 214
— distalis hallucis, *phalanx secunda hallucis* 136
— — manus, *phalanx tertia manus* 116, 117, 189, 190
— — pedis, *phalanx tertia pedis* 214
— — pollicis, *phalanx secunda pollicis* 116, 117
— media manus, *phalanx secunda manus* 116, 117, 189, 190
— — pedis, *phalanx secunda pedis* 214
— proximalis hallucis, *phalanx prima hallucis* 136
— — manus, *phalanx prima manus* 116, 117, 189
— — pedis, *phalanx prima pedis* 214
— — pollicis, *phalanx prima pollicis* 116, 117
planum occipitale 258
— *popliteum*, vide: facies poplitea femoris
platysma 215, 216, 217, 218, *221*, 227, 228, 229, 324
plexus (nervorum spinalium) brachialis 229
plica alaris 203
— axillaris anterior 261
— — posterior 261
— *epigastrica*, vide: plica umbilicalis lateralis
— synovialis infrapatellaris, *plica synovialis patellaris* 203
— *umbilicalis lateralis*, vide: plica umbilicalis media
— — lateralis, *plica epigastrica* 238, 244, 246
— — *media*, vide: plica umbilicalis mediana
— — media, *plica umbilicalis lat.* 238, 244
— — mediana, *plica umbilicalis media* 238, 244
pollex seu digitus manus I. 278
*pomum Adami, vide: prominentia laryngea
porus acusticus externus 15
— — internus 17, 58, 154, 155, 156
processus (-us)
— accessorius vertebrarum lumbalium 85, 86, 87
— *alaris ossis ethmoidalis*, vide: ala cristae galli
— alveolaris maxillae *35*, 67
— articularis inferior 77, 81, 84, 87, 164
— — superior 81, 84, 85, 86, 89, 91, 92, 164
— clinoideus anterior 22, 24
— — medius 22
— — posterior 24
— cochleariformis 19
— condylaris mandibulae, *proc. condyloideus mandibulae* *47*, 49
— coracoideus 103, 104, 105, 172, 173, 175, 260, 263, 264, 265, 266
— coronoideus mandibulae *47*, 48, 49, 150, 151, 152, 218
— — ulnae 110, 180, 181, 182, 183, 184
— costarius 85, 86, 87, 164, 239
— *costotransversarius*, vide: processus transversus
— ethmoidalis conchae nasalis inferioris 45, 46, 63, 64
— falciformis ligamenti sacrotuberalis 194
— frontalis maxillae *34*, *35*
— — ossis zygomatici, *proc. frontosphenoidalis* 39, 40
— *frontosphenoidalis ossis zygomatici*, vide: processus frontalis
*— inferior tegminis tympani 20
— intrajugularis ossis occipitalis 13, 14
— — partis petrosae 17, 58
— jugularis ossis occipitalis 13
— lacrimalis conchae nasalis inferioris 45, 46
— lateralis tuberis calcanei, *tuberculum lat.* *138*, *142*
— mamillaris vertebrarum lumbalium 86, 87
— marginalis ossis zygomatici 39
— mastoideus, *pars mastoidea ossis temporalis* *15*, 18, 19, 21, 59, 60, 73, 150, 152, 158
— maxillaris conchae nasalis inferioris 46
— medialis tuberis calcanei, *tuberculum med.* 136, 138, 142
— orbitalis ossis palatini 41, 42, 43, 64
— palatinus maxillae *35*, 62, 73
— pterygoideus *23*, *24*, 59, 60, 68, 73
— pyramidalis ossis palatini 41, 42, 43
— sphenoidalis ossis palatini 41, 42, 43
— spinosus 77, 78, 79, 80, 81, 82, 83, 84, 85, 86, 87, 165
— — axis, *proc. spinosus epistrophei* 253, 255, 256
— — vertebrae thoracicae (Th. XII.) 251
— styloideus ossis temporalis 15, 17, 18, 20, 59, 60, 229
— — radii 112, 113, 116, 117, 184, 188
— — ulnae 110, 111, 184, 187, 188
— temporalis 39, 40, 67
— transversus, *proc. costotransversarius* 75, 76, 77, 78, 79, 82, 83, 84, 160, 161, 162, 234
— — atlantis 154, 155, 156, 157, 226, 255, 258
— — axis, *proc. transversus epistrophei* 154
— uncinatus ossis ethmoidalis 30, 32, 33, 63, 64, 65

processus vaginalis 23
— xiphoideus *95*, *96*, 97, 170
— zygomaticus maxillae 34
— — ossis frontalis 26, 27
— — — temporalis 15, 18, 67
prominentia canalis facialis 20
— — semicircularis lateralis 18, 20
— laryngea, *pomum Adami 221, 227
promontorium ossis sacri 90, 153, 193, 246, 247
— — temporalis 19, 20
prostata 244
protuberantia mentalis 47
— occipitalis externa 14, 60, 251
— — interna 13, 58
*puncta ossificationis femoris *9*
*— — ossis coxae *10*
*— — — manus *11*
*— — — pedis *12*
*— — sterni *8*

R

radius *112*, *113*, 117, 176, 177, 178, 183, 184, 185, 186, 187, 188, 283
ramus inferior ossis pubis *118*, 119, 120
— mandibulae, vide etiam: processus condylaris, coronoideus *47*, 49
— ossis ischii, *r. inf. ossis ischii* 118, 119
— profundus nervi radialis 275
— superior ossis pubis *118*, 119, 300
*raphe musculi mylohyoidei 224
— palpebralis lateralis 215
— pterygomandibularis 219
recessus costodiaphragmaticus, *sinus phrenicocostalis* 249
— sacciformis 177
retinaculum extensorum manus, *lig. carpi dors.* 262, 274, 275, 276, 277, 283, 284, 286
— — pedis inferius, *lig. cruciatum cruris* 306, 307, 308, 309, 311, 318, 319
— — — superius, *lig. transversum cruris* 306, 307, 309, 319
— flexorum manus, *lig. carpi transversum* 185, 191, 279, 280, 285
— — pedis, *lig. laciniatum* 313, 314, 315, 316, 317, 318
— musculorum peroneorum inferius 308, 309
— — — superius 308, 309, 319
— patellae laterale 200, 201, 308
— — mediale 200, 296, 297, 298, 300
rostrum sphenoidale 23

S

*scala anterior, vide: fossa cranii anterior
*— media, vide: fossa cranii media
*— posterior, vide: fossa cranii posterior
scapula *103*, *104*, *105*, 174, 331, 332
sella turcica 58, 62, 151
semicanalis musculi tensoris tympani 19
— tubae auditivae 19
septum (-a)
— interalveolaria 48
— intermusculare brachii laterale, *septum intermusculare humeri lat.* 269
— — — mediale, *septum intermusculare humeri med.* 263, 271, 272, 273
— — cruris anterius 307, 308
— — — posterius 304, 305
— interradicularia, *septa intraalveolaria* 48
— nasi osseum *61*
— sinuum frontalium 69
sinus ethmoidalis, vide etiam: cellulae sinus ethmoidalis anteriores, mediae, posteriores 31, 60, 63, 64, 69, 151
— frontalis 61, 62, 63, 69
sinus maxillaris, *sinus maxillaris (Highmori)* 64, *65*, 69
— paranasales, vide etiam: sinus ethmoidalis, frontalis, maxillaris, sphenoidalis *69*
— *phrenicocostalis*, vide: recessus costodiaphragmaticus
— sphenoidalis 61, 62, 63, 151
— tarsi 137, 143
skeleton *1*
*spatium perivesicale 244
— *suprasternale* 227
*speculum rhomboideum 251
spina angularis, vide: spina ossis sphenoidalis
— ethmoidalis 22
— iliaca anterior inferior 118, 119, 120, 195
— — — superior 118, 119, 120, 193, 194, 232, 235, 237, 239, 240, 241, 242, 245, 247, 250, 287, 288, 290, 291, 295, 296, 297, 298
— — posterior inferior 118, 194
— — — superior 118, 119, 194, 291
— ischiadica 118, 119, 120, 193, 196, 197
— mentalis 48, 49
— nasalis anterior 34, 35, 66, 68
— — ossis frontalis, *spina frontalis* 25, 26, 27
— — — palatini, *spina nasalis posterior* 42
— — *posterior*, vide: spina nasalis ossis palatini
— ossis sphenoidalis, *spina angularis* 22, 24
— scapulae 103, 172, 175, 251, 252, 267, 268, 269
— suprameatum 15
— tympanica major 15
splanchnocranium, vide: *cranium viscerale*
squama frontalis *25*, *27*, 55, 68
— occipitalis *13*, *14*, 55, 73
sternum, vide etiam: manubrium sterni, processus xiphoideus *95*, *96*, 320, 321
substantia compacta femoris 2
— spongiosa femoris 2, 3, 7
sulcus (-ci)
— anuli tympanici, *sulcus annuli tympanici* 19, 20
— arteriae alveolaris 34
*— — meningeae mediae 16, 17, 22, 25, 29, 55, 58
— — occipitalis 18, 60
— — subclaviae (costae I.), *sulcus subclavius* 99
— — temporalis mediae 15
— — vertebralis 75
— arteriosi, vide: sulcus arteriae meninegae mediae
— calcanei 141
— *canaliculi mastoidei* 18
— caroticus 22, 24, 58
— carpi 117
— chiasmatis 22
— costae 100
*— deltoideopectoralis 230, 232, 260, 261
— ethmoidalis 38
— hamuli pterygoidei 23
— infraorbitalis 34, 64, 66
— intertubercularis 107, 108
— *juxtaauricularis* 119
— lacrimalis maxillae 35
— — ossis lacrimalis 36
— malleolaris 134
*— musculi poplitei 128
— mylohyoideus 47, 49, 151
— nervi petrosi majoris, *sulcus n. petrosi spf. majoris* 16, 19
— — — minoris, *sulcus n. petrosi spf. minoris* 16, 19
— — radialis 106, 269
— — spinalis 80, 81
— — ulnaris 106, 109, 272
— obturatorius 118
*— plantaris lateralis 312
*— — medialis 312
— promontorii 20
— pterygopalatinus 23, 35, 41
— sinus petrosi inferioris, *sulcus petrosus inf.* 13, 17, 18, 58

sulcus sinus petrosi superioris, *sulcus petrosus sup.* 16, 17, 58
— — sagittalis superioris, *sulcus sagittalis* 15, 25, 29, 55
— — sigmoidei, *sulcus sigmoideus* 13, 16, 17, 20, 29, 58
— — transversi, *sulcus transversus* 13, 58
— tali 140, 143
— tendinis musculi flexoris hallucis longi 139, 140, 142
— — — peronei longi 138, 148, 149
— tubae auditivae 24
— venae subclaviae 99
sustentaculum tali 136, 138, 141, 142
sutura (-ae)
— coronalis 54, 55, 56, 57
— cranii 40, 54, 55, *56*, *57*, 58, 59, 61, 63
— frontalis seu metopica 56
— frontoethmoidalis 57
— frontomaxillaris 56
— frontonasalis 56
— frontozygomatica, *sutura zygomaticofrontalis* 56, 57
— intermaxillaris 56
— internasalis 56
*— lacrimoethmoidalis 57
— lacrimomaxillaris 57
— lambdoidea 54, 57
— metopica seu frontalis 56
— nasomaxillaris 56
— occipitomastoidea 59
— palatina mediana 59
— — transversa 59, 61, 63
— sagittalis 54
— sphenofrontalis 56, 57
— *sphenoorbitalis* 58
— sphenoparietalis 57, 58
— sphenosquamosa 57, 58, 59
— sphenozygomatica 56
— squamosa 57
— temporozygomatica, *sutura zygomaticotemporalis* 57
— *zygomaticofrontalis*, vide: sutura frontozygomatica
— zygomaticomaxillaris 40, 56, 57, 59
— *zygomaticotemporalis*, vide: sutura temporozygomatica
symphysis ossium pubis, vide: symphysis pubica
— pubica, *symphysis ossium pubis 192*, 246, 247, 298
synchondrosis petrooccipitalis 60
— sphenooccipitalis 60
— sternalis 95, 170
syndesmologia *150—214*

T

talus 12, 136, 137, *139*, *140*, *143*, 213, 214
tarsus, vide etiam: articulationes, ossa pedis *137*
tegmen tympani 20
tendo (-ines)
— calcaneus, *tendo calcaneus (Achillis)* 214, 301, 302, 303, 304, 305, 308, 309, 345
*— dorsi pedis *310*, *311*
*— indicis 277
— musculi abductoris pollicis longi 281, 282
— — adductoris magni 299, 300
— — bicipitis brachii 175, 176, 177, 178, 184, 265, 266, 268, 270, 271, 273, 276
— — — —, caput longum 173, 174
— — — femoris 292
— — brachioradialis 271, 272, 276, 282
— — extensoris carpi radialis brevis 276, 284
— — — — radialis longi 276, 283, 284
— — — — ulnaris 283, 284
tendo musculi extensoris digitorum, *tendo m. extensoris digitorum comm.* 274, 275, 277, 283, 284, 286
— — — — longi 307, 308, 309, 310, 311
— — — — minimi, *tendo m. extensoris digiti quinti propr.* 275, 283, 284
— — — hallucis brevis 319
— — — — longi 307, 310, 311
— — — pollicis brevis 283, 284
— — — — longi 276, 283, 284
— — flexoris carpi radialis 185, 271, 272, 273, 281, 282
— — — — ulnaris 185, 272, 273, 282
— — — digitorum brevis 314, 315, 316
— — — — longi 305, 314, 315, 316
— — — — profundi 273, 277, 279, 285
— — — — superficialis 272, 273, 277, 279, 280, 285
— — — hallucis longi 313, 314, 315, 316
— — — pollicis longi 280
— — lumbricalis I. 276
— — obturatorii interni 289, 290
— — palmaris longi 272, 278
— — peronei brevis 310, 311, 315, 317, 319
— — — longi 211, 309, 310, 311, 315, 316
— — — tertii 319
— — quadricipitis 200, 206, 207
— — recti femoris 300
— — semimembranosi 202
— — subscapularis 173
— — tibialis anterioris 211, 310, 311
— — — posterioris 211, 304, 316
— — vasti intermedii 300
*— pollicis *277*
thenar 273, 278
thorax, vide etiam: cavum, musculi thoracis 1, *97*, *98*
tibia *133*, *134*, *135*, 201, 202, 203, 204, 205, 206, 207, 209, 211, 214, 305, 318
*trabeculae osseae 2
trachea 224, 225, 229
*tractus angularis laminae superficialis fasciae colli 227
— iliotibialis fasciae latae 287, 288, 292, 293, 294, 296, 308, 309
*trajectoria epiphysis distalis femoris 5
*— — proximalis femoris 4
trigonum lumbale, *trigonum lumbale (Petiti)* 232, 251, 252
*— lumbocostale diaphragmatis 248
— omoclaviculare seu fossa supraclavicularis major *118—125*, 227
— *retromolare* 48
*— sternocostale diaphragmatis 248
*— suboccipitale 254, *258*
trochanter major 2, 6, 127, 128, 129, 195, 196, 197, 198, 199, 289, 290, 291, 293
— minor 127, 128, 129, 195, 196, 197, 198, 199
trochlea humeri 106, 108, 109, 180, 183
— peronealis calcanei 143
— *phalangis*, vide: caput phalangis
— tali 130, 139, 209, 210
truncus, vide etiam: articulationes, juncturae (ossium trunci) *153—171*
—, musculi *230—255*
—, ossa *74—100*
tuber calcanei *142*, 143, 209, 212, 312, 313, 314, 315, 316
— frontale 27
— ischiadicum 118, 119, 120, 194, 196, 197, 245, 293, 294
— maxillae, *tuber maxillare* 34, 68
— parietale 28
tuberculum anterius atlantis 75, 76, 157
— — vertebrae cervicalis 80, 81
— articulare 15, 18
— conoideum, *tuberositas coracoidea* 102

tuberculum costae 99, 100
— infraglenoidale, *tuberositas infraglenoidalis* 105, 174
— intercondylare laterale, *tuberculum intercondyloideum lat.* 135
— — mediale, *tuberculum intercondyloideum med.* 135
— jugulare 13
— laterale processus posterioris tali 139
— majus humeri 106, 107, 108, 265, 268, 269
— mentale 47
— minus humeri 107, 108, 265
— musculi scaleni anterioris, *tuberculum scaleni (Lisfranci)* 99
— obturatorium anterius 118
— — posterius 118
— ossis scaphoidei, *tuberculum ossis navicularis* 186
— — trapezii, *tuberculum ossis multanguli majoris* 117
— pharyngeum 14, 59
— posterius atlantis 75, 76, 157, 256
— — vertebrae cervicalis 80, 81
— pubicum 118, 119, 193, 247
— sellae 22
— supraglenoidale, *tuberositas supraglenoidalis* 105
tuberositas coracoidea, vide: tuberculum conoideum, linea trapezoidea
— *costalis*, vide: impressio ligamenti costoclavicularis
— deltoidea 106, 108
— glutea 128
— iliaca 119
— masseterica 47
*— musculi serrati anterioris 99
— ossis cuboidei 138, 148, 149
— — metatarsalis V. 137, 138, 308, 315, 316
— — navicularis 138, 144, 145
— phalangis distalis, *tuberositas unguicularis* 116
— pterygoidea 47, 49
— radii 112, 113, 181
— sacralis 89, 90
— tibiae 133, 135, 206, 207, 209, 307
— ulnae 110, 180, 181, 182

U

ulna *110*, *111*, 116, 117, 178, 180, 183, 184, 185, 186, 187, 188, 266, 273, 283
umbilicus 232, 236, 237, 243

V

vagina (-ae)
— carotica *228*
— musculi recti abdominis 232, 235, 236, 237
— — — —, lamina posterior 237
— processus styloidei 18
— synovialis communis musculorum flexorum, *vagina tendinum mm. flexorum* 285
— — digitorum manus, *vaginae mucosae digitorum manus* 285
— — — pedis, *vaginae mucosae digitorum pedis* 315
— — intertubercularis, *vagina mucosa intertubercularis* 265, 268 *
— — tendinis musculi flexoris carpi radialis, *bursa m. flexoris carpi radialis* 285
— — — — flexoris hallucis longi, *vagina tendinis m. flexoris hallucis longi* 317, 319
— — — — flexoris pollicis longi, *vagina tendinis m. flexoris pollicis longi* 285
— — — — peroneorum communis, *vagina tendinum mm. peronaeorum comm.* 317, 319
— — — — tibialis posterioris, *vagina tendinis m. tibialis post.* 317, 318
vaginae tendinum carpi *285*, *286*
*— — — dorsales 286
*— — — palmares 285
*— — digitorum pedis 317
*— — dorsi manus *286*
— — musculorum abductoris longi et extensoris brevis pollicis 286
— — — extensorum carpi radialium 286
— — — — carpi ulnaris 286
— — — — digitorum et extensoris indicis 286
*— — — — digitorum longi 319
— — — — digiti minimi, *vagina tendinis m. extensoris digiti V.* 286
— — — — hallucis longi 318, 319
*— — — — pedis 317, 318
— — — — pollicis longi 286
*— — — flexoris digitorum longi 317, 318
*— — — — manus 280, 281, 282, 285
*— — — — pedis *318*
— — — — pollicis longi 282
— — — peroneorum *317*
— — — — longi plantaris 317
— — — tibialis anterioris 318, 319
*— — palmares, *vaginae tendinum volares* 285
*— — plantares *317*
vena (-ae)
— cava inferior 249
— cephalica 259
— diploica 55
— femoralis 235, 240, 243, 245, 297
— iliaca externa 243, 244, 246, 247
— jugularis interna 228
— peronea 303
— poplitea 299
— saphena magna 235, 240, 243, 295
— testicularis, *v. spermatica int.* 244
— tibialis anterior 304, 305
venter anterior musculi digastrici 220, 222, 223, 224, 229
— frontalis musculi occipitofrontalis, *m. frontalis* 215, 216, 217
— inferior musculi omohyoidei 222, 223, 224, 228, 263, 264, 265
— occipitalis musculi occipitofrontalis, *m. occipitalis* 216, 217, 324
— posterior musculi digastrici 222, 223, 224, 225, 229
— superior musculi omohyoidei 222, 223, 224, 228
ventriculus seu gaster 249
vertebrae cervicales 74
— — (C. I.), vide: atlas
— — (C. II.), vide: axis
— — (C. V.), *80*, *81*
— — (C. VII.), vide: vertebra prominens
— coccygeae 74, 93
— lumbales 74
— — (L. I.) 97, 98
— — (L. II.) *85*, *86*, *87*
— — (L. IV.) 120, 194
— — (L. V.) 120, 194, 248
— prominens (C. VII.) 158, 258
— sacrales 91
— thoracicae, *vertebrae thoracales* 74
— — (Th. I.) 97, 98
— — (Th. VI.) *82*, *83*, *84*
vesica urinaria 244
vincula tendinum 277
vomer *44*, 61, 73

Z

zona orbicularis *107*, 198, 199

ABBREVIATIONES — СОКРАЩЕНИЯ

a.	arteria	m.	musculus
ant.	anterior, -ius	med.	medialis, -e
C.	cervicalis, -e	n.	nervus
comm.	communis, -e	post.	posterior, -ius
dext.	dexter, -ra, -rum	proc.	processus
dist.	distalis, -e	prof.	profundus, -a, -um
dors.	dorsalis, -e	prox.	proximalis, -e
ext.	externus, -a, -um	r.	ramus
inf.	inferior, -ius	S.	sacralis, -e
int.	internus, -a, -um	sin.	sinister, -ra, -rum
L.	lumbalis, -e	sup.	superior, -ius
lat.	lateralis, -e	Th.	thoracicus, -a, -um
lig.	ligamentum	transv.	transversus, -a, -um
lymph.	lymphaticus, -a, -um	v.	vena

Удвоение последней буквы в сокращениях обозначает множественное число (например, aa.: arteriae, dorss.: dorsales, -ia и т. д.). Склонение сокращенных выражений (напр., родительный падеж) не обозначено.

Выражения, не относящиеся к номенклатурам, приведенные на латинском языке:

apertus	вскрытый
aspectus	вид
etiam	также
fig. (figura)	рисунок
l. (lateris)	сторона
sectio	разрез
seu	или
sonda	зонд
vide	смотри

REGISTER FIGURARUM

OSTEOLOGIA — КОСТНАЯ СИСТЕМА

Fig. 1. Skeleton. Partes corporis. Скелет. Части тела

Fig. 2. Epiphysis proximalis femoris I. (architectura ossis, sectio frontalis). Проксимальный эпифиз бедренной кости I (строение кости, фронтальный разрез)

Fig. 3. Epiphysis distalis femoris (trajectoria). Дистальный эпифиз бедренной кости (траектория)

Fig. 4. Epiphysis proximalis femoris II. (trajectoria). Проксимальный эпифиз бедренной кости II (траектория)

Fig. 5. Sectio sagittalis calcanei. Сагиттальный разрез пяточной кости

Fig. 6. Lineae trajectoriales femoris (architectura ossis). Структура траектории бедренной кости (строение кости)

Fig. 7. Substantia spongiosa femoris (architectura ossis). Губчатое вещество бедренной кости (строение кости)

Fig. 8. Puncta ossificationis sterni (neonatus). Ядра окостенения грудины (у новорожденного)

Fig. 9. Puncta ossificationis femoris (neonatus). Ядра окостенения бедренной кости (у новорожденного)

Fig. 10. Puncta ossificationis ossis coxae (neonatus). Ядра окостенения тазовой кости (у новорожденного)

Fig. 11. Puncta ossificationis ossium manus (neonatus). Ядра окостенения костей кисти (у новорожденного)

Fig. 12. Puncta ossificationis ossium pedis (neonatus). Ядра окостенения костей стопы (у новорожденного)

Fig. 13. Os occipitale I. (facies interna). Затылочная кость I (внутренняя поверхность)

Fig. 14. Os occipitale II. (facies externa). Затылочная кость II (наружная поверхность)

Fig. 15. Os temporale I. (aspectus lateralis). Височная кость I (вид сбоку)

Fig. 16. Os temporale II. (aspectus superior). Височная кость II (вид сверху)

Fig. 17. Os temporale III. (aspectus postero-medialis). Височная кость III (вид сзади и с медиальной стороны)

Fig. 18. Os temporale IV. (facies inferior partis petrosae, aspectus inferior). Височная кость IV (нижняя поверхность каменистой части, вид снизу)

Fig. 19. Os temporale V. (cavum tympani, sectio obliqua). Височная кость V (барабанная полость, косой разрез)

Fig. 20. Os temporale VI. (partes, cavum tympani, sectio sagittalis, l. sin.). Височная кость VI (части, барабанная полость, сагиттальный разрез, левая сторона)

Fig. 21. Os temporale neonati. Височная кость новорожденного

Fig. 22. Os sphenoidale I. (aspectus superior). Клиновидная кость I (вид сверху)

Fig. 23. Os sphenoidale II. (aspectus anterior). Клиновидная кость II (вид спереди)

Fig. 24. Os sphenoidale III. (aspectus superior). Клиновидная кость III (вид сверху)

Fig. 25. Os frontale I. (aspectus posterior). Лобная кость I (вид сзади)

Fig. 26. Os frontale II. (aspectus inferior). Лобная кость II (вид снизу)

Fig. 27. Os frontale III. (aspectus anterior). Лобная кость III (вид спереди)

Fig. 28. Os parietale I. (facies externa). Теменная кость I (наружная поверхность)

Fig. 29. Os parietale II. (facies interna). Теменная кость II (внутренняя поверхность)

Fig. 30. Os ethmoidale I. (aspectus lateralis). Решетчатая кость I (вид сбоку)

Fig. 31. Os ethmoidale II. (aspectus superior). Решетчатая кость II (вид сверху)

Fig. 32. Os ethmoidale III. (aspectus antero-inferior). Решетчатая кость III (вид спереди-снизу)

Fig. 33. Os ethmoidale IV. (aspectus inferior). Решетчатая кость IV (вид снизу)

Fig. 34. Maxilla I. (facies anterior, infratemporalis et orbitalis, l. sin.). Верхняя челюсть I (передняя, подвисочная и орбикулярная поверхности, левая сторона)

Fig. 35. Maxilla II. (facies nasalis, l. sin.). Верхняя челюсть II (носовая поверхность, левая сторона)

Fig. 36. Os lacrimale (l. dext.). Слезная кость (правая сторона)

Fig. 37. Os nasale I. (facies externa, l. sin.). Носовая кость I (наружная поверхность, левая сторона)

Fig. 38. Os nasale II. (facies interna, l. sin.). Носовая кость II (внутренняя поверхность, левая сторона)

Fig. 39. Os zygomaticum I. (facies lateralis, l. dext.). Скуловая кость I (боковая поверхность, правая сторона)

Fig. 40. Os zygomaticum II. (facies temporalis, l. dext.). Скуловая кость II (височная поверхность, правая сторона)

Fig. 41. Os palatinum I. (facies maxillaris, l. sin.). Нёбная кость I (верхнечелюстная поверхность, левая сторона)

Fig. 42. Os palatinum II. (facies nasalis, l. sin.). Нёбная кость II (носовая поверхность, левая сторона)

Fig. 43. Os palatinum III. (aspectus posterior, l. sin.). Нёбная кость III (вид сзади, левая сторона)

Fig. 44. Vomer. Сошник

Fig. 45. Concha nasalis inferior I. (aspectus medialis, l. sin.). Нижняя носовая раковина I (вид с медиальной стороны, левая сторона)

Fig. 46. Concha nasalis inferior II. (aspectus lateralis, l. sin.). Нижняя носовая раковина II (вид сбоку, левая сторона)

Fig. 47. Mandibula I. Нижняя челюсть I

Fig. 48. Mandibula II. Нижняя челюсть II
Fig. 49. Mandibula III. Нижняя челюсть III
Fig. 50. Mandibula senilis. Старческая нижняя челюсть
Fig. 51. Os hyoideum (aspectus antero-superior). Подъязычная кость (передне-верхний вид)
Fig. 52. Norma frontalis cranii. Череп, вид спереди
Fig. 53. Norma lateralis cranii. Череп, вид сбоку
Fig. 54. Calvaria I. (facies externa). Крышка черепа I (наружная поверхность)
Fig. 55. Calvaria II. (facies interna). Крышка черепа II (внутренняя поверхность)
Fig. 56. Suturae cranii I. Швы черепа I
Fig. 57. Suturae cranii II. Швы черепа II
Fig. 58. Basis cranii interna. Основание черепа, внутренняя поверхность
Fig. 59. Basis cranii externa I. Основание черепа, наружная поверхность I
Fig. 60. Basis cranii externa II. Основание черепа, наружная поверхность II
Fig. 61. Sectio sagittalis cranii visceralis I. (septum nasi osseum, aspectus lateralis e sinistro). Сагиттальный разрез лицевого черепа I (костная носовая перегородка, вид сбоку слева)
Fig. 62. Sectio sagittalis cranii visceralis II. (cavum nasi, paries lateralis, aspectus medialis, l. dext.). Сагиттальный разрез лицевого черепа II (носовая полость, боковая стенка, вид с медиальной стороны, правая сторона)
Fig. 63. Sectio sagittalis cranii visceralis III. (cavum nasi, paries lateralis, aspectus medialis, l. dext.). Сагиттальный разрез лицевого черепа III (носовая полость, боковая стенка, вид с медиальной стороны, правая сторона)
Fig. 64. Sectio frontalis cranii visceralis (aspectus anterior). Фронтальный разрез лицевого черепа (вид спереди)
Fig. 65. Sectio sagittalis cranii visceralis IV. (paries medialis orbitae, sinus maxillaris et fossa pterygopalatina, aspectus lateralis, l. dext.). Сагиттальный разрез лицевого черепа IV (медиальная стенка глазницы, верхнечелюстная пазуха и крылонёбная ямка, вид сбоку, правая сторона)
Fig. 66. Orbita. Глазница
Fig. 67. Fossa pterygopalatina. Крылонёбная ямка
Fig. 68. Sectio sagittalis cranii visceralis V. (paries medialis orbitae et fossa pterygopalatina, aspectus lateralis, l. dext.). Сагиттальный разрез лицевого черепа V (медиальная стенка глазницы и крылонёбная ямка, вид сбоку. правая сторона)
Fig. 69. Canales diploici et sinus paranasales. Канальцы диплоэ и придаточные пазухи носа
Fig. 70. Canales diploici et cellulae mastoideae. Канальцы диплоэ и ячейки сосцевидной кости
Fig. 71. Cranium neonati I. (aspectus lateralis). Череп новорожденного I (вид сбоку)
Fig. 72. Cranium neonati II. (aspectus superior). Череп новорожденного II (вид сверху)
Fig. 73. Cranium neonati III. (aspectus inferior). Череп новорожденного III (вид снизу)
Fig. 74. Columna vertebralis. Позвоночный столб
Fig. 75. Atlas I. (vertebra C. I., aspectus superior). Атлант I (I-й шейный позвонок, вид сверху)
Fig. 76. Atlas II. (vertebra C. I., aspectus inferior). Атлант II (I-й шейный позвонок, вид снизу)
Fig. 77. Axis I. (vertebra C. II., aspectus superior). Эпистрофей I (II-й шейный позвонок, вид сверху)
Fig. 78. Axis II. (vertebra C. II., aspectus lateralis). Эпистрофей II (II-й шейный позвонок, вид сбоку)
Fig. 79. Axis III. (vertebra C. II., aspectus posterior). Эпистрофей III (II-й шейный позвонок, вид сзади)
Fig. 80. Vertebra cervicalis I. (vertebra C. V., aspectus superior). Шейный позвонок I (V-й шейный позвонок, вид сверху)
Fig. 81. Vertebra cervicalis II. (vertebra C. V., aspectus lateralis). Шейный позвонок II (V-й шейный позвонок, вид сбоку)
Fig. 82. Vertebra thoracica (vertebra Th. VI., aspectus lateralis). Грудной позвонок (VI-й грудной позвонок, вид сбоку)
Fig. 83. Vertebra thoracica (vertebra Th. VI., aspectus superior). Грудной позвонок (VI-й грудной позвонок, вид сверху)
Fig. 84. Vertebra thoracica (vertebra Th. VI., aspectus posterior). Грудной позвонок (VI-й грудной позвонок, вид сзади)
Fig. 85. Vertebra lumbalis (vertebra L. II., aspectus superior). Поясничный позвонок (II-й поясничный позвонок, вид сверху)
Fig. 86. Vertebra lumbalis (vertebra L. II., aspectus lateralis). Поясничный позвонок (II-й поясничный позвонок, вид сбоку)
Fig. 87. Vertebra lumbalis (vertebra L. II., aspectus posterior). Поясничный позвонок (II-й поясничний позвонок вид сзади)
Fig. 88. Os sacrum I. (facies pelvina). Крестцовая кость I (тазовая поверхность)
Fig. 89. Os sacrum II. (facies dorsalis). Крестцовая кость II (спинная поверхность)
Fig. 90. Os sacrum III. (aspectus lateralis). Крестцовая кость III (вид сбоку)
Fig. 91. Os sacrum IV. (sectio sagittalis). Крестцовая кость IV (сагиттальный разрез)
Fig. 92. Os sacrum V. (aspectus superior). Крестцовая кость V (вид сверху)
Fig. 93. Os coccygis I. (aspectus anterior). Копчиковая кость I (вид спереди)
Fig. 94. Os coccygis II. (aspectus posterior). Копчиковая кость II (вид сзади)
Fig. 95. Sternum I. (aspectus anterior). Грудина I (вид спереди)
Fig. 96. Sternum II. (aspectus lateralis). Грудина II (вид сбоку)
Fig. 97. Thorax I. (aspectus anterior). Грудная клетка I (вид спереди)
Fig. 98. Thorax II. (aspectus posterior). Грудная клетка II (вид сзади)
Fig. 99. Costae I. (costae I. et II., aspectus superior). Ребра I (I-е и II-е ребра, вид сверху)
Fig. 100. Costae II. (costa V., aspectus posterior). Ребра II (V-е ребро, вид сзади)
Fig. 101. Clavicula I. (aspectus superior). Ключица I (вид сверху)
Fig. 102. Clavicula II. (aspectus inferior). Ключица II (вид снизу)
Fig. 103. Scapula I. (facies dorsalis). Лопатка I (задняя поверхность)
Fig. 104. Scapula II. (facies costalis). Лопатка II (реберная поверхность)
Fig. 105. Scapula III. (aspectus lateralis). Лопатка III (вид сбоку)
Fig. 106. Humerus I. (aspectus posterior). Плечевая кость I (вид сзади)
Fig. 107. Caput humeri (aspectus superior). Головка плечевой кости (вид сверху)
Fig. 108. Humerus II. (aspectus anterior). Плечевая кость II (вид спереди)
Fig. 109. Condylus humeri (aspectus inferior). Мыщелок плечевой кости (вид снизу)
Fig. 110. Ulna I. (aspectus anterior). Локтевая кость I (вид спереди)
Fig. 111. Ulna II. (aspectus posterior). Локтевая кость II (вид сзади)
Fig. 112. Radius I. (aspectus anterior). Лучевая кость I (вид спереди)

Fig. 113. Radius II. (aspectus posterior). Лучевая кость II (вид сзади)
Fig. 114. Ossa carpi I. (aspectus palmaris). Кости запястья I (вид с ладонной стороны)
Fig. 115. Ossa carpi II. (aspectus dorsalis). Кости запястья II (вид с тыльной стороны)
Fig. 116. Ossa manus I. (aspectus dorsalis). Кости кисти I (вид с тыльной стороны)
Fig. 117. Ossa manus II. (aspectus palmaris). Кости кисти II (вид с ладонной стороны)
Fig. 118. Os coxae I. (aspectus lateralis). Тазовая кость I (вид сбоку)
Fig. 119. Os coxae II. (aspectus medialis). Тазовая кость II (вид с медиальной стороны)
Fig. 120. Os coxae et os sacrum (l. dext.). Тазовая и крестцовая кости (правая сторона)
Fig. 121. Pelvis masculina I. (aspectus anterior). Мужской таз I (вид спереди)
Fig. 122. Pelvis feminina I. (aspectus anterior). Женский таз I (вид спереди)
Fig. 123. Pelvis masculina II. (aspectus superior). Мужской таз II (вид сверху)
Fig. 124. Pelvis feminina II. (aspectus superior). Женский таз II (вид сверху)
Fig. 125. Dimensiones pelvis femininae I. (aspectus superior). Размеры женского таза I (вид сверху)
Fig. 126. Dimensiones pelvis femininae II. (sectio sagittalis). Размеры женского таза II (сагиттальный разрез)
Fig. 127. Femur I. (aspectus anterior). Бедренная кость I (вид спереди)
Fig. 128. Femur II. (aspectus posterior). Бедренная кость II (вид сзади)
Fig. 129. Femur III. (aspectus medialis). Бедренная кость III (вид с медиальной стороны)
Fig. 130. Condyli femoris (aspectus inferior). Мыщелки бедренной кости (вид снизу)
Fig. 131. Patella I. (facies anterior). Надколенник I (передняя поверхность)
Fig. 132. Patella II. (aspectus posterior). Надколенник II (вид сзади)
Fig. 133. Ossa cruris. Tibia et fibula I. (aspectus anterior). Кости голени. Большеберцовая и малоберцовая кости I (вид спереди)
Fig. 134. Ossa cruris. Tibia et fibula II. (aspectus posterior). Кости голени. Большеберцовая и малоберцовая кости II (вид сзади)
Fig. 135. Condyli tibiae (aspectus superior). Мыщелки большеберцовой кости (вид сверху)
Fig. 136. Ossa pedis I. (aspectus medialis). Кости ноги I (вид с медиальной стороны)
Fig. 137. Ossa pedis II. (aspectus superior). Кости ноги II (вид сверху)
Fig. 138. Ossa pedis III. (aspectus inferior). Кости ноги III (вид снизу)
Fig. 139. Talus I. (aspectus superior). Таранная кость I (вид сверху)
Fig. 140. Talus II. (aspectus inferior). Таранная кость II (вид снизу)
Fig. 141. Calcaneus I. (aspectus superior). Пяточная кость I (вид сверху)
Fig. 142. Calcaneus II. (aspectus inferior). Пяточная кость II (вид снизу)
Fig. 143. Calcaneus et talus (aspectus lateralis). Пяточная и таранная кости (вид сбоку)
Fig. 144. Os naviculare et os cuboideum (aspectus proximalis). Ладьевидная и кубовидная кости (вид с проксимальной стороны)
Fig. 145. Os naviculare (aspectus distalis). Ладьевидная кость (вид с дистальной стороны)
Fig. 146. Ossa tarsi et arcus pedis transversalis (facies articulares proximales articulationis tarsometatarseae). Кости плюсны и поперечный свод стопы (проксимальные суставные поверхности предплюсно-фалангового сустава)
Fig. 147. Os cuboideum I. (aspectus medialis). Кубовидная кость I (вид с медиальной стороны)
Fig. 148. Os cuboideum II. (aspectus proximalis). Кубовидная кость II (вид с проксимальной стороны)
Fig. 149. Os cuboideum III. (aspectus lateralis, l. sin.). Кубовидная кость III (вид сбоку, левая сторона)

ARTHROLOGIA ET SYNDESMOLOGIA — УЧЕНИЕ О СУСТАВАХ

Fig. 150. Articulatio temporomandibularis I. (aspectus lateralis). Височно-нижнечелюстный сустав I (вид сбоку)
Fig. 151. Articulatio temporomandibularis II. (aspectus medialis). Височно-нижнечелюстный сустав II (вид с медиальной стороны)
Fig. 152. Articulatio temporomandibularis III. (sectio sagittalis). Височно-нижнечелюстный сустав III (сагиттальный разрез)
Fig. 153. Columna vertebralis (ligamentum longitudinale anterius). Позвоночный столб (передняя продольная связка)
Fig. 154. Articulationes atlantooccipitalis et atlantoaxialis I. (stratum superficiale, aspectus posterior). Атлантозатылочный сустав и сустав между атлантом и эпистрофеем I (поверхностный слой, вид сзади)
Fig. 155. Articulationes atlantooccipitalis et atlantoaxialis II. (stratum medium, aspectus posterior). Атлантозатылочный сустав и сустав между атлантом и эпистрофеем II (средний слой, вид сзади)
Fig. 156. Articulationes atlantooccipitalis et atlantoaxialis III. (stratum profundum, aspectus posterior). Атлантозатылочный сустав и сустав между атлантом и эпистрофеем III (глубокий слой, вид сзади)
Fig. 157. Articulationes atlantooccipitalis et atlantoaxialis IV. (aspectus superior). Атлантозатылочный сустав и сустав между атлантом и эпистрофеем (вид сверху)
Fig. 158. Ligamentum nuchae. Затылочная связка
Fig. 159. Canalis vertebralis (sectio frontalis, paries anterior, ligamentum longitudinale posterius). Позвоночный канал (фронтальный разрез, передняя стенка, задняя продольная связка)
Fig. 160. Articulationes costovertebrales I. Реберно-позвонковые суставы I
Fig. 161. Articulationes costovertebrales II. (aspectus antero-lateralis). Реберно-позвонковые суставы II (вид спереди-сбоку)
Fig. 162. Articulationes costovertebrales III. (aspectus posterior). Реберно-позвонковые суставы III (вид сзади)
Fig. 163. Canalis vertebralis (sectio obliqua, paries posterior). Позвоночный канал (косой разрез, задняя стенка)
Fig. 164. Juncturae columnae vertebralis (pars lumbalis, aspectus lateralis). Связки позвоночного столба (поясничная часть, вид сбоку)
Fig. 165. Canalis vertebralis (sectio sagittalis). Позвоночный канал (сагиттальный разрез)

Fig. 166. Discus intervertebralis. Межпозвонковый диск
Fig. 167. Juncturae sacrococcygeae I. (aspectus anterior). Крестцово-копчиковые связки I (вид спереди)
Fig. 168. Juncturae sacrococcygeae II. (aspectus posterior). Крестцово-копчиковые связки II (вид сзади)
Fig. 169. Juncturae sacrococcygeae III. (aspectus posterior). Крестцово-копчиковые связки III (вид сзади)
Fig. 170. Articulationes sternocostales. Грудинно-реберные суставы
Fig. 171. Articulatio sternoclavicularis. Грудинно-ключичный сустав
Fig. 172. Articulatio humeri I. (aspectus posterior, l. sin.). Плечевой сустав I (вид сзади, левая сторона)
Fig. 173. Articulatio humeri II. et articulatio acromioclavicularis (aspectus anterior, l. sin.). Плечевой сустав II и акромиоключичный сустав (вид спереди, левая сторона)
Fig. 174. Articulatio humeri III. (fovea articularis et ligamenta, aspectus lateralis, l. dext.). Плечевой сустав III (суставная ямка и связки, вид сбоку, правая сторона)
Fig. 175. Articulatio humeri IV. (sectio frontalis, l. dext.). Плечевой сустав IV (фронтальный разрез, правая сторона)
Fig. 176. Articulatio cubiti I. (aspectus anterior, l. sin.). Локтевой сустав I (вид спереди, левая сторона)
Fig. 177. Articulatio cubiti II. (aspectus lateralis, l. sin.). Локтевой сустав II (вид сбоку, левая сторона)
Fig. 178. Articulatio cubiti III. (aspectus medialis, l. sin.). Локтевой сустав III (вид с медиальной стороны, левая сторона)
Fig. 179. Articulatio cubiti IV. (aspectus posterior, l. dext.). Локтевой сустав IV (вид сзади, правая сторона)
Fig. 180. Articulatio cubiti V. (articulatio aperta, aspectus anterior, l. sin.). Локтевой сустав V (вскрытый сустав, вид спереди, левая сторона)
Fig. 181. Articulatio cubiti VI. (articulatio radioulnaris proximalis). Локтевой сустав VI (проксимальный луче-локтевой сустав)
Fig. 182. Articulatio cubiti VII. (facies articulares et ligamenta ulnae). Локтевой сустав VII (суставные поверхности и связки локтевой кости)
Fig. 183. Articulatio cubiti VIII. (sectio longitudinalis). Локтевой сустав VIII (продольный разрез)
Fig. 184. Juncturae radioulnares. Связки луче-локтевого сустава
Fig. 185. Articulationes manus I. (aspectus palmaris, canalis carpi). Суставы руки I (вид с ладонной стороны, канал запястья)
Fig. 186. Articulationes manus II. (ligamenta carpi palmaria). Суставы руки II (ладонные связки запястья)
Fig. 187. Articulationes manus III. (ligamenta carpi dorsalia). Суставы руки III (тыльные связки запястья)
Fig. 188. Articulationes manus IV. (sectio radioulnaris plana). Суставы руки IV (плоский луче-локтевой разрез)
Fig. 189. Articulationes digitorum manus I. Суставы пальцев руки I
Fig. 190. Articulationes digitorum manus II. (sectio longitudinalis). Суставы пальцев руки II (продольный разрез)
Fig. 191. Canalis carpi (aspectus proximalis, l. sin.) Канал запястья (вид с проксимальной стороны, левая сторона)
Fig. 192. Juncturae cinguli membri inferioris (sectio frontalis pelvis, aspectus posterior). Связки пояса нижней конечности (фронтальный разрез, вид сзади)
Fig. 193. Ligamenta pelvis I. (aspectus anterior). Связки таза I (вид спереди)
Fig. 194. Ligamenta pelvis II. (aspectus posterior). Связки таза II (вид сзади)
Fig. 195. Articulatio coxae I. (aspectus anterior). Тазобедренный сустав I (вид спереди)
Fig. 196. Articulatio coxae II. (aspectus posterior). Тазобедренный сустав II. (вид сзади)
Fig. 197. Articulatio coxae III. (zona orbicularis). Тазобедренный сустав III (орбикулярная зона)
Fig. 198. Articulatio coxae IV. (ligamentum capitis femoris). Тазобедренный сустав IV (связка головки бедренной кости)
Fig. 199. Articulatio coxae V. (sectio frontalis). Тазобедренный сустав V (фронтальный разрез)
Fig. 200. Articulatio genus I. (aspectus anterior, l. sin.). Коленный сустав I (вид спереди, левая сторона)
Fig. 201. Articulatio genus II. (aspectus lateralis, l. sin.). Коленный сустав II (вид сбоку, левая сторона)
Fig. 202. Articulatio genus III. (aspectus posterior, l. sin.). Коленный сустав III (вид сзади, левая сторона)
Fig. 203. Articulatio genus IV. (aspectus anterior articulationis apertae, l. sin.). Коленный сустав IV (вид спереди на вскрытый сустав, левая сторона)
Fig. 204. Articulatio genus V. (structura interna, aspectus anterior, articulatio flexa, l. dext.). Коленный сустав V (внутреннее строение, вид спереди, сустав согнут, правая сторона)
Fig. 205. Articulatio genus VI. (aspectus posterior articulationis apertae, l. dext.). Коленный сустав VI (вид сзади на вскрытый сустав, правая сторона)
Fig. 206. Articulatio genus VII. (cavum articulare injectum, aspectus lateralis, l. dext.). Коленный сустав VII (инъецированная суставная полость, вид сбоку, правая сторона)
Fig. 207. Articulatio genus VIII. (sectio sagittalis). Коленный сустав VIII (сагиттальный разрез)
Fig. 208. Articulatio genus IX. (ligamenta cruciata et menisci, aspectus superior). Коленный сустав IX (скрещенные связки и мениски, вид сверху)
Fig. 209. Membrana interossea cruris et articulatio talocruralis. Межкостная мембрана голени и голеностопный сустав
Fig. 210. Ligamenta dorsalia pedis. Тыльные связки стопы
Fig. 211. Ligamenta plantaria pedis. Связки подошвы стопы
Fig. 212. Articulationes intertarseae (articulationes subtalaris et talocalcaneonavicularis, aspectus superior, l. sin.). Межпредплюсневые суставы (подтаранный и таранно-пяточно-ладьевидный сустав, вид сверху, левая сторона)
Fig. 213. Articulationes pedis I. (sectio horizontalis). Суставы стопы I (горизонтальный разрез)
Fig. 214. Articulationes pedis II. (sectio longitudinalis). Суставы стопы II (продольный разрез)

MYOLOGIA — МЫШЕЧНАЯ СИСТЕМА

Fig. 215. Musculi capitis I. Мышцы головы I
Fig. 216. Musculi capitis II. (stratum superficiale). Мышцы головы II (поверхностный слой)
Fig. 217. Musculi capitis III. (musculi masticatorii superficiales). Мышцы головы III (поверхностные жевательные мышцы)
Fig. 218. Musculi capitis IV. (stratum profundum). Мышцы головы IV (глубокий слой)
Fig. 219. Musculi capitis V. (musculi masticatorii profundi). Мышцы головы V (глубокие жевательные мышцы)
Fig. 220. Musculi capitis VI. (musculi pterygoidei). Мышцы головы VI (крыловидные мышцы)
Fig. 221. Musculi colli I. (platysma). Мышцы шеи I (платизма)
Fig. 222. Musculi colli II. (aspectus antero-lateralis, stratum superficiale). Мышцы шеи II (вид спереди и сбоку, поверхностный слой)
Fig. 223. Musculi colli III. (musculi supra- et infrahyoidei, aspectus antero-lateralis, stratum medium). Мышцы шеи III (над- и подъязычные мышцы, вид спереди и сбоку, средний слой)
Fig. 224. Musculi colli IV. (musculi supra- et infrahyoidei, aspectus anterior, stratum superficiale). Мышцы шеи IV (над- и подъязычные мышцы, вид спереди, поверхностный слой)
Fig. 225. Musculi colli V. (aspectus anterior, stratum medium). Мышцы шеи V (вид спереди, средний слой)
Fig. 226. Musculi colli VI. (musculi scaleni et prevertebrales). Мышцы шеи VI (лестничные и предпозвоночные мышцы)
Fig. 227. Fascia cervicalis I. (lamina superficialis). Фасция шеи I (поверхностный листок)
Fig. 228. Fascia cervicalis II. (lamina pretrachealis). Фасция шеи II (предтрахеальный листок)
Fig. 229. Fascia cervicalis III. (lamina prevertebralis). Фасция шеи III (предпозвоночный листок)
Fig. 230. Musculi thoracis I. (stratum superficiale). Мышцы грудной клетки I (поверхностный слой)
Fig. 231. Musculi thoracis II. (stratum profundum). Мышцы грудной клетки II (глубокий слой)
Fig. 232. Musculi trunci I. (stratum superficiale). Мышцы туловища I (поверхностный слой)
Fig. 233. Musculi trunci II. (musculus serratus anterior). Мышцы туловища II (передняя зубчатая мышца)
Fig. 234. Musculi thoracis III. (musculi intercostales). Мышцы туловища III (межреберные мышцы)
Fig. 235. Musculi abdominis I. (stratum superficiale et canalis inguinalis). Мышцы живота I (поверхностный слой и паховый канал)
Fig. 236. Musculi abdominis II. (stratum medium et vagina musculi recti abdominis). Мышцы живота II (средний слой и влагалище прямой мышцы живота)
Fig. 237. Musculi abdominis III. (stratum profundum et vagina musculi recti abdominis). Мышцы живота III (глубокий слой и влагалище прямой мышцы живота)
Fig. 238. Paries anterior abdominis I. (vagina musculi recti abdominis, aspectus posterior). Передняя брюшная стенка I (влагалище прямой мышцы живота, вид сзади)
Fig. 239. Musculi abdominis IV. (paries posterior, aspectus antero-supero-lateralis). Мышцы живота IV (задняя стенка, передне-верхнелатеральный вид)
Fig. 240. Canalis inguinalis I. (stratum superficiale). Паховый канал I (поверхностный слой)
Fig. 241. Canalis inguinalis II. (stratum medium). Паховый канал II (средний слой)
Fig. 242. Canalis inguinalis III. (stratum profundum). Паховый канал III (глубокий слой)
Fig. 243. Canalis femoralis. Бедренный канал
Fig. 244. Paries anterior abdominis II. (fossae inguinales, aspectus posterior). Передняя брюшная стенка II (паховые ямки, вид сзади)
Fig. 245. Hiatus subinguinalis (lacuna musculorum et lacuna vasorum). Паховое отверстие (мышечные и сосудистые лакуны)
Fig. 246. Musculi pelvis I. Мышцы таза I
Fig. 247. Musculi pelvis II. Мышцы таза II
Fig. 248. Diaphragma I. (aspectus antero-inferior). Диафрагма I (вид спереди и снизу)
Fig. 249. Diaphragma II. (aspectus supero-lateralis). Диафрагма II (вид сверху и сбоку)
Fig. 250. Diaphragma III. (pars lumbalis). Диафрагма III (поясничная часть)
Fig. 251. Musculi dorsi superficiales. Поверхностные мышцы спины
Fig. 252. Musculi dorsi profundi I. Глубокие мышцы спины I
Fig. 253. Musculi dorsi profundi II. Глубокие мышцы спины II
Fig. 254. Musculi dorsi profundi III. Глубокие мышцы спины III
Fig. 255. Musculi dorsi profundi IV. Глубокие мышцы спины IV
Fig. 256. Musculi suboccipitales et musculi dorsi profundi V. Подзатылочные мышцы и глубокие мышцы спины V
Fig. 257. Musculi scaleni et musculi dorsi profundi VI. Лестничные мышцы и глубокие мышцы спины VI
Fig. 258. Musculi suboccipitales et musculi scaleni. Подзатылочные мышцы и лестничные мышцы
Fig. 259. Fascia pectoralis et fascia axillaris. Грудная фасция и подмышечная фасция
Fig. 260. Fascia pectoralis profunda. Глубокая грудная фасция
Fig. 261. Fasciae superficiales membri superioris I. (aspectus anterior). Поверхностные фасции верхней конечности I (вид спереди)
Fig. 262. Fasciae superficiales membri superioris II. (aspectus posterior). Поверхностные фасции верхней конечности II (вид сзади)
Fig. 263. Musculus subscapularis et musculi flexores brachii I. (stratum superficiale). Подлопаточная мышца и сгибатели плеча I (поверхностный слой)
Fig. 264. Musculus subscapularis et musculi flexores brachii II. (stratum medium). Подлопаточная мышца и сгибатели плеча II (средний слой)
Fig. 265. Musculus subscapularis et musculi flexores brachii III. (stratum profundum). Подлопаточная мышца и сгибатели плеча III (глубокий слой)
Fig. 266. Hiatus axillares (aspectus anterior, l. dext.). Подмышечные щели (вид спереди, правая сторона)
Fig. 267. Musculi dorsales scapulae et musculus triceps brachii I. (stratum superficiale). Тыльные мышцы лопатки и трехглавая мышца плеча I (поверхностный слой)
Fig. 268. Musculi dorsales scapulae, musculus triceps brachii II. et hiatus axillares (stratum medium). Тыльные мышцы лопатки и трехглавая мышца плеча II (средний слой)
Fig. 269. Musculi dorsales scapulae et musculus triceps brachii III. (stratum profundum). Тыльные мышцы лопатки и трехглавая мышца плеча III (глубокий слой)

Fig. 270. Musculi flexores antebrachii superficiales I. Поверхностные сгибатели предплечья I
Fig. 271. Musculi flexores antebrachii superficiales II. Поверхностные сгибатели предплечья II
Fig. 272. Musculi flexores antebrachii profundi I. Глубокие сгибатели предплечья I
Fig. 273. Musculi flexores antebrachii profundi II. Глубокие сгибатели предплечья II
Fig. 274. Musculi extensores antebrachii superficiales. Поверхностные разгибатели предплечья
Fig. 275. Musculi extensores antebrachii profundi I. Глубокие разгибатели предплечья I
Fig. 276. Musculi extensores antebrachii profundi II. Глубокие разгибатели предплечья II
Fig. 277. Tendines pollicis et indicis. Сухожилия большого и указательного пальцев
Fig. 278. Aponeurosis palmaris. Ладонный апоневроз
Fig. 279. Musculi palmares I. Мышцы ладони I
Fig. 280. Musculi palmares II. Мышцы ладони II
Fig. 281. Musculi palmares III. Мышцы ладони III
Fig. 282. Musculi palmares IV. Мышцы ладони IV
Fig. 283. Dorsum manus. Тыль кисти
Fig. 284. Musculi interossei dorsales manus. Тыльные межкостные мышцы кисти
Fig. 285. Vaginae tendinum carpi et palmares. Влагалища сухожилий запястья и ладони
Fig. 286. Vaginae tendinum carpi et dorsi manus. Влагалища сухожилия запястья и тыла кисти
Fig. 287. Musculus gluteus maximus et fascia lata I. Большая ягодичная мышца и широкая фасция I
Fig. 288. Musculus gluteus maximus et facia lata II. Большая ягодичная мышца и широкая фасция II
Fig. 289. Musculi glutei et rotatores femoris I. Ягодичные мышцы и вращатели бедра I
Fig. 290. Musculi glutei et rotatores femoris II. Ягодичные мышцы и вращатели бедра II
Fig. 291. Musculi rotatores femoris III. Вращатели бедра III
Fig. 292. Musculi flexores femoris I. Сгибатели бедра I
Fig. 293. Musculi flexores femoris II. Сгибатели бедра II
Fig. 294. Musculi flexores femoris III. Сгибатели бедра III
Fig. 295. Fascia lata. Широкая фасция
Fig. 296. Musculi extensores et adductores femoris I. Разгибатели и приводящие мышцы бедра I
Fig. 297. Musculi extensores et adductores femoris II. Разгибатели и приводящие мышцы бедра II
Fig. 298. Musculi extensores et adductores femoris III. Разгибатели и приводящие мышцы бедра III
Fig. 299. Musculi extensores et adductores femoris IV. Разгибатели и приводящие мышцы бедра IV
Fig. 300. Musculi extensores et adductores femoris V. Разгибатели и приводящие мышцы бедра V
Fig. 301. Musculi flexores cruris superficiales I. Поверхностные сгибатели голени I
Fig. 302. Musculi flexores cruris superficiales II. Поверхностные сгибатели голени II
Fig. 303. Lamina profunda fasciae cruris. Глубокий листок фасции голени
Fig. 304. Musculi flexores cruris profundi I. Глубокие сгибатели голени I
Fig. 305. Musculi flexores cruris profundi II. Глубокие сгибатели голени II
Fig. 306. Fascia cruris. Фасция голени
Fig. 307. Musculi extensores cruris. Разгибатели голени
Fig. 308. Musculi extensores cruris et musculi peronei I. Разгибатели голени и малоберцовые мышцы I
Fig. 309. Musculi extensores cruris et musculi peronei II. Разгибатели голени и малоберцовые мышцы II
Fig. 310. Tendines et musculi dorsi pedis I. Сухожилия и мышцы тыла стопы I
Fig. 311. Tendines et musculi dorsi pedis II. Сухожилия и мышцы тыла стопы II
Fig. 312. Aponeurosis plantaris. Подошвенный апоневроз
Fig. 313. Musculi plantae superficiales I. Поверхностные мышцы подошвы I
Fig. 314. Musculi plantae superficiales II. Поверхностные мышцы подошвы II
Fig. 315. Musculi plantae profundi I. Глубокие мышцы подошвы I
Fig. 316. Musculi plantae profundi II. Глубокие мышцы подошвы II
Fig. 317. Vaginae tendinum plantares. Сухожильные влагалища подошвы
Fig. 318. Vaginae tendinum musculorum flexorum et extensorum pedis (aspectus medialis). Сухожильные влагалища сгибателей и разгибатей стопы (вид с медиальной стороны)
Fig. 319. Vaginae tendinum musculorum peroneorum et extensorum. Сухожильные влагалища малоберцовых мышц и разгибателей

ORIGINES ET INSERTIONES MUSCULORUM
МЕСТА НАЧАЛА И ПРИКРЕПЛЕНИЯ МЫШЦ

Figg. 320—323. Origines et insertiones musculorum thoracis. Места начала и прикрепления мышц грудной клетки
Fig. 324. Origines et insertiones musculorum capitis I. (aspectus lateralis). Места начала и прикрепления мышц головы I (вид сбоку)
Fig. 325. Origines et insertiones musculorum mandibulae (aspectus medialis, l. sin.). Места начала и прикрепления мышц нижней челюсти (вид с медиальной стороны, левая сторона)
Fig. 326. Origines et insertiones musculorum capitis II. (aspectus inferior). Места начала и прикрепления мышц головы II (вид снизу)
Figg. 327—328. Origines et insertiones musculorum hyoideorum. Места начала и прикрепления подъязычных мышц
Figg. 329—332. Origines et insertiones musculorum membri superioris I. Места начала и прикрепления мышц верхней конечности I
Figg. 333—334. Origines et insertiones musculorum membri superioris II. Места начала и прикрепления мышц верхней конечности II
Figg. 335—336. Origines et insertiones musculorum membri superioris III. Места начала и прикрепления мышц верхней конечности III
Figg. 337—338. Origines et insertiones musculorum membri superioris IV. Места начала и прикрепления мышц верхней конечности IV
Figg. 339—340. Origines et insertiones musculorum membri inferioris I. Места начала и прикрепления мышц нижней конечности I
Figg. 341—342. Origines et insertiones musculorum membri inferioris II. Места начала и прикрепления мышц нижней конечности II
Figg. 343—344. Origines et insertiones musculorom membri inferioris III. Места начала и прикрепления мышц нижней конечности III
Figg. 345—346. Origines et insertiones musculorum membri inferioris IV Места начала и прикрепления мышц нижней конечности IV

СОДЕРЖАНИЕ

ПРЕДИСЛОВИЕ К ПЕРВОМУ РУССКОМУ ИЗДАНИЮ 5

ПРЕДИСЛОВИЕ 6

OSTEOLOGIA — КОСТНАЯ СИСТЕМА 7

ARTHROLOGIA ET SYNDESMOLOGIA — СУСТАВНАЯ СИСТЕМА . . 105

MYOLOGIA — МЫШЕЧНАЯ СИСТЕМА 163

ORIGINES ET INSERTIONES MUSCULORUM — МЕСТА НАЧАЛА И ПРИКРЕПЛЕНИЯ МЫШЦ 271

INDEX — УКАЗАТЕЛЬ 285

ABBREVIATIONES — СОКРАЩЕНИЯ 303

REGISTER FIGURARUM — СПИСОК РИСУНКОВ 305